

セラミック矯正治療 7)-⑪ 6本のオールセラミック治療で歯並びも改善

28歳 女性

主訴: 半年後に結婚式があるので、それまでに前歯の歯並びをきれいにしたい。口を閉じやすくして欲しい。思い出になるいい写真を残したい。



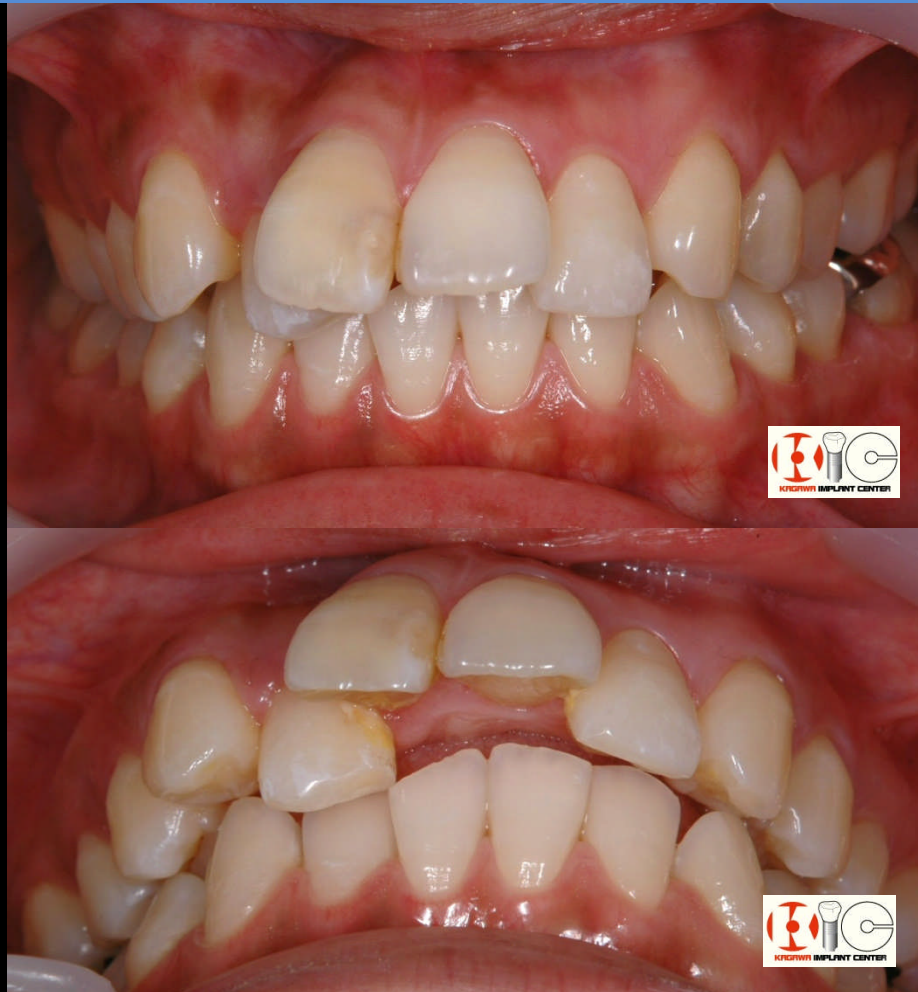

術前



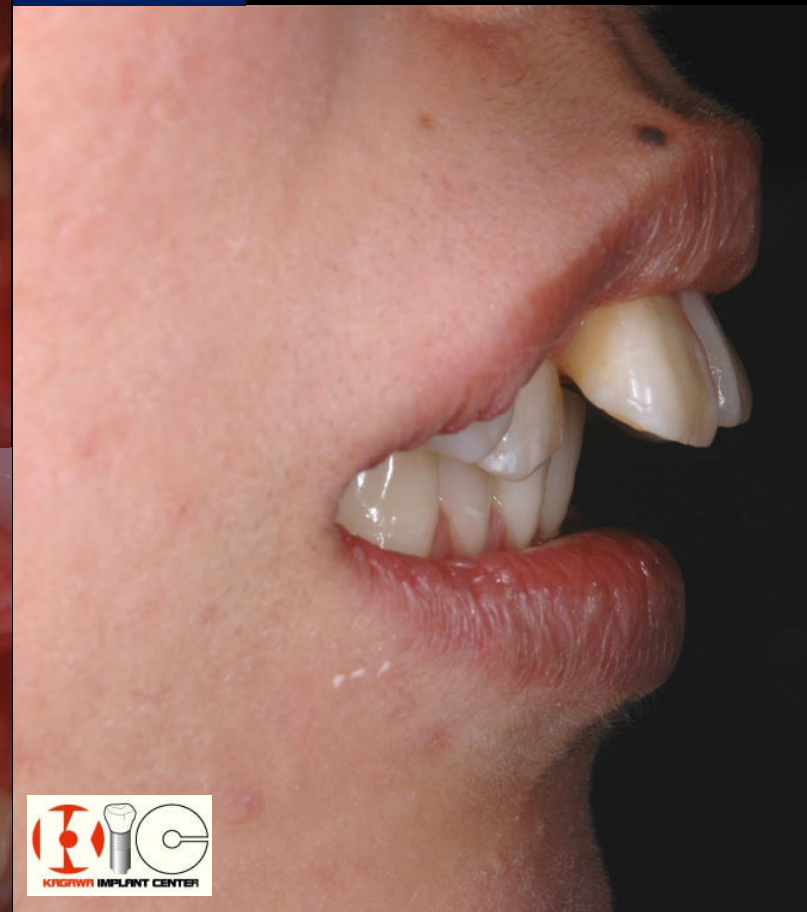

28歳 女性

主訴: 半年後に結婚式があるので、それまでに前歯の歯並びをきれいにして欲しい。口を閉じやすくして欲しい。思い出になるいい写真を残したい。



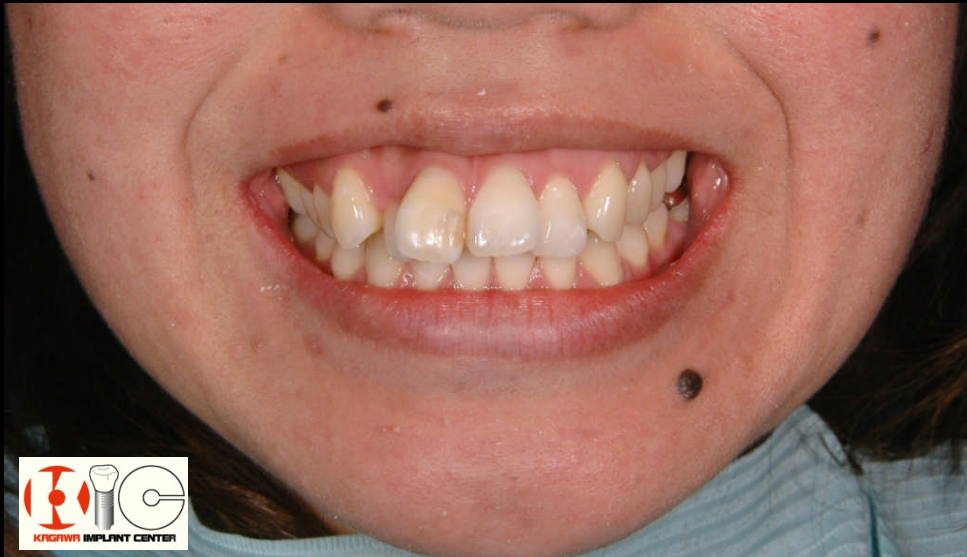

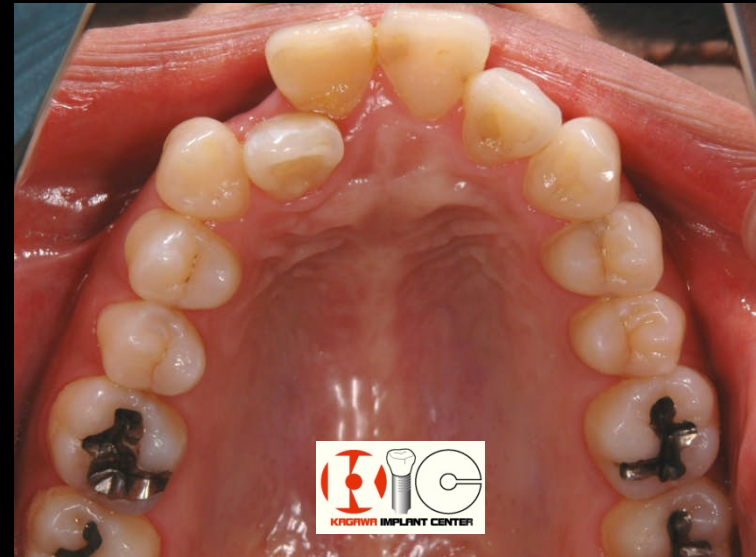

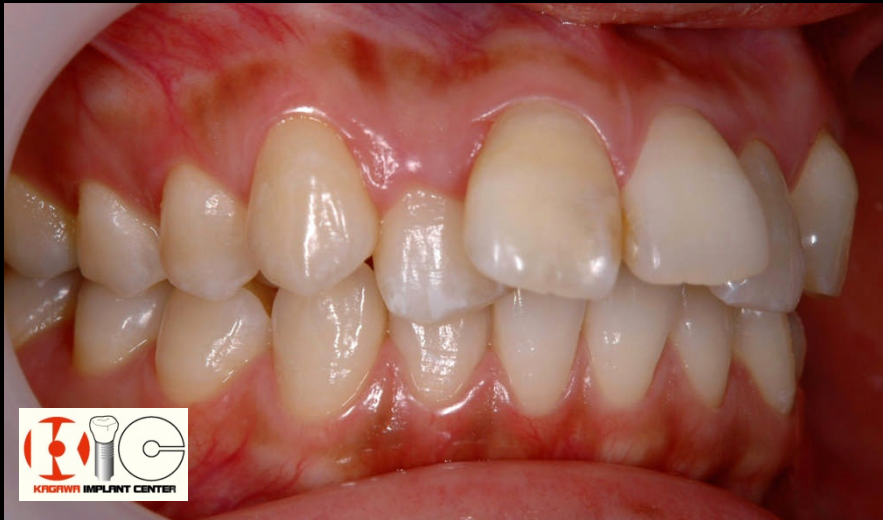

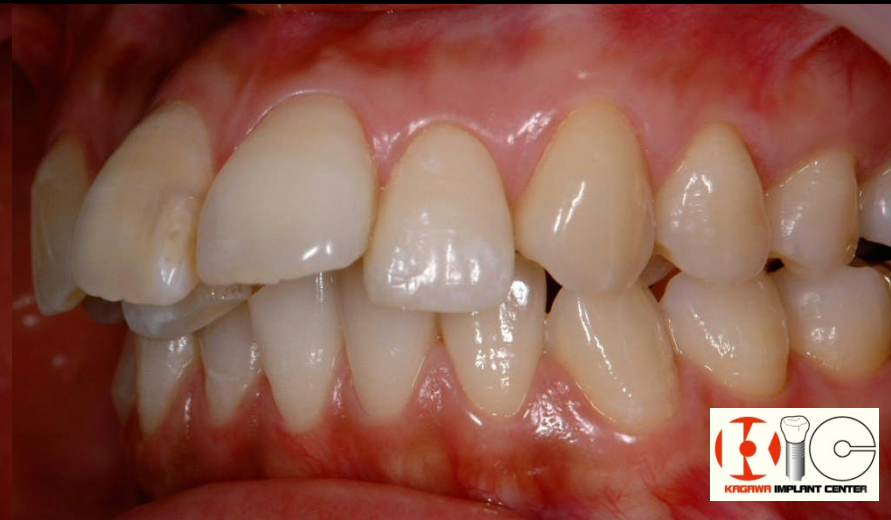

診断



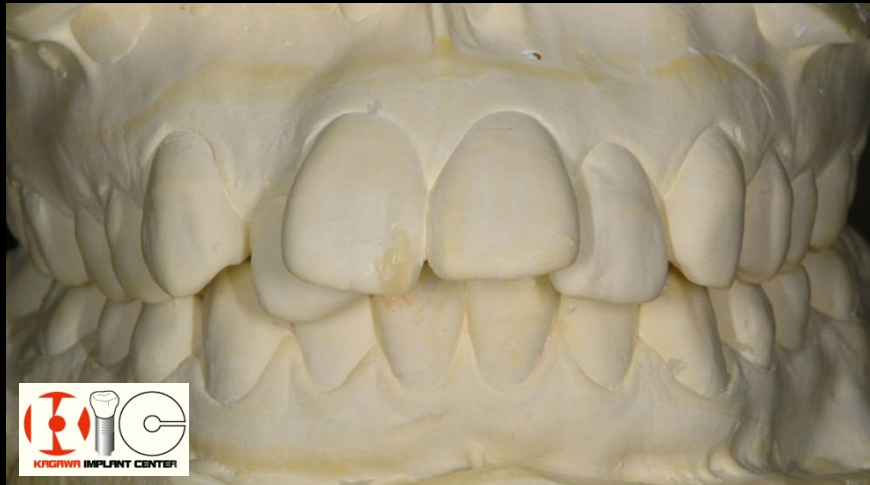

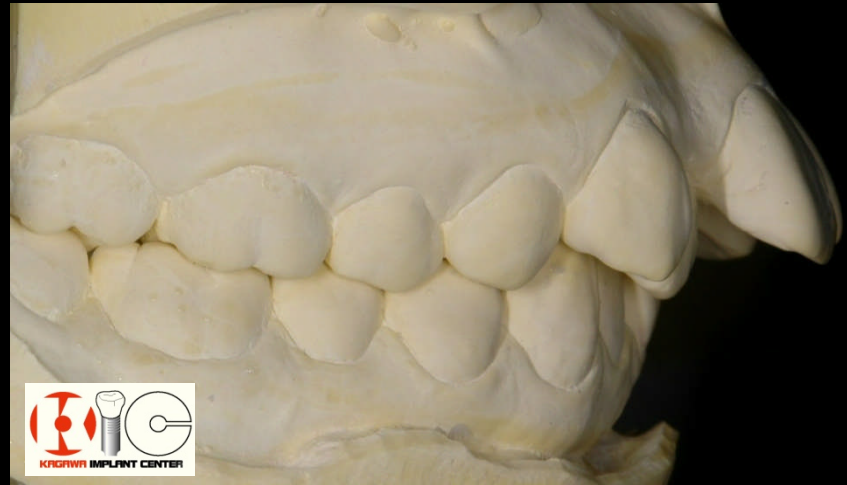

患者様は時間もなく、歯列矯正治療はしたくないということでした。代替りのオールセラミック治療における術前診断として、模型上で形態が調和させられるかどうかの術前シュミレーションを行いました。



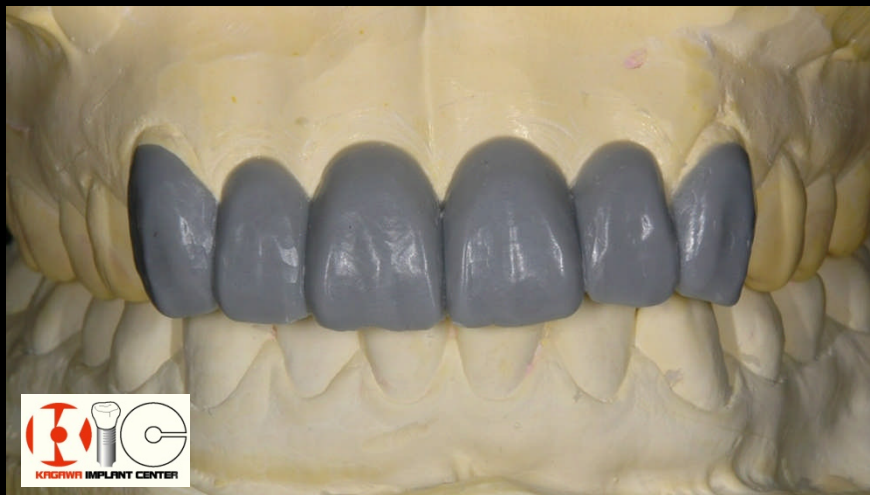

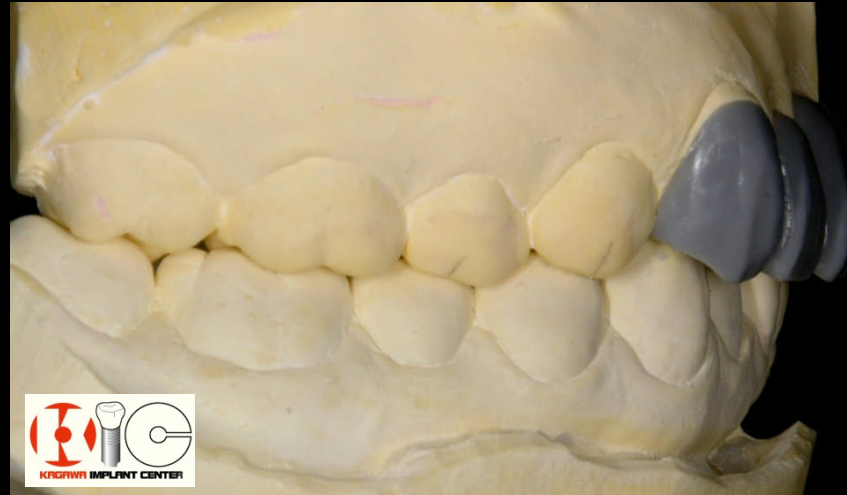

オールセラミックブリッジ治療を行う予定で、十分なコンサルティングの後、患者様の合意を得て、位置の悪い歯を抜歯しました。ブリッジの支台となる両隣歯は歯軸の補正量が大きいため、神経の治療も行いました。歯を抜いた部分の治癒を待って、仮歯の調整を行い、最終オールセラミックブリッジが理想的形態となるような歯肉部の調整を行いました(オベイドポンティック)。



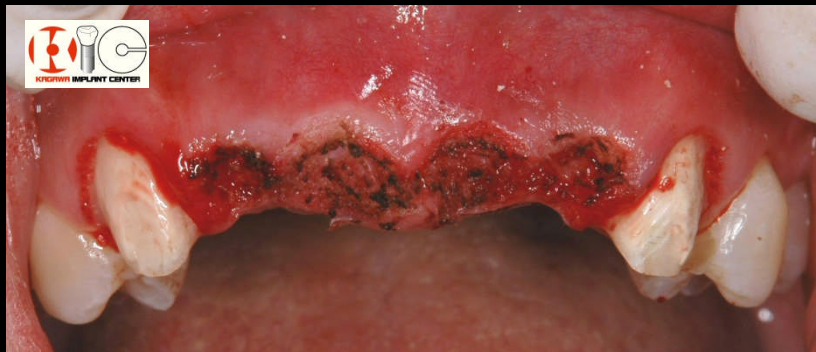

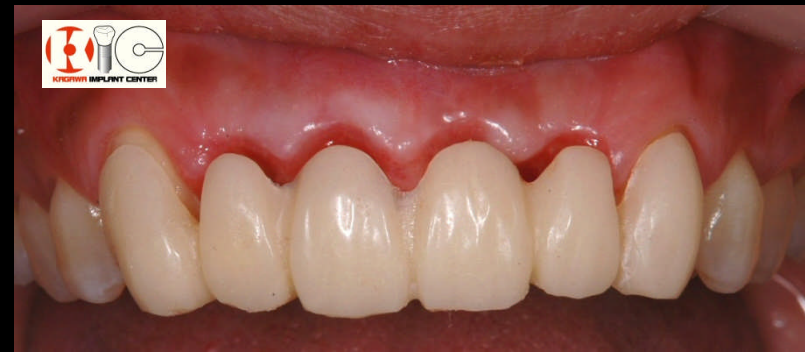

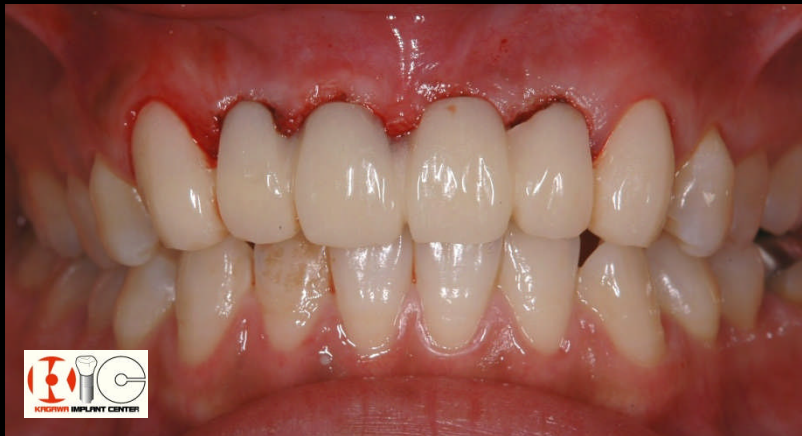

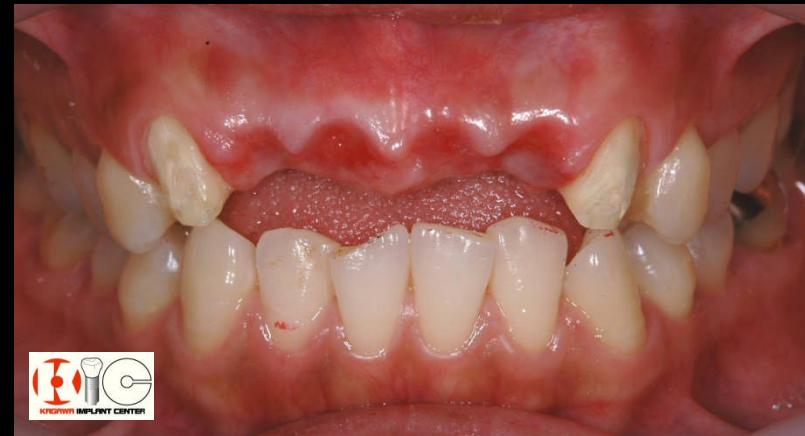

抜歯→仮歯の調整



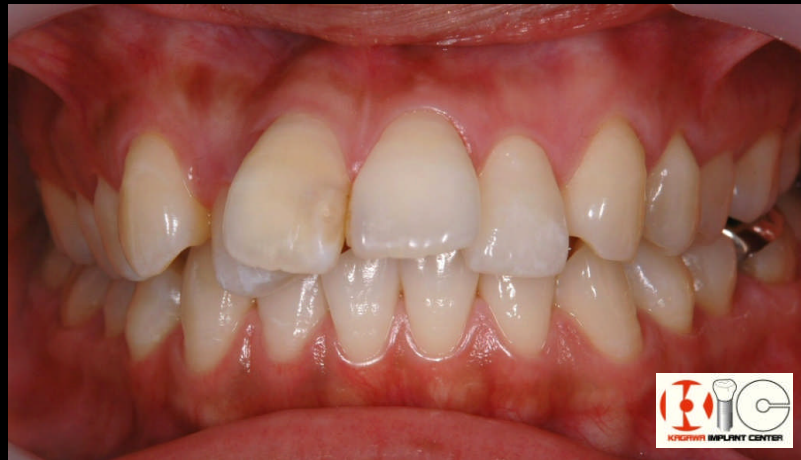

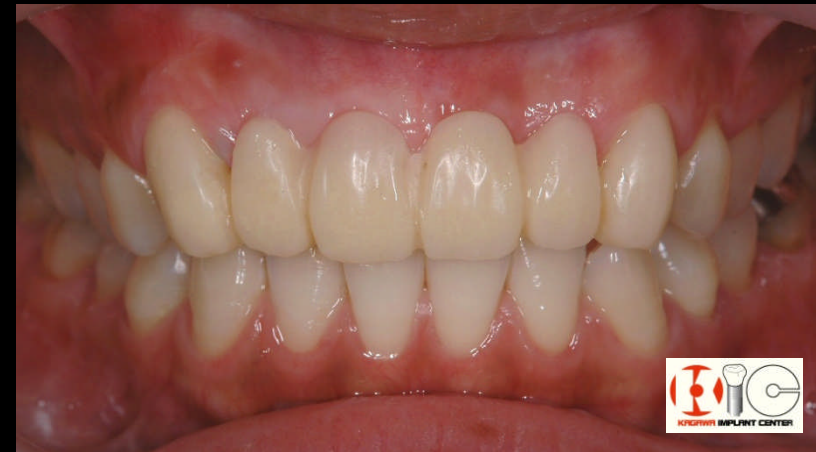

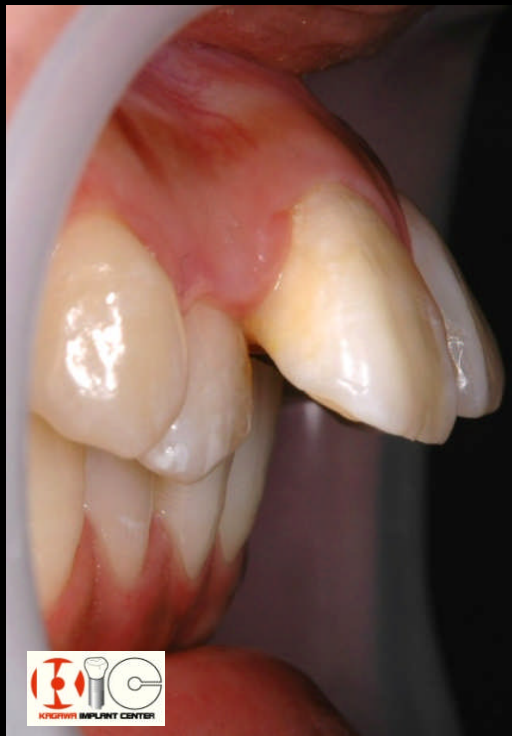

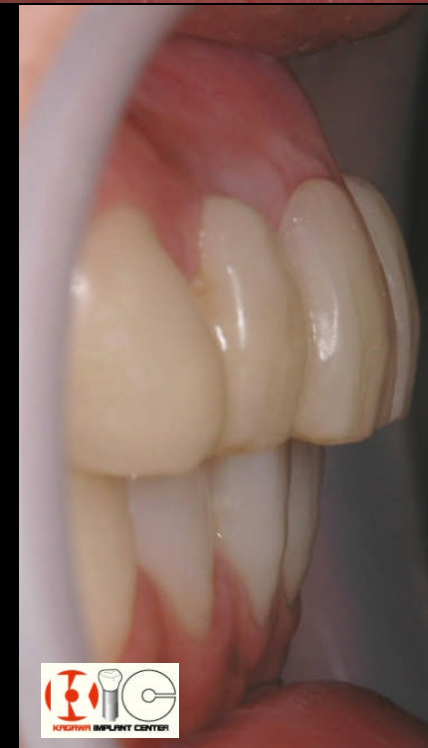

オールセラミック治療

精密な型取りを行って、仕上げのオールセラミックブリッジを装着しました。
(オールセラミックの選択により見た目は天然歯とほとんど変わらなくなり、金属アレルギーの問題なども解決できます。)



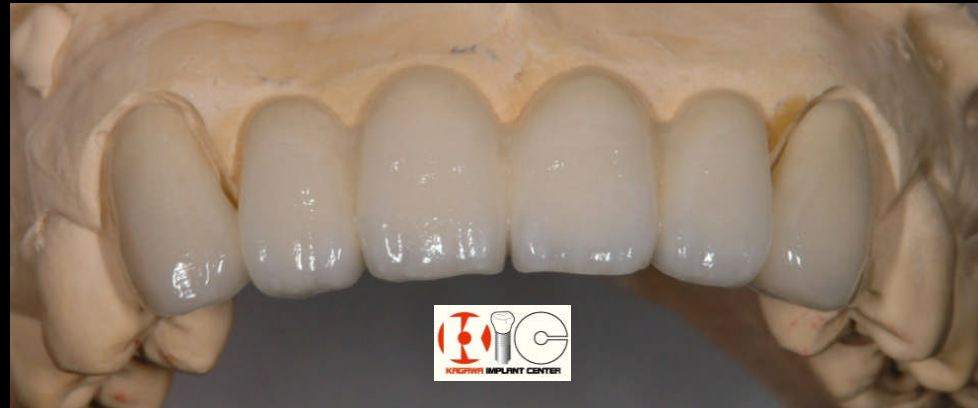

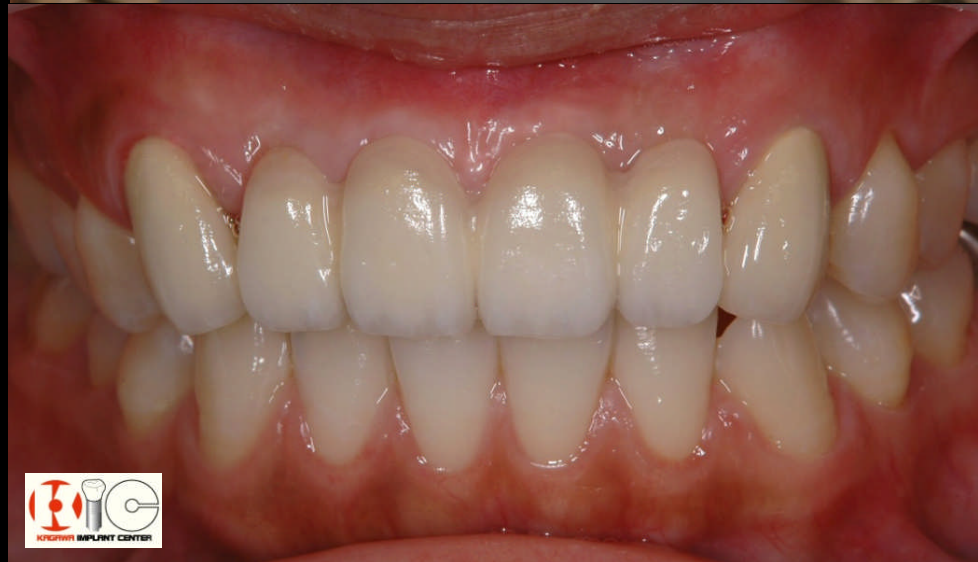

術前



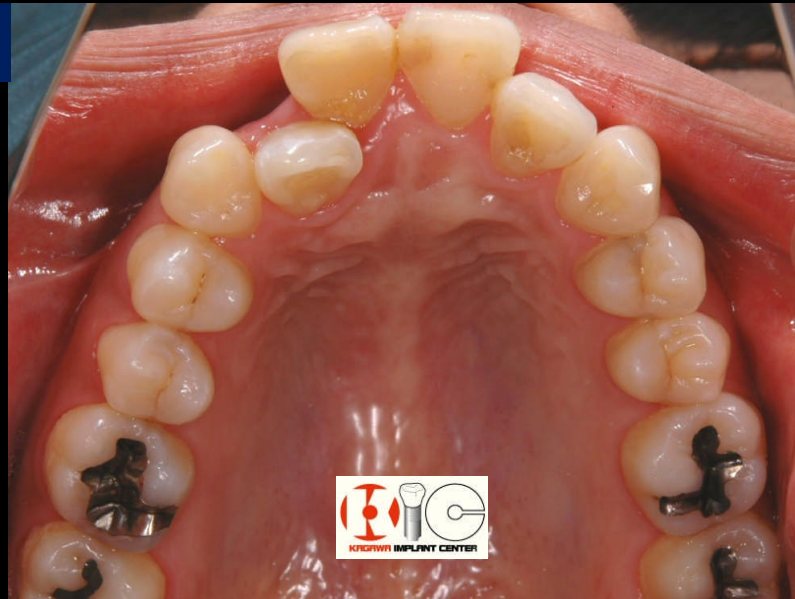

before & after

術後



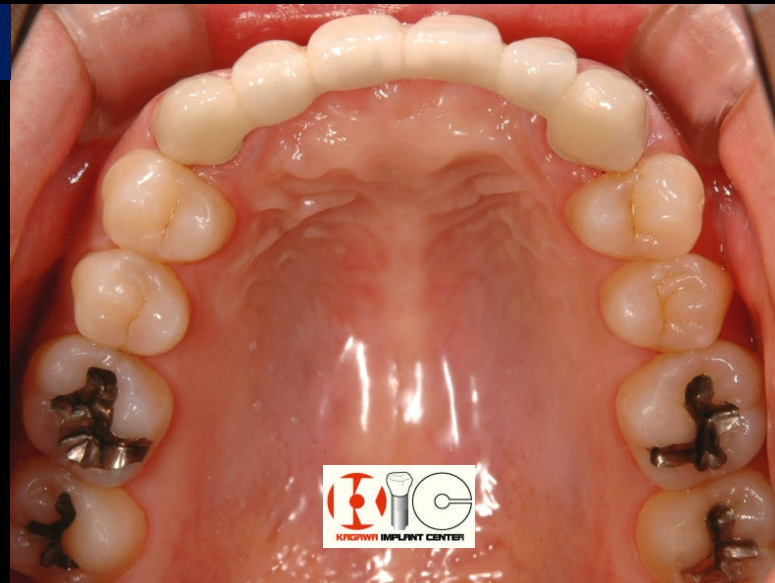

before & after

術前



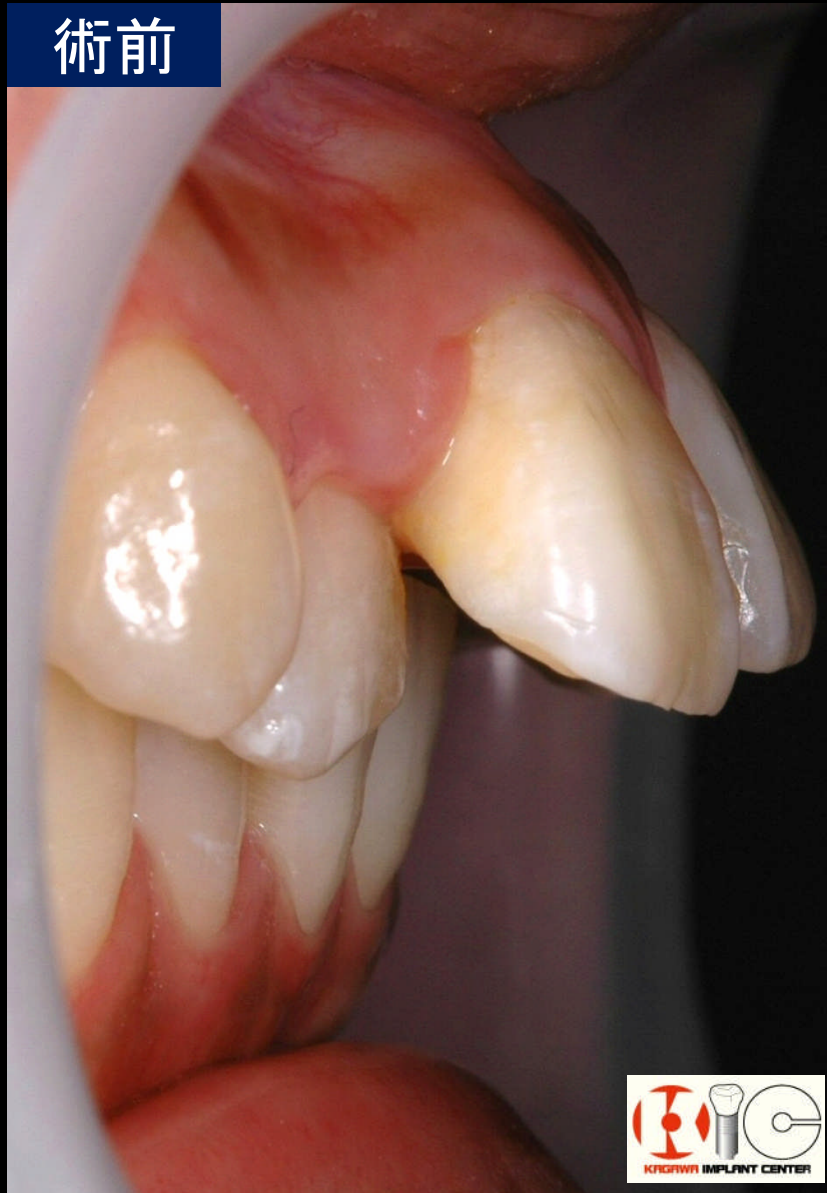

術後



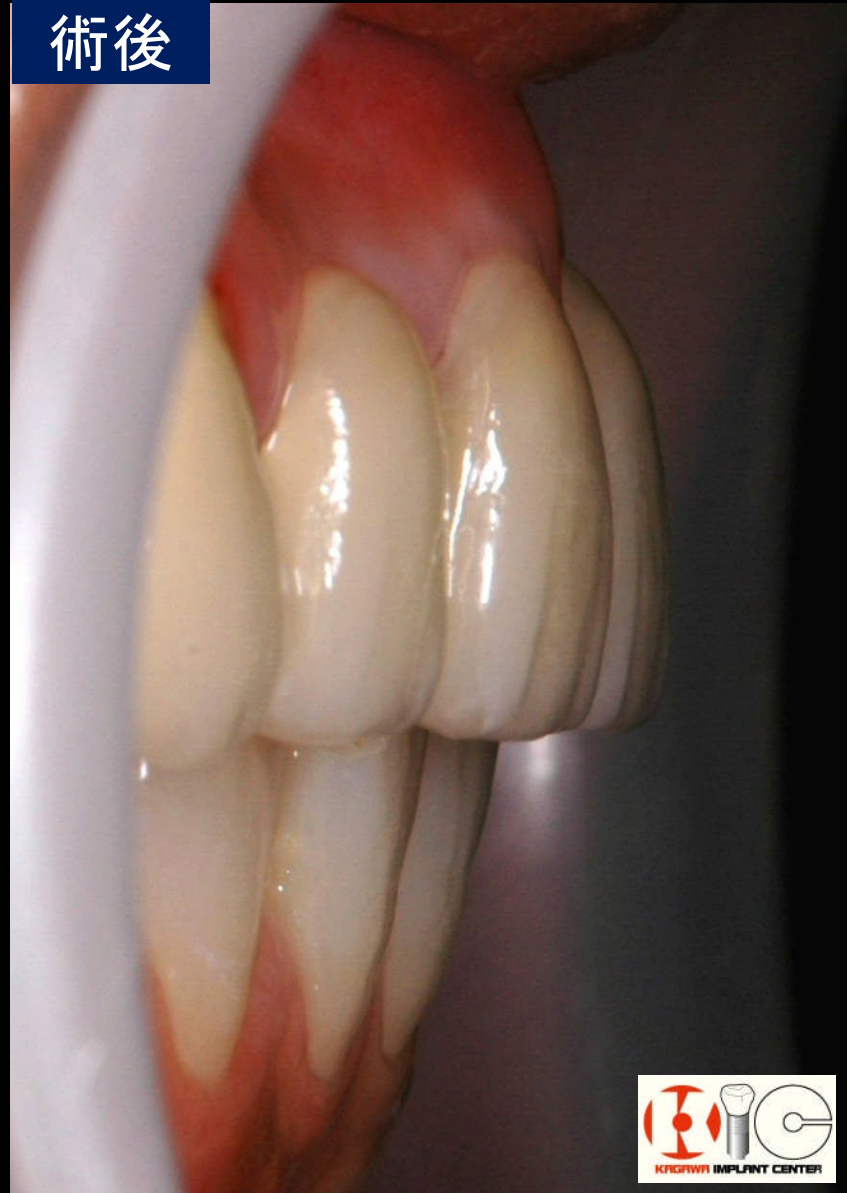

before & after

術前



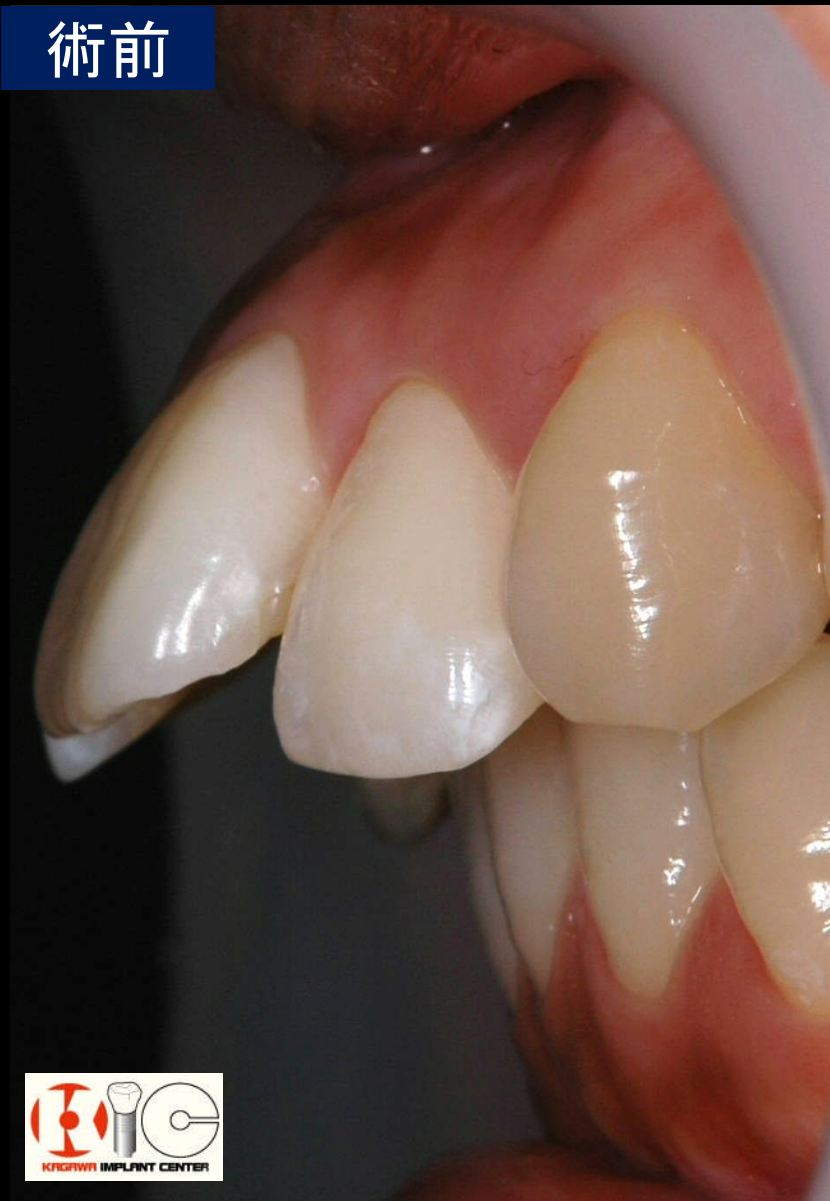

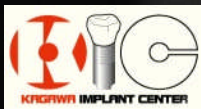

術後



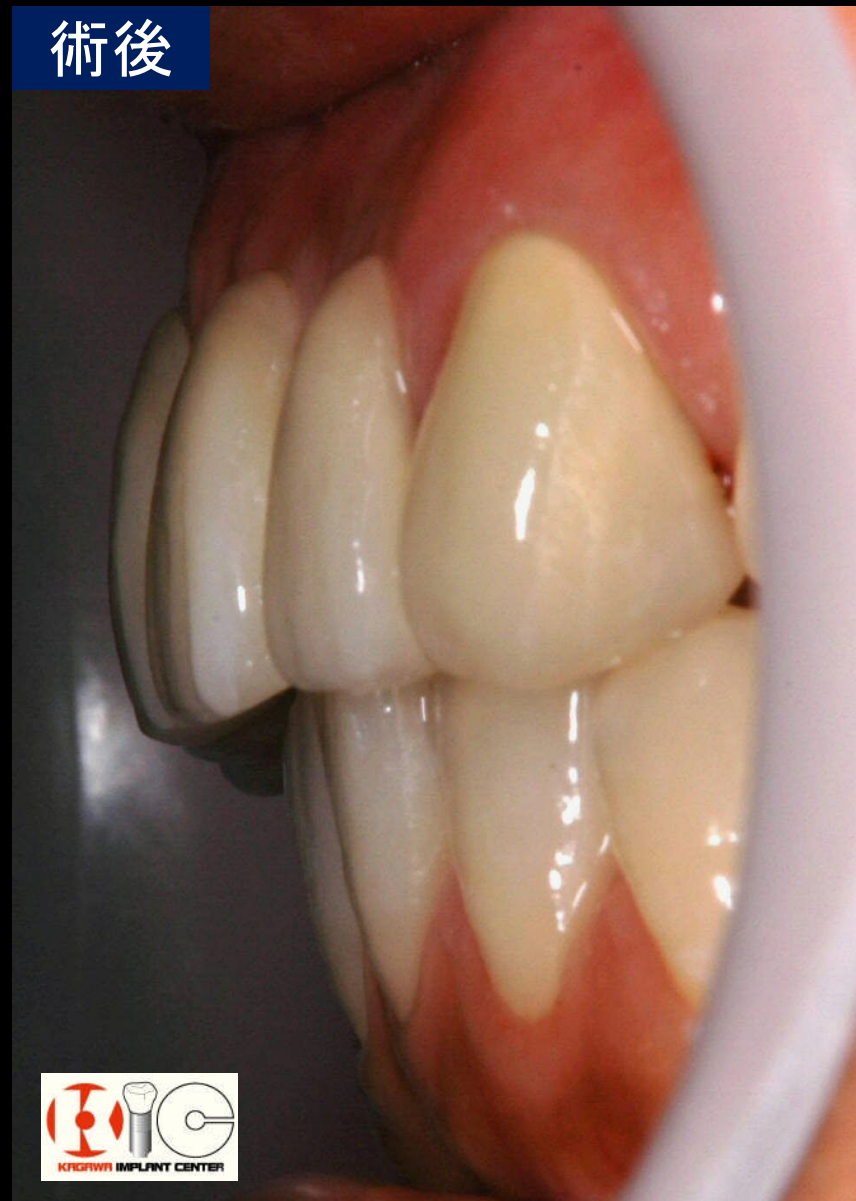

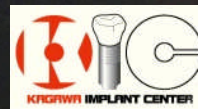

before & after

術前



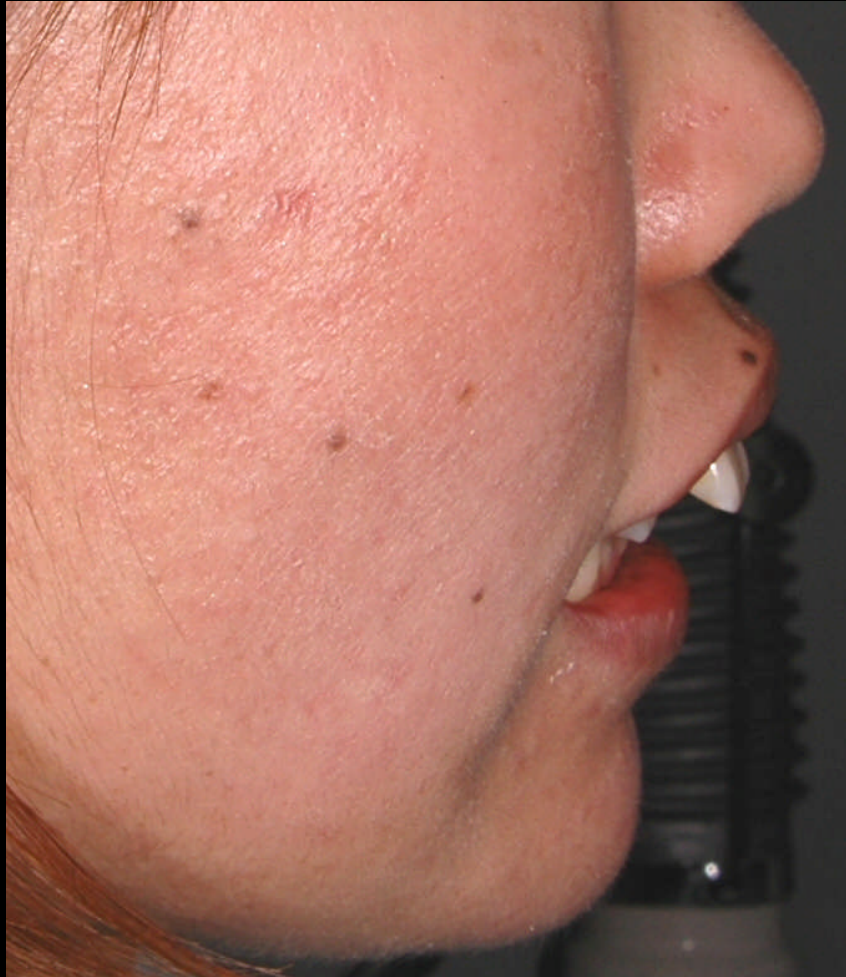

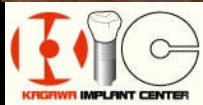

術後



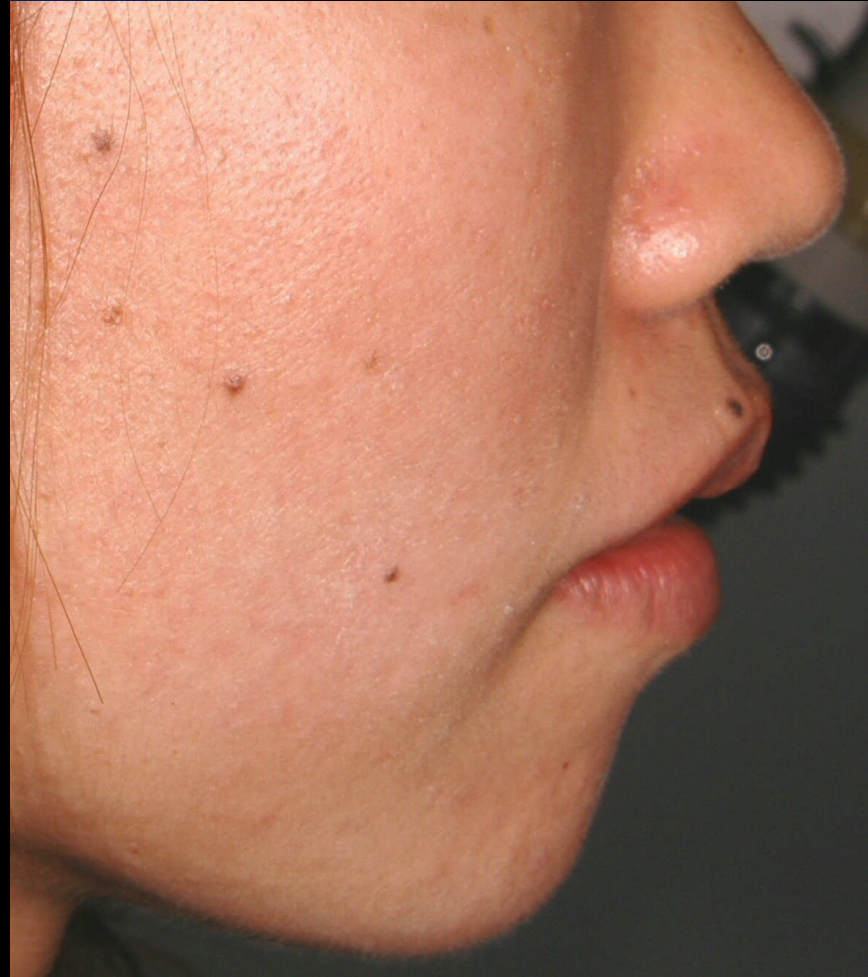

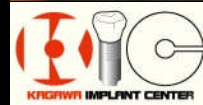

術前



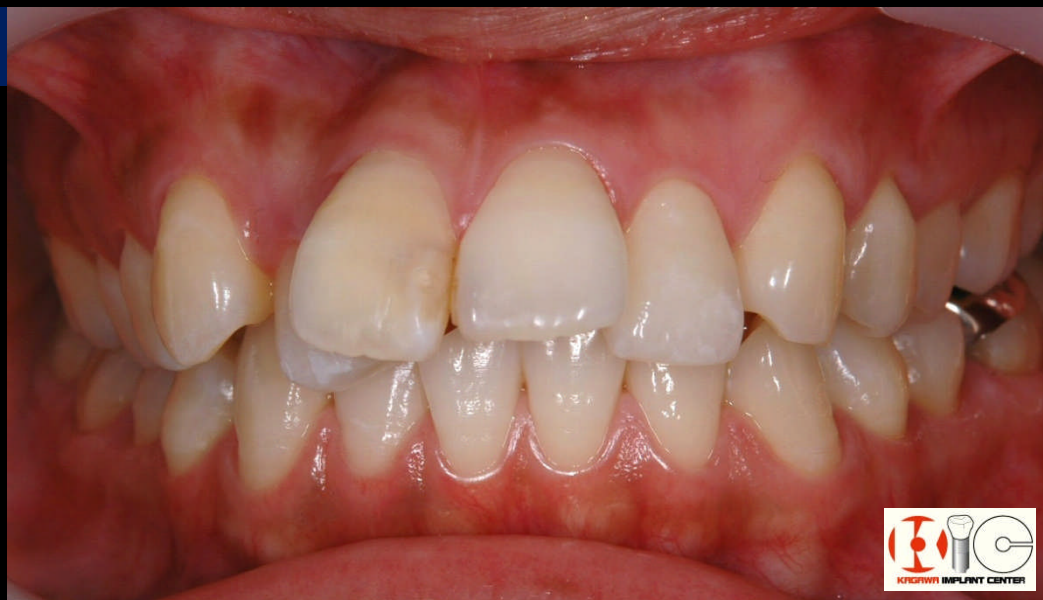

before & after

術後



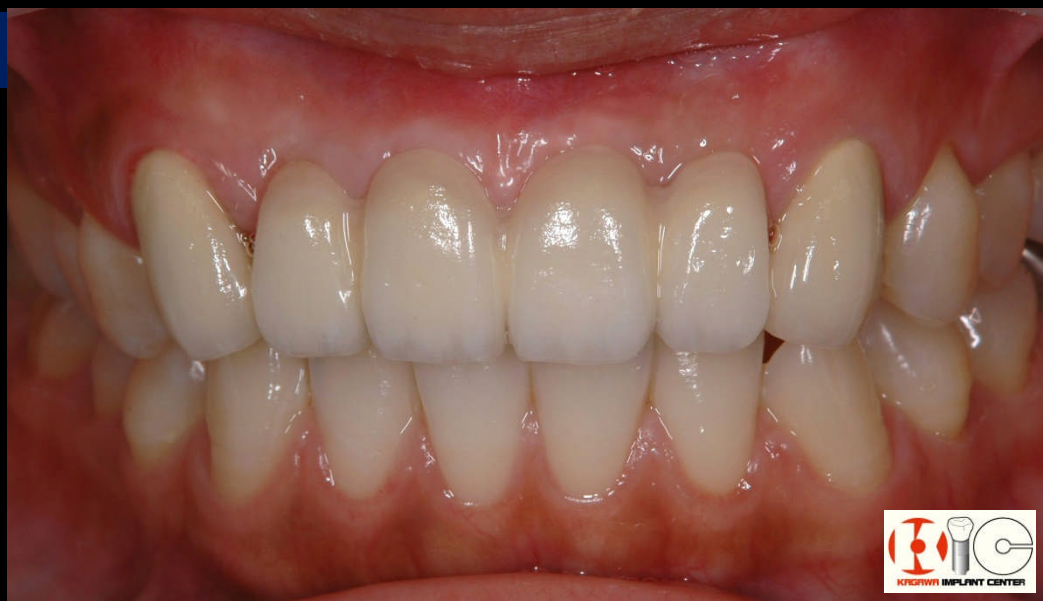

術前



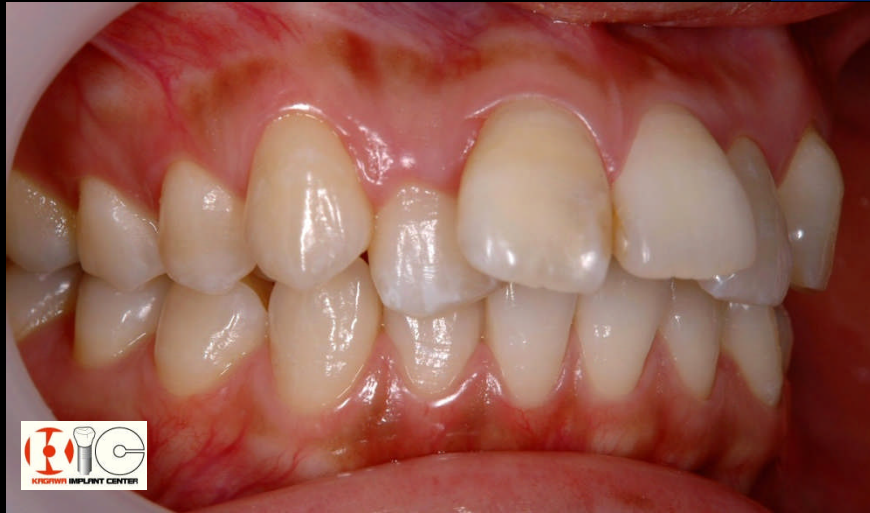

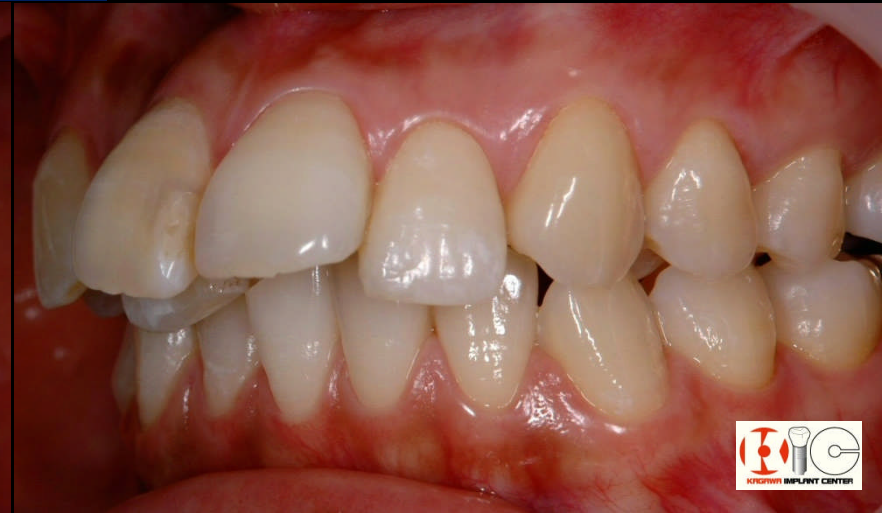

before & after

術後



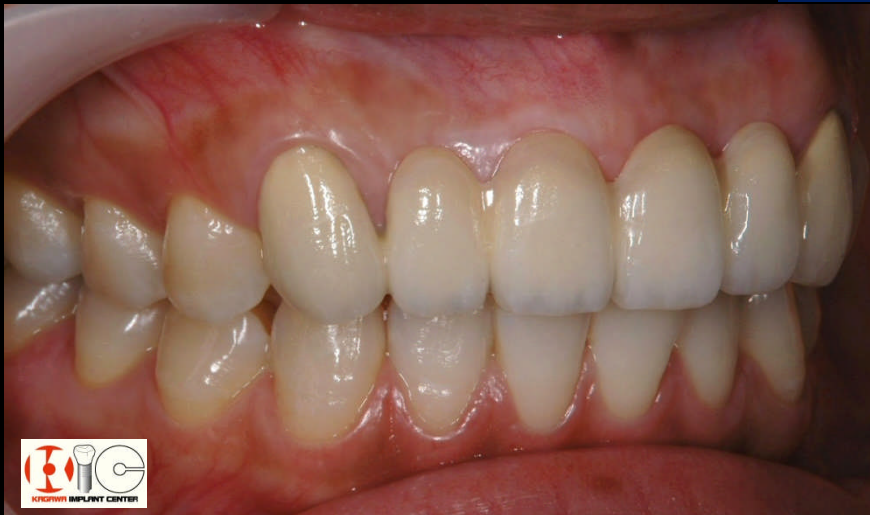

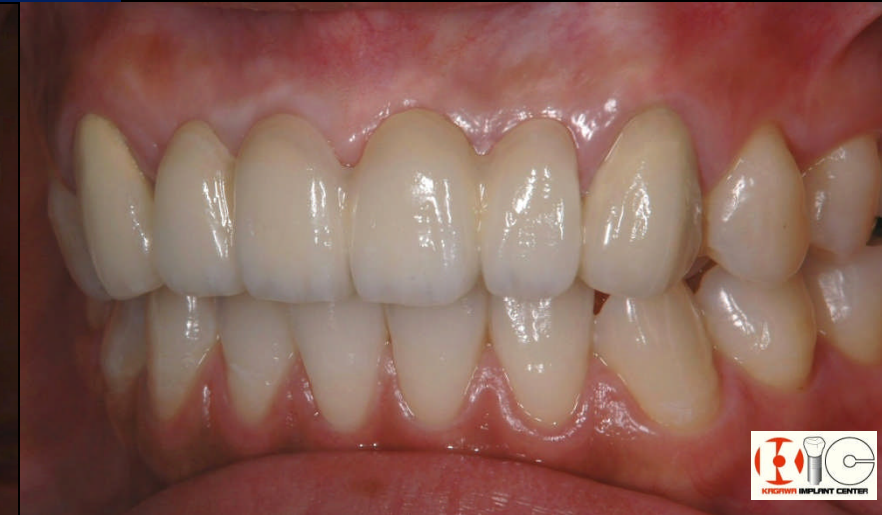

術前



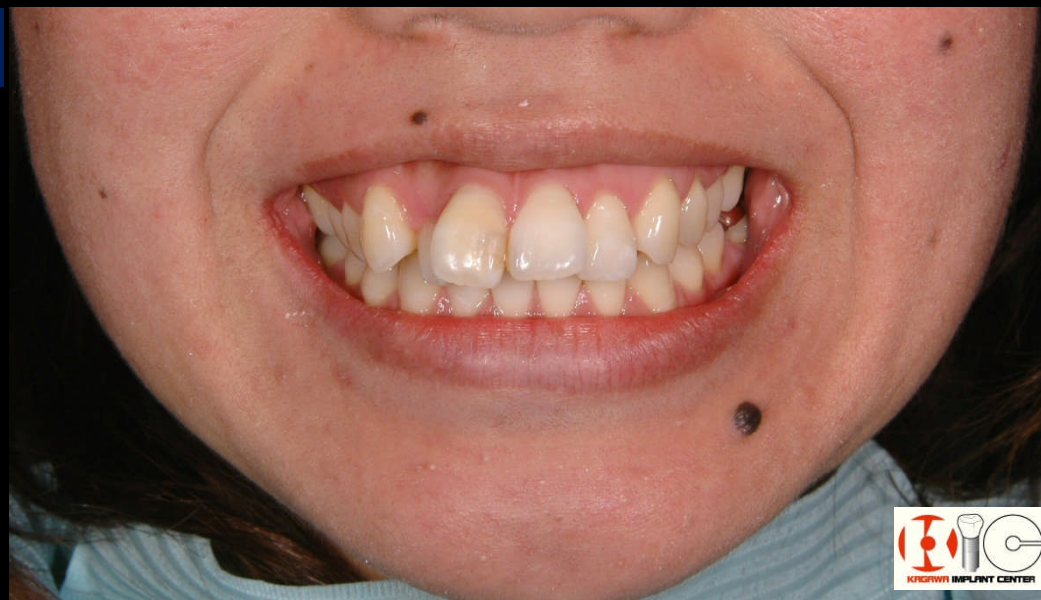

before & after

術後



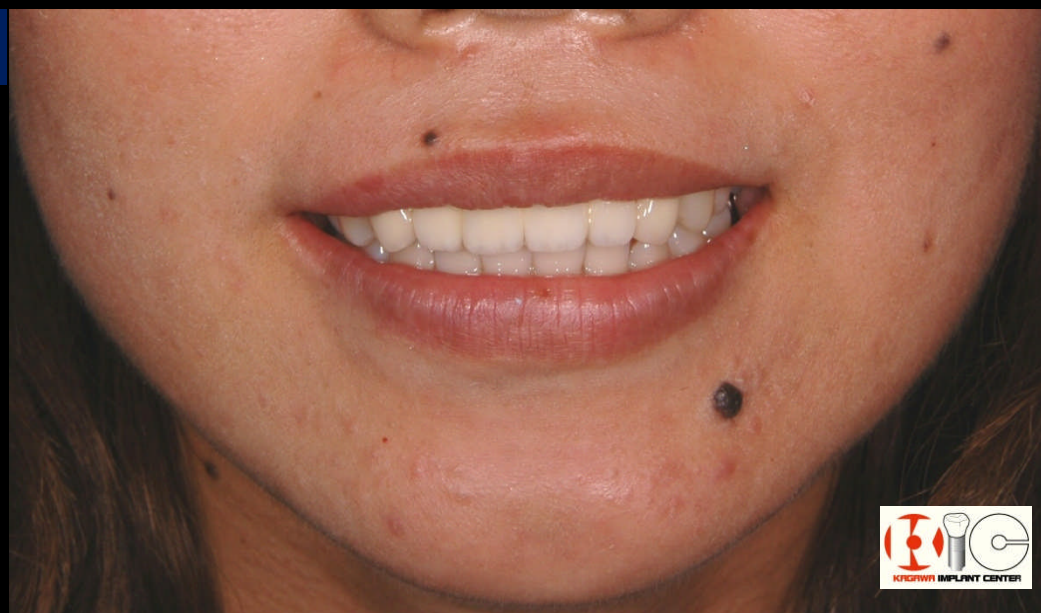

歯をきれいにしたい・・・
歯を白くしたい・・・
歯並びをきれいにしたい・・・
きれいなスマイルに憧れる・・・
笑顔に自信を持ちたい・・・
口もとの清潔感を演出したい・・・
若返りたい・・・
などなど



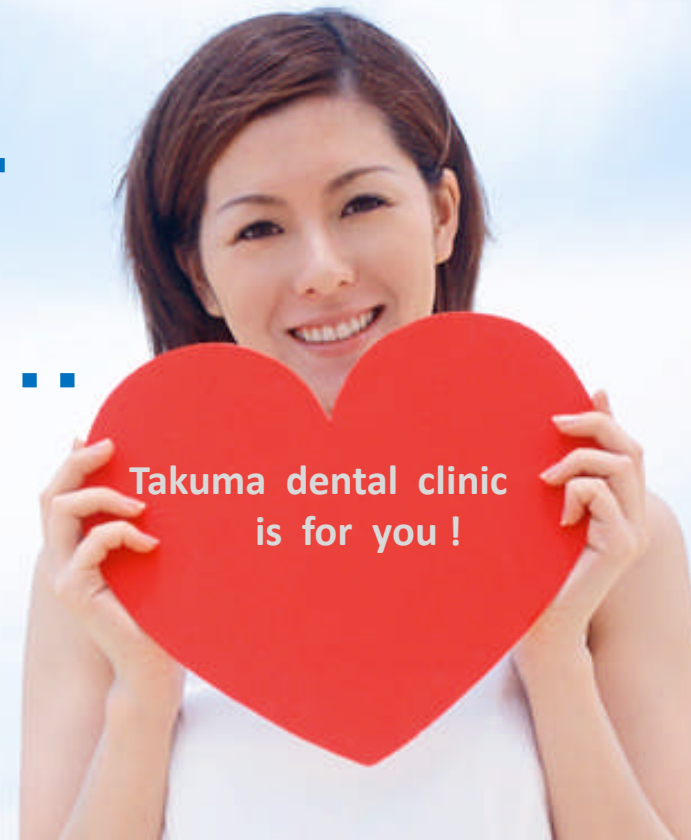

たくま歯科医院

お気軽にご相談下さい
【TEL】0120-57-9070/0877-25-9070