

## コンビネーション矯正治療 6)-④ 歯列矯正→インプラント

30歳 女性

主訴:他院で歯並びの相談をすると、十分な説明もないまま、前歯を抜かれた。  
上下のかみ合わせをきちんと治して欲しい。

術前

適切な矯正診断がなされずに  
歯を抜かれた場所(側切歯)



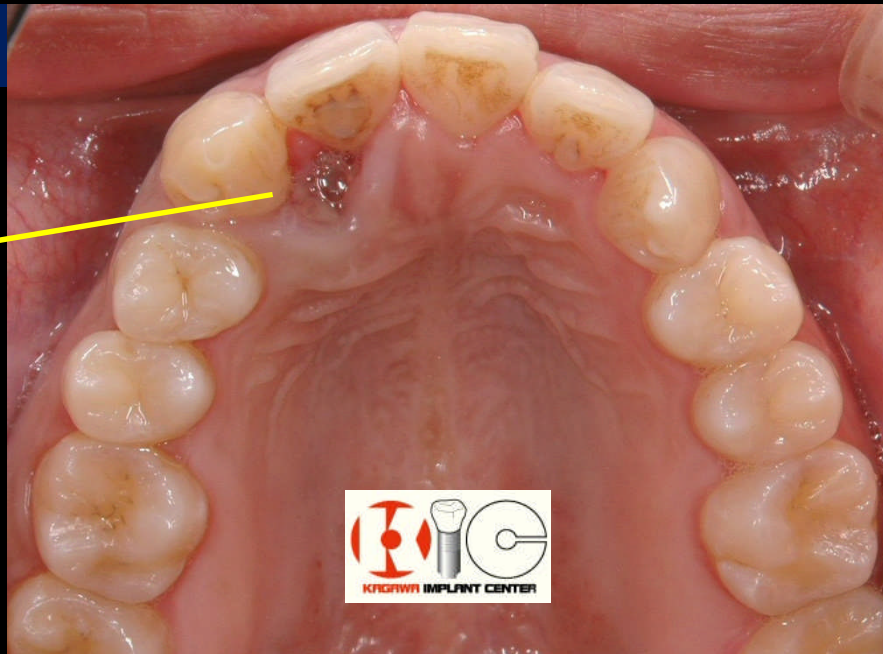

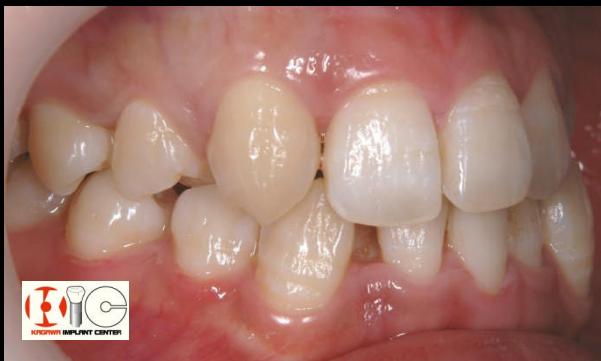

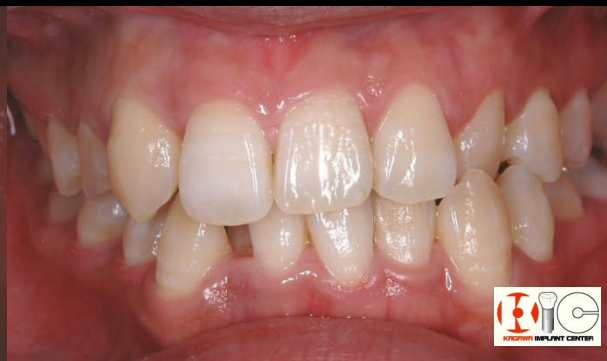

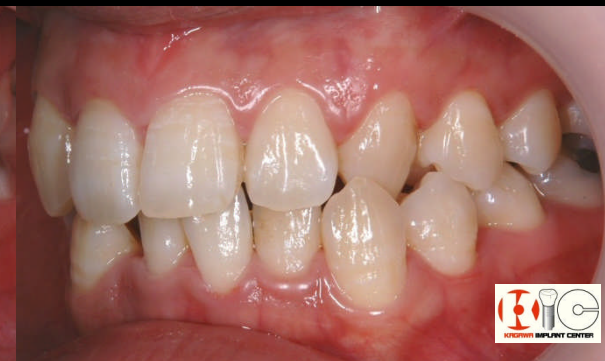

30歳 女性

主訴:他院で歯並びの相談をすると、十分な説明もないまま、前歯を抜かれた。  
上下のかみ合わせをきちんと治して欲しい。

## 術前



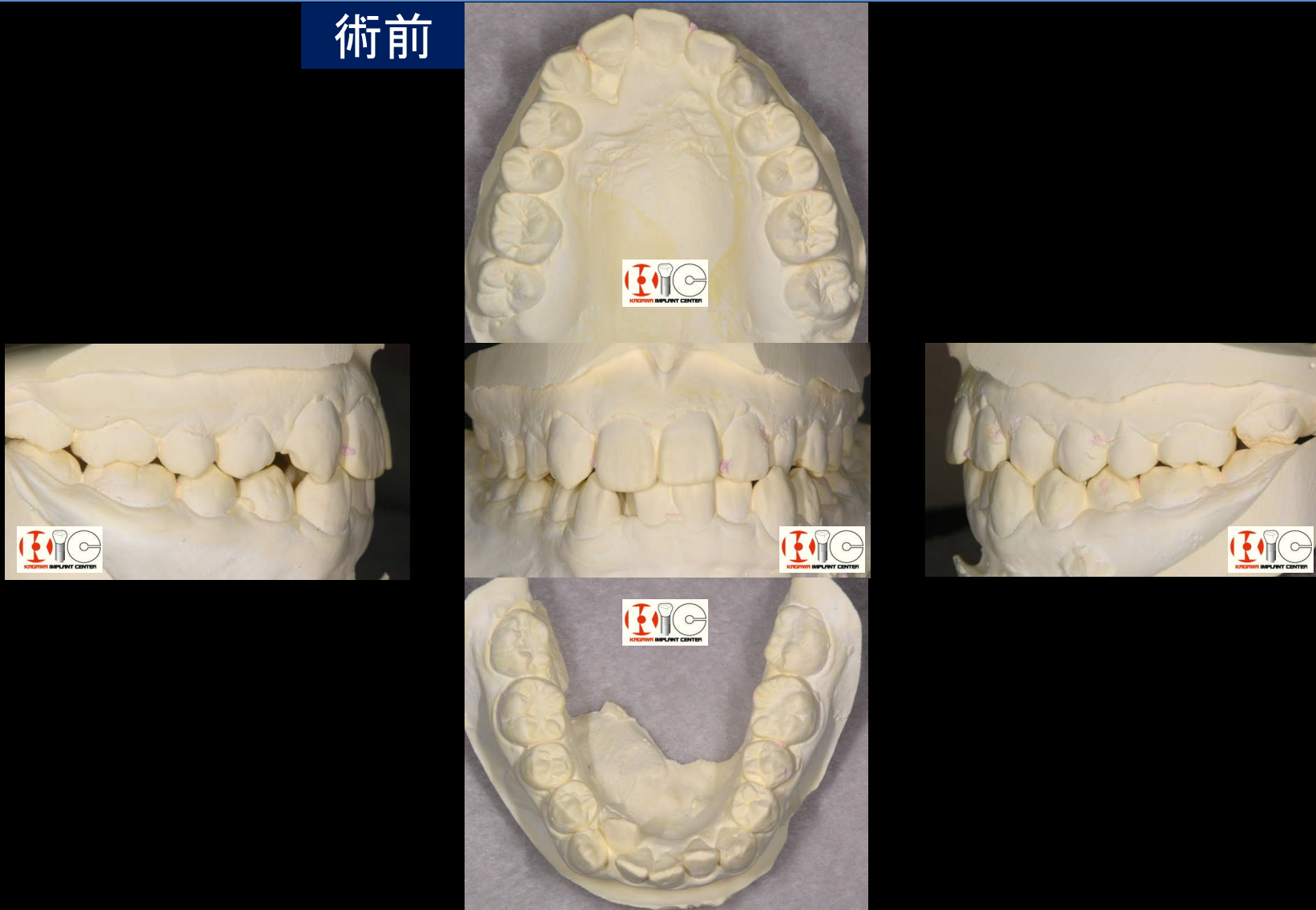

# STEP1) 齒列矯正治療





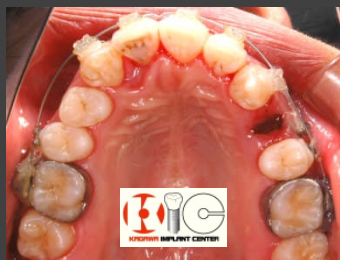

1



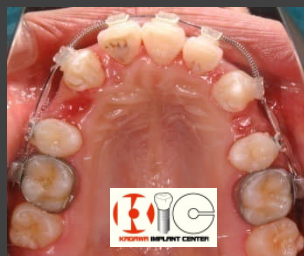

2



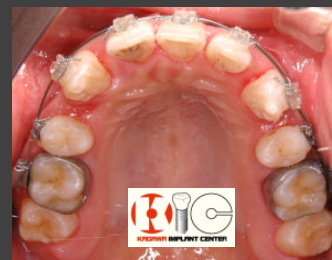

3



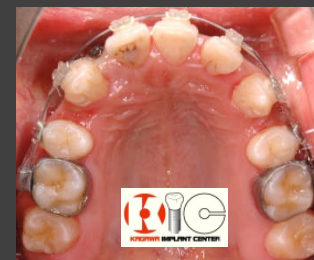

4



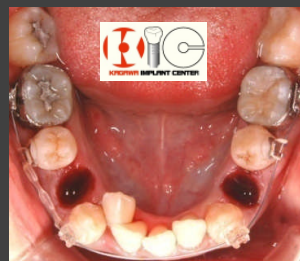

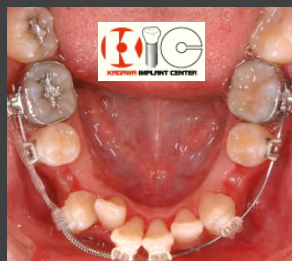

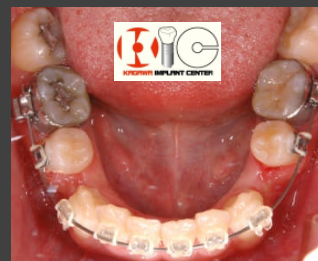

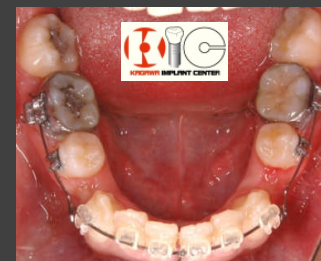

診断により、さらに4本の永久歯便宜抜歯による抜歯矯正(抜歯を伴う矯正)で、表側からのマルチブラケット(ブレース)治療を行いました。咬合面から見た変化を示します。



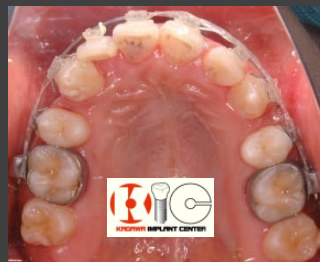

5



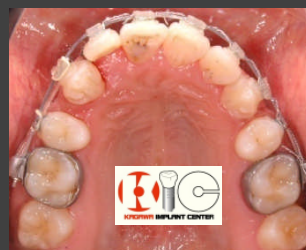

6



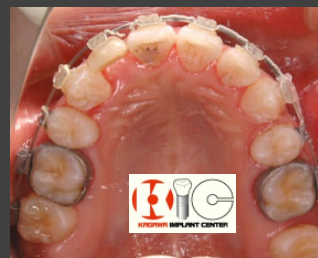

7



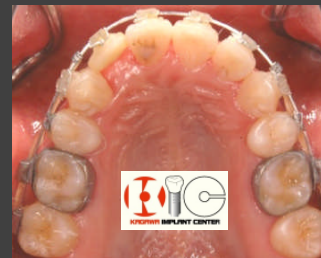

8



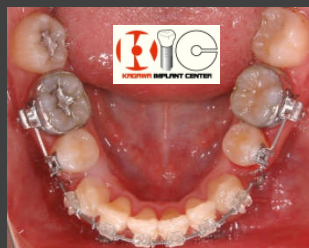

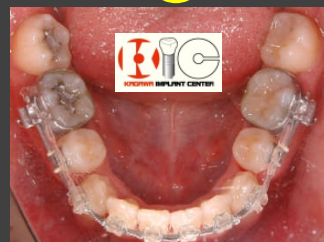

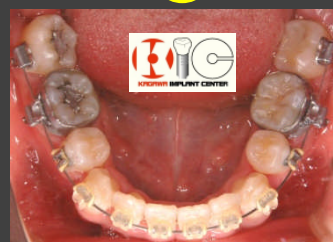

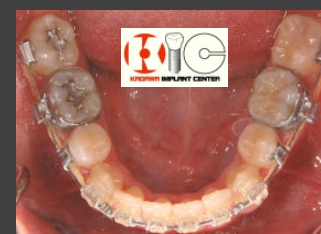

矯正開始前と矯正終了時の状態です。歯並びは改善され、インプラント埋入に際し、適切なスペースが確保できました。



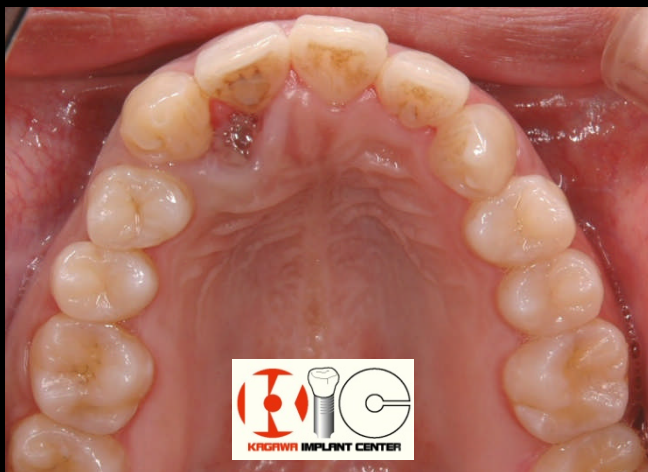

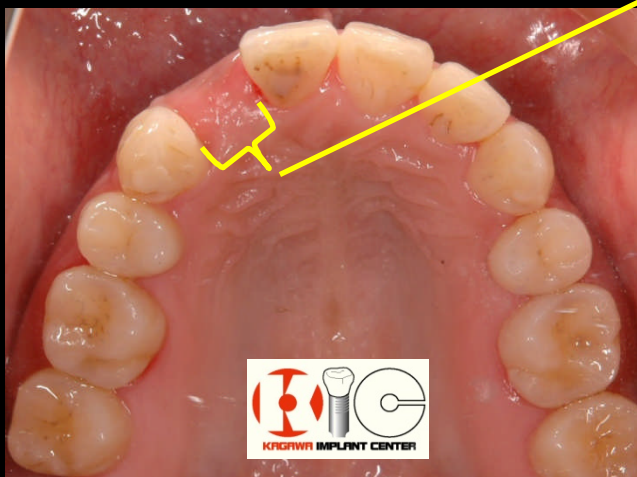

インプラントに  
必要なスペース獲得



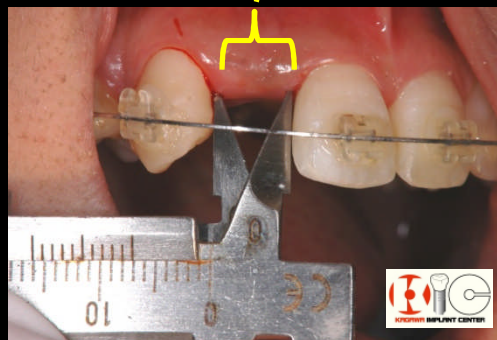

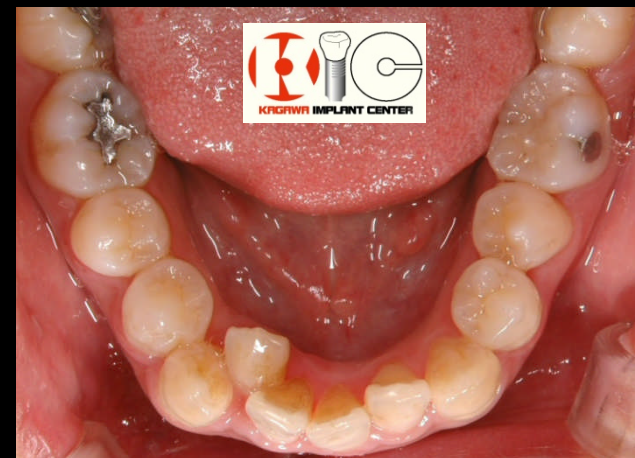

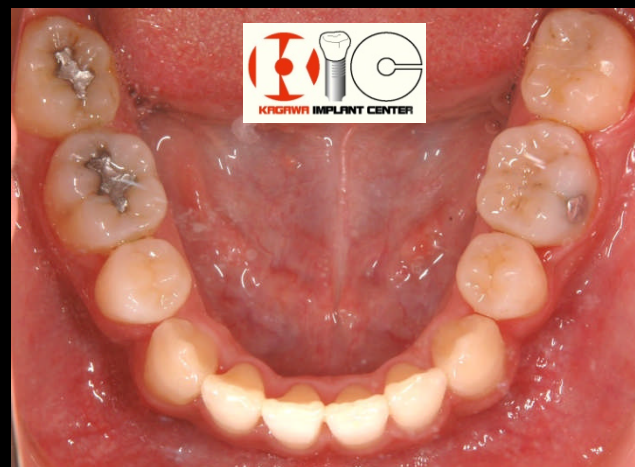

## STEP2) インプラント治療



前医に抜かれた歯のかわりに、計画通りインプラント治療を行いました。



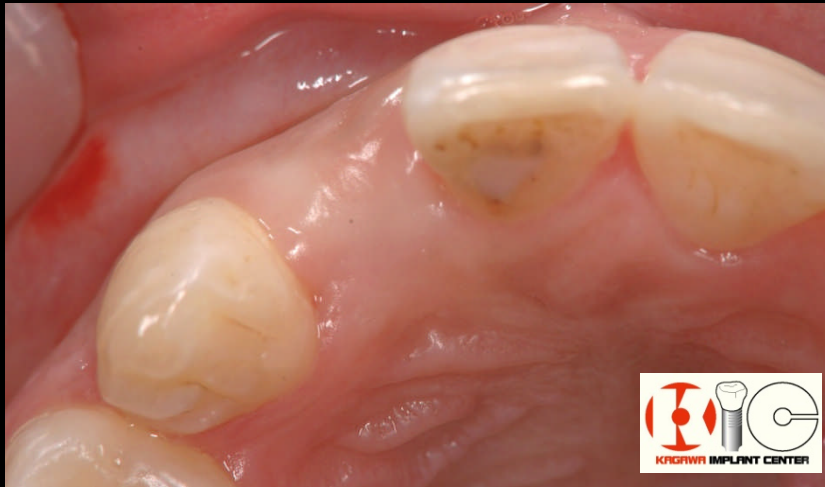

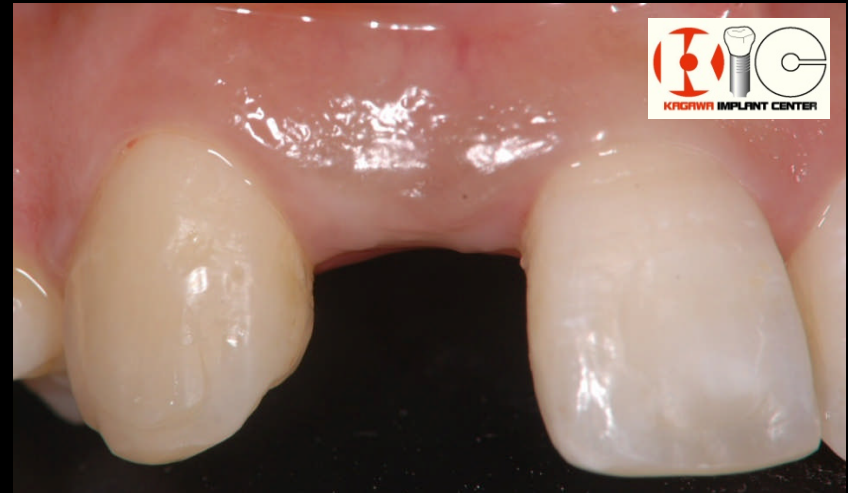

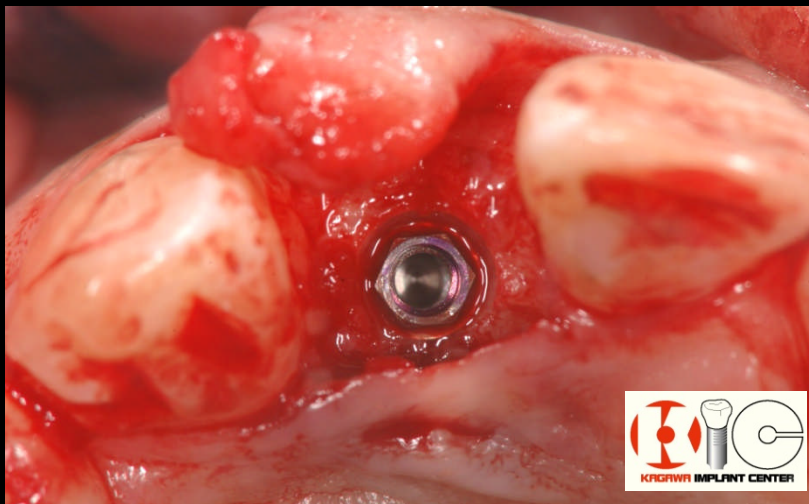

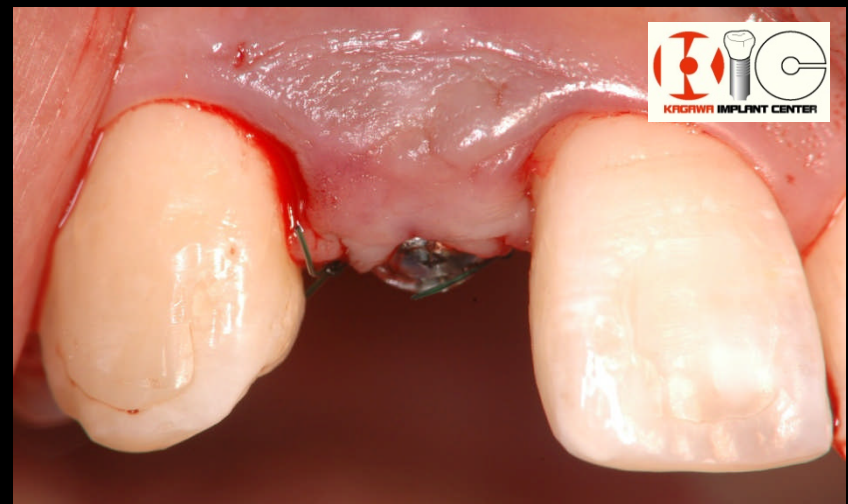

歯列矯正とインプラント治療のコンビネーション治療により歯列の調和が生まれ、審美的かつ機能的な状態が獲得できました。





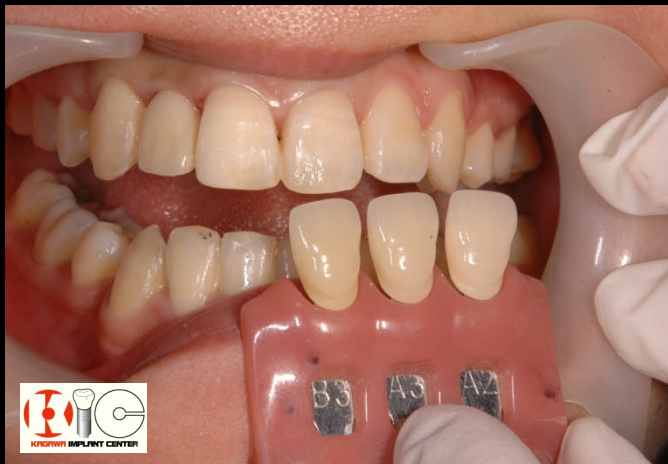

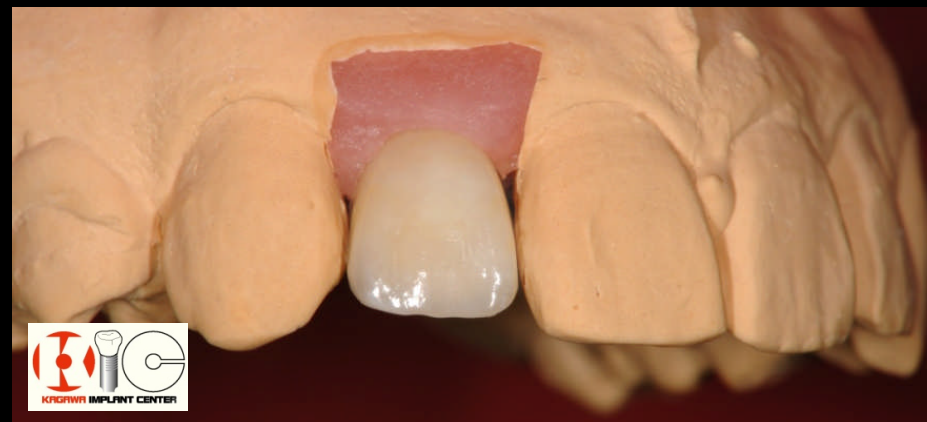

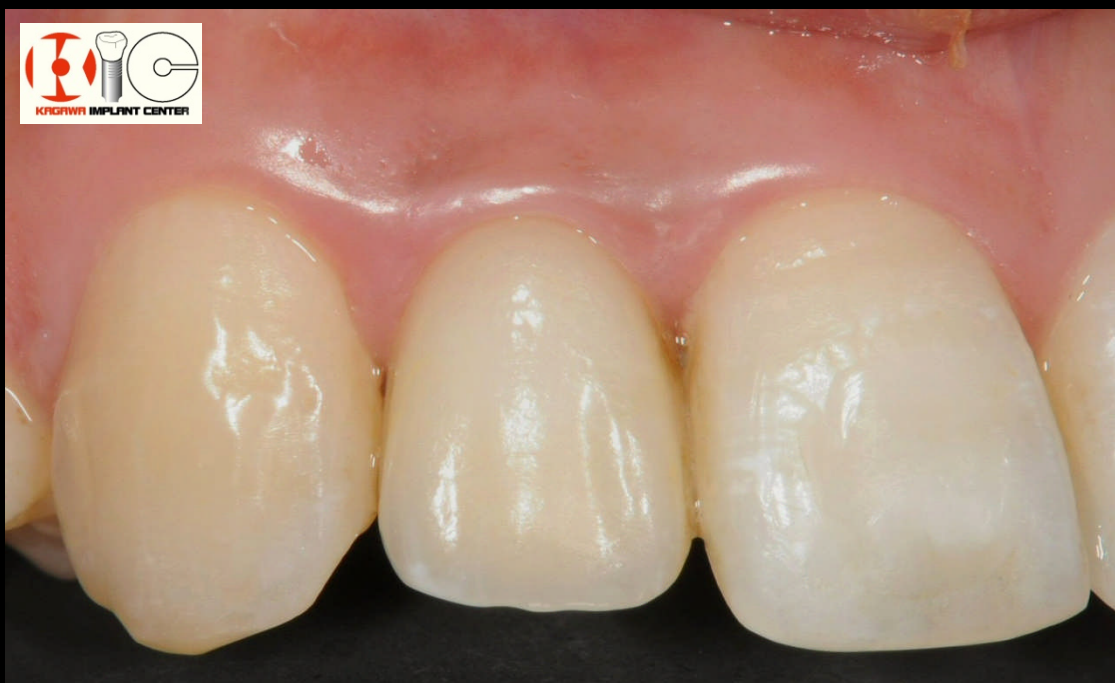

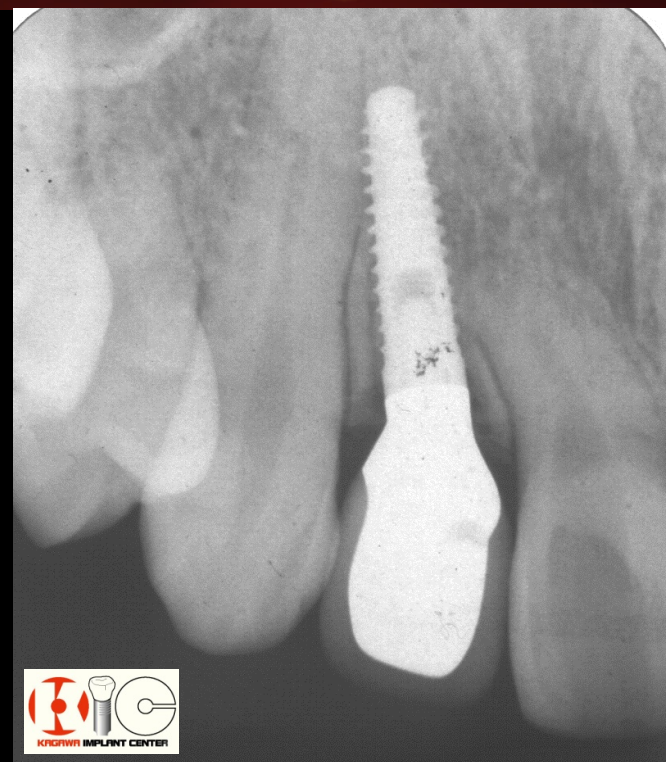

術前



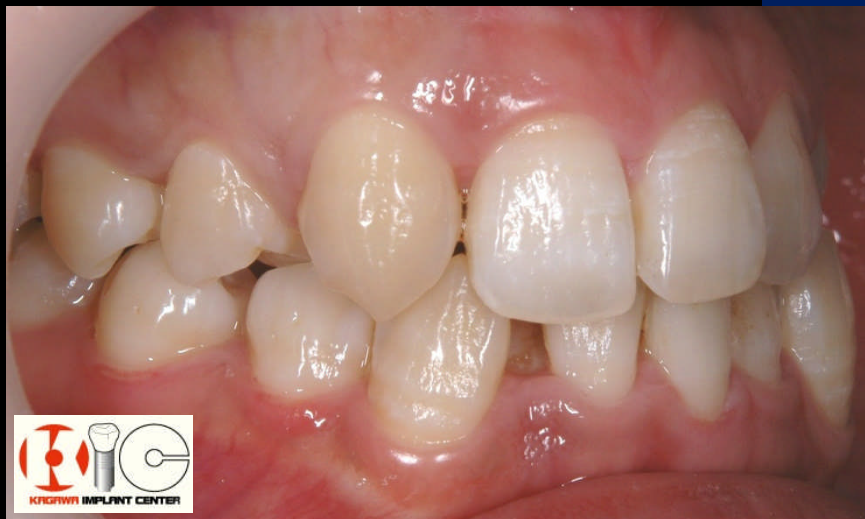

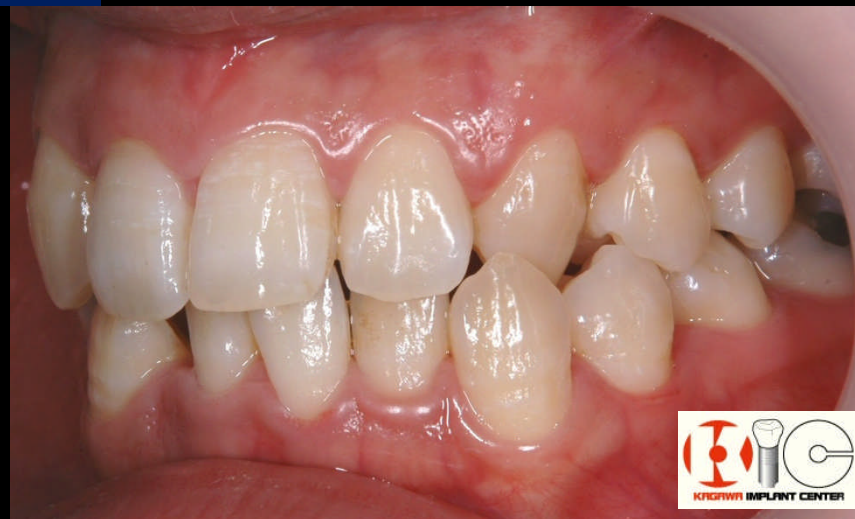

before & after

術後



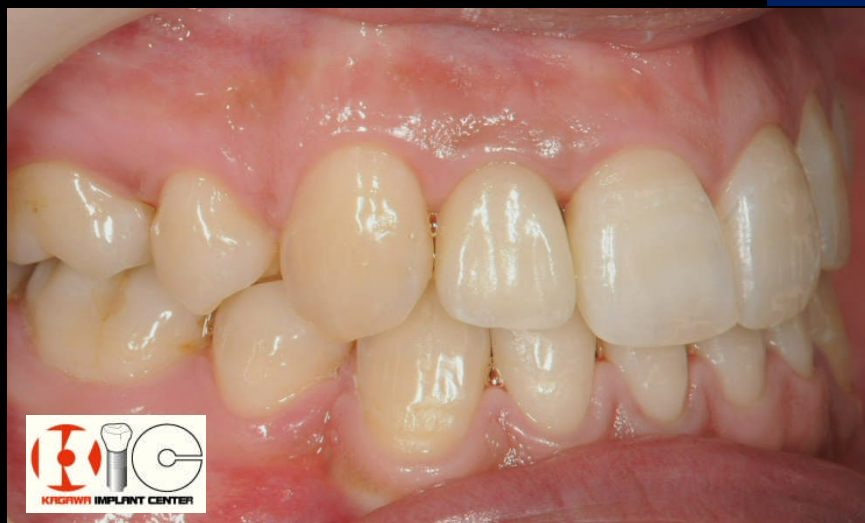

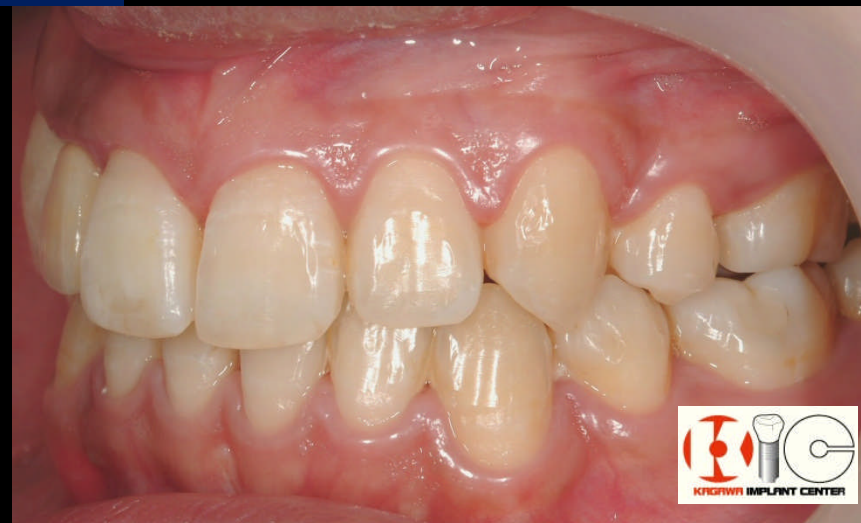

# before & after

術前



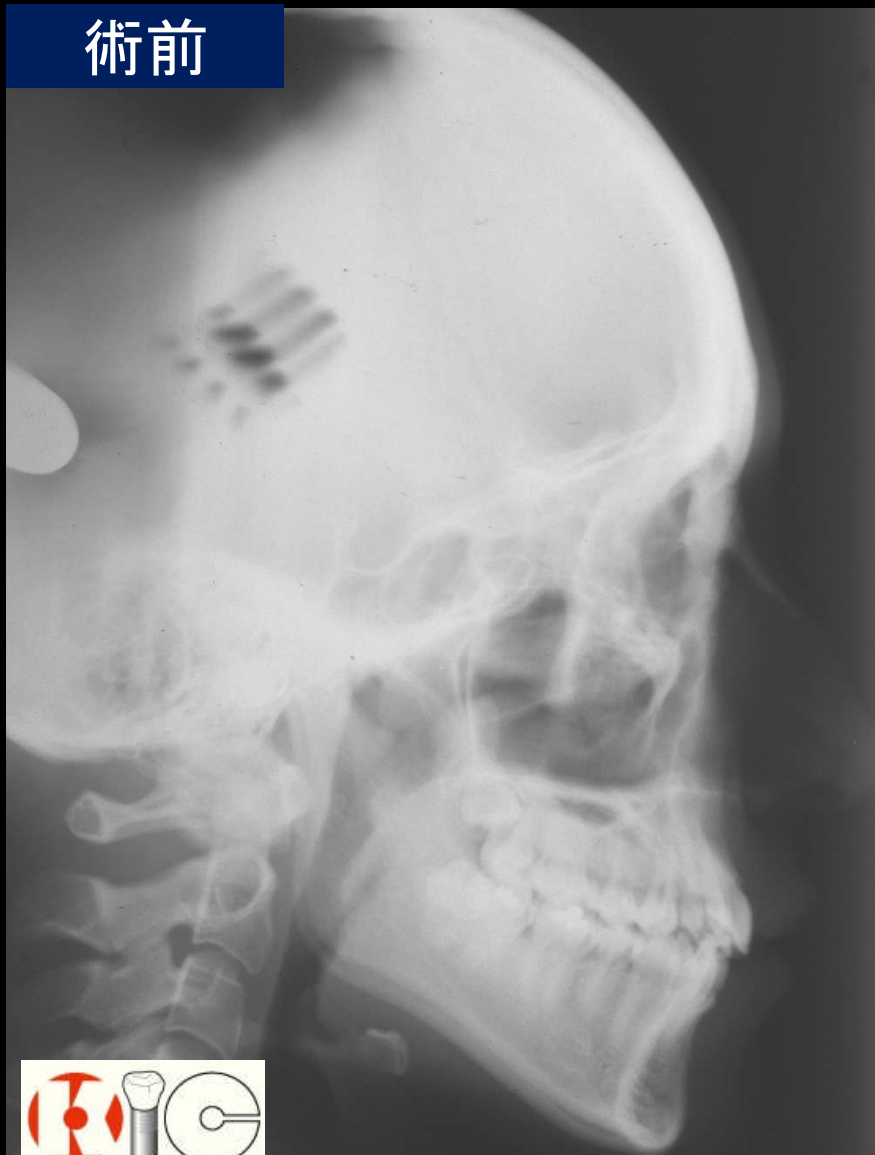

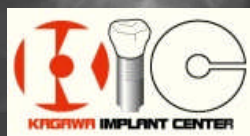

術後



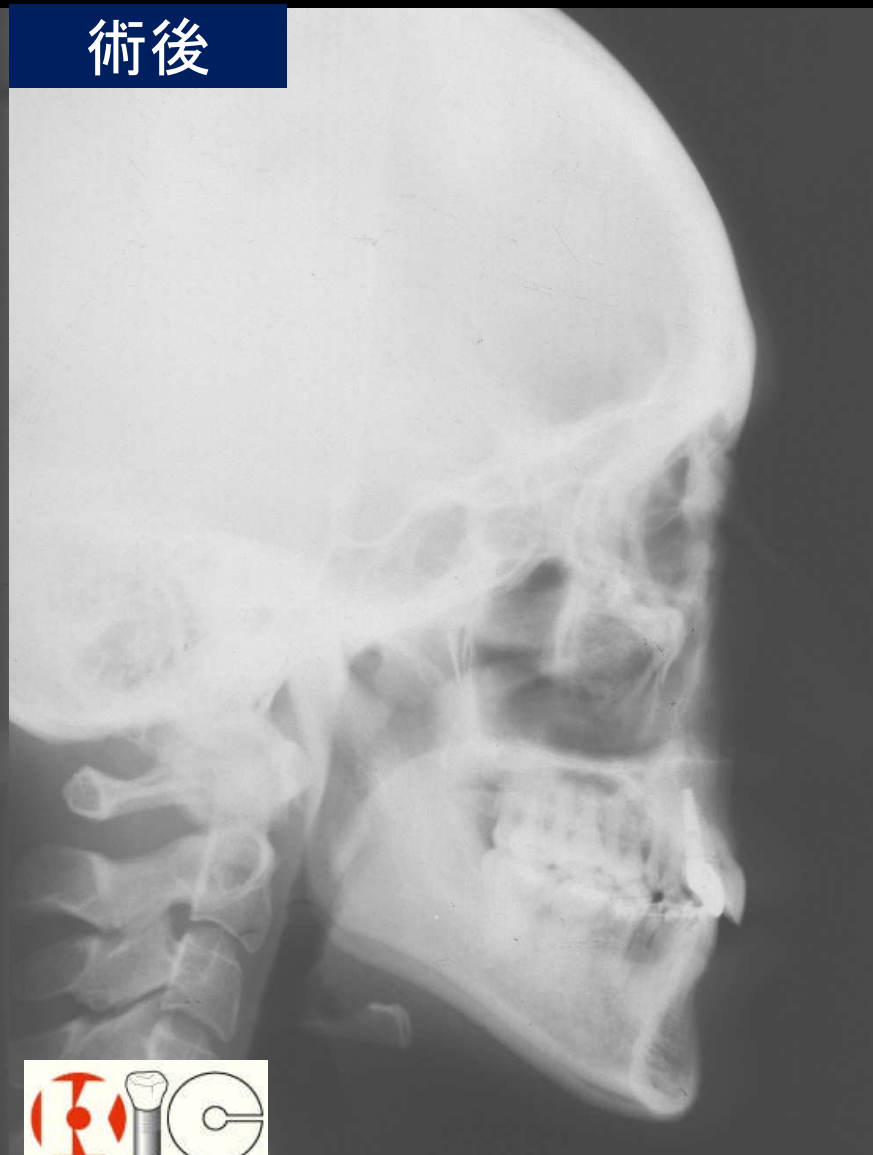

術前



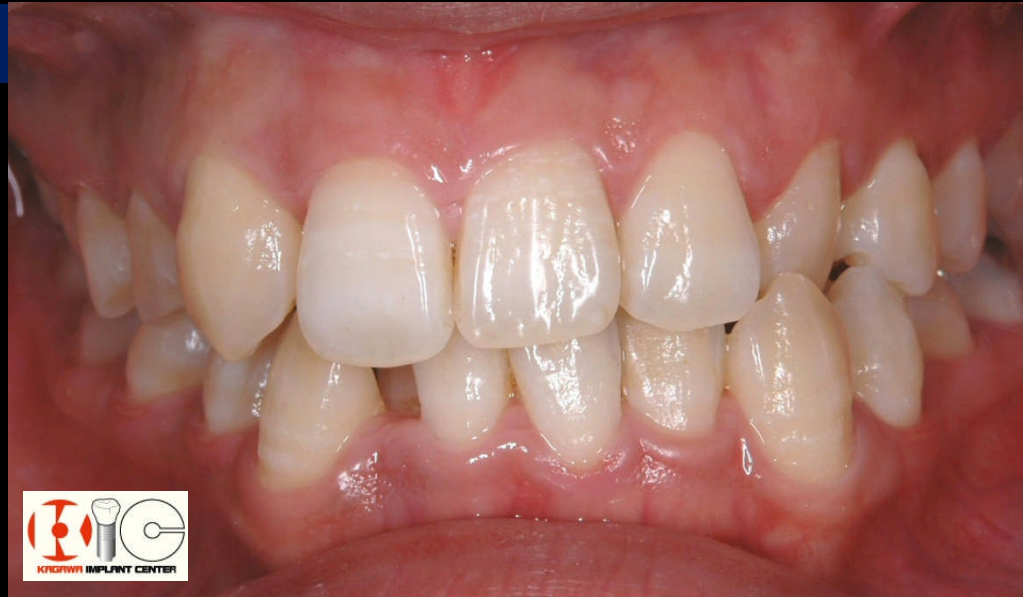

**before & after**

術後



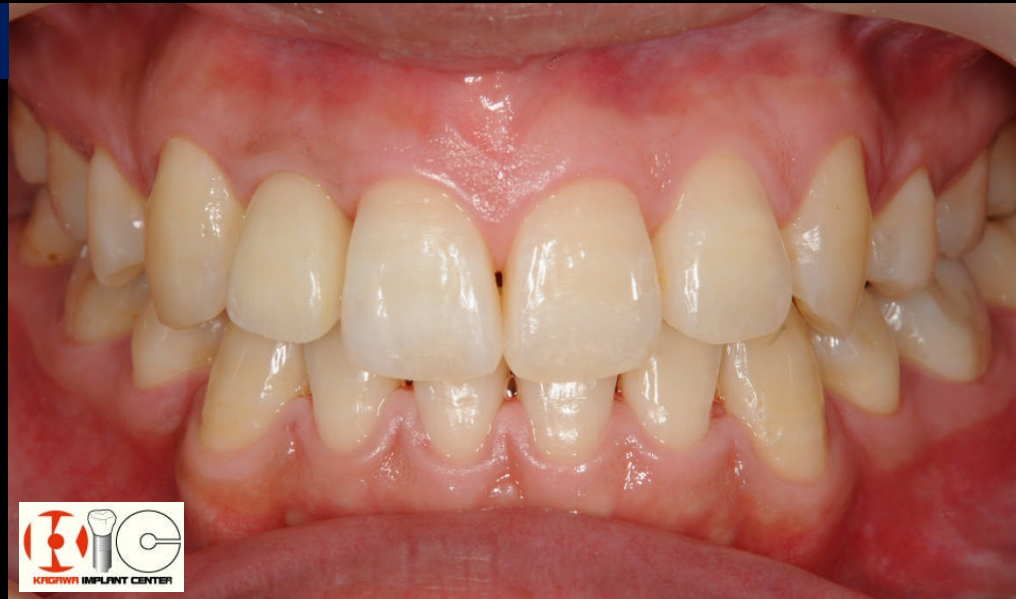

術前



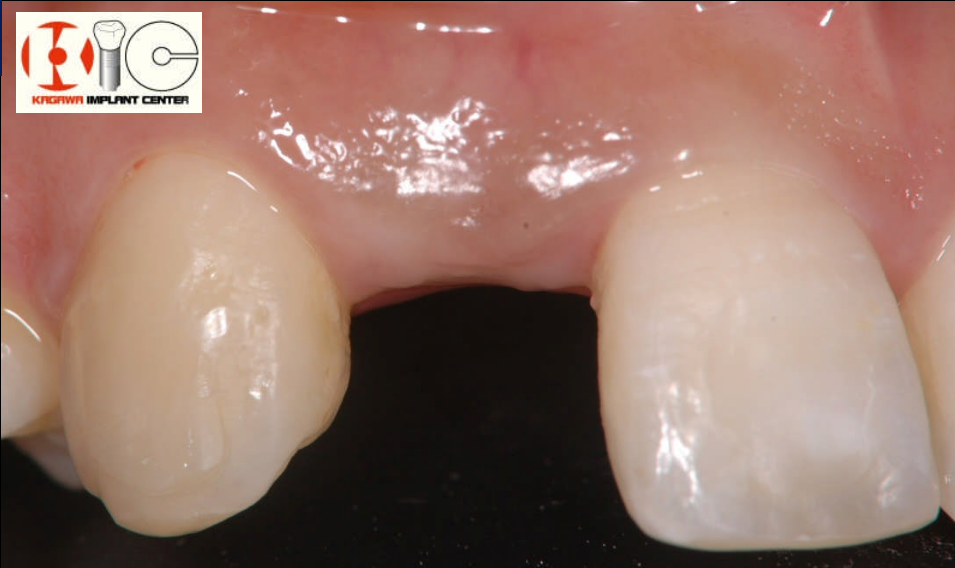

before & after

術後



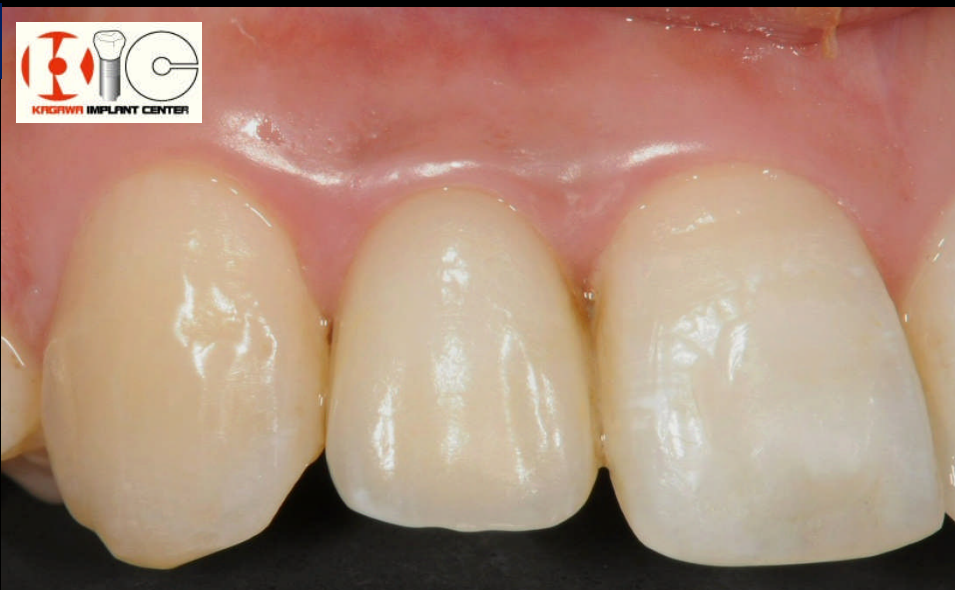

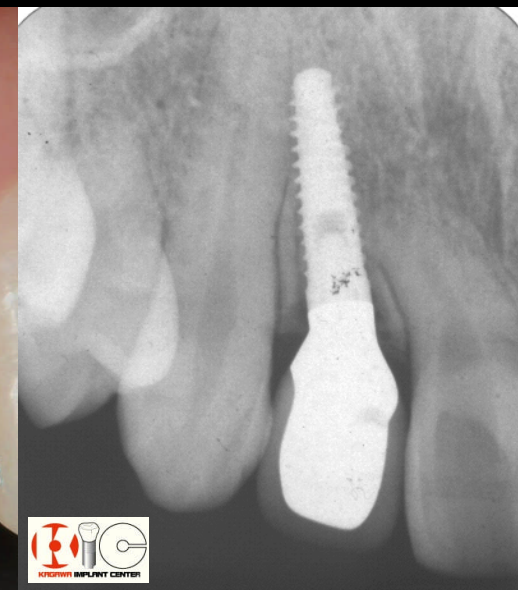

歯をきれいにしたい・・・  
歯を白くしたい・・・  
歯並びをきれいにしたい・・・  
きれいなスマイルに憧れる・・・  
笑顔に自信を持ちたい・・・  
口もとの清潔感を演出したい・・・  
若返りたい・・・  
などなど



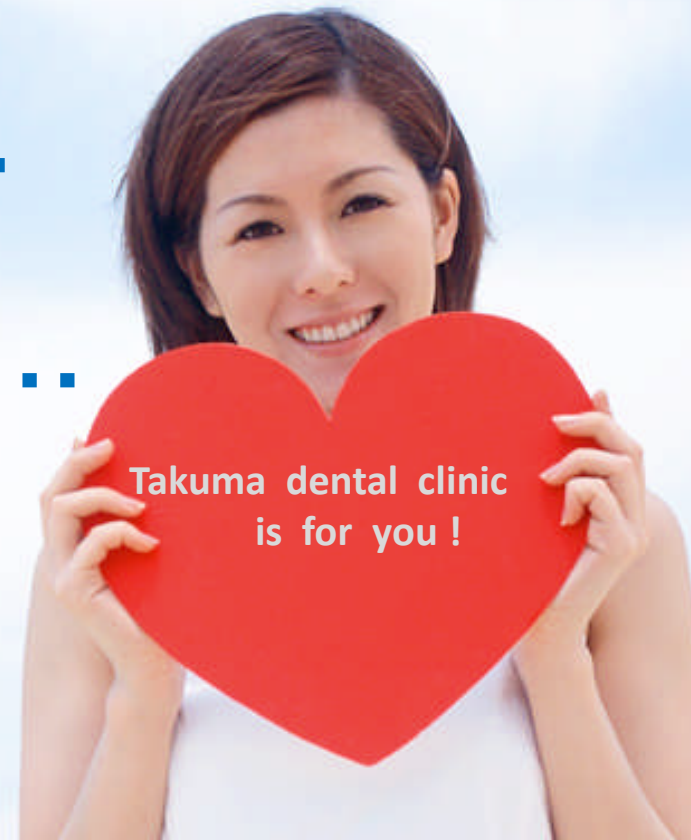

たくま歯科医院

お気軽にご相談下さい  
【TEL】0120-57-9070/0877-25-9070