

コンビネーション矯正治療 6)-② 歯列矯正→パワーホワイトニング・オールセラミッククラウン

22歳 女性

主訴:仕事の関係があるので、前歯を八重歯を強調する歯並びにして欲しい。歯も白く希望。プロダクション所属。イメージ‘荒〇さやか’希望。



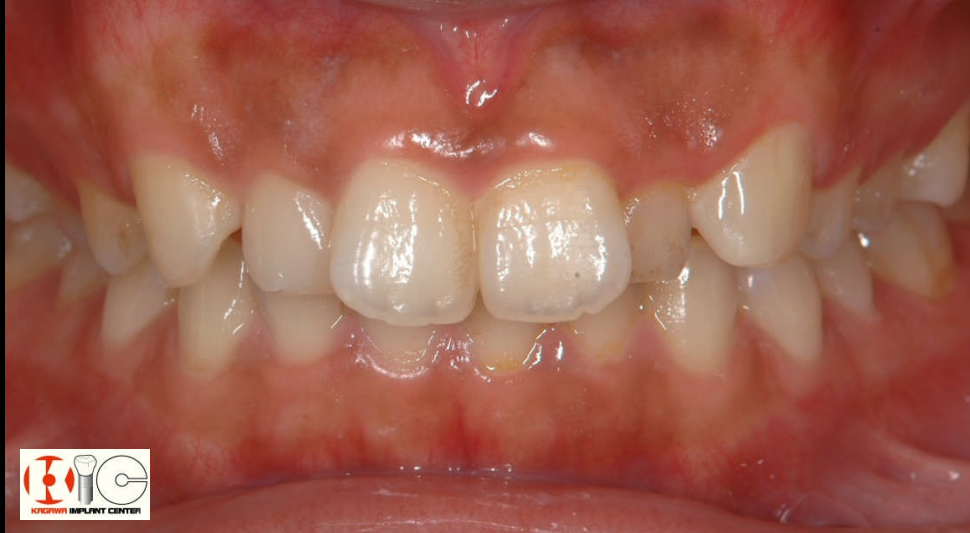

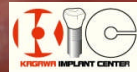

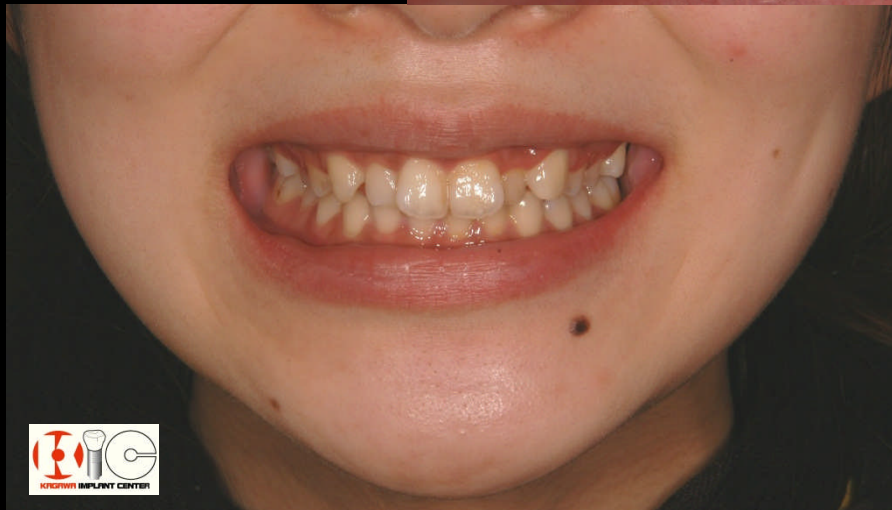

術前



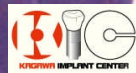

22歳 女性

主訴:仕事の関係があるので、前歯を八重歯を強調する歯並びにして欲しい。歯も白く希望。プロダクション所属。イメージ‘荒〇さやか’希望。



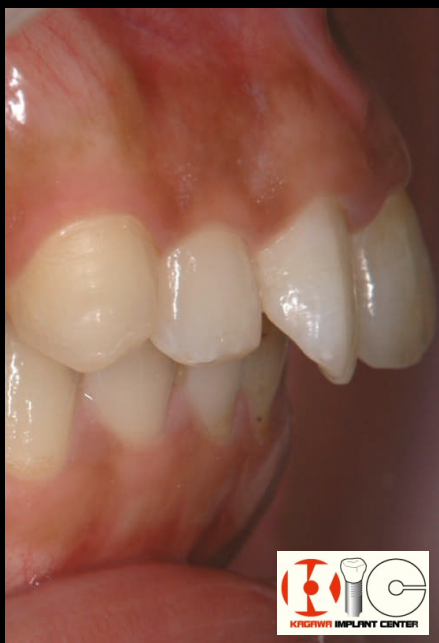

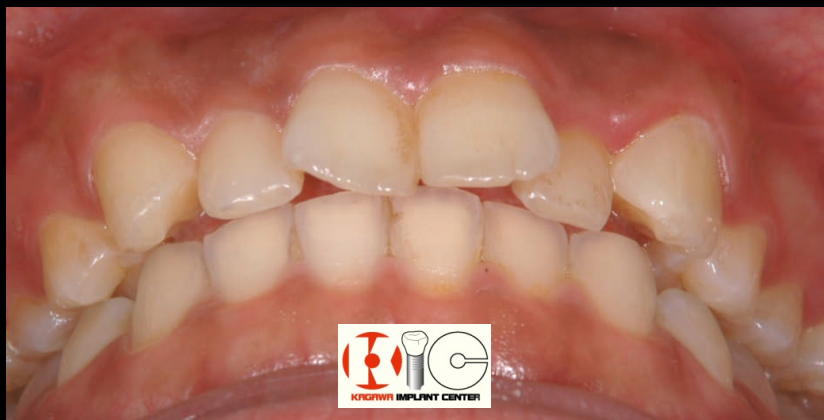

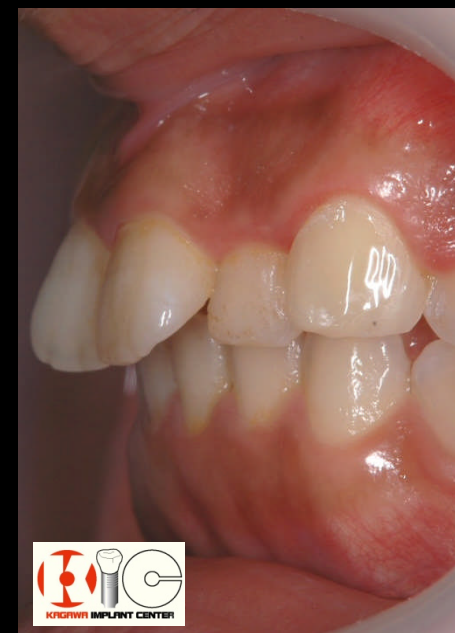

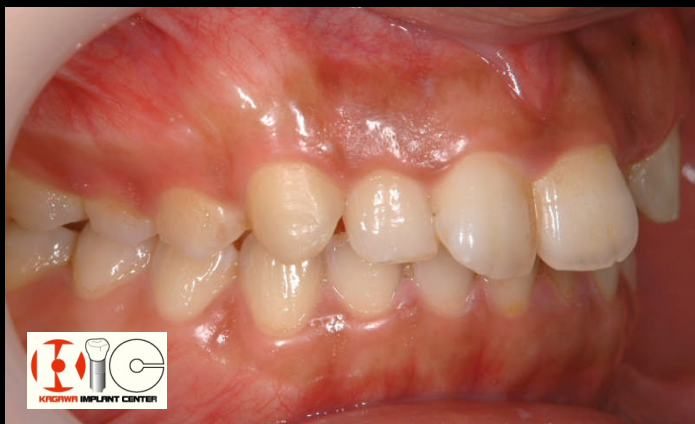

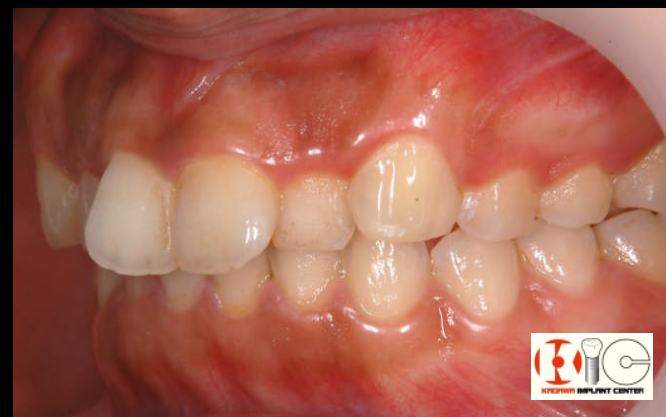

STEP1) 齒列矯正治療

患者様の希望どおり八重歯を特徴づけるために、まず犬歯(糸切り歯)を中心とした部分矯正治療を行いました。

術前



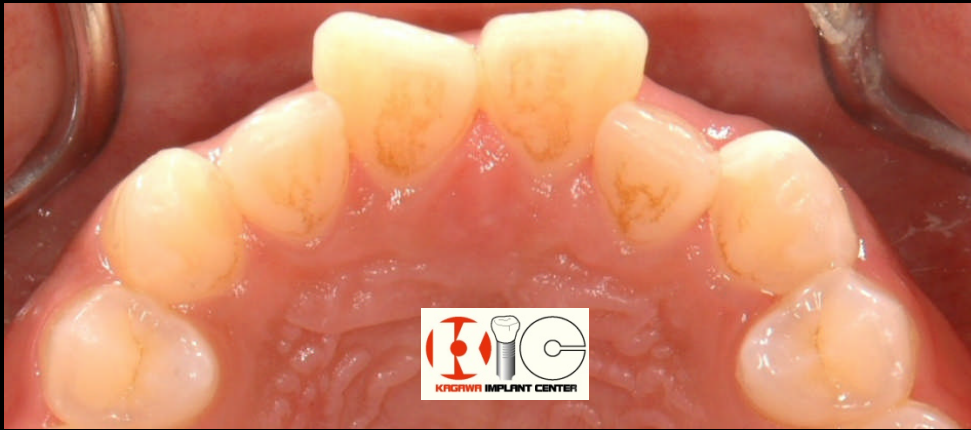

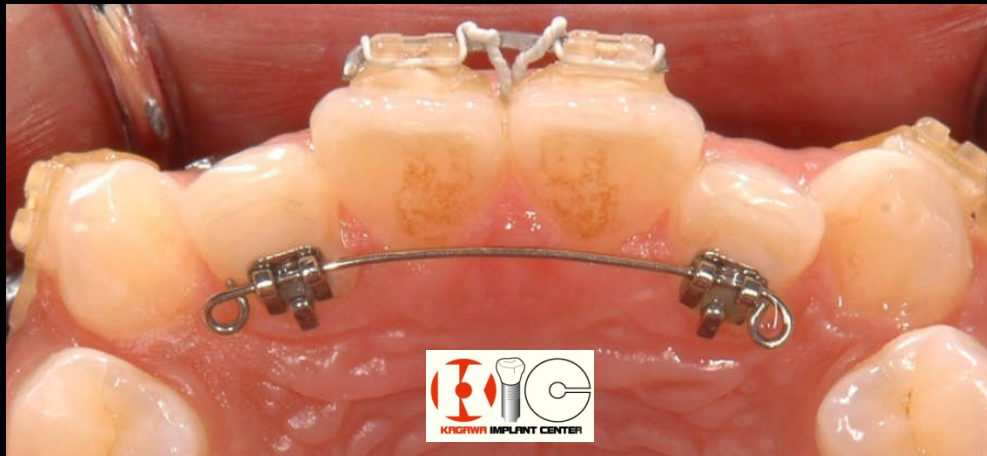

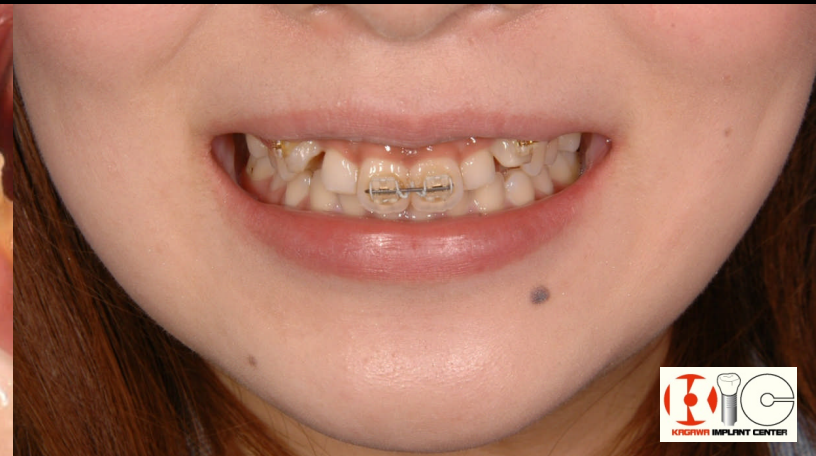

部分矯正術前



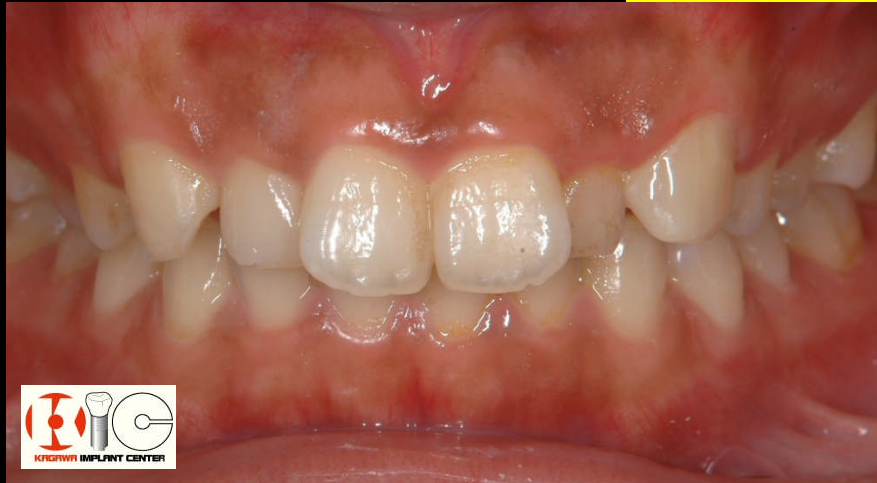

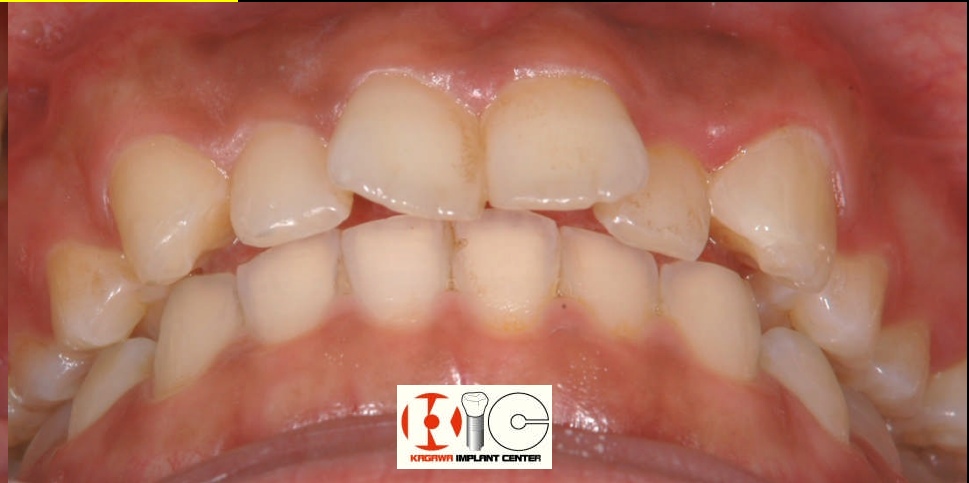

部分矯正術後



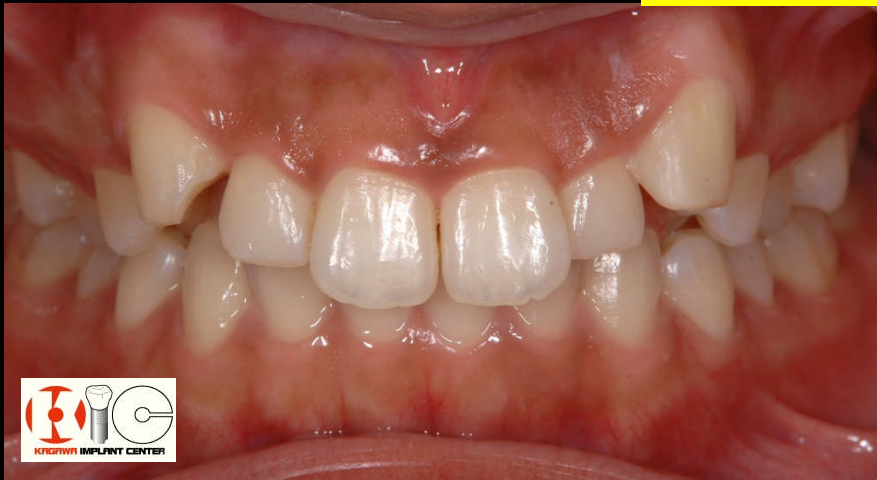

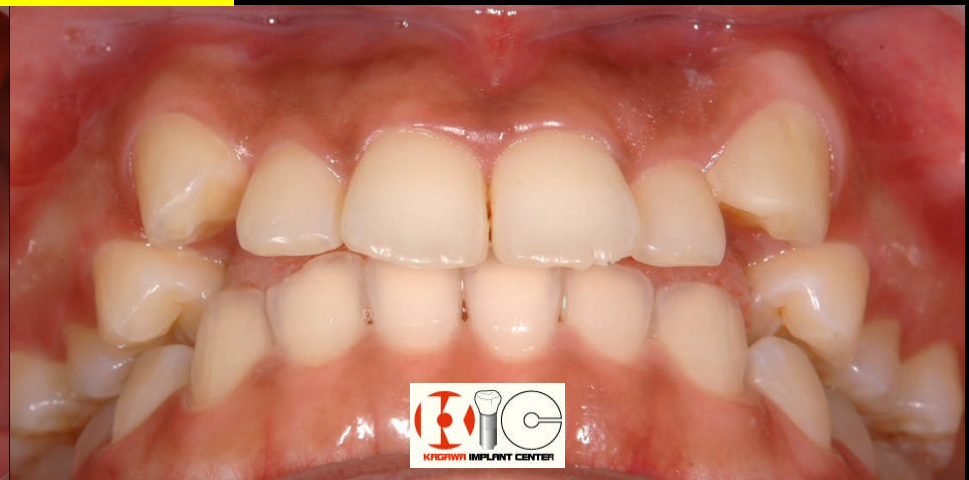

STEP2)パワーホワイトニング

全体的に歯も白くしたいという患者様の希望もあり、パワーホワイトニングを行いました。

ホワイトニング
術前



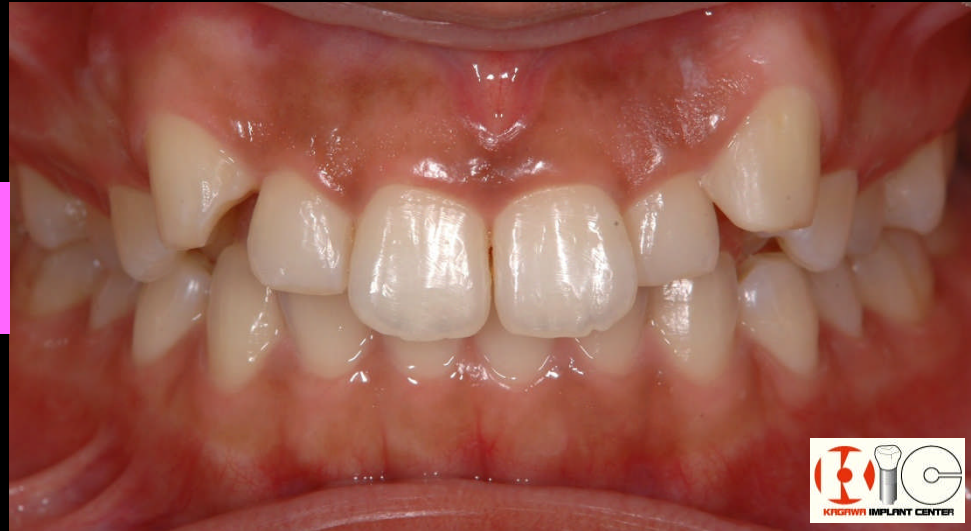

ホワイトニング
術後



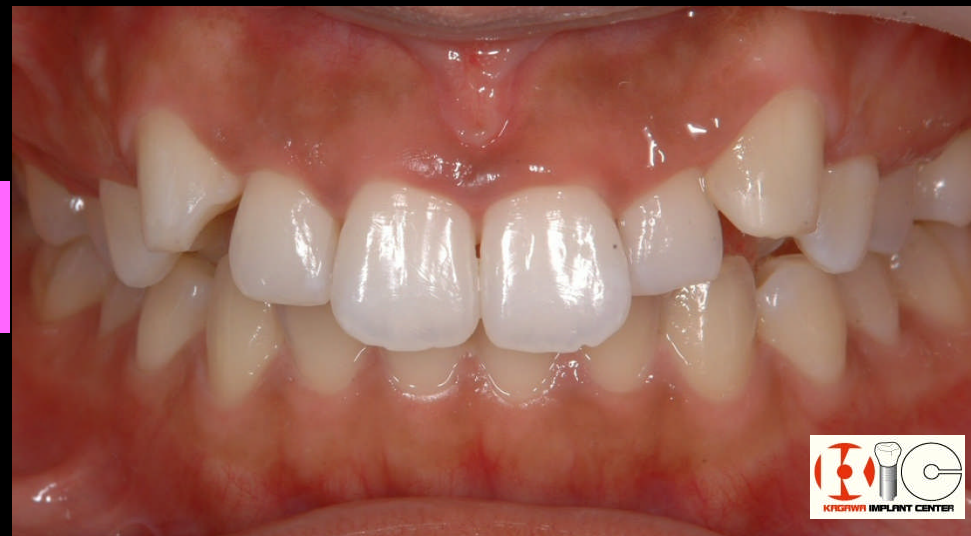

STEP3)オールセラミック治療

術前からもともと犬歯（糸切り歯）のボリュームが足りなかったので、最小限度の形成量（削り込み）でオールセラミッククラウン治療を行いました。



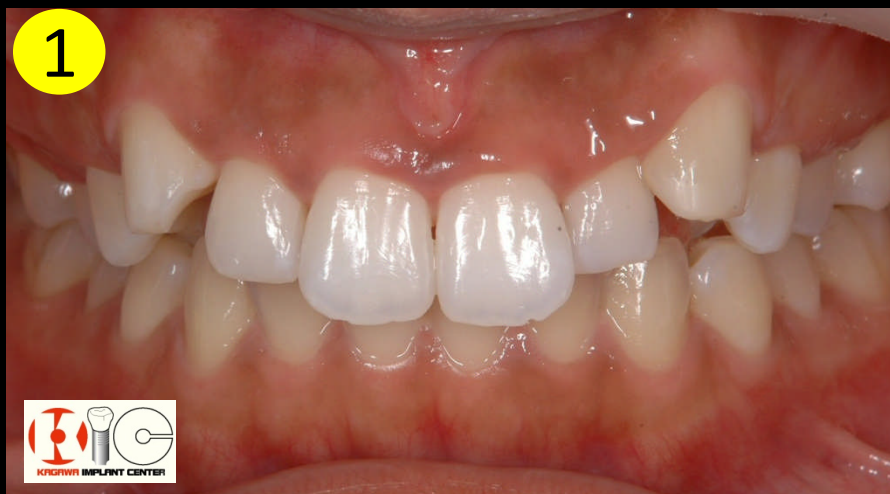

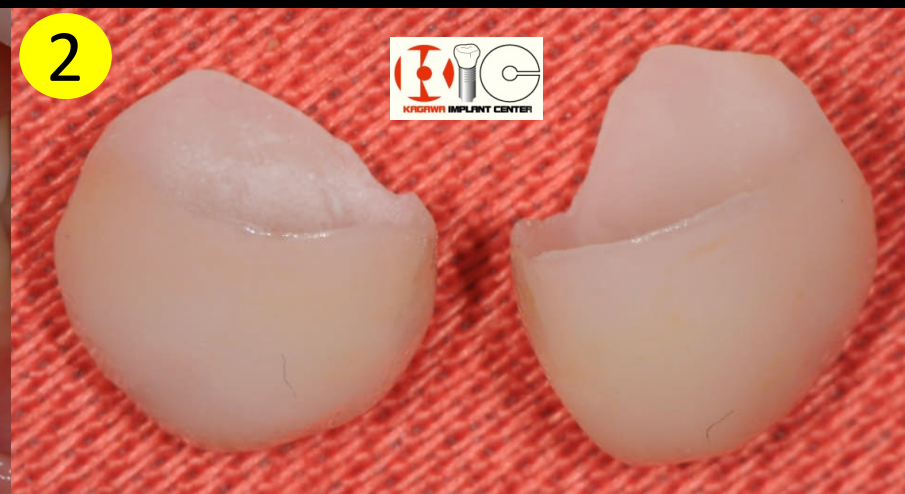

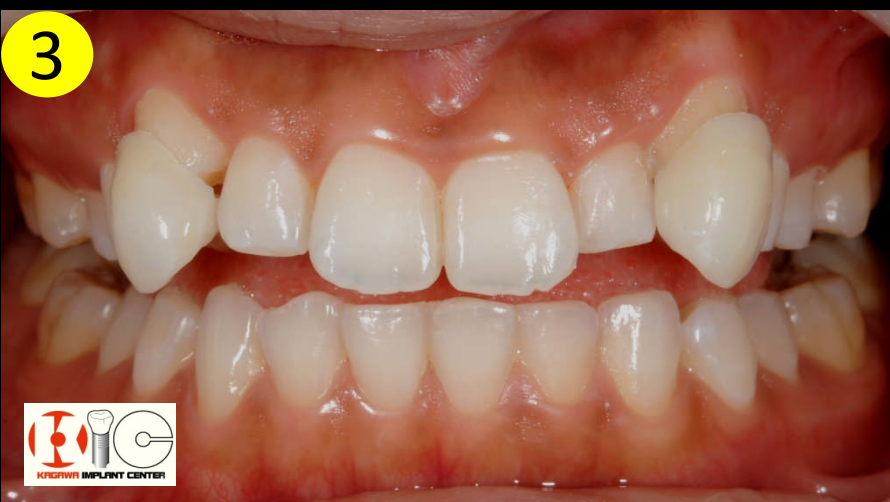

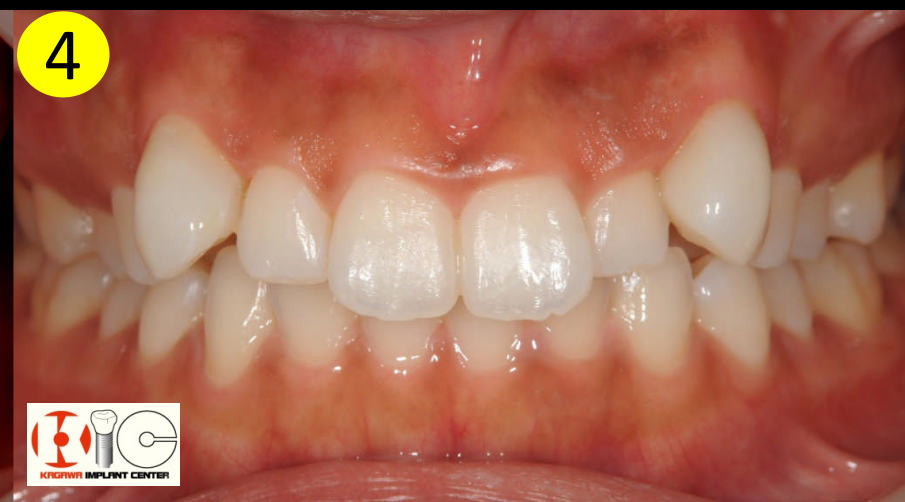

患者様には、術後の仕上がりに非常に満足して頂きました。



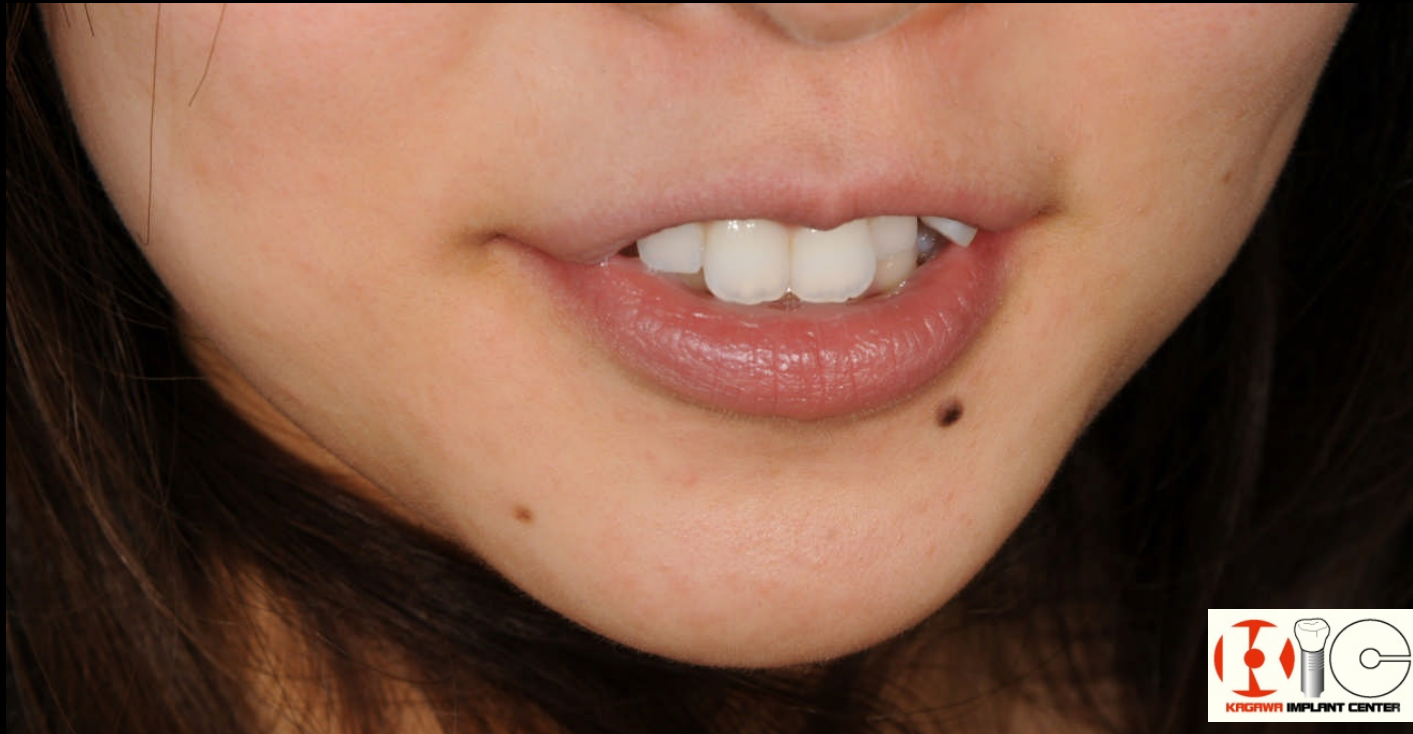

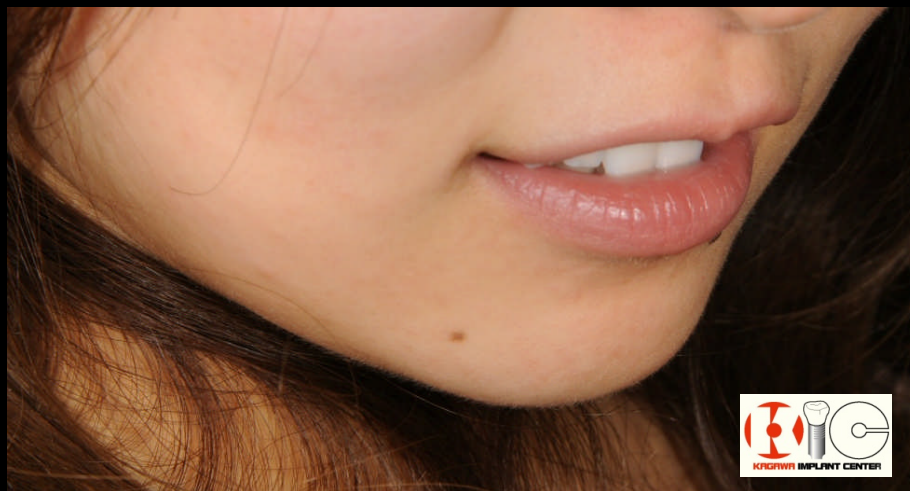

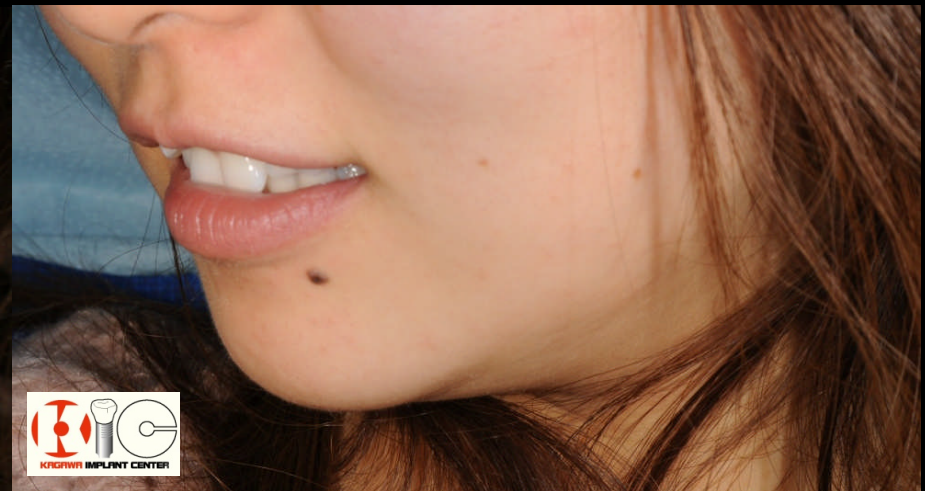

術前



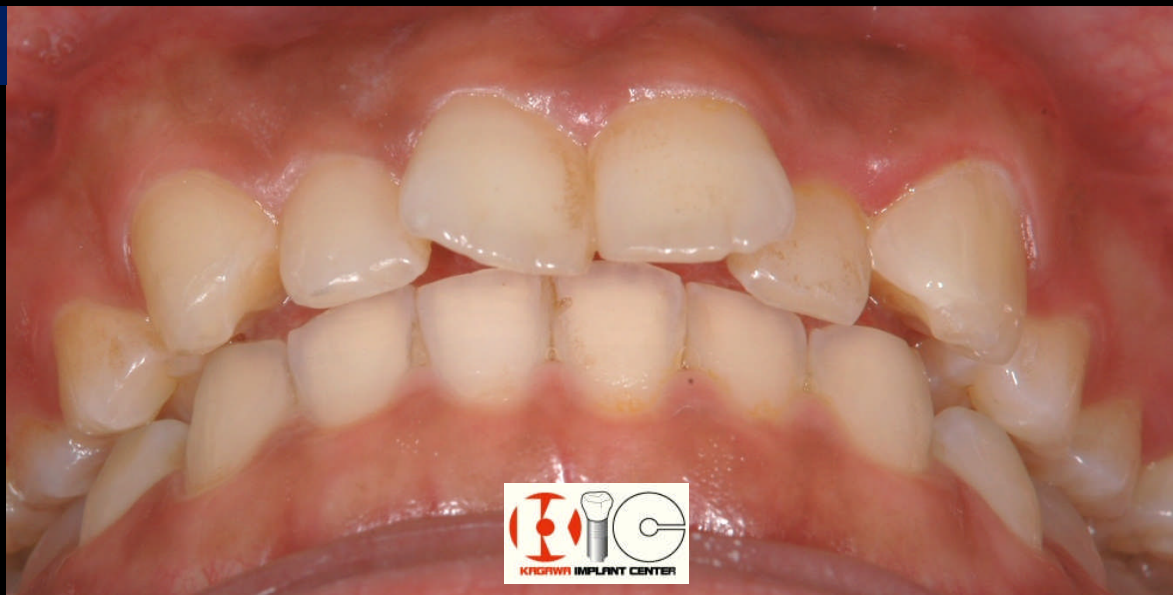

before & after

術後



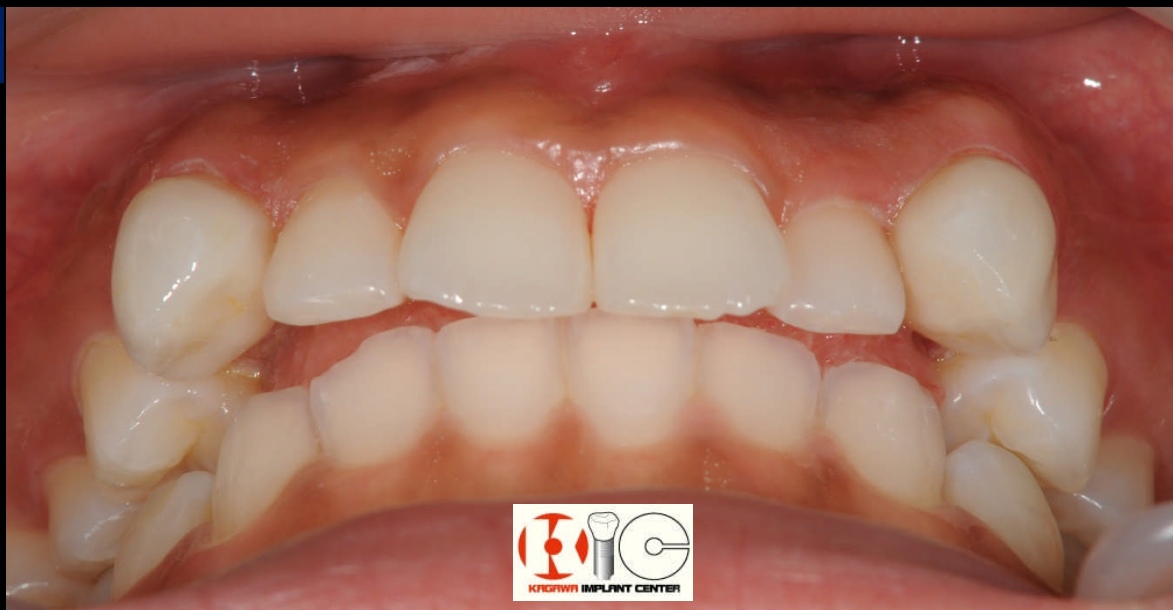

術前



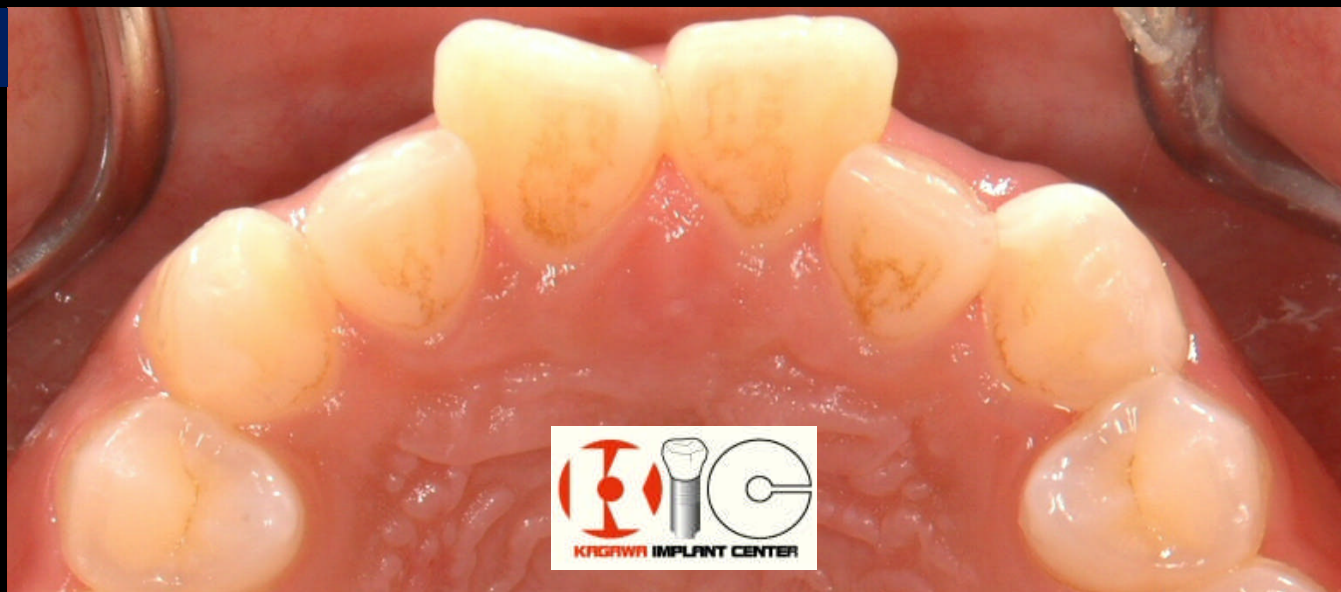

before & after

術後



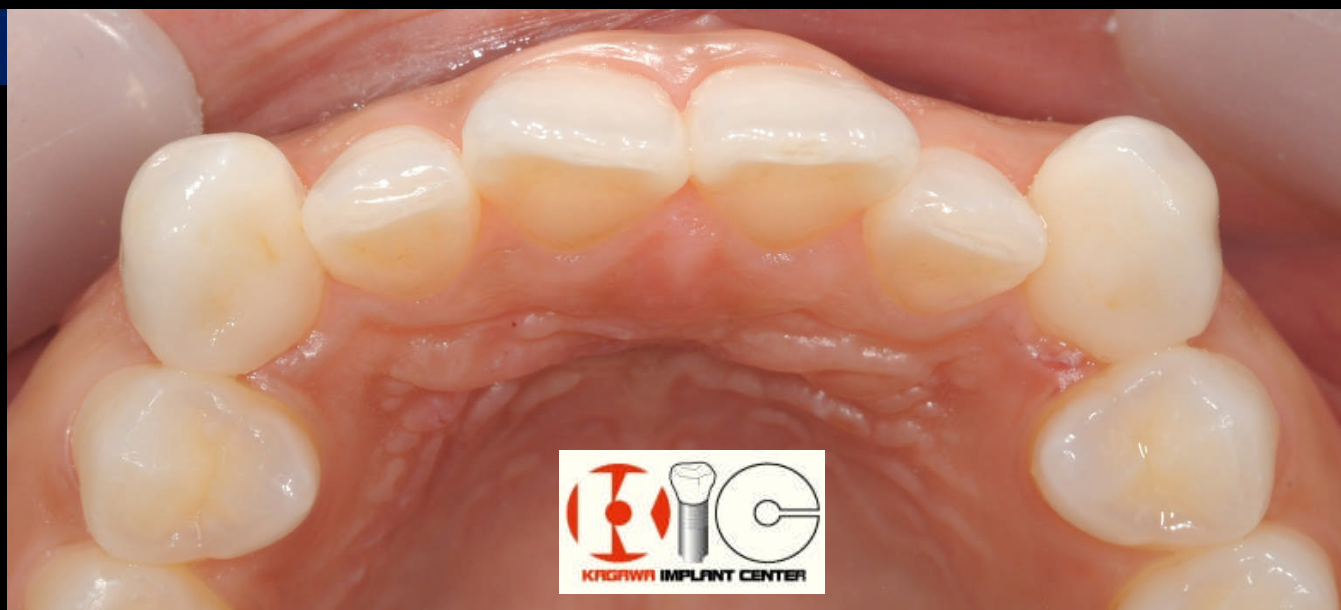

before & after

術前



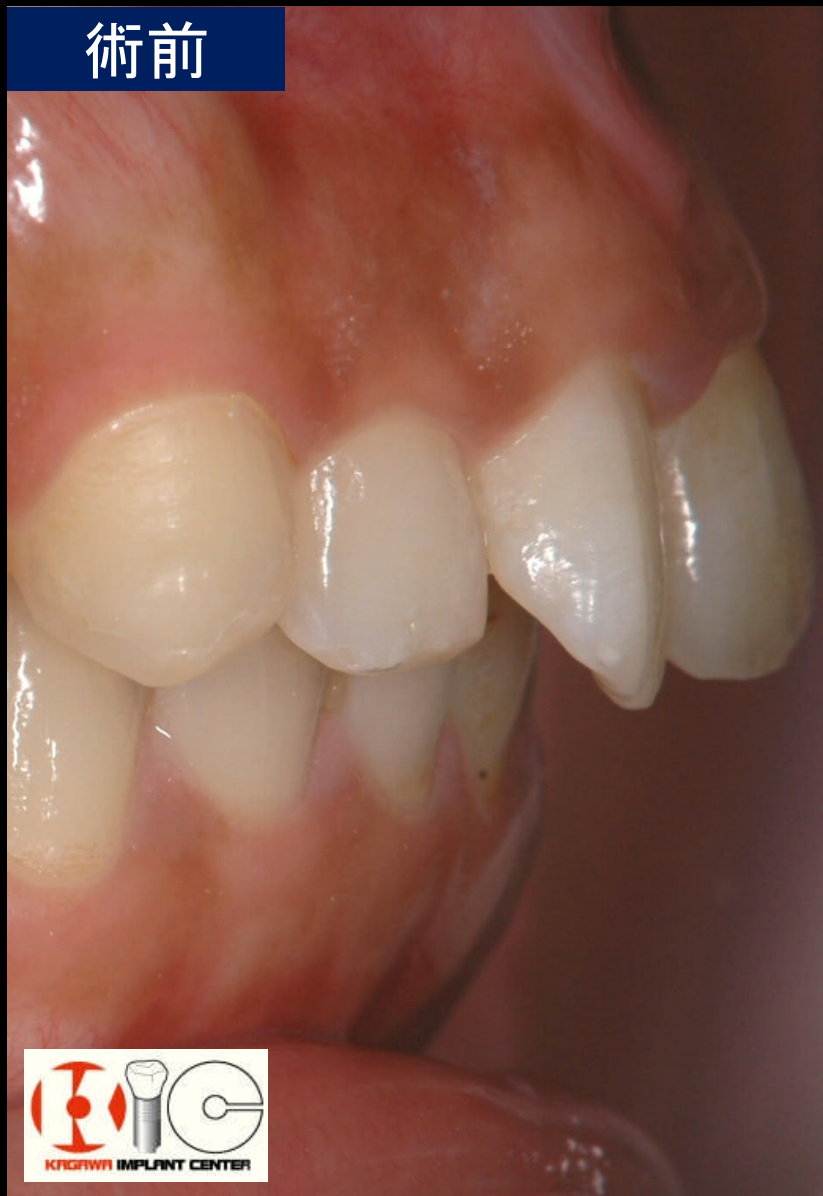

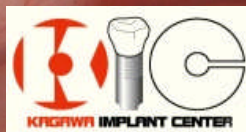

術後



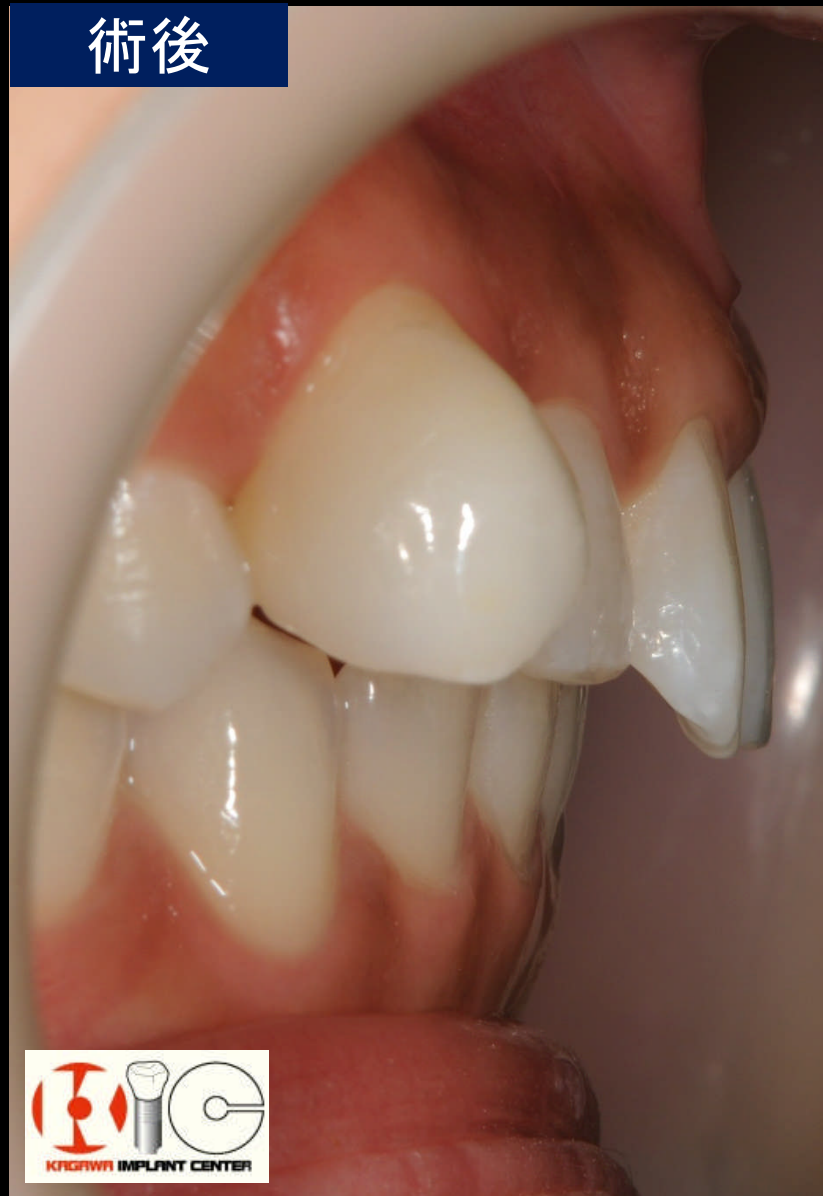

before & after

術前



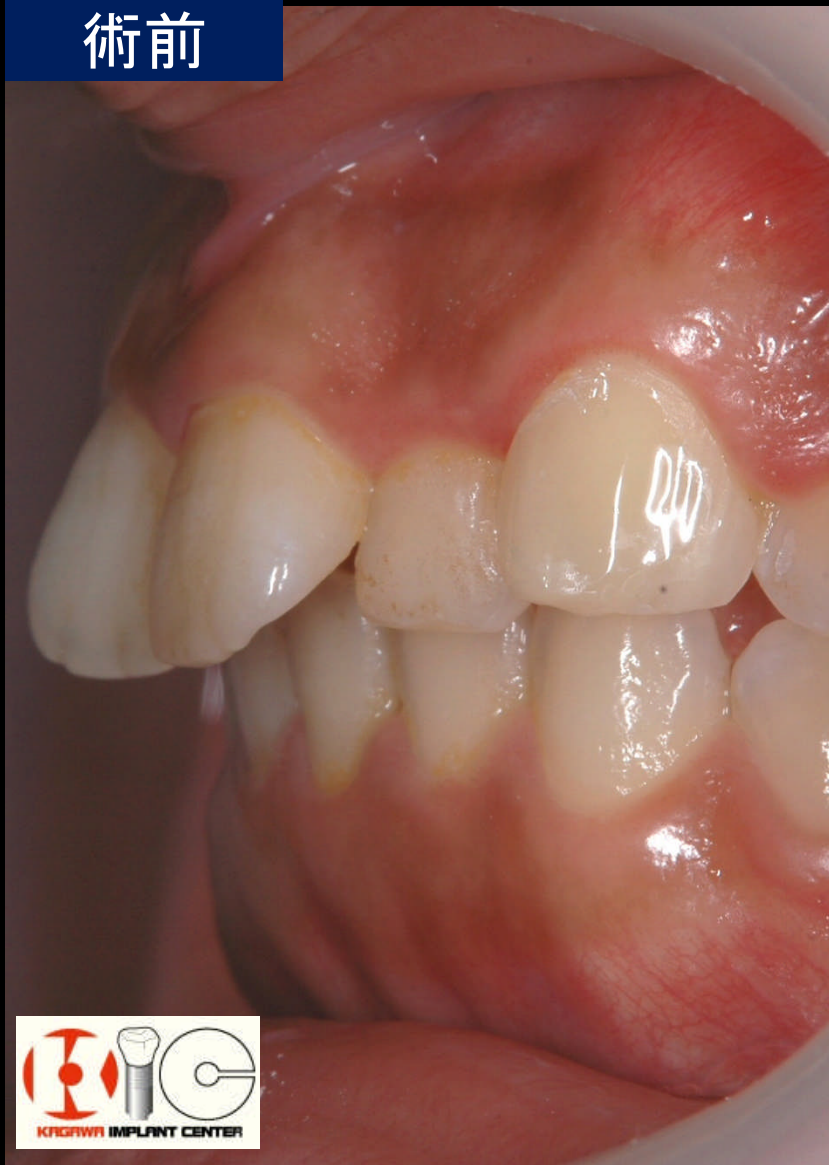

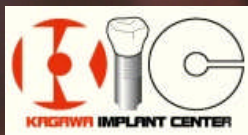

術後



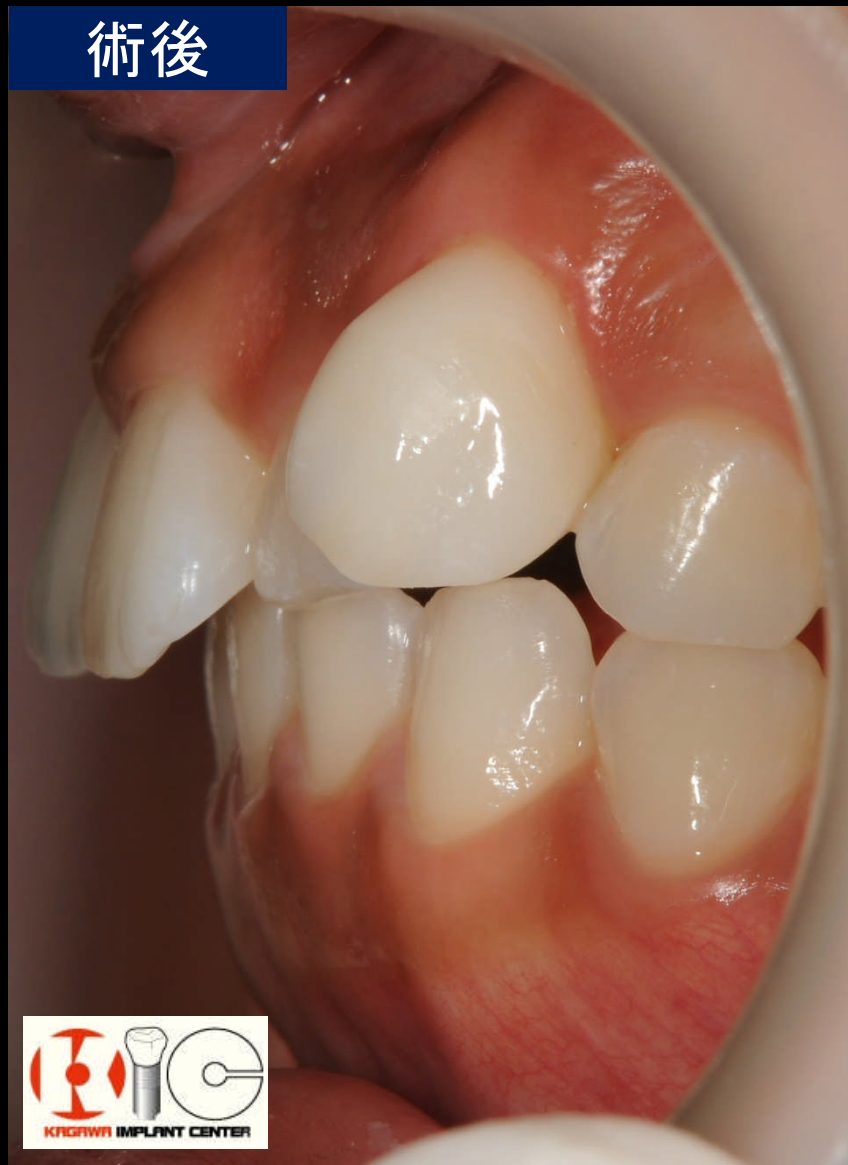

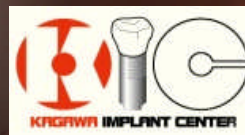

術前



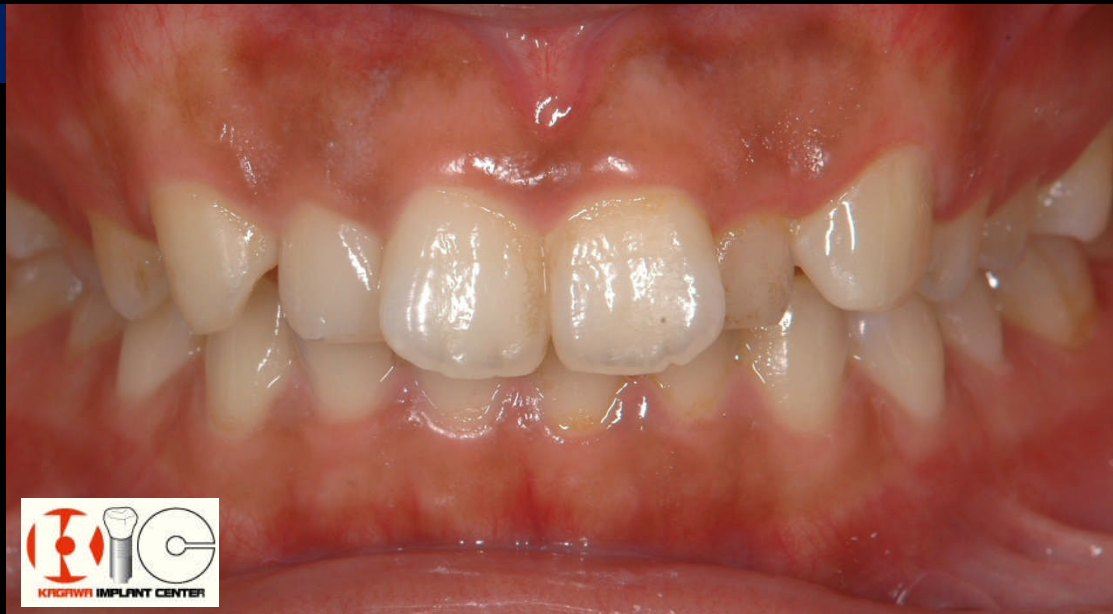

before & after

術後



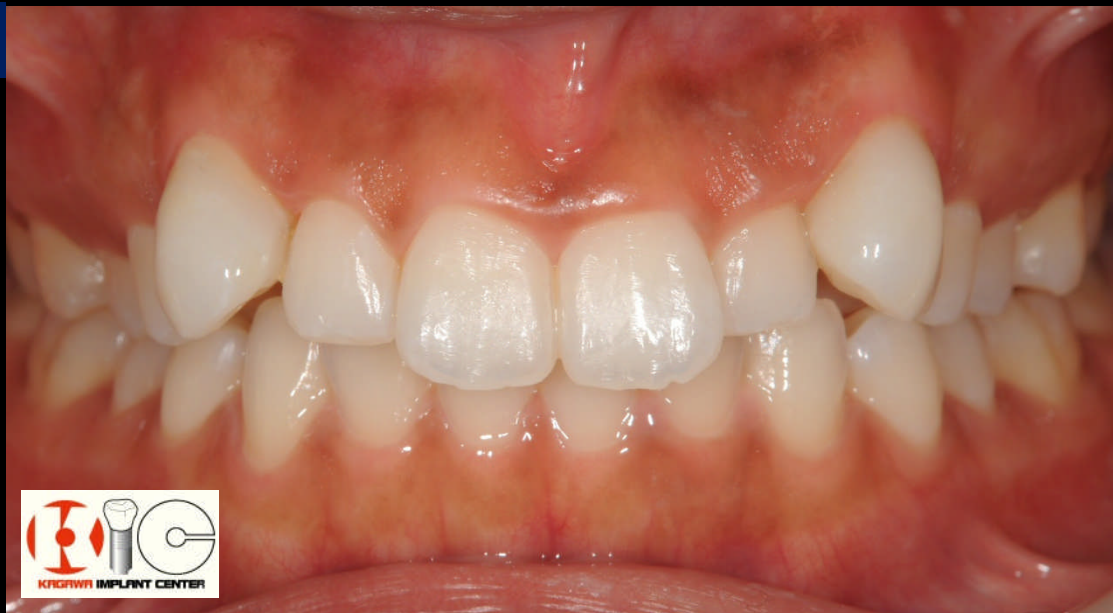

術前



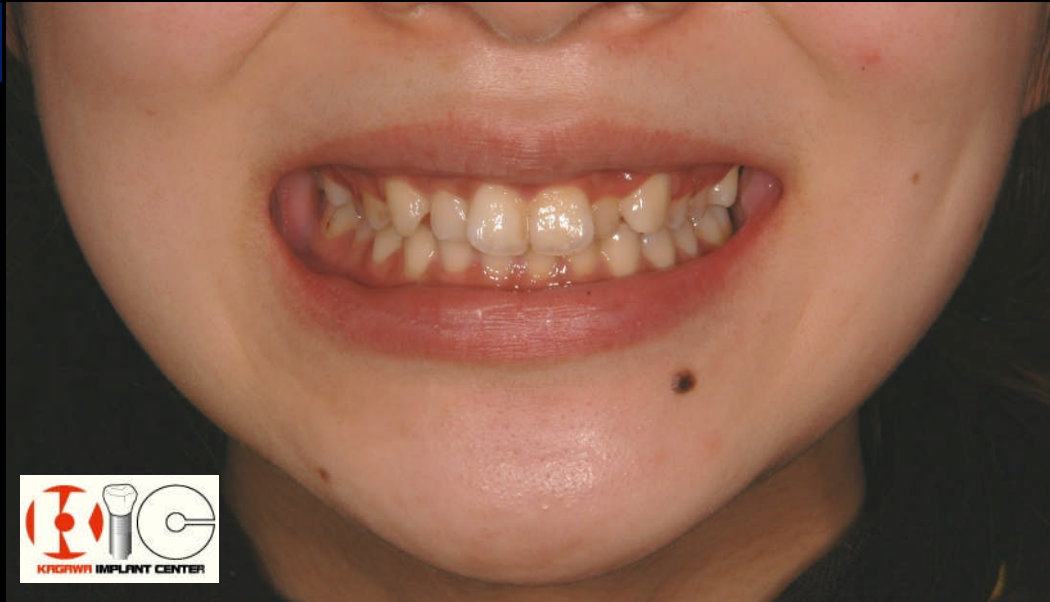

before & after

術後



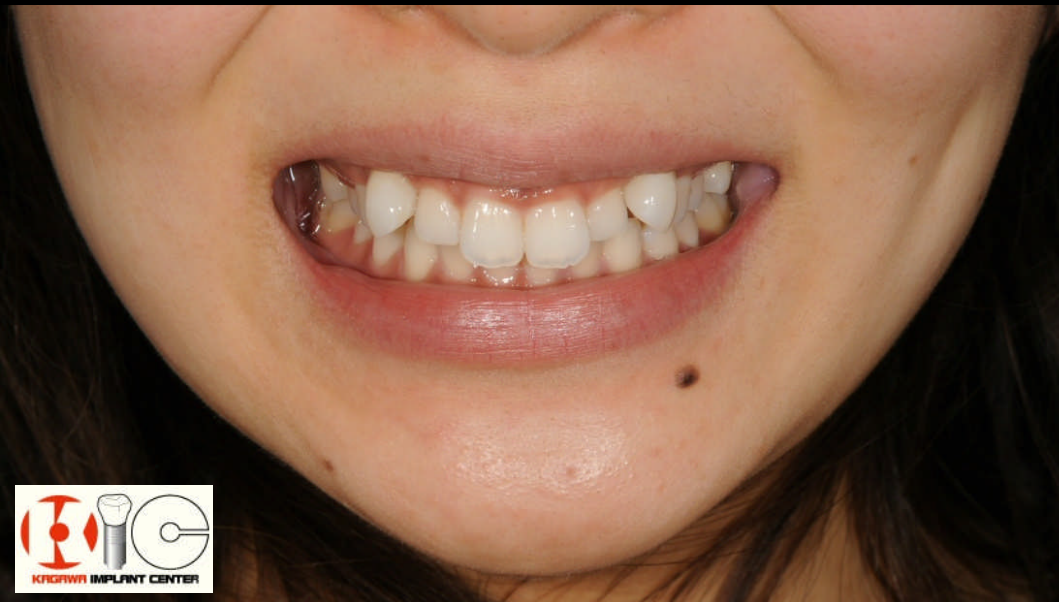

初診時の患者様の 希望イメージ



初診時の患者様の
希望イメージ



術後



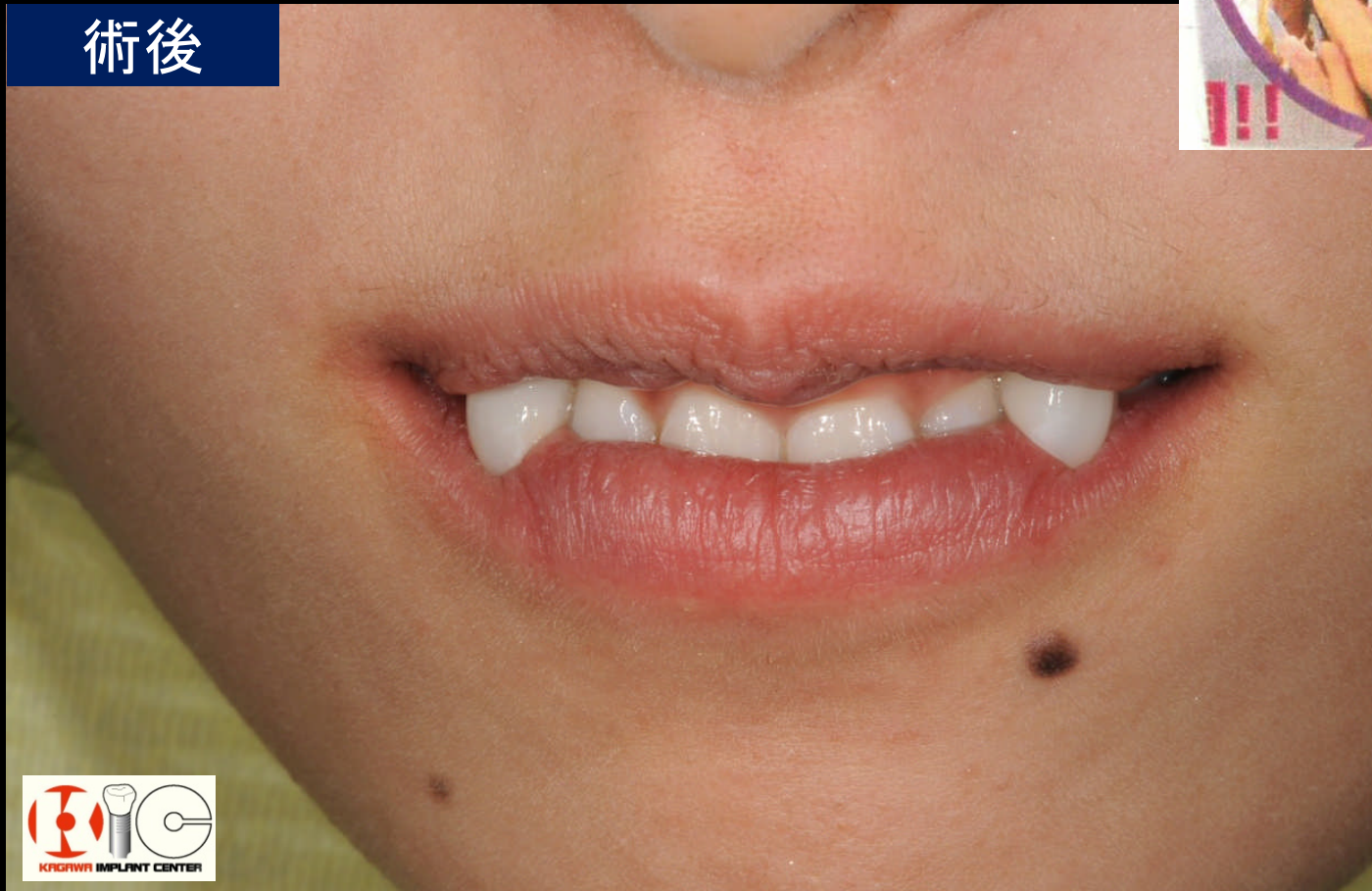

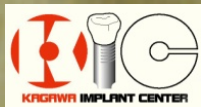

歯をきれいにしたい・・・
歯を白くしたい・・・
歯並びをきれいにしたい・・・
きれいなスマイルに憧れる・・・
笑顔に自信を持ちたい・・・
口もとの清潔感を演出したい・・・
若返りたい・・・
などなど



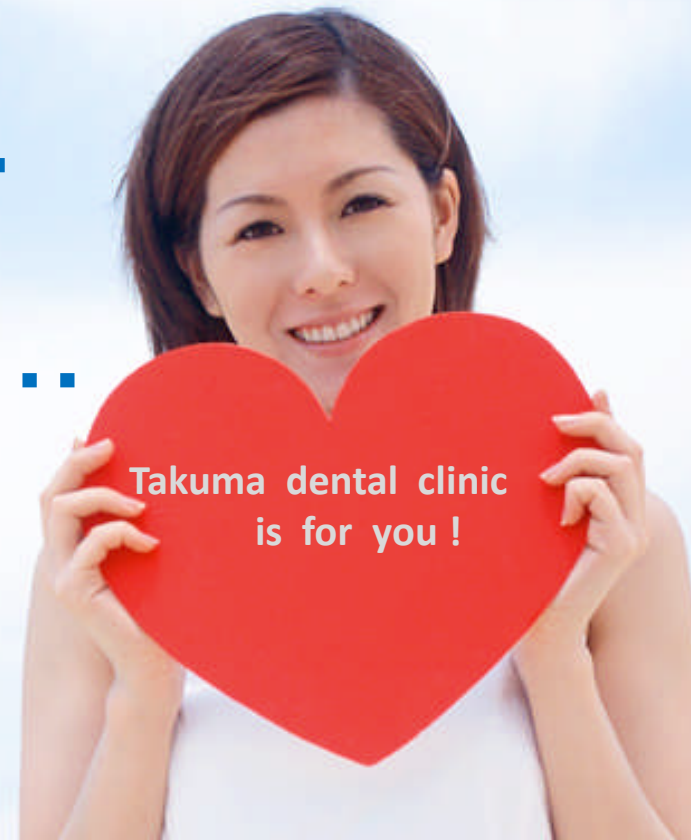

たくま歯科医院

お気軽にご相談下さい
【TEL】0120-57-9070/0877-25-9070