

# 部分矯正治療 5)-⑦下の前歯の限局矯正(動的治療期間6ヶ月)

70歳 女性

主訴:昔から下の前歯の歯並びが悪いので、頻繁に舌(ベロ)の先に傷ができる。ガンにならないか心配だ。そこだけ歯並びを治して欲しい。

術前



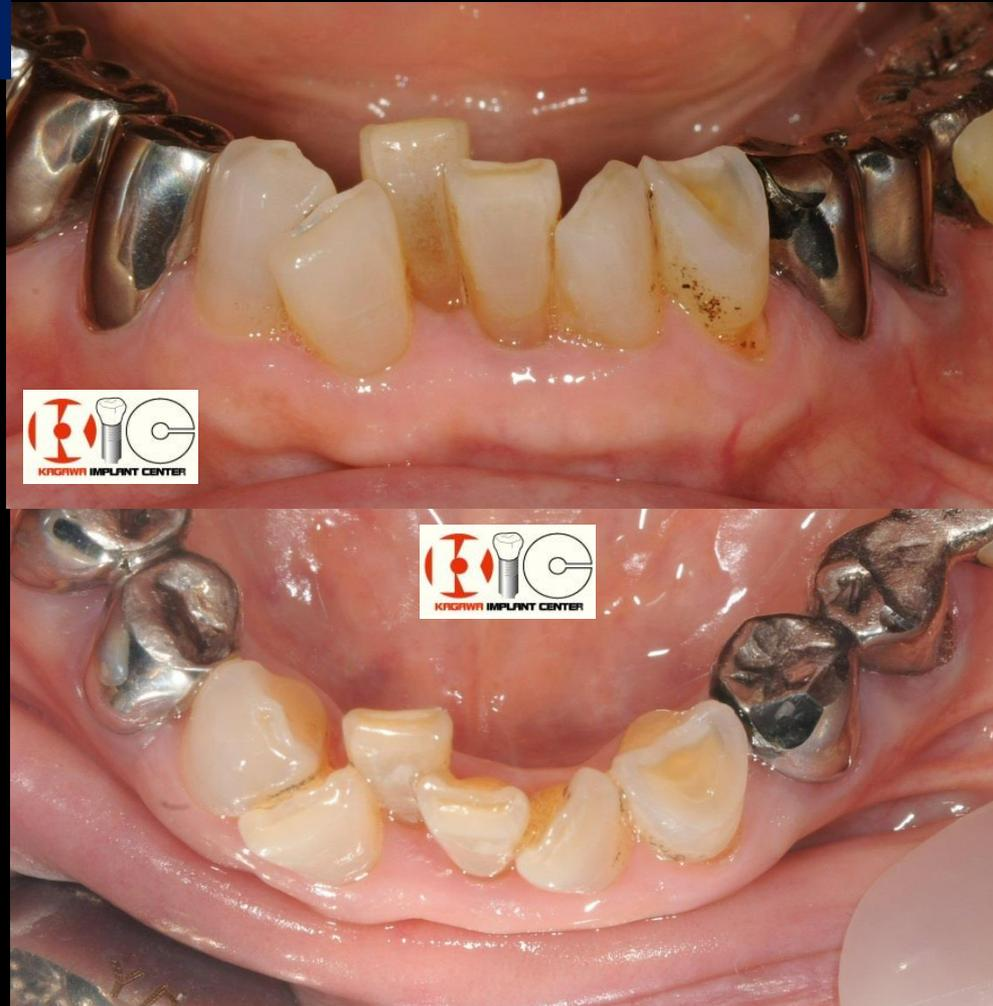

患者様の希望により、部分矯正で、下の前歯に局限したラビアル(唇側・表側)矯正装置で治療を行いました。咬合面から見た変化を示します。

術前

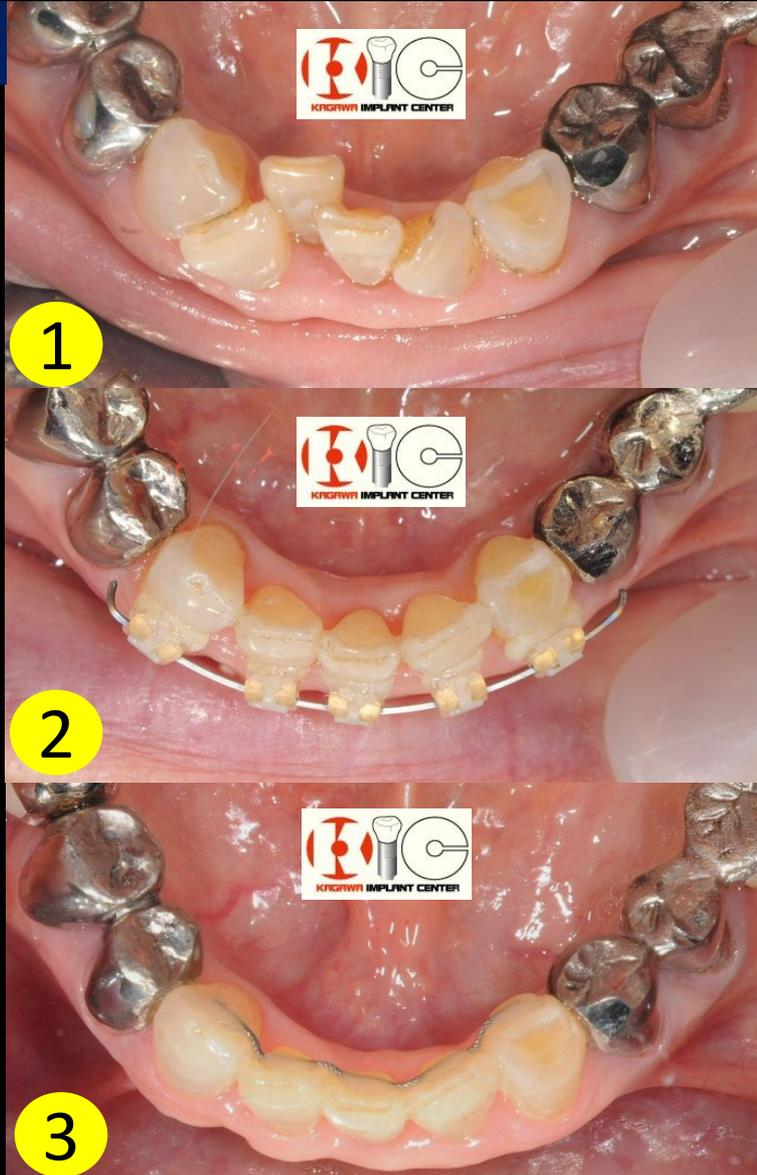

叢生(ガタガタな状態)の改善を行うためにはスペースが必要で、前歯1本の抜歯矯正(便宜抜歯を行う矯正)で治療を進めました。正面から見た変化を示します。

## 術前



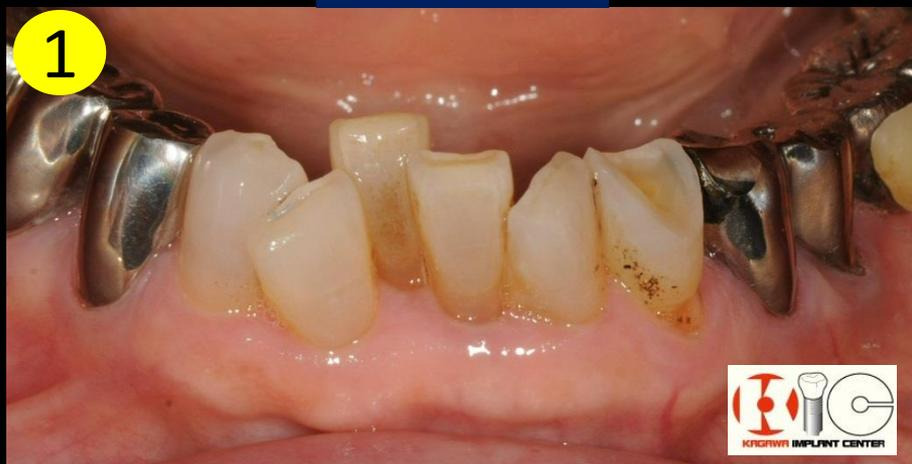

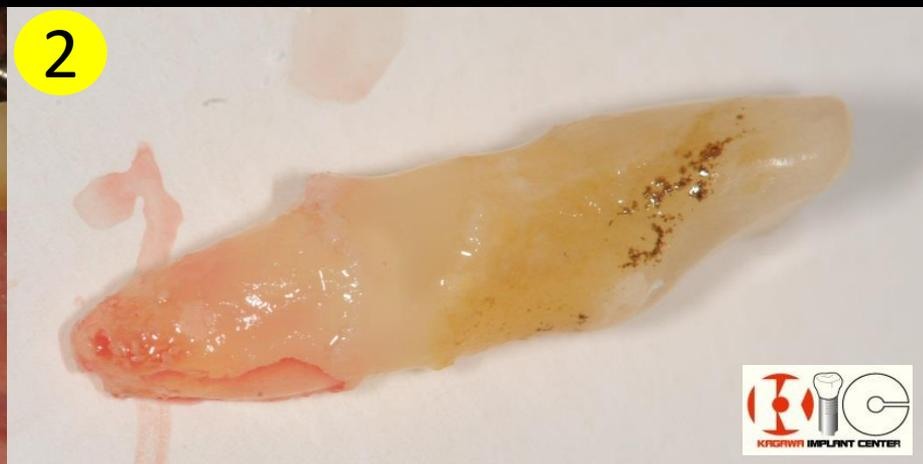

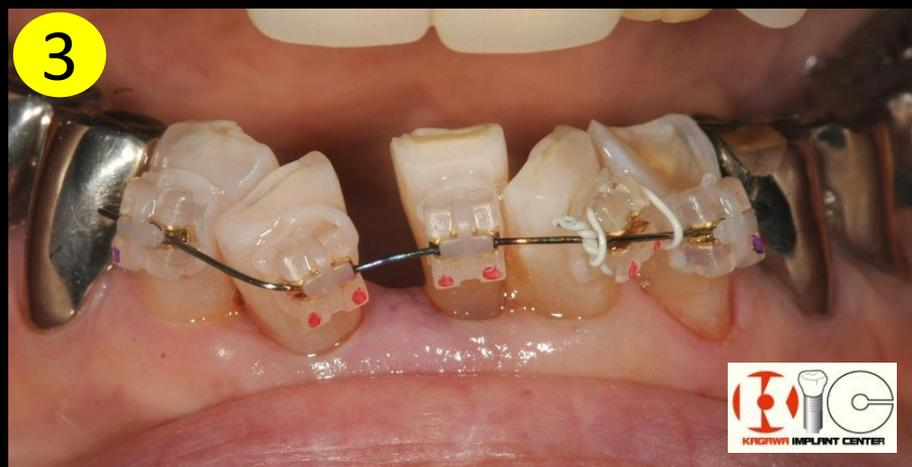

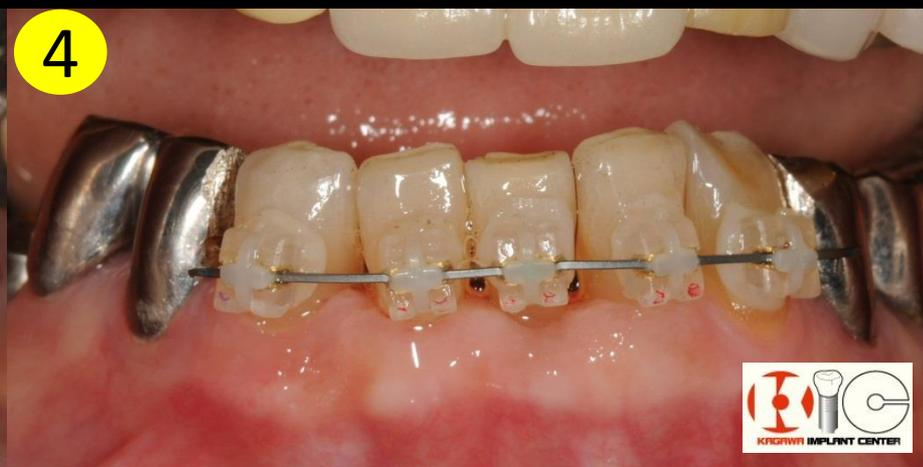

前歯の矯正治療終了後、奥歯のない部分は、できるだけ舌(ベロ)が窮屈な環境にならないように配慮しながらインプラント治療を行いました。



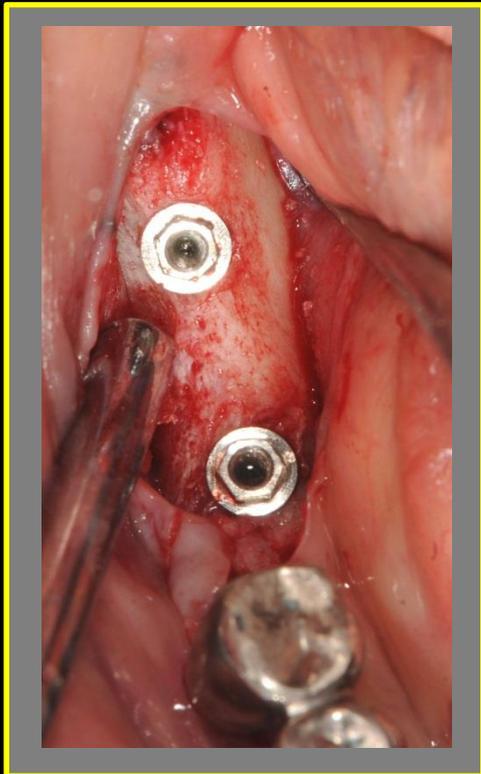

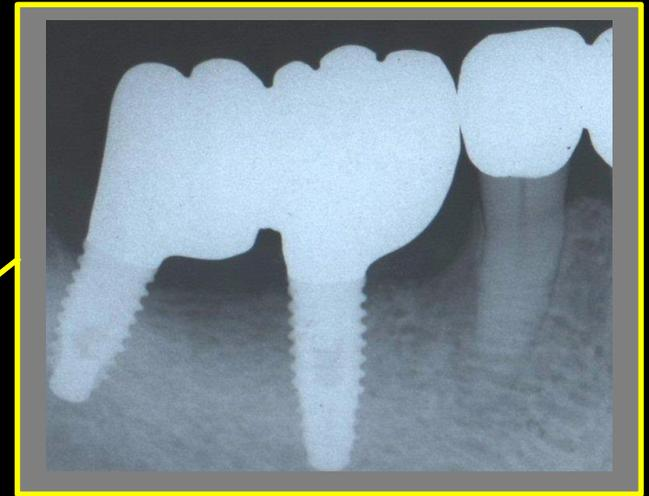

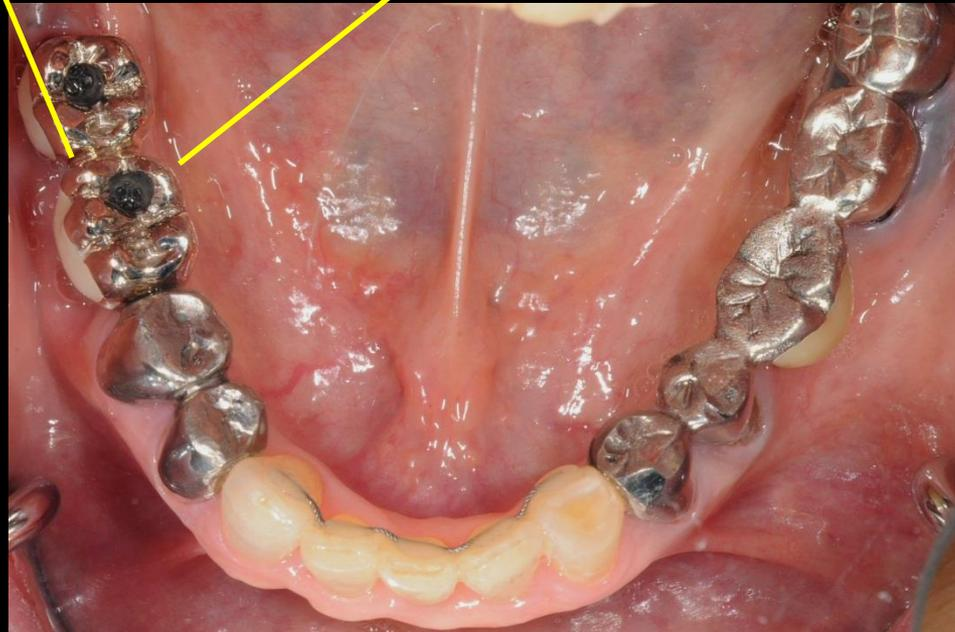

術前



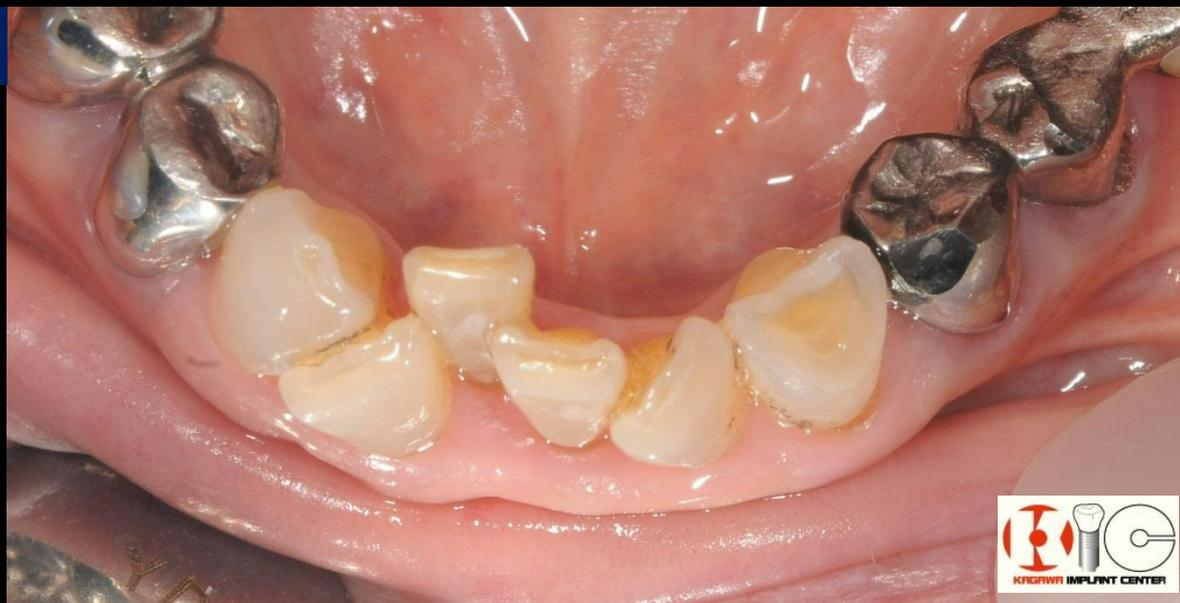

before & after

術後



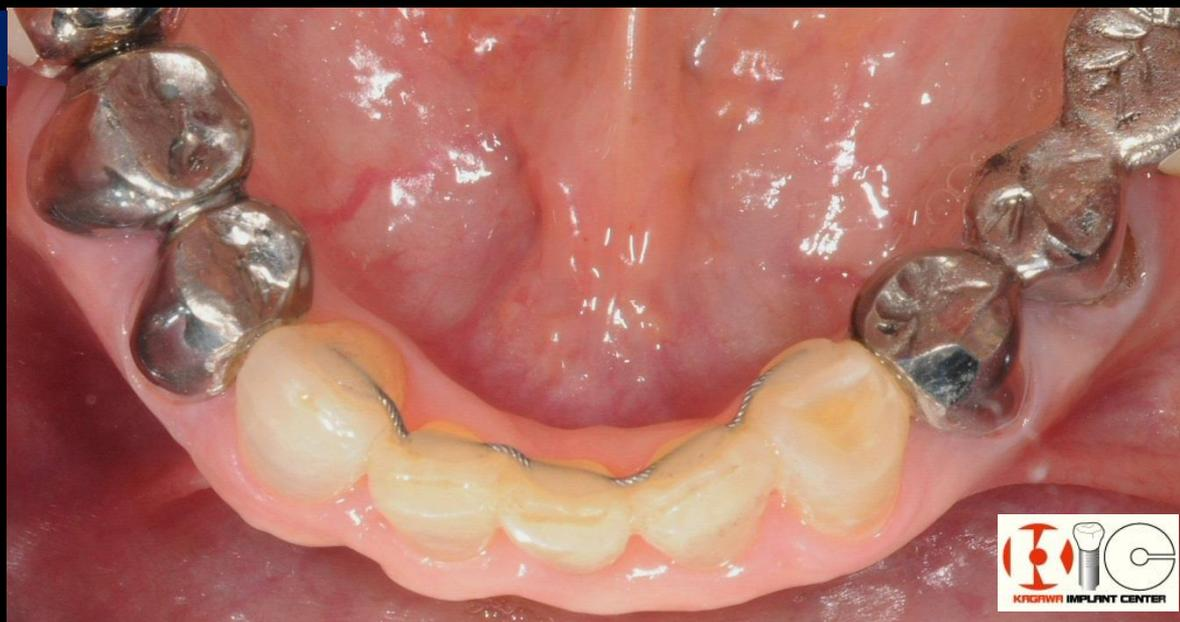

術前



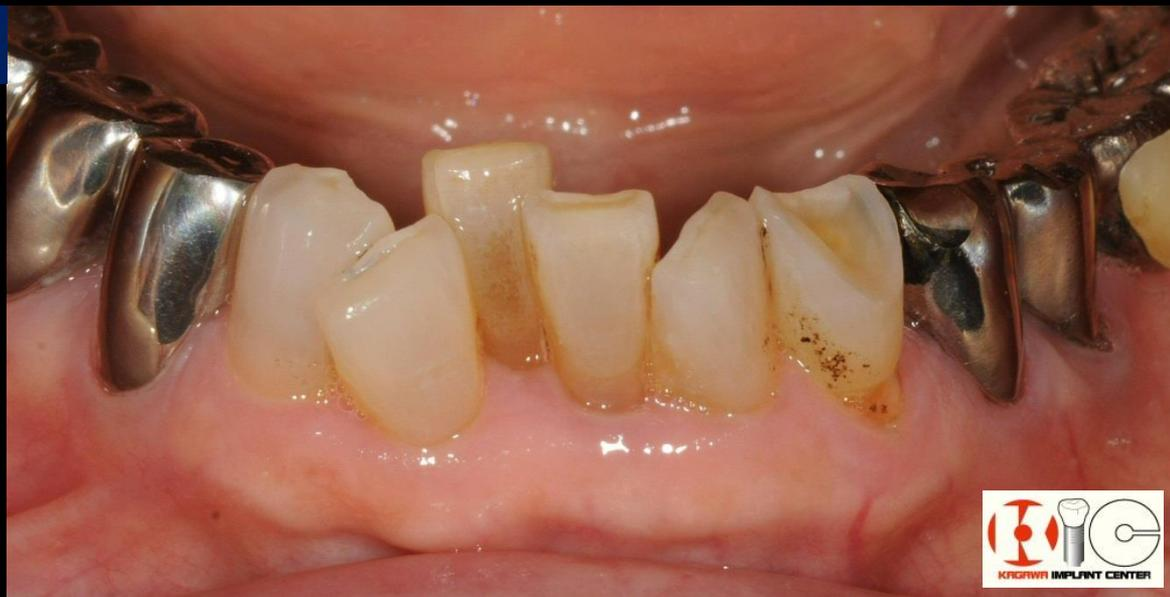

before & after

術後



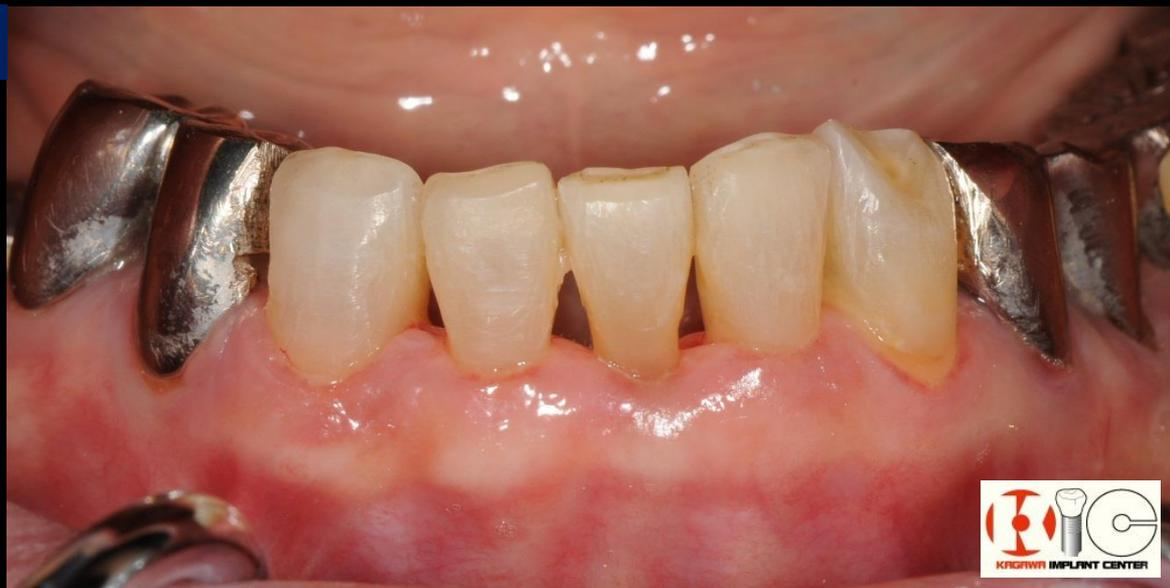

歯をきれいにしたい・・・  
歯を白くしたい・・・  
歯並びをきれいにしたい・・・  
きれいなスマイルに憧れる・・・  
笑顔に自信を持ちたい・・・  
口もとの清潔感を演出したい・・・  
若返りたい・・・  
などなど



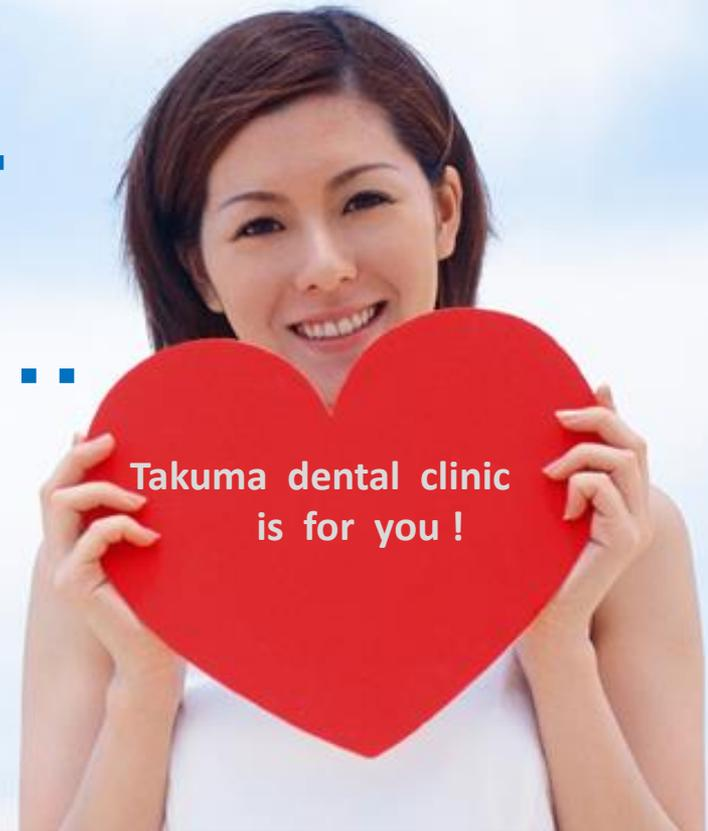

たくま歯科医院

お気軽にご相談下さい  
【TEL】0120-57-9070/0877-25-9070