部分矯正治療 5)-⑥ 下顎のみの限局矯正(動的治療期間8ヶ月)

45歳 女性

主訴:下の前歯の歯並びが気になる。そこだけでも矯正できるか?目立たない装置で治療して欲しい。全体に歯も白くして欲しい。

術前





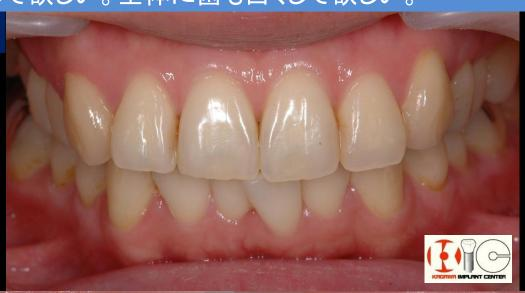

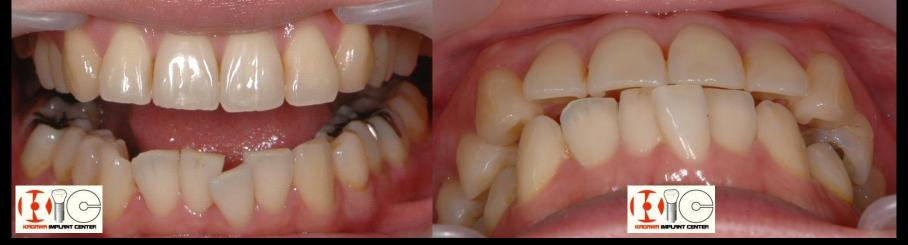

45歳 女性

主訴:下の前歯の歯並びが気になる。そこだけでも矯正できるか?目立たない装置で治療して欲しい。全体に歯も白くして欲しい。

術前





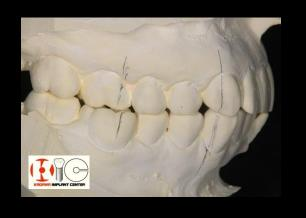

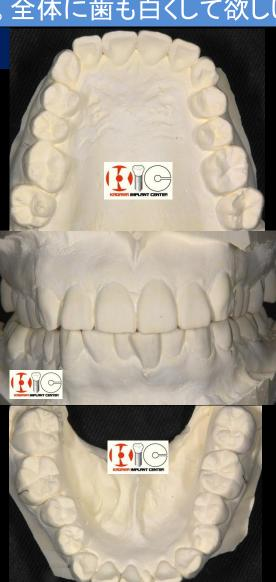

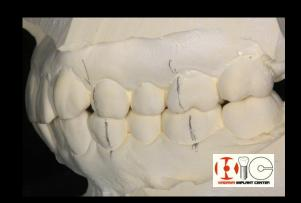

下の前歯の叢生(ガタガタな状態)の改善を、なんとか非抜歯矯正(抜歯をしない矯正)で治療できないかを確認するために、治療に先立ち、歯型からセットアップ配列シュミレーションモデルを作製しました。

術前模型









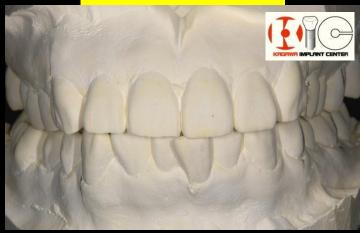

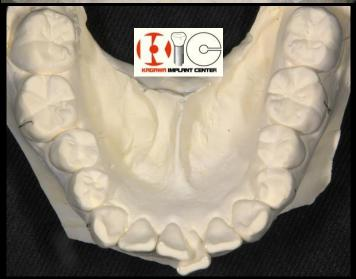

シュミレーション模型





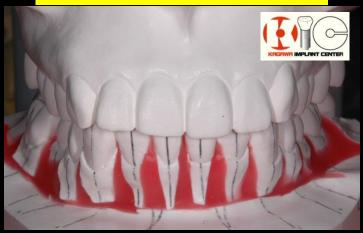

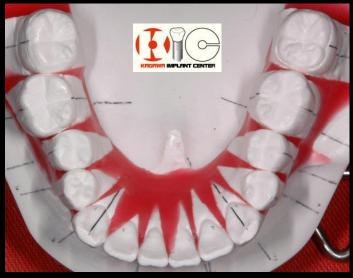

術前模型



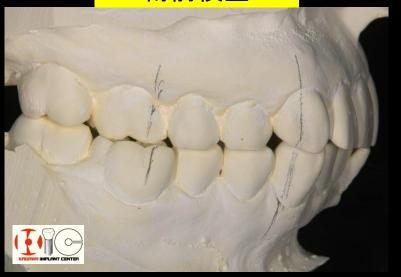

シュミレーション模型









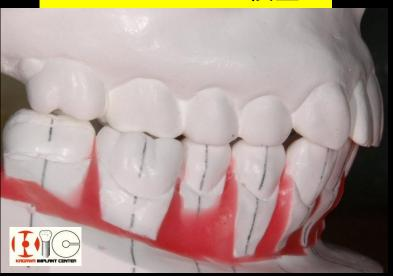

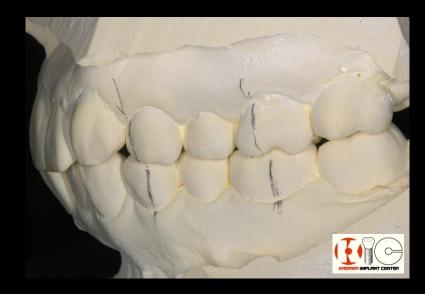

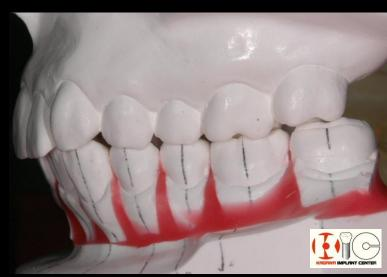

患者様の希望の部分矯正で、下顎(したアゴ)に限局したリンガル(舌側・裏側) 矯正装置で治療を行いました。咬合面から見た変化を示します。

術前





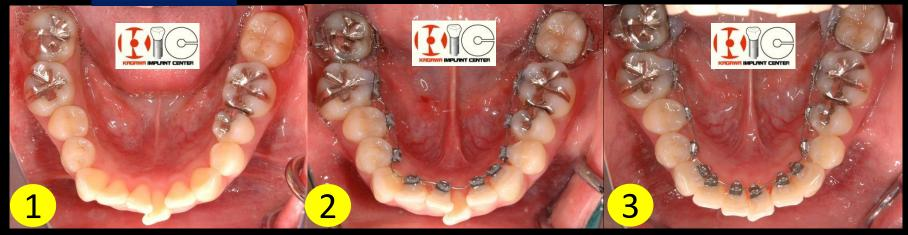

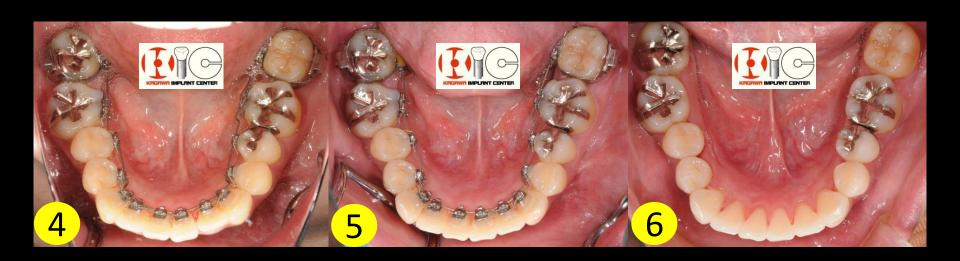

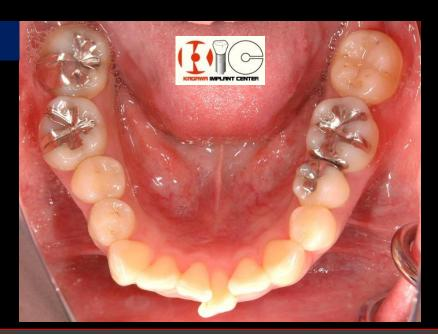

before & after



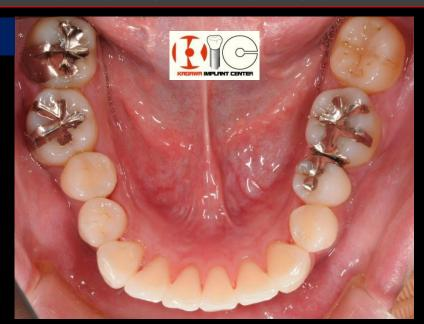

そして部分矯正終了後、歯を白くしたいという希望により パワーホワイトニングを行いました。











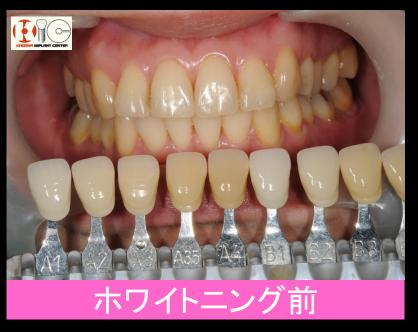

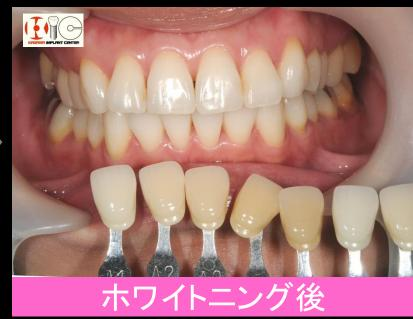

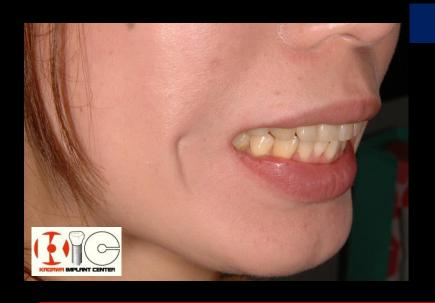

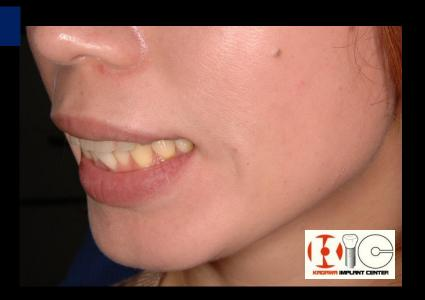

before & after





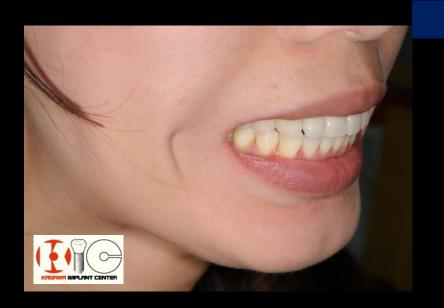

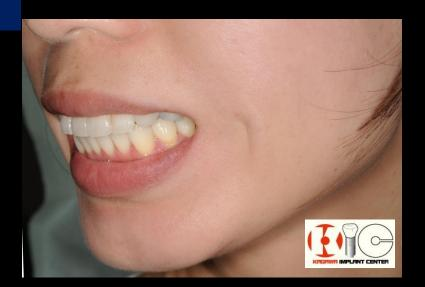

before & after





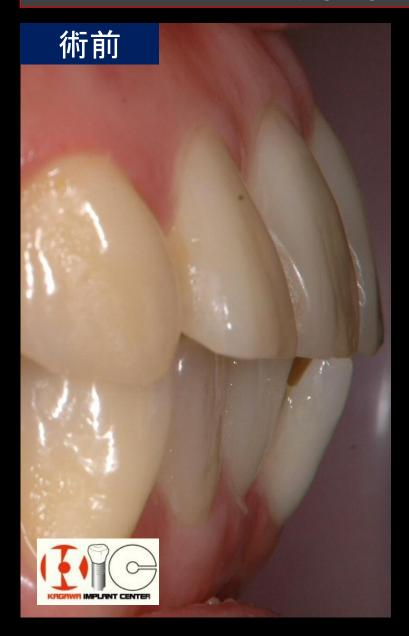

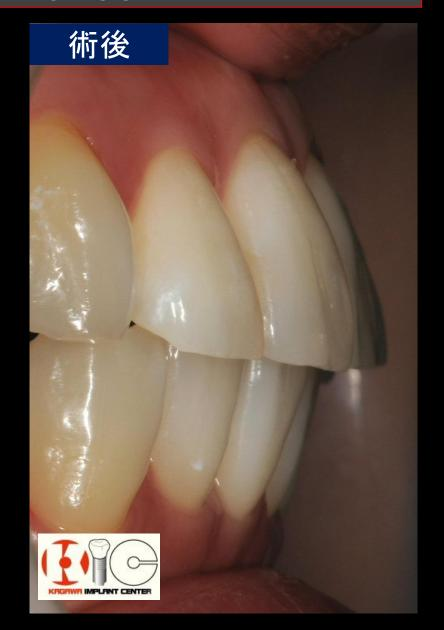

before & after







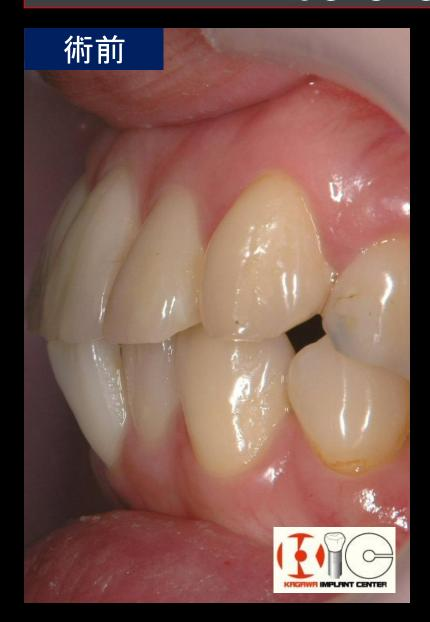

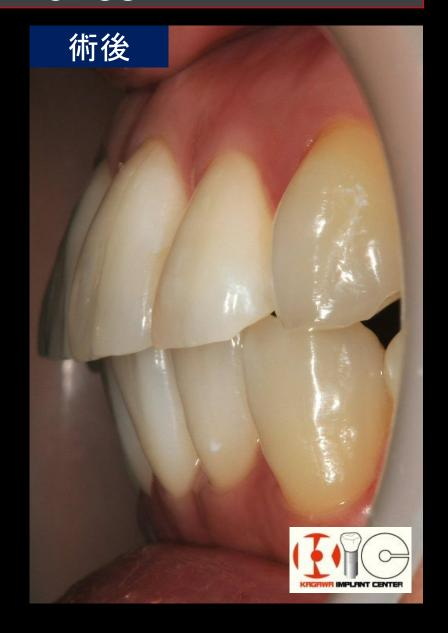

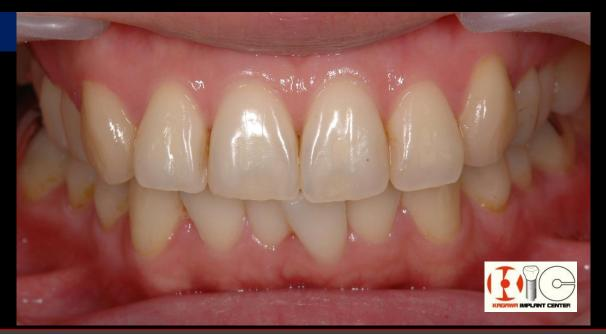

before & after





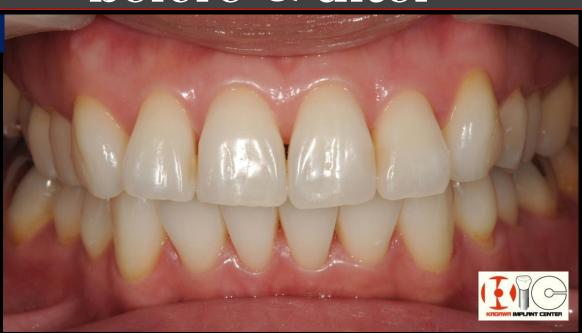

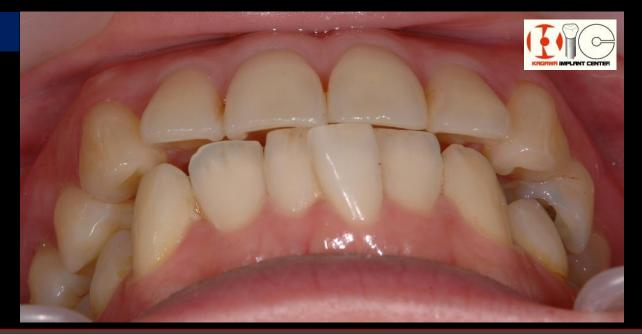

before & after





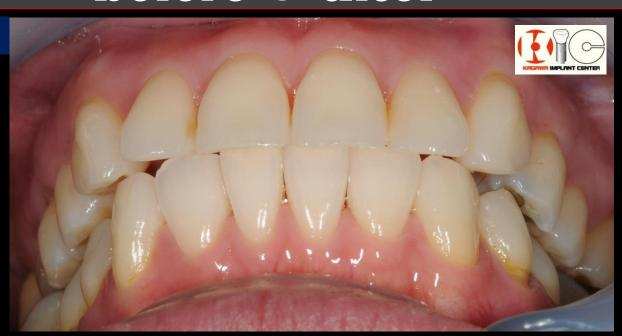

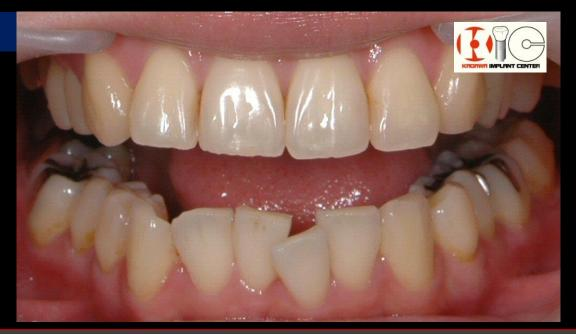

before & after





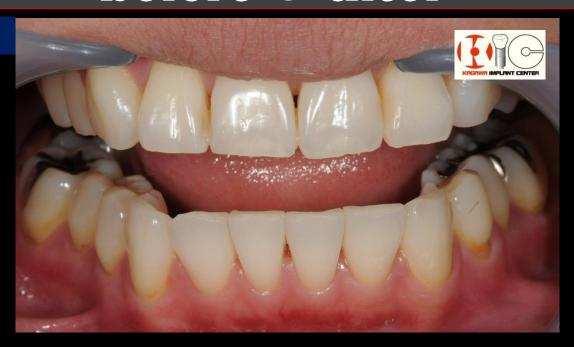

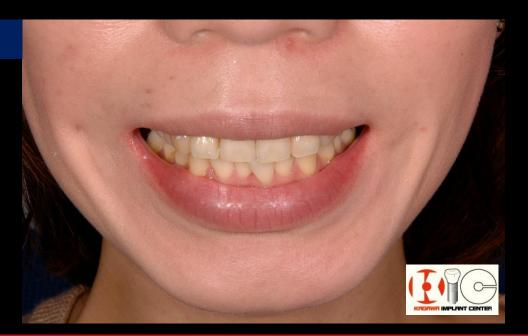

before & after



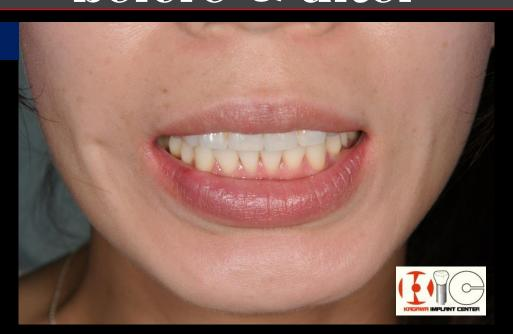

歯をきれいにしたい・・・ 歯を白くしたい・・・ 歯並びをきれいにしたい・・・ きれいなスマイルに憧れる・・・ 笑顔に自信を持ちたい・・・ 口もとの清潔感を演出したい・・・ 若返りたい・・・ などなど





お気軽にご相談下さい 【TEL】0120-57-9070/0877-25-9070