

部分矯正治療 5)-⑤上下の前歯の限局矯正(動的治療期間7ヶ月)

45歳 女性

主訴:最近前歯が出てきたような気がする。矯正で歯並びを引っ込めたい。
できれば前歯のがたがたもなおしたい。見えない矯正装置希望。

術前



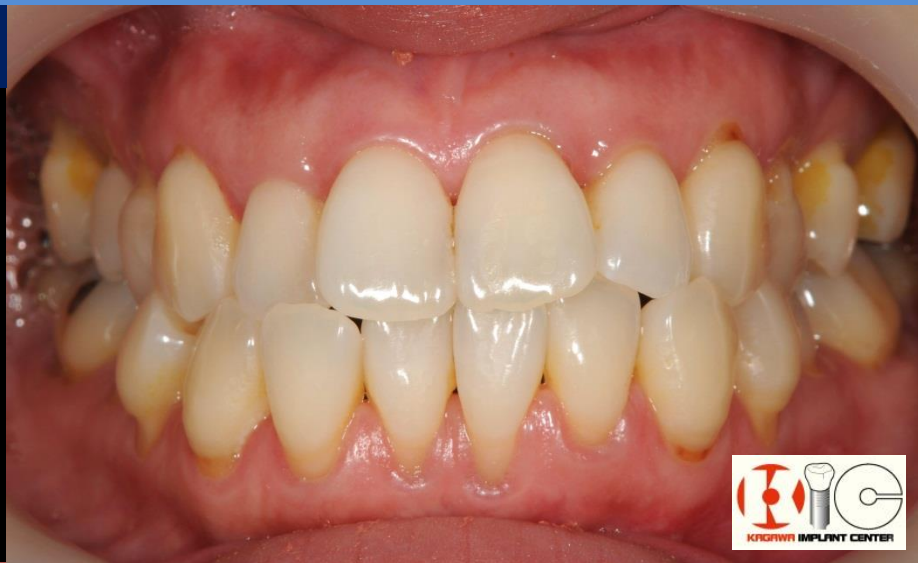

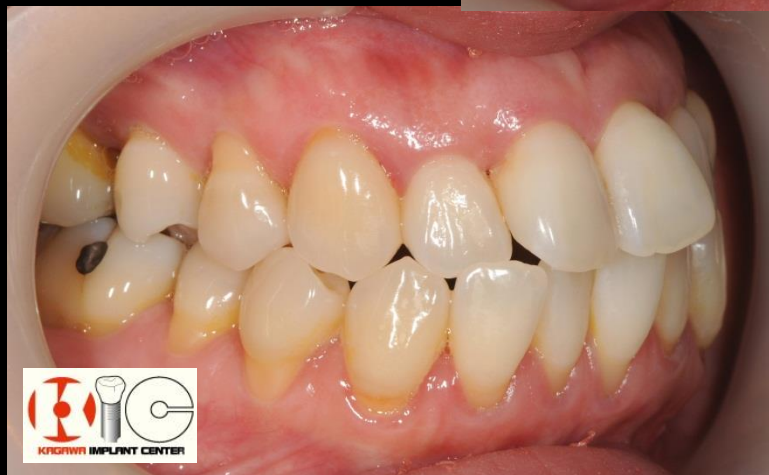

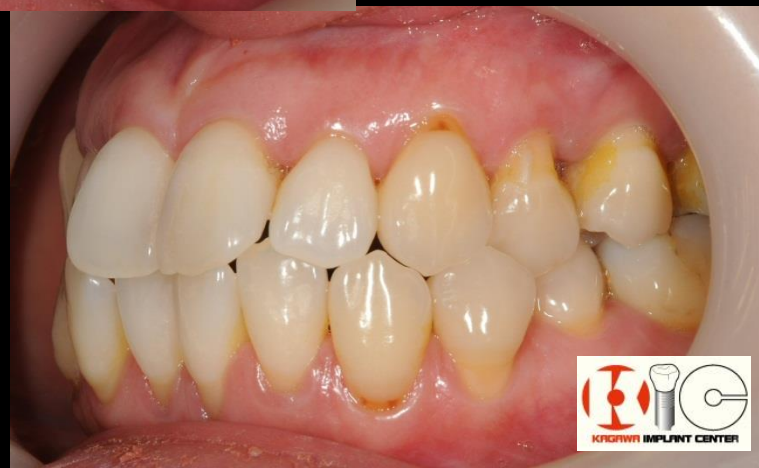

45歳 女性

主訴: 最近前歯が出てきたような気がする。矯正で歯並びを引っ込めたい。
できれば前歯のがたがたもなおしたい。見えない矯正装置希望。

術前



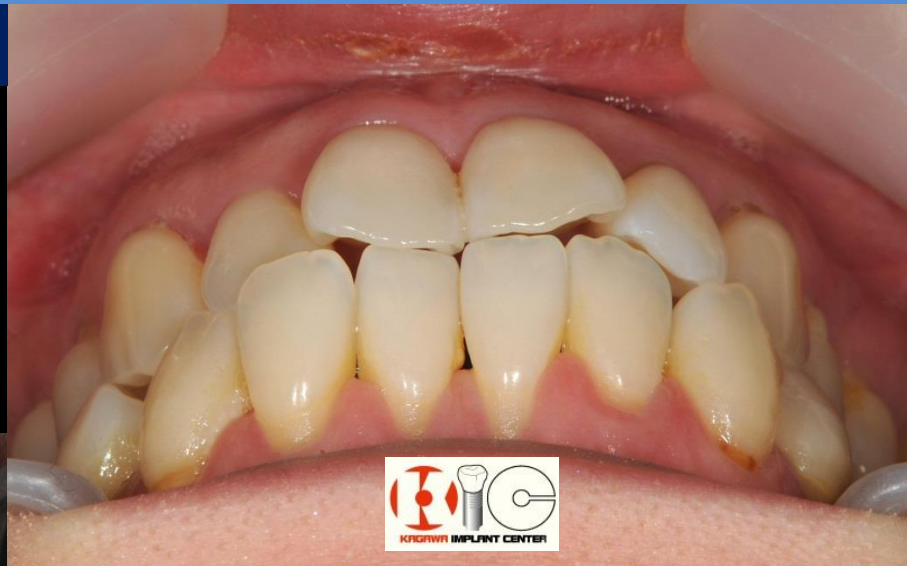

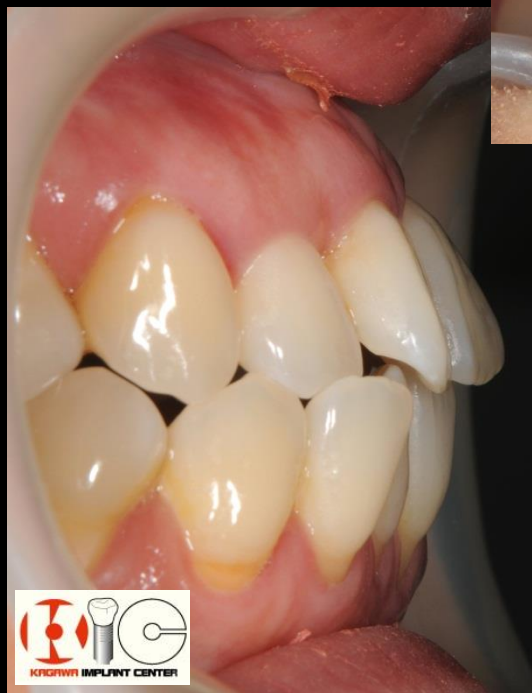

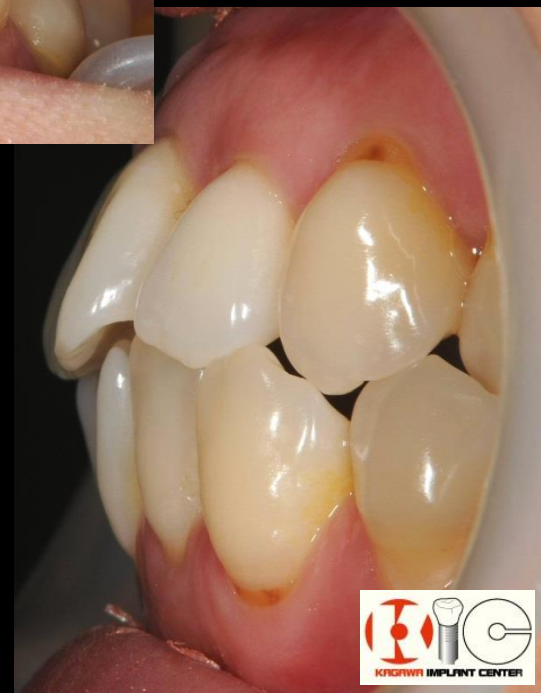

【症例解説】

矯正治療による前歯の歯並びの改善を希望されましたが、歯周病の疑いがあったので歯周組織検査とレントゲン検査を行いました。すると中～重度の歯周病と診断されました。この状態でいきなり矯正治療を開始すると余計に歯周病を悪化させてしまうと判断されたので、矯正治療に先立ちプラークコントロールや歯石除去を含む歯周初期治療を行い、ある程度歯周組織が安定が得られた後に歯周矯正治療を開始しました。



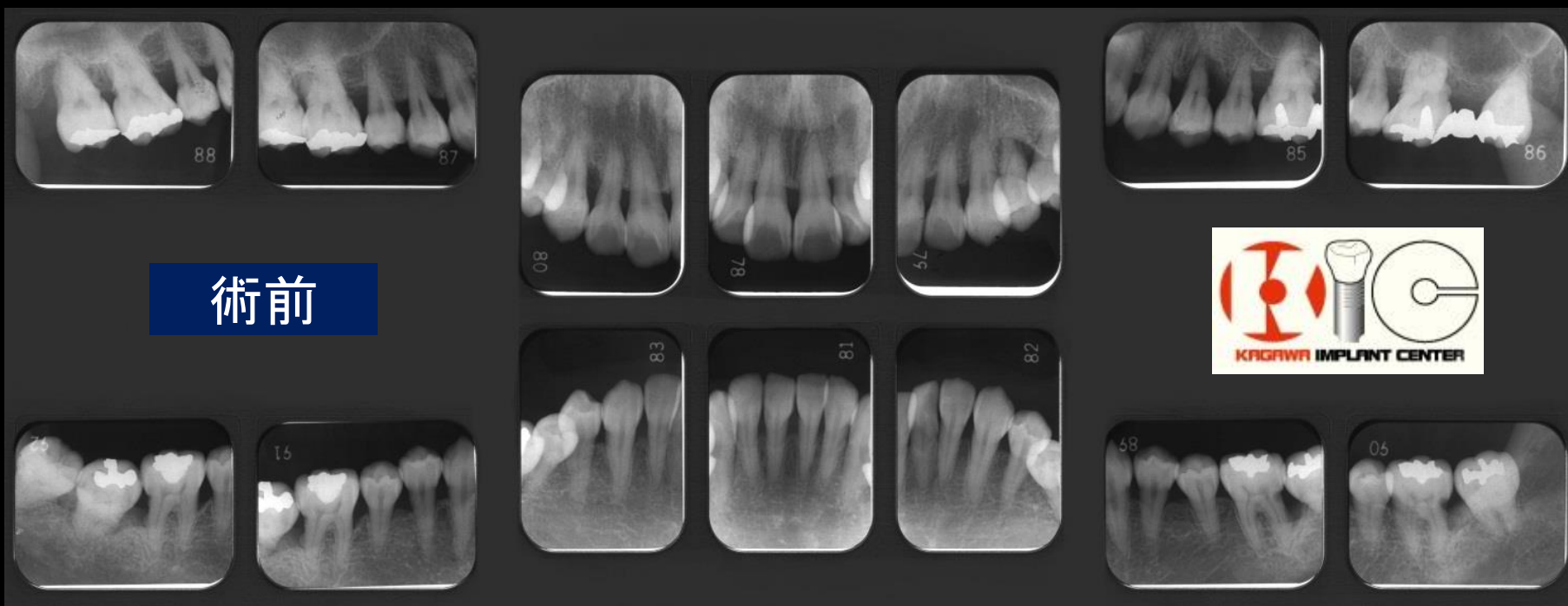

レントゲン写真では中～重度に進行した周囲骨の吸収が確認された

歯周病の歯への矯正力の負担を軽減するために、必要最小限度の範囲に絞って、前歯のみの部分矯正で対応することとしました。患者様の希望にあわせて裏側からのリンガル(舌側・裏側)矯正装置で治療を進めました。

術中



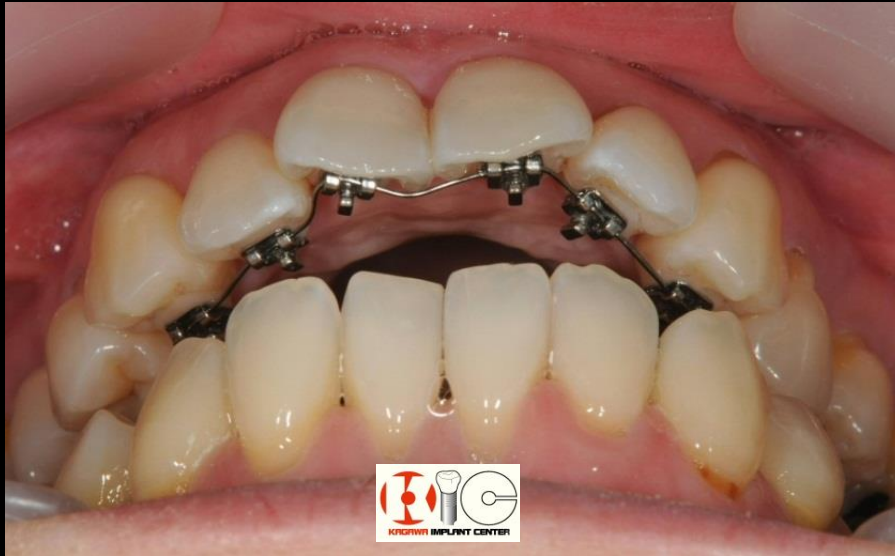

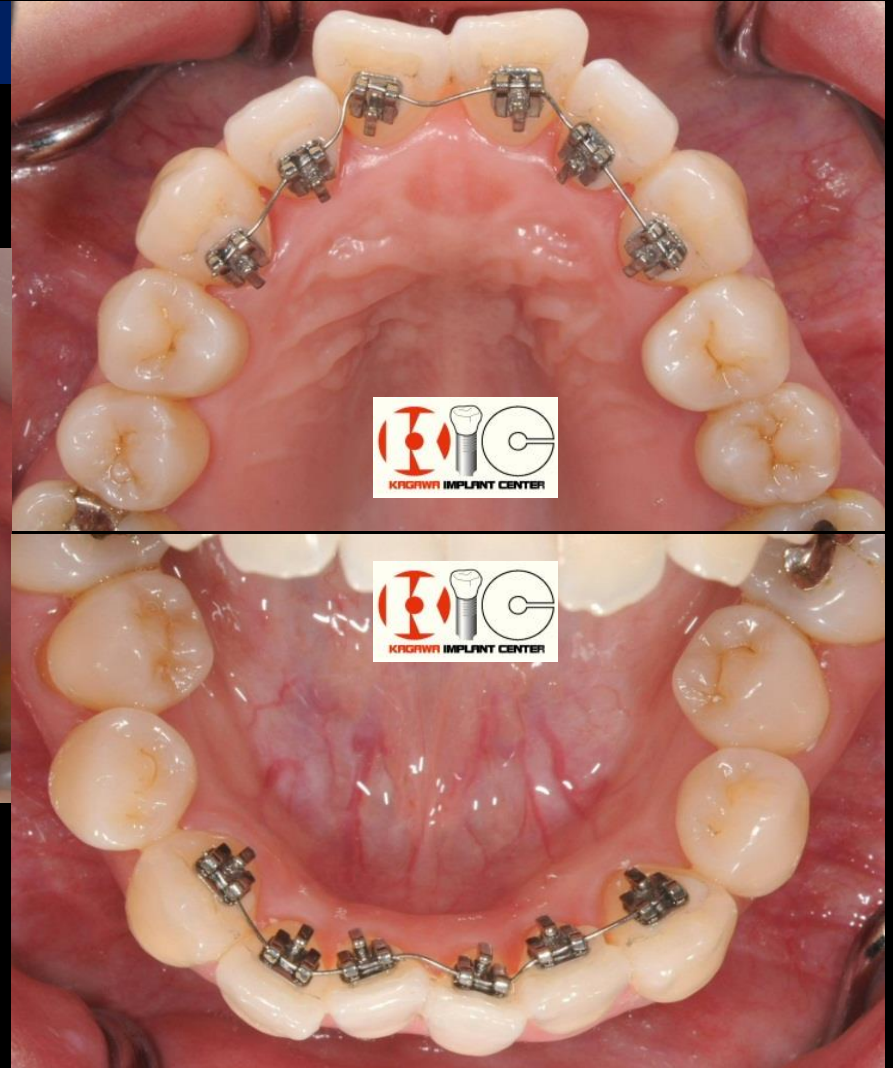

術前



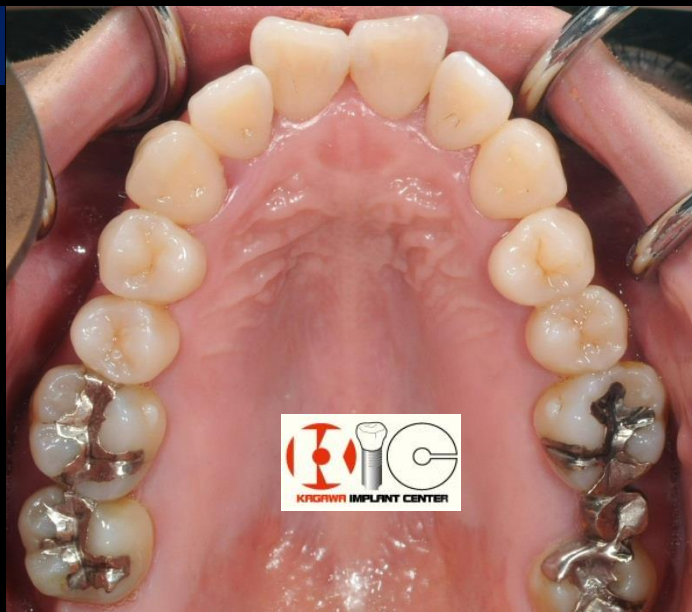

before & after

術後



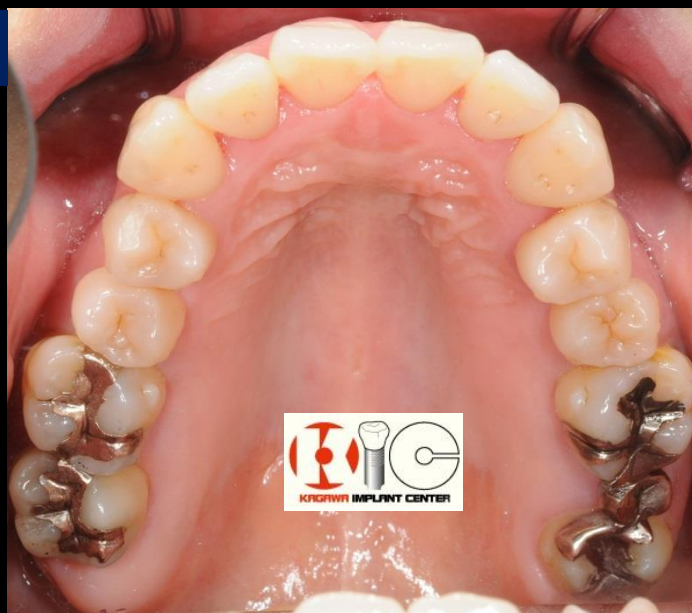

術前



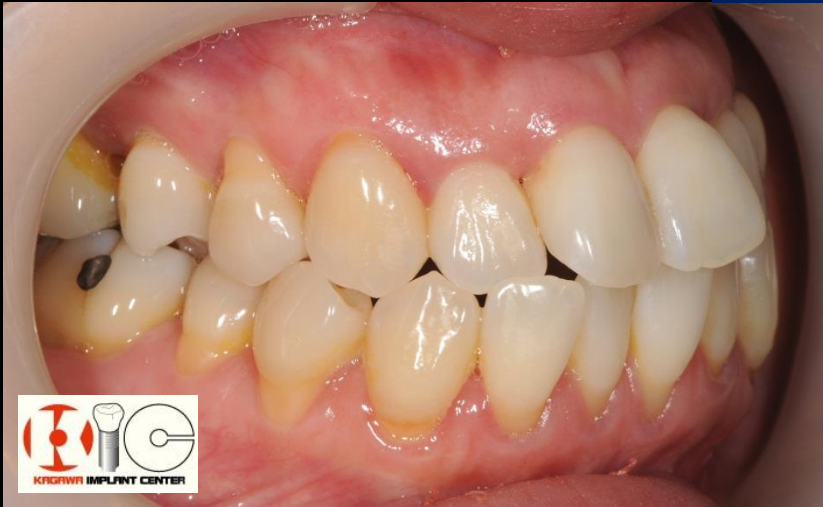

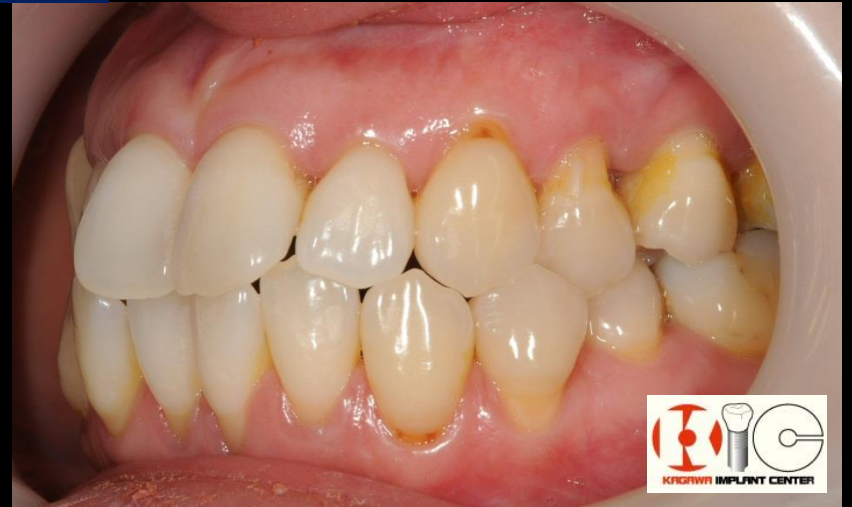

before & after

術後





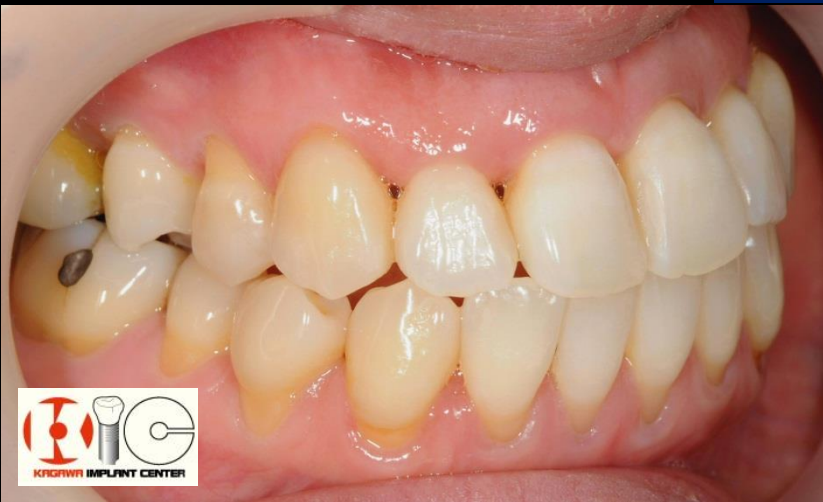

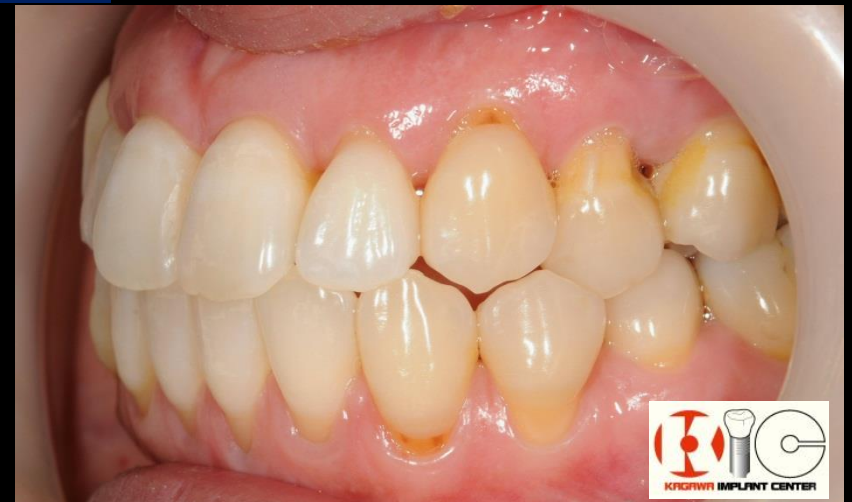

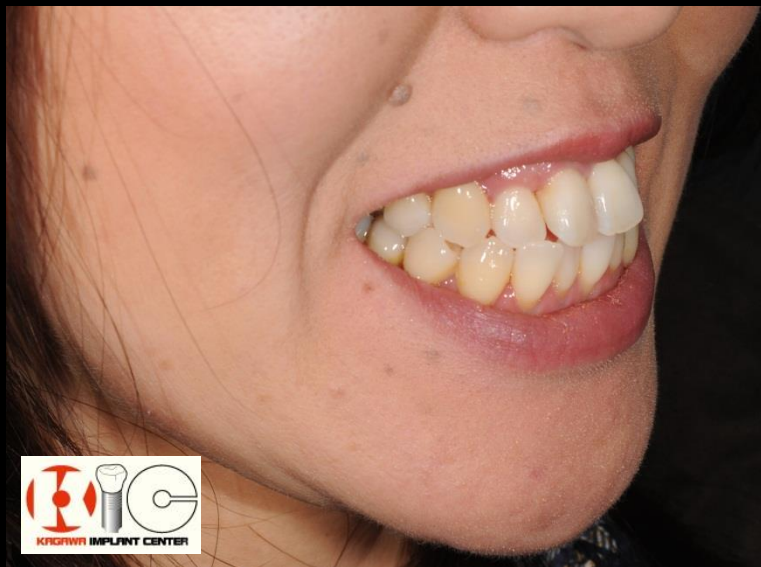

術前



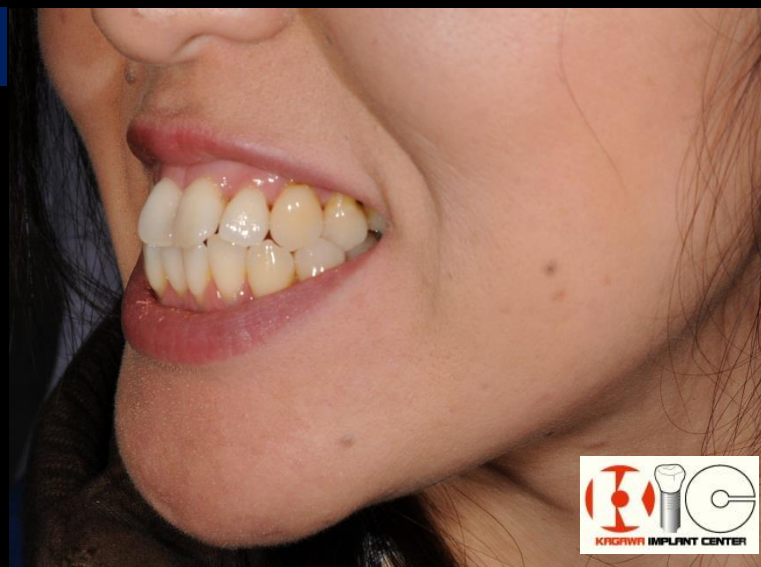

before & after



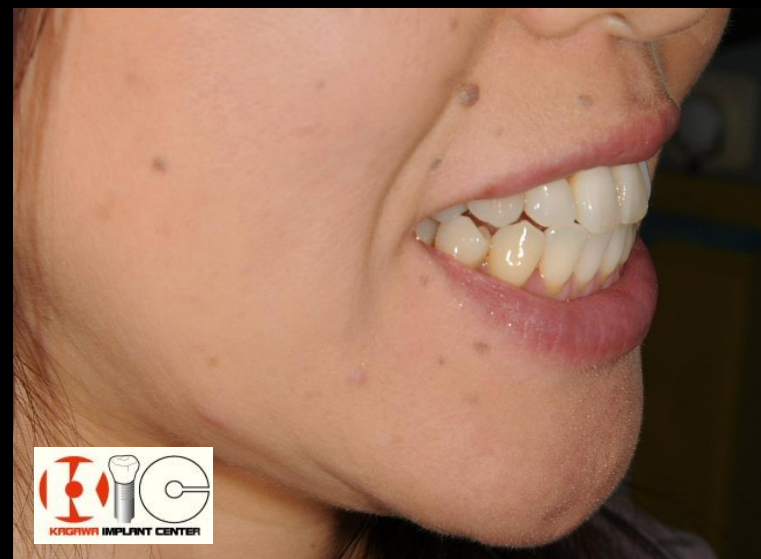

術後



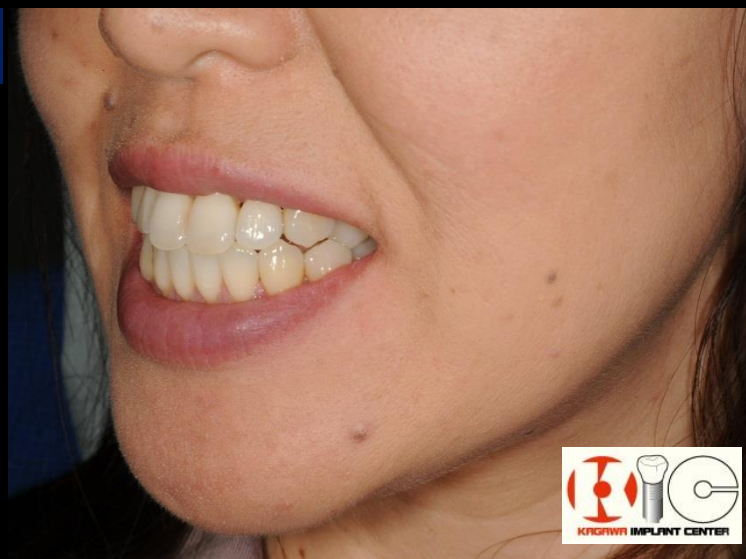

before & after

術前



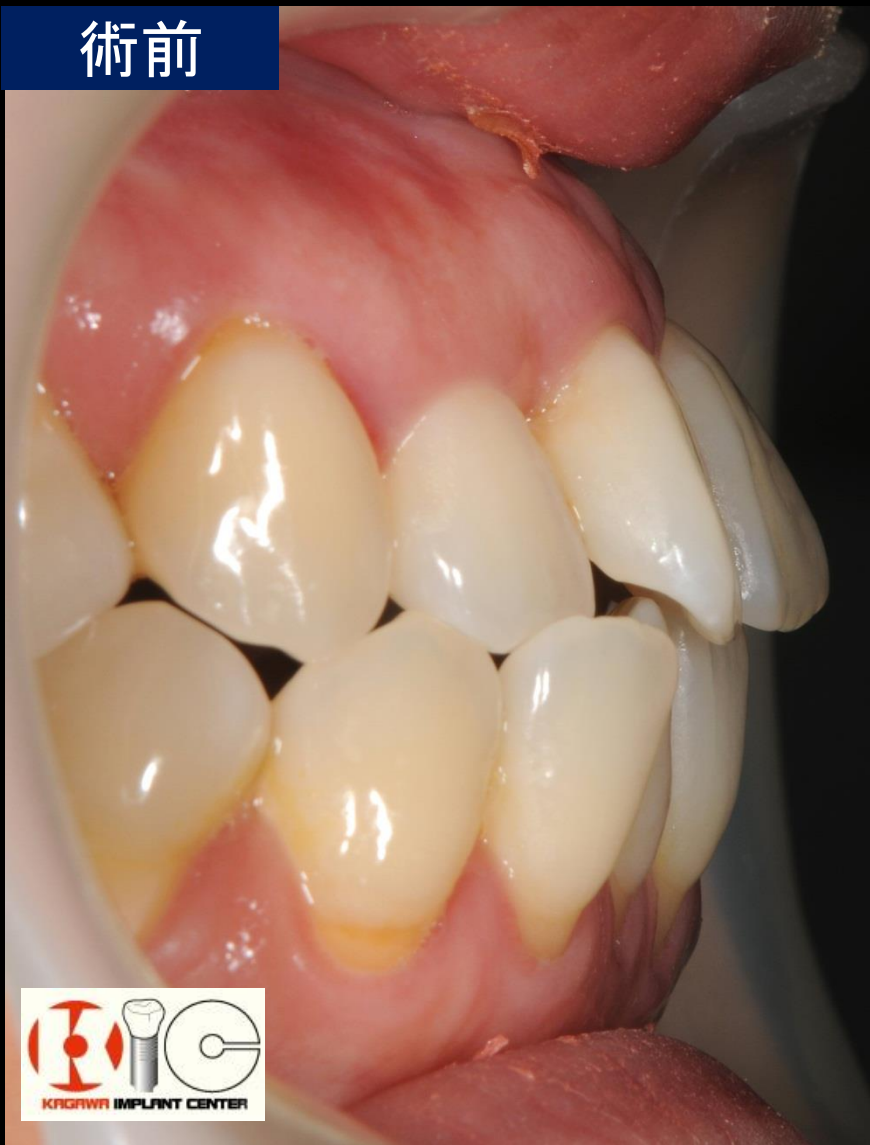

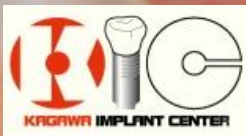

術後



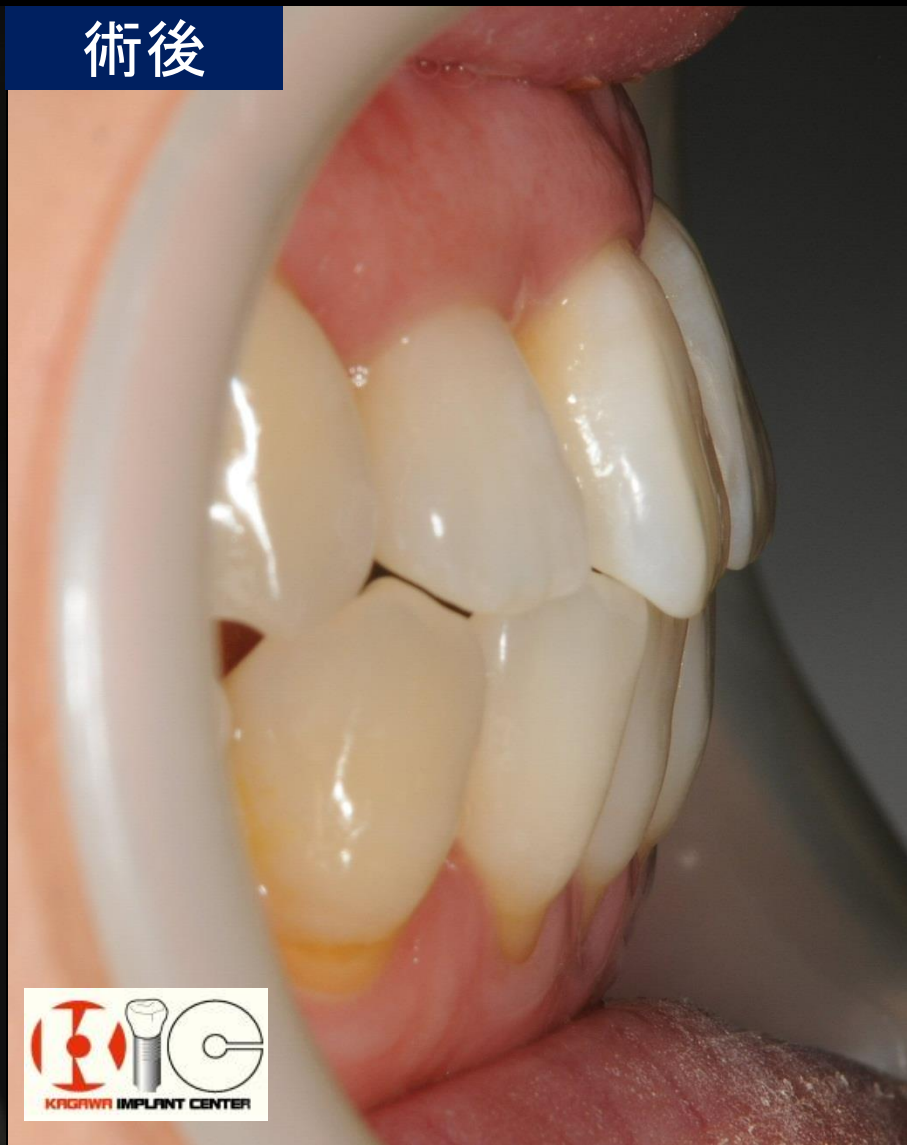

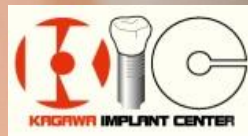

before & after

術前



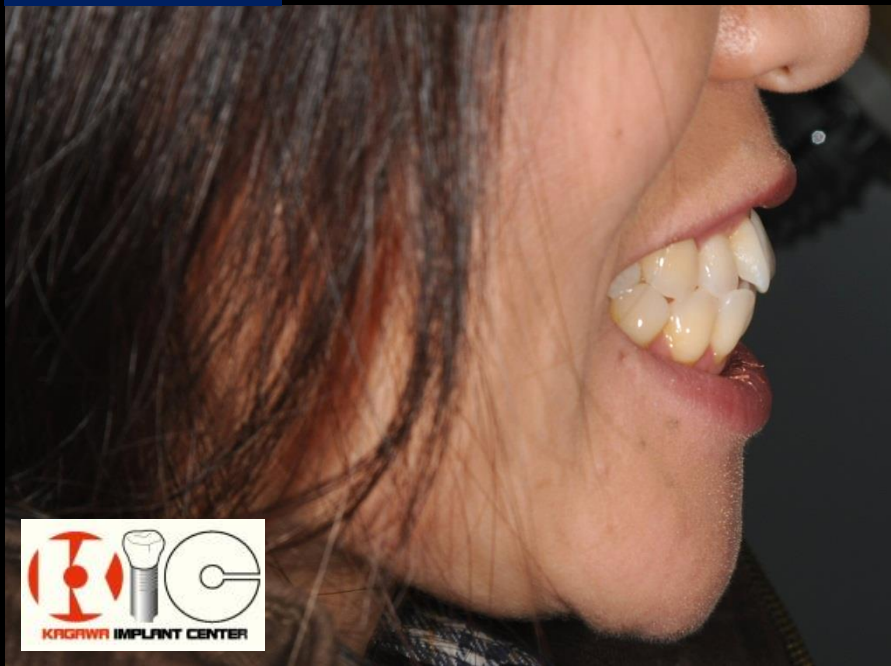

術後



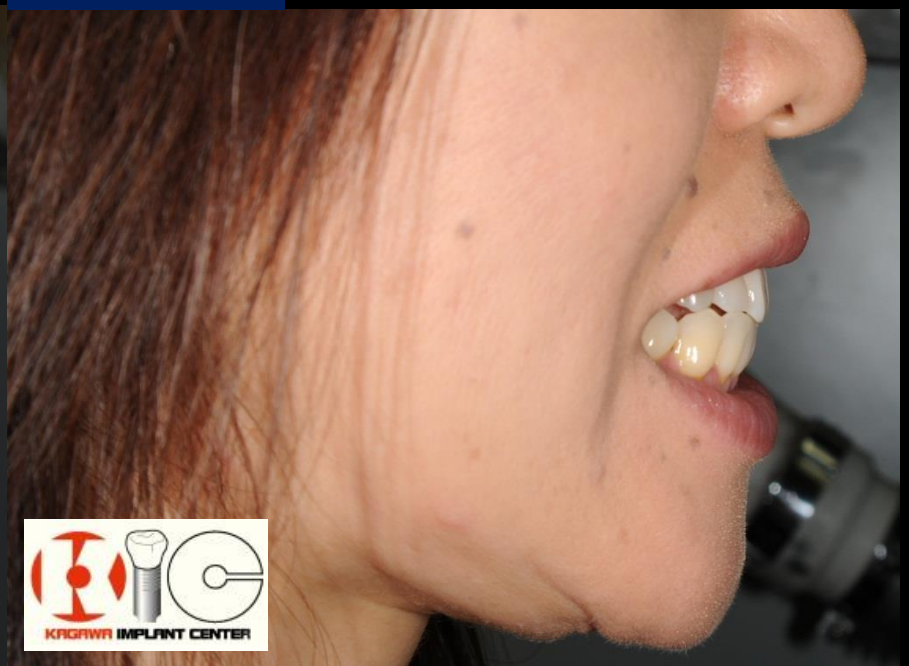

術前



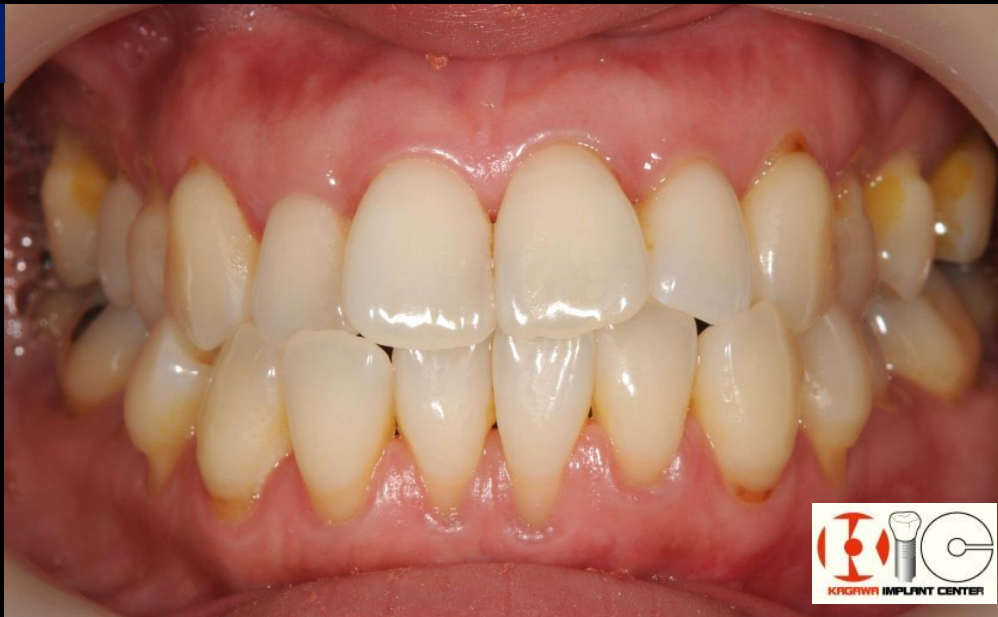

before & after

術後



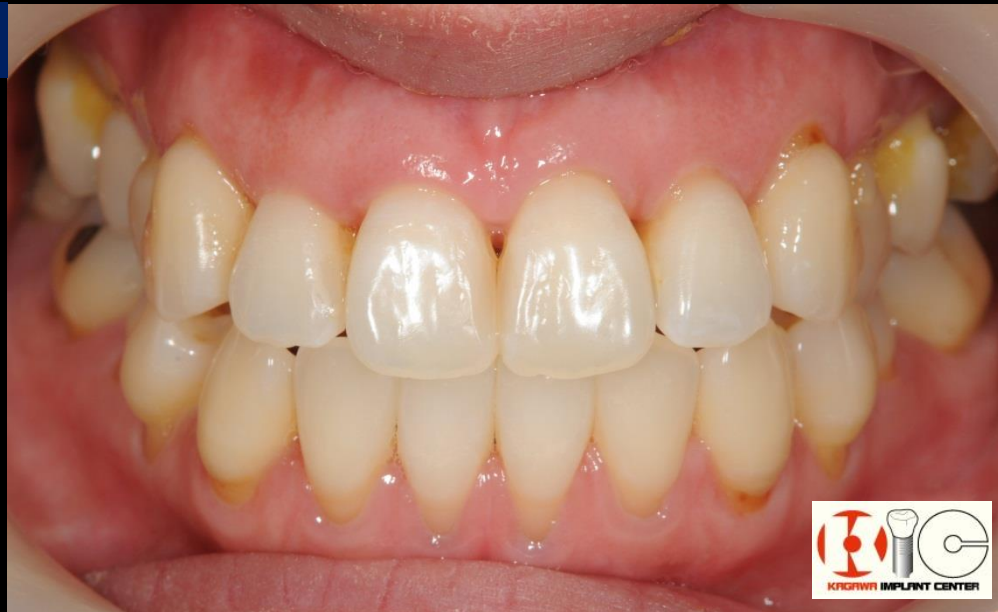

術前



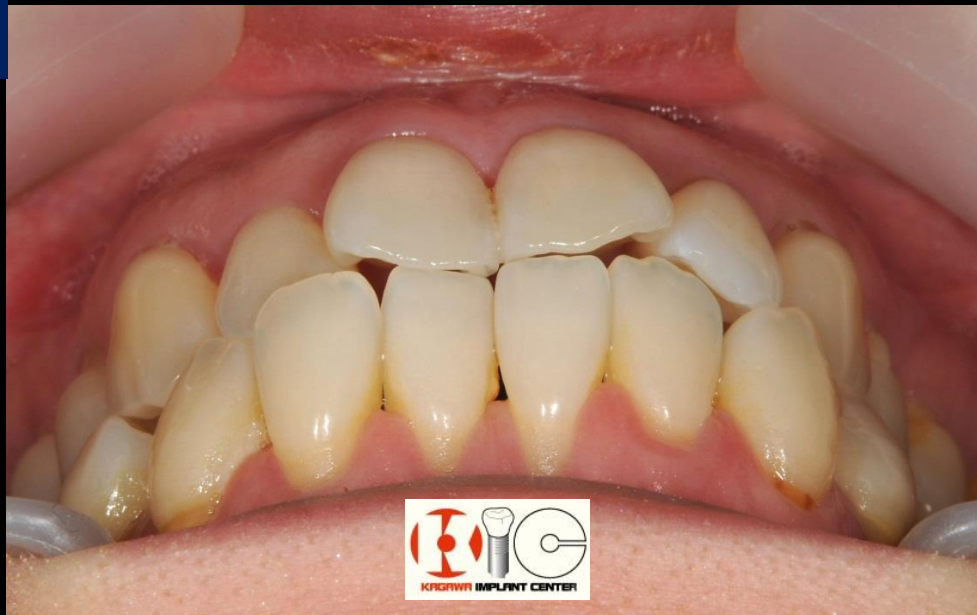

before & after

術後



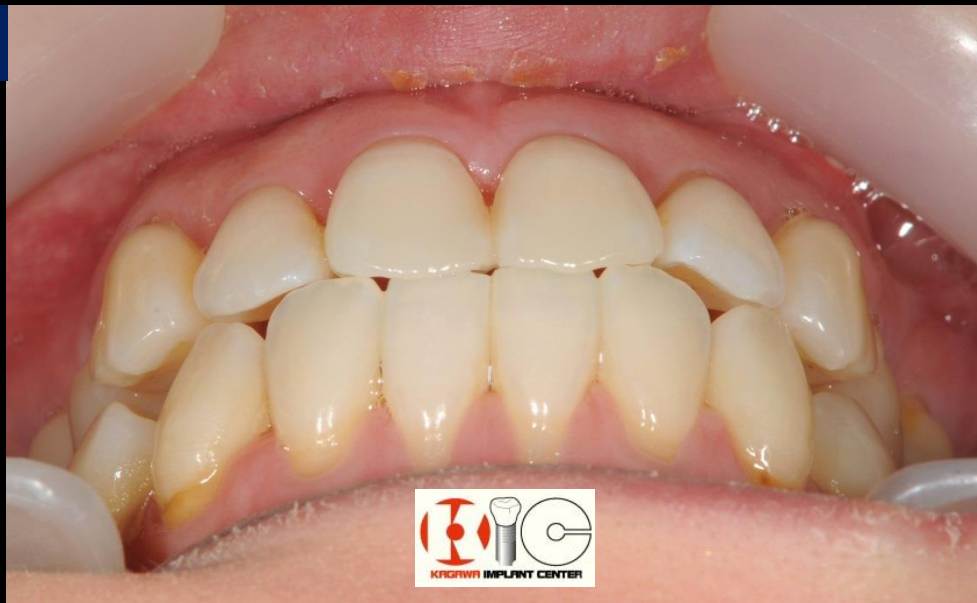

術前



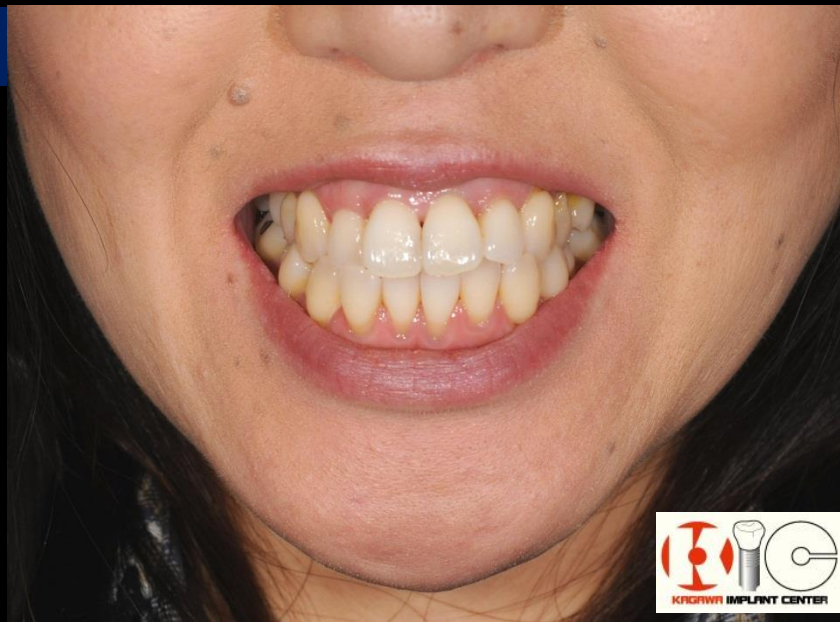

before & after

術後



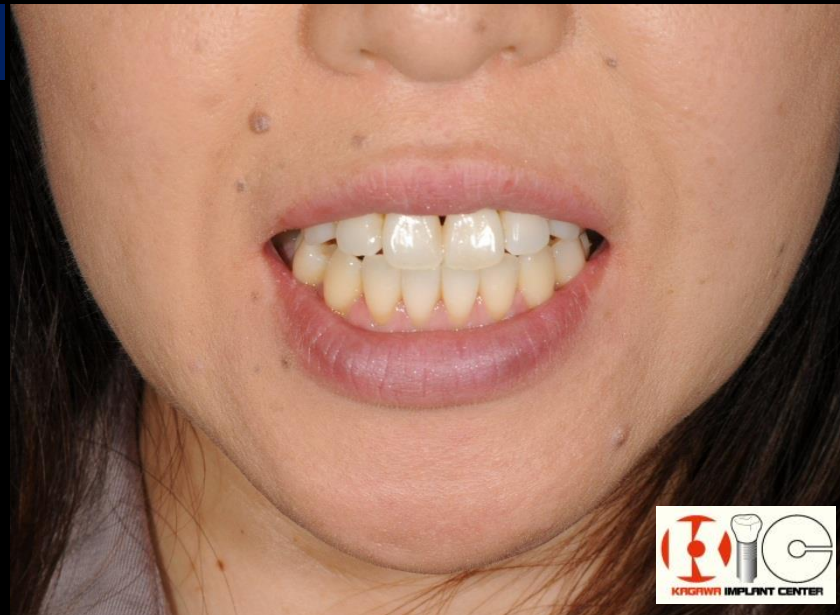

歯をきれいにしたい・・・
歯を白くしたい・・・
歯並びをきれいにしたい・・・
きれいなスマイルに憧れる・・・
笑顔に自信を持ちたい・・・
口もとの清潔感を演出したい・・・
若返りたい・・・
などなど



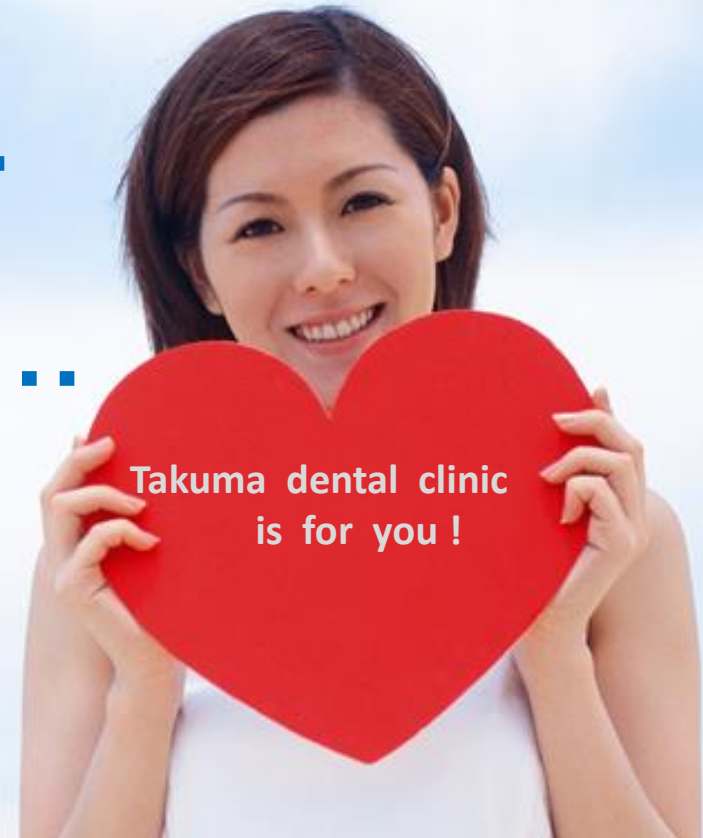

たくま歯科医院

お気軽にご相談下さい
【TEL】0120-57-9070/0877-25-9070