

# 部分矯正治療 5)-④上の前歯の限局矯正(動的治療期間6ヶ月)

37歳 女性

主訴:最近、前歯ができてきたような気がする。短い期間で前歯2本だけ少しひっこめたい。見えるのはイヤなので、裏側の矯正装置で希望。

術前



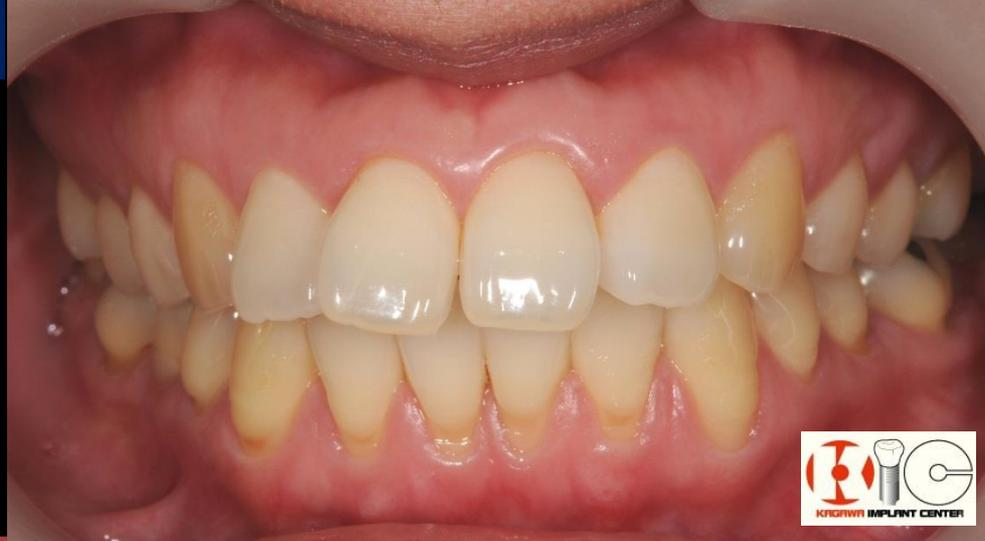

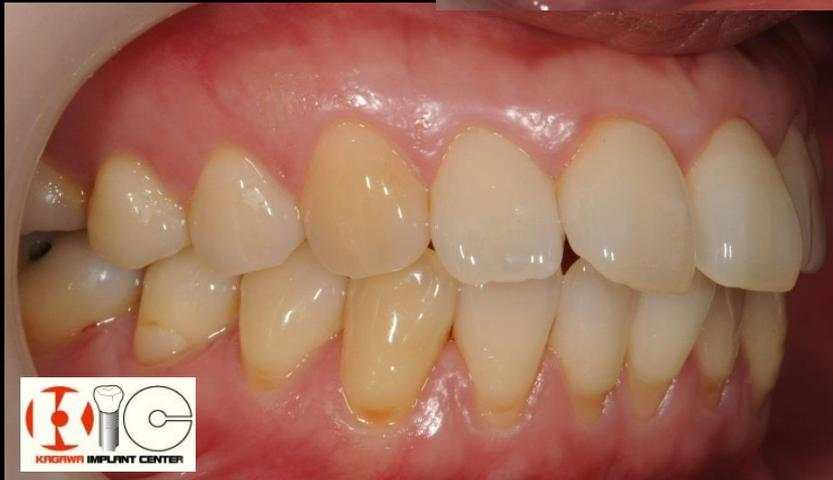

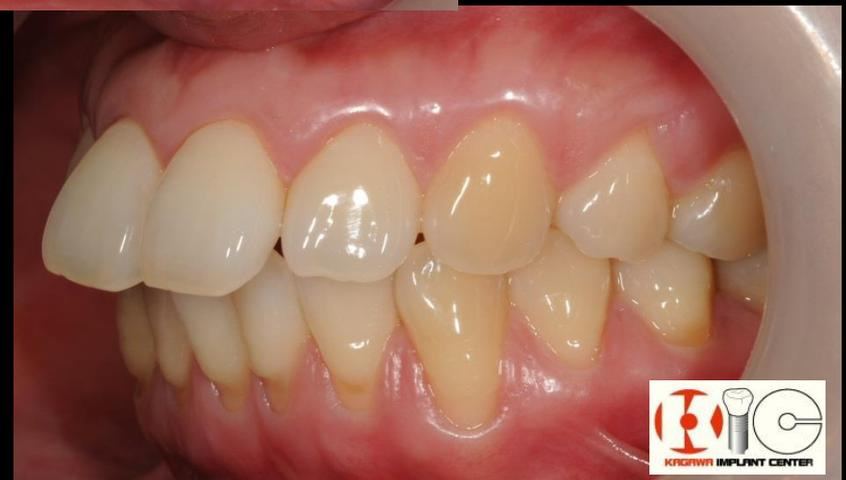

37歳 女性

主訴:最近、前歯ができてきたような気がする。短い期間で前歯2本だけ少しひっこめたい。見えるのはイヤなので、裏側の矯正装置で希望。



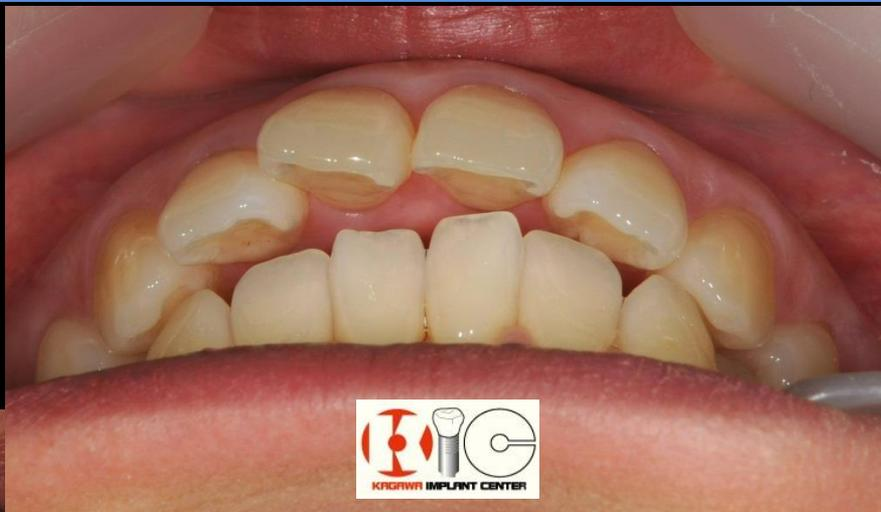

術前



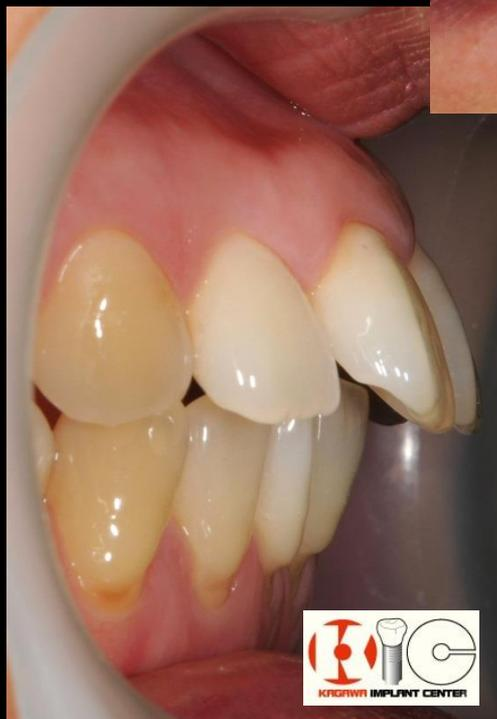

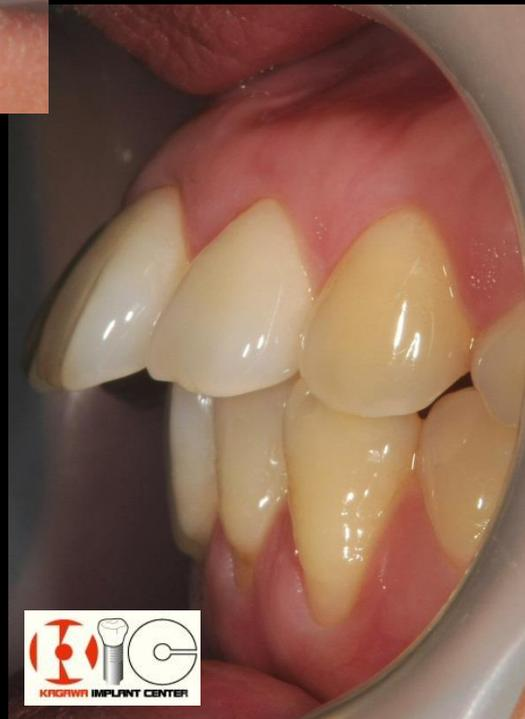

患者様の希望により、短期間で終了できる部分矯正で、上の前歯に局限したリ  
ンガル(舌側・裏側)矯正装置で治療を行いました。上顎(うわアゴ)の咬合面から  
見た変化を示します。

## 術前



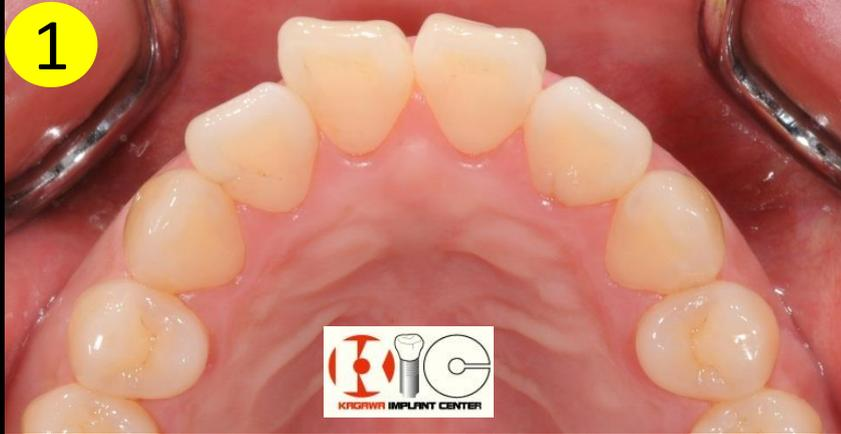

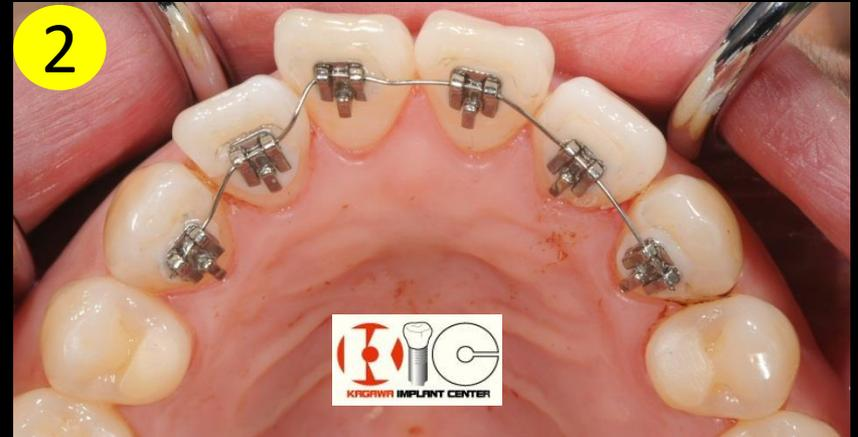

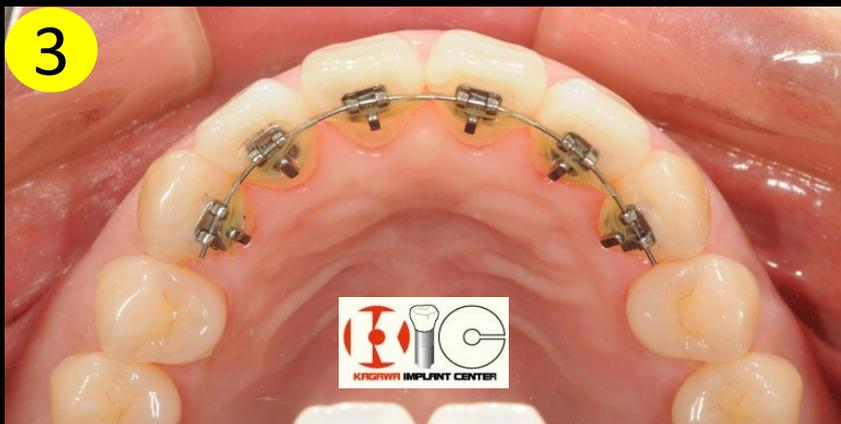

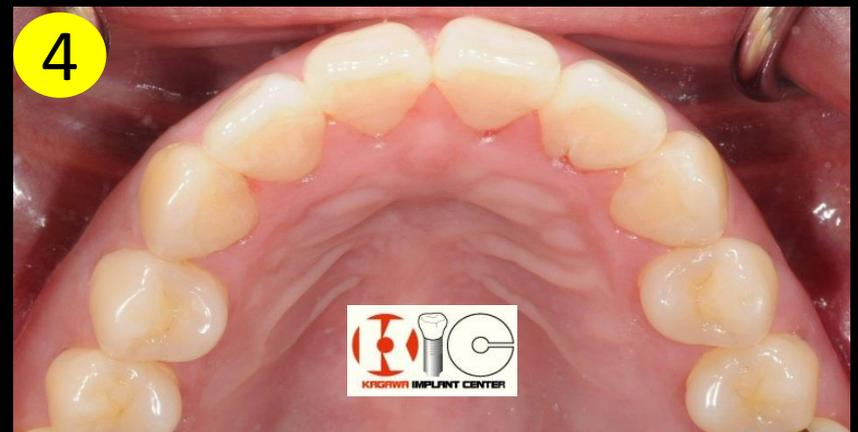

術前



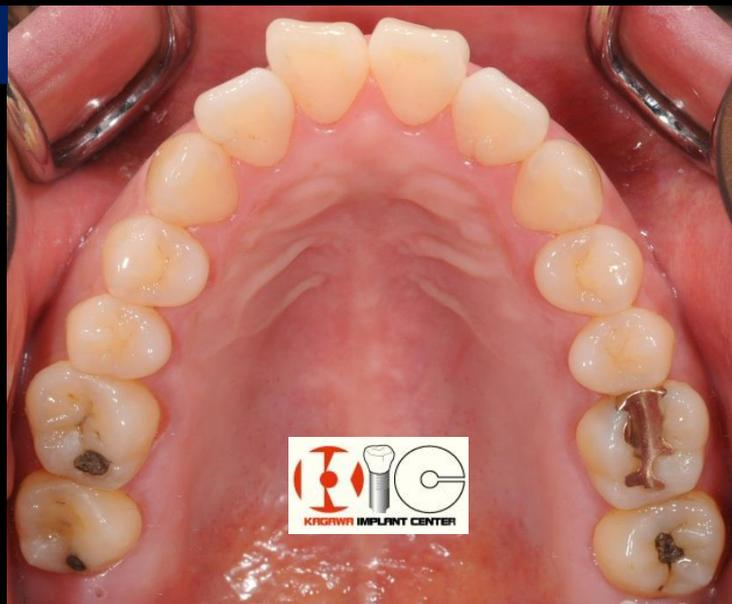

before & after

術後



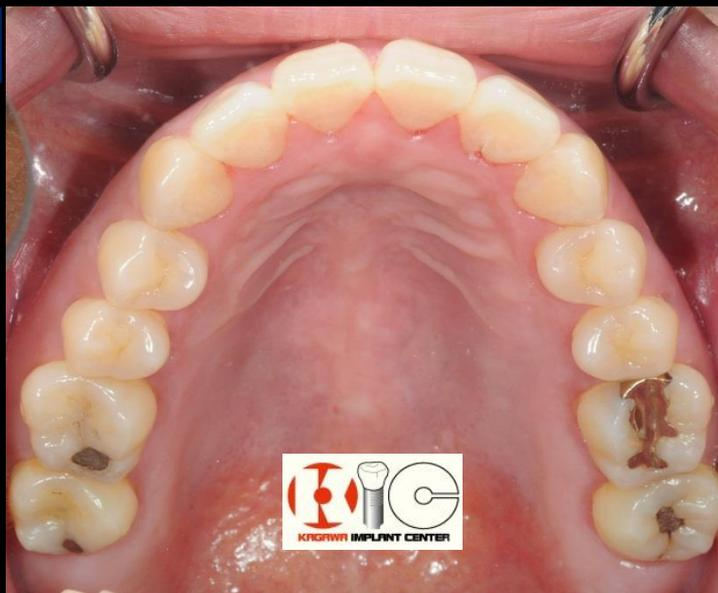

術前



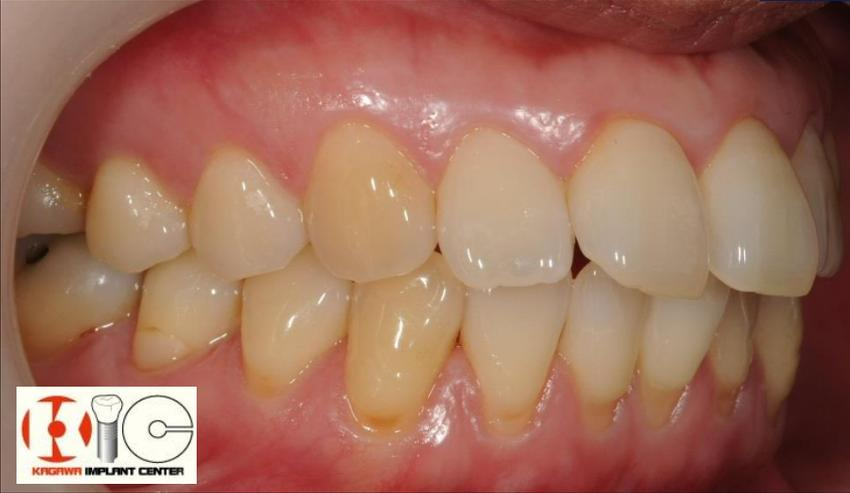

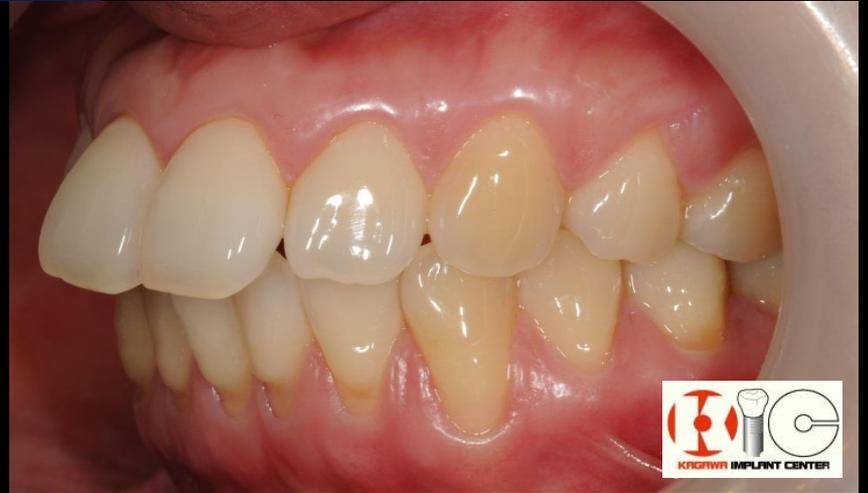

before & after

術後



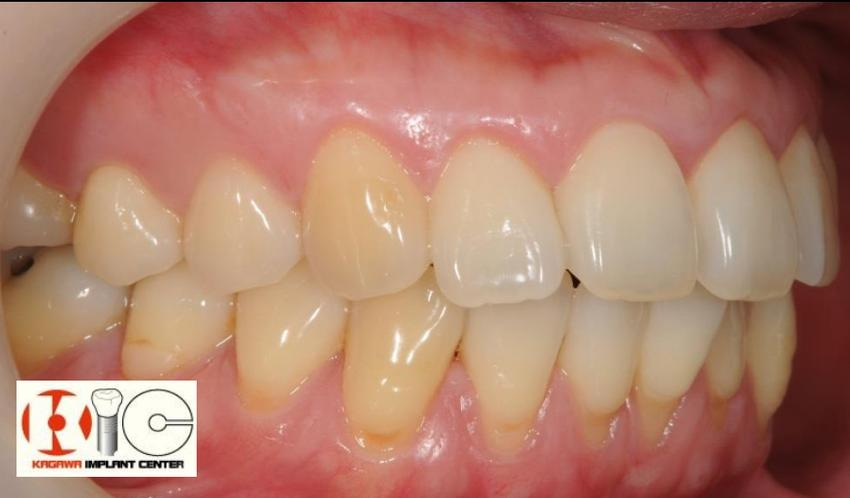

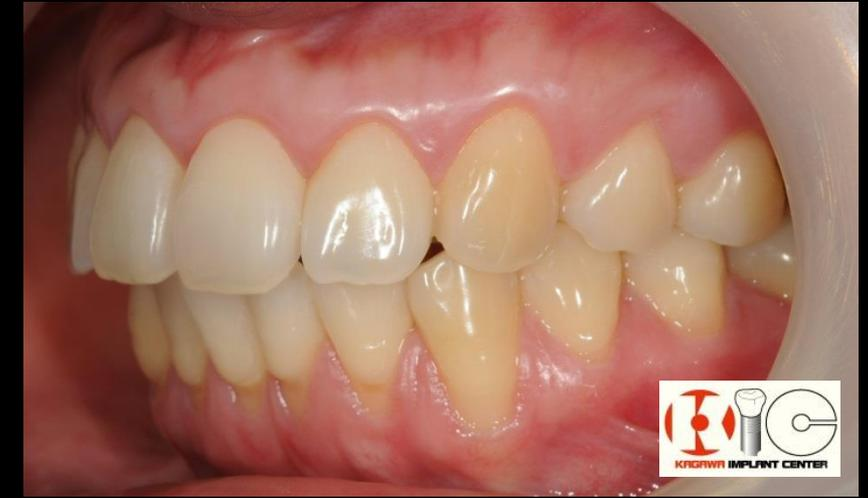

術前



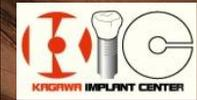

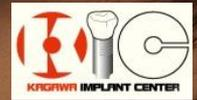

before & after

術後



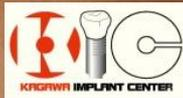

# before & after

術前



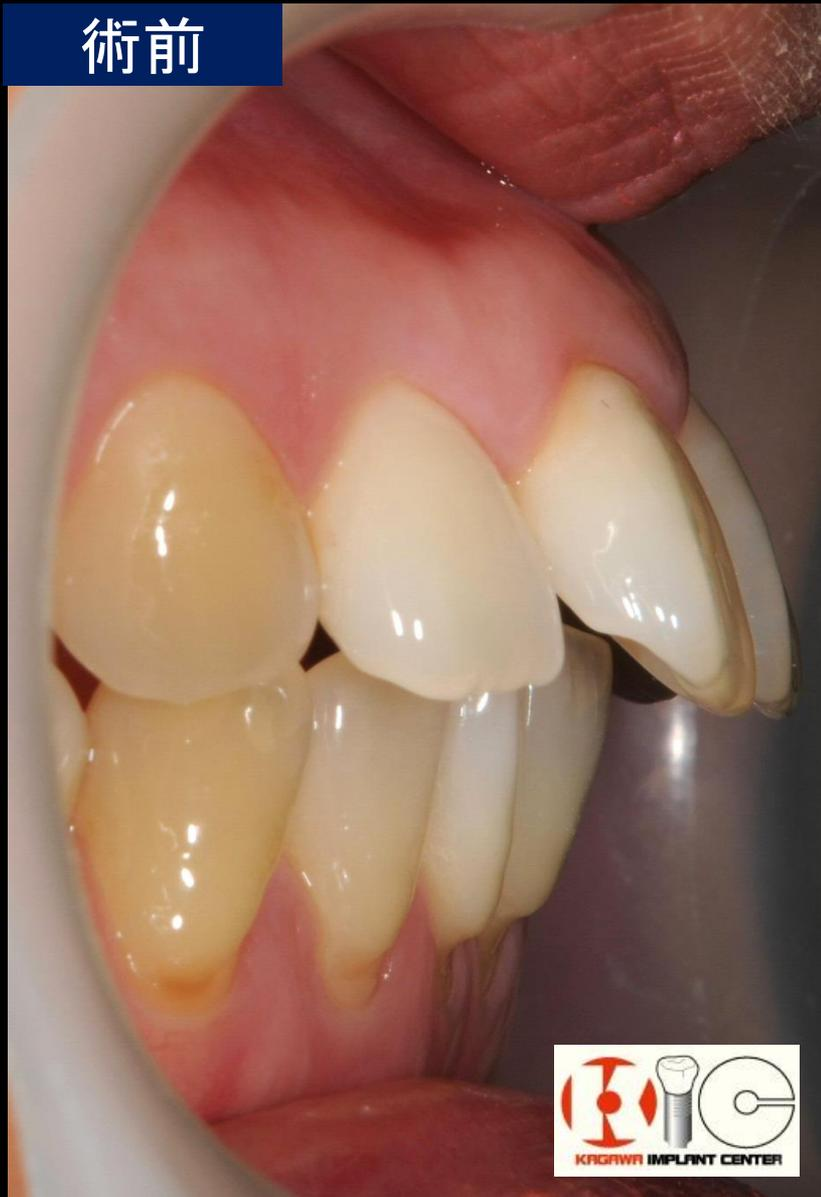

術後



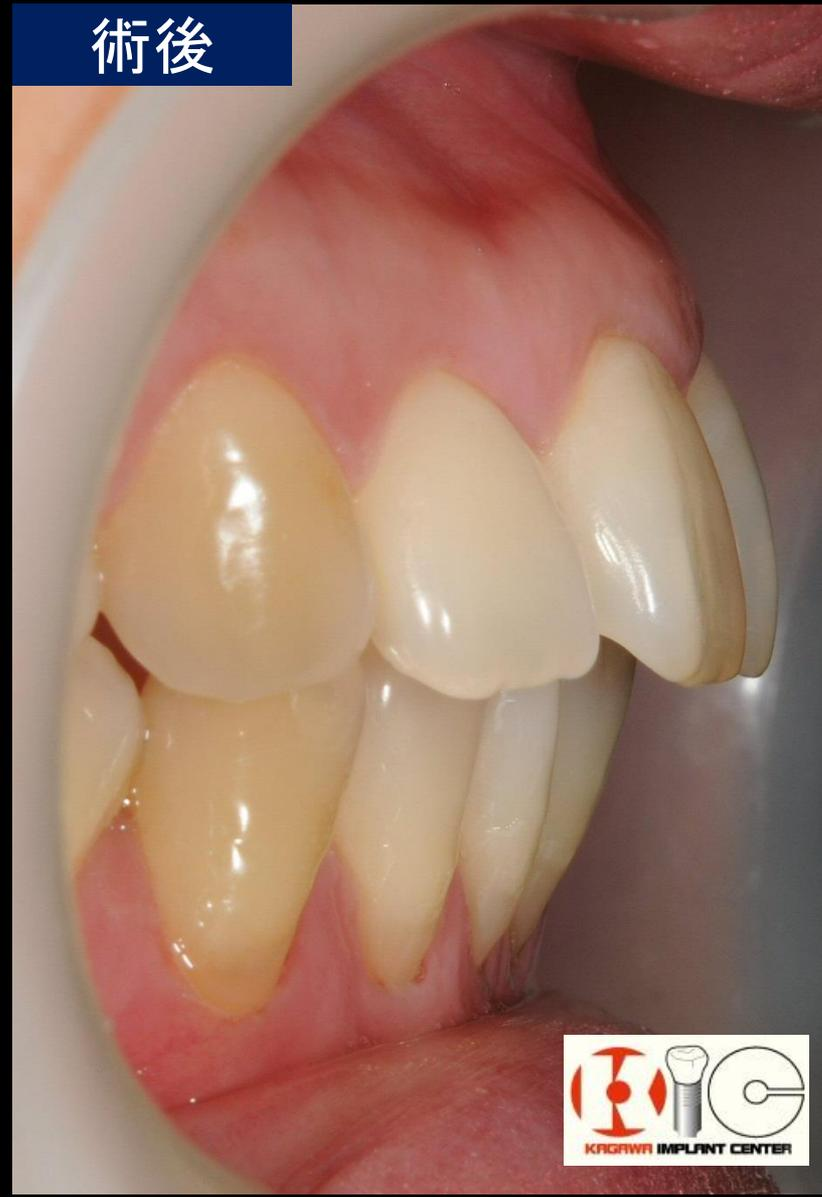

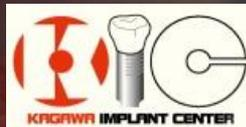

# before & after

術前



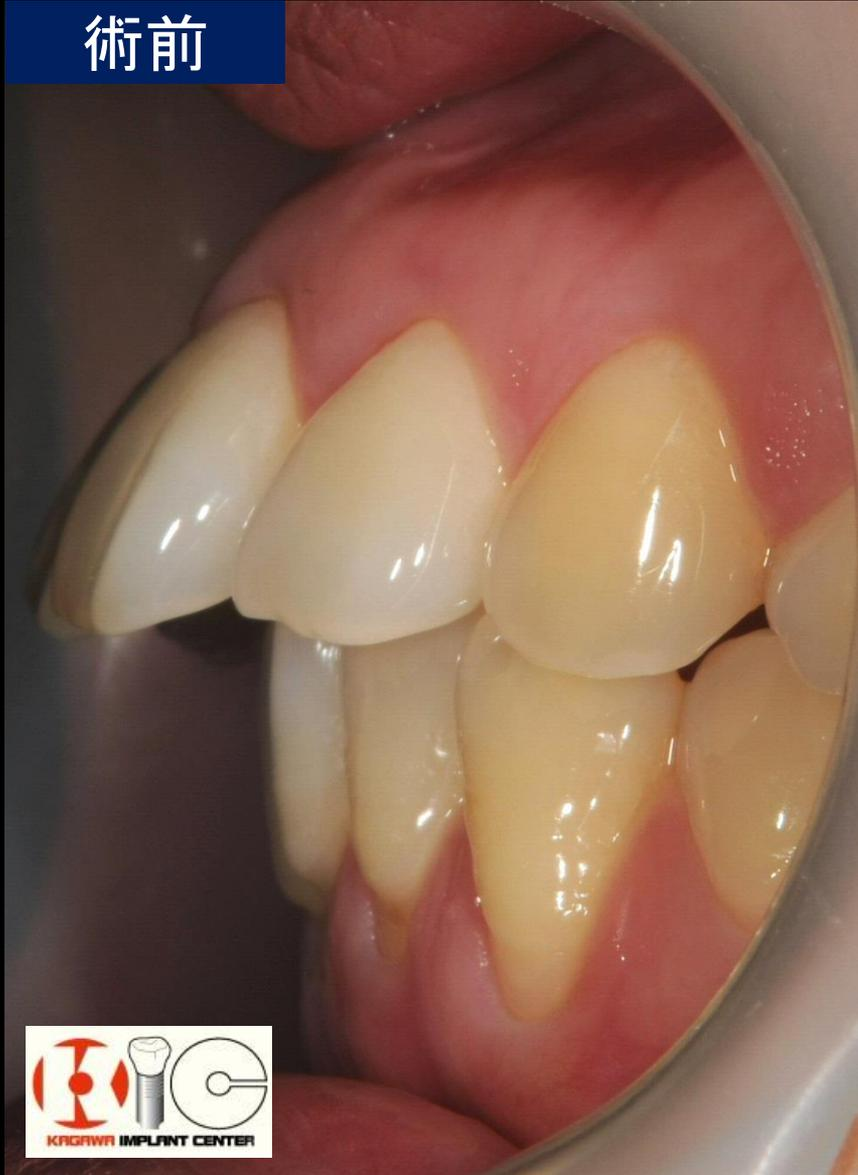

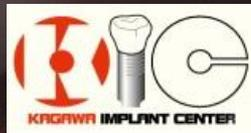

術後



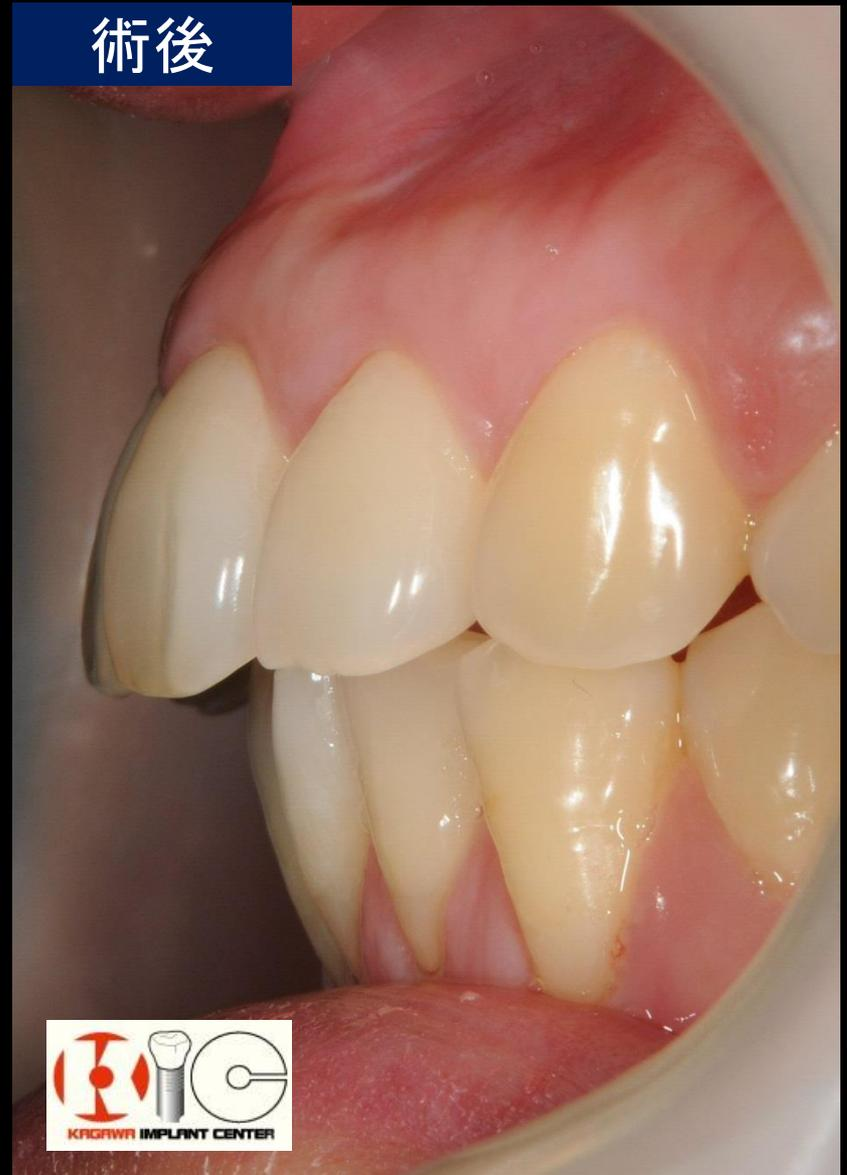

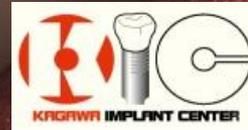

# before & after

術前



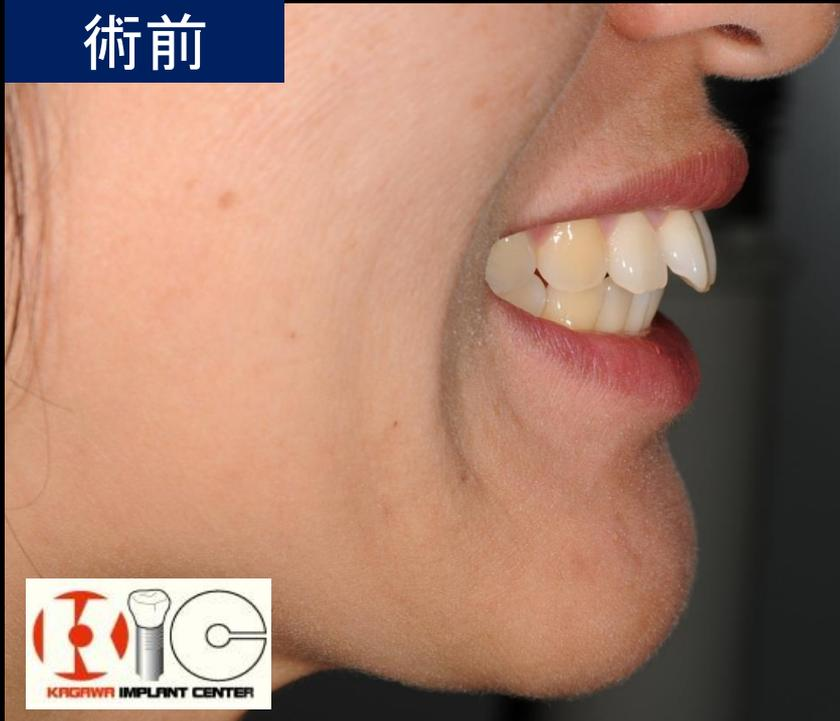

術後



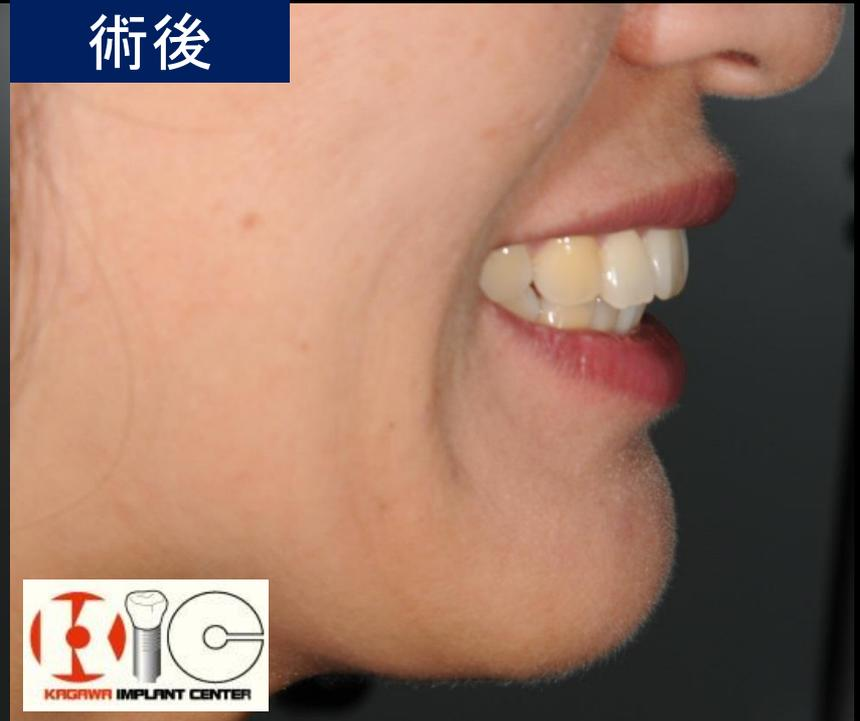

術前



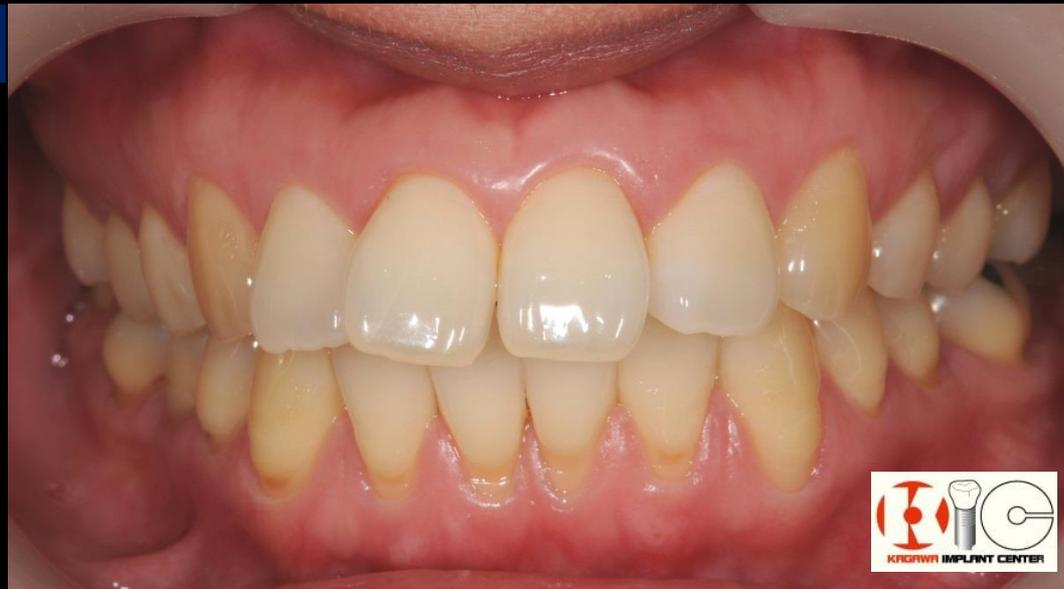

**before & after**

術後



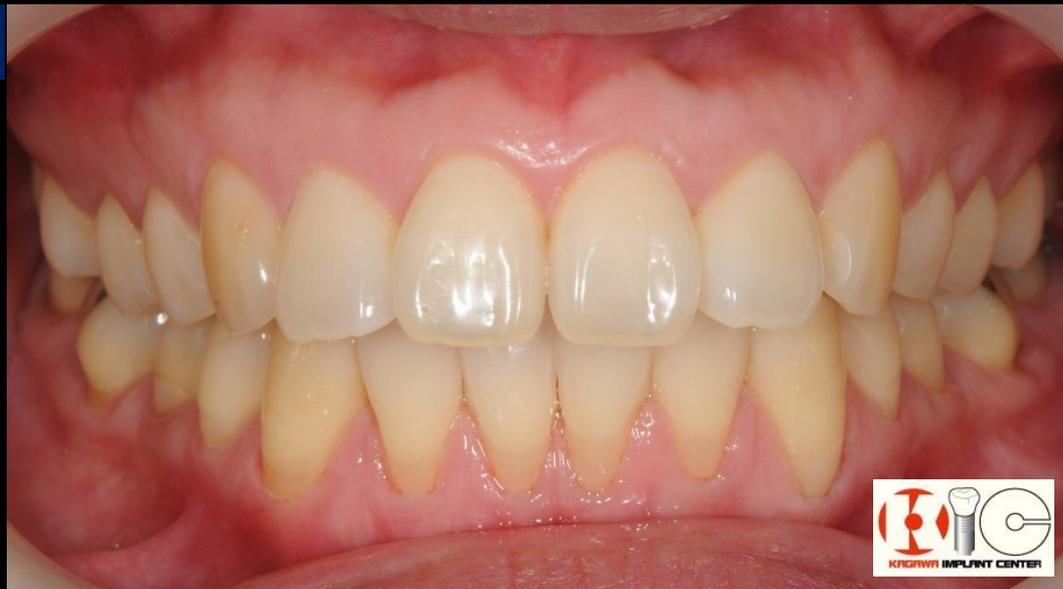

術前



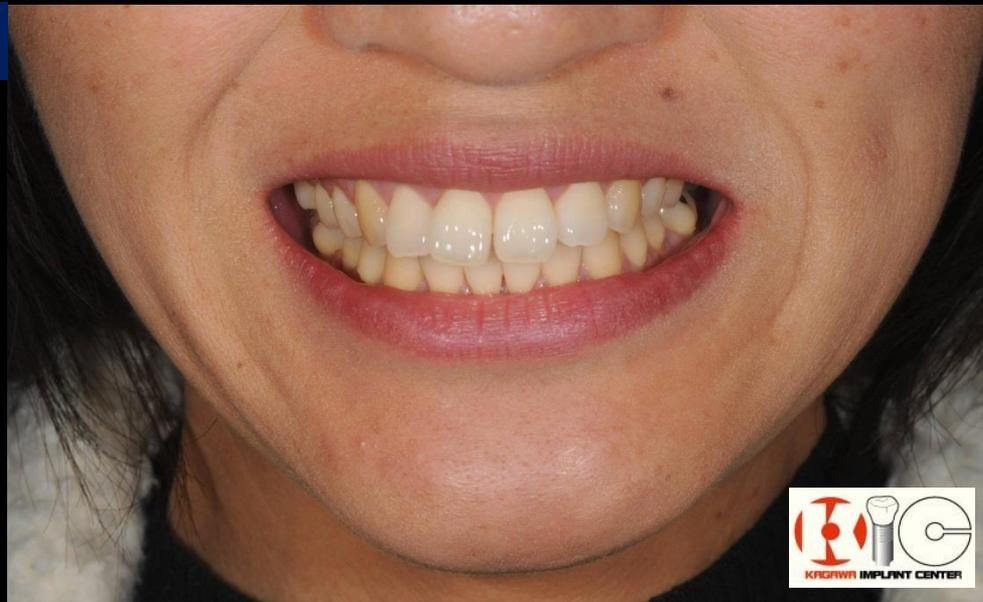

before & after

術後



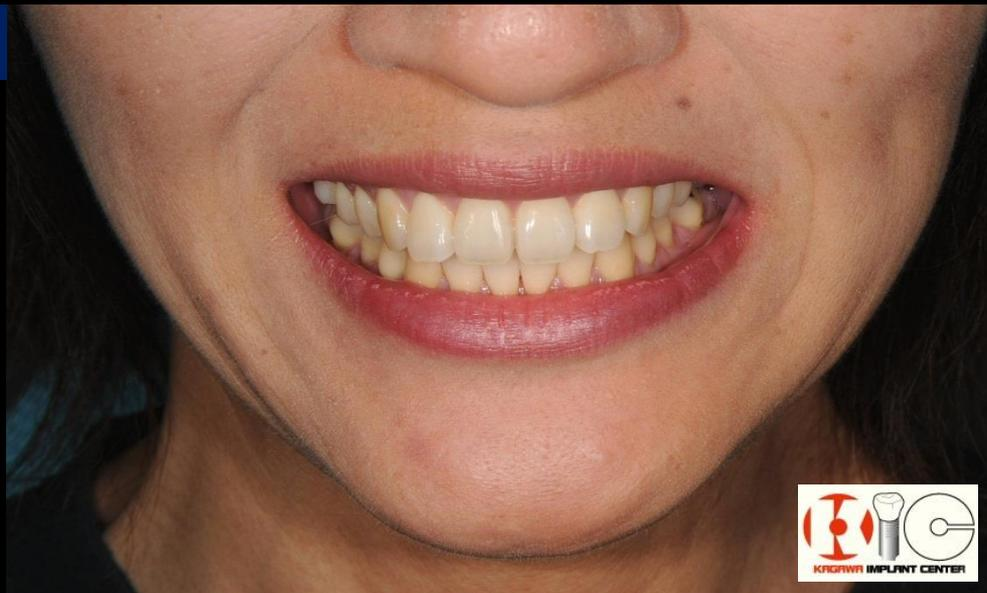

歯をきれいにしたい・・・  
歯を白くしたい・・・  
歯並びをきれいにしたい・・・  
きれいなスマイルに憧れる・・・  
笑顔に自信を持ちたい・・・  
口もとの清潔感を演出したい・・・  
若返りたい・・・  
などなど



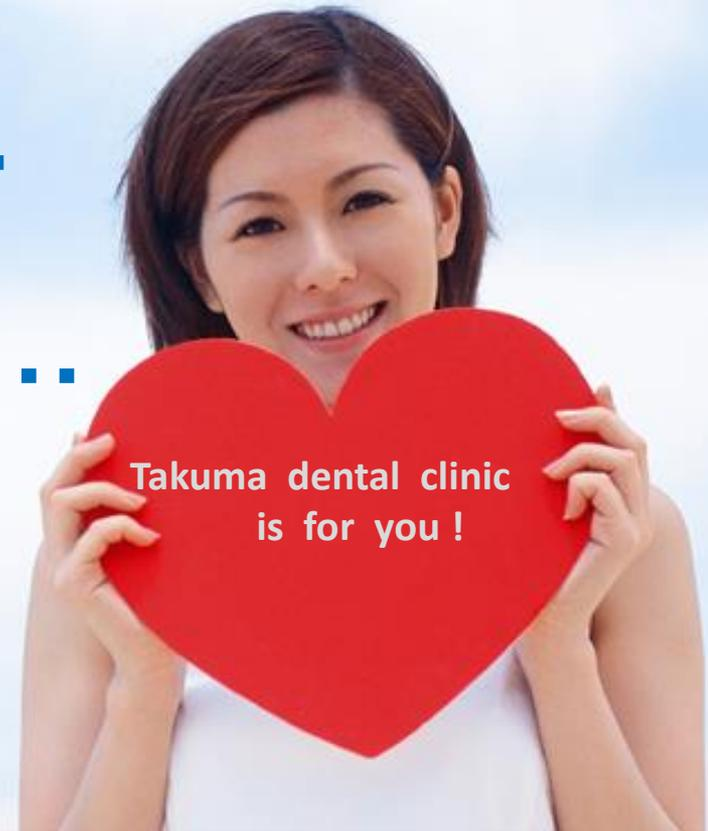

たくま歯科医院

お気軽にご相談下さい

【TEL】0120-57-9070/0877-25-9070