

部分矯正治療 5)-③上下の前歯の限局矯正(動的治療期間5ヶ月)

28歳 女性

主訴:矯正治療歴あり。最近になって後戻りが気になる。もう表に装置をつけるのは嫌なので、今度は裏側からしたい。見える部分のみ再矯正治療希望。

術前



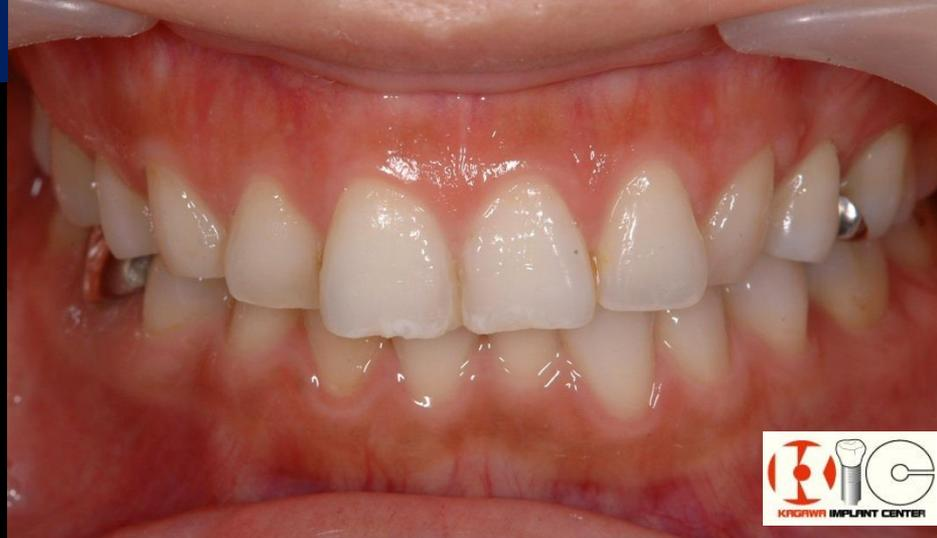

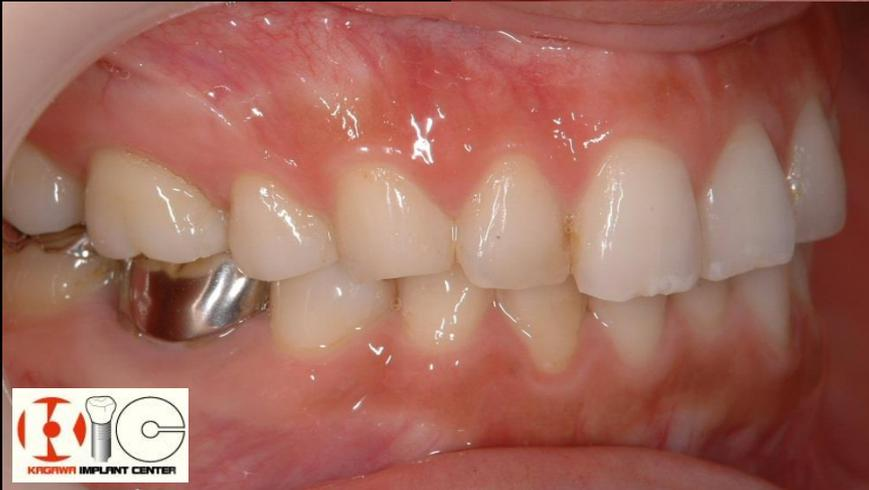

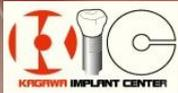

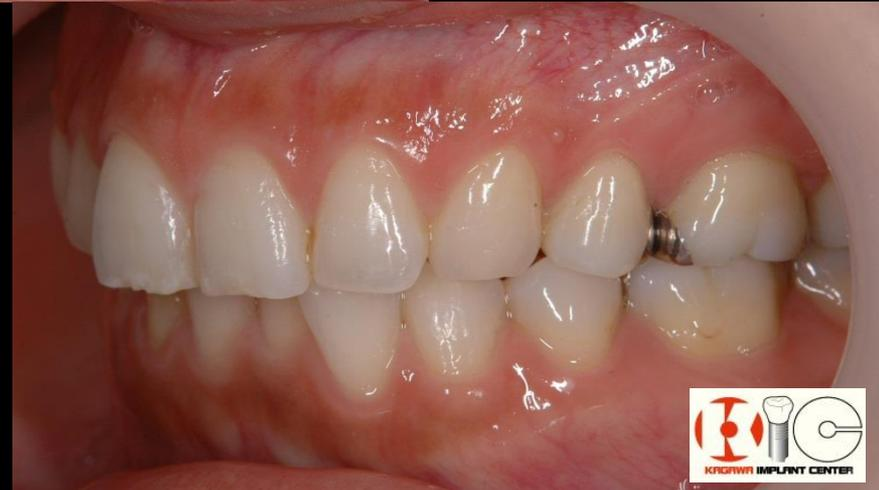

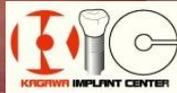

28歳 女性

主訴: 矯正治療歴あり。最近になって後戻りが気になる。もう表に装置をつけるのは嫌なので、今度は裏側からしたい。見える部分のみ再矯正治療希望。

術前



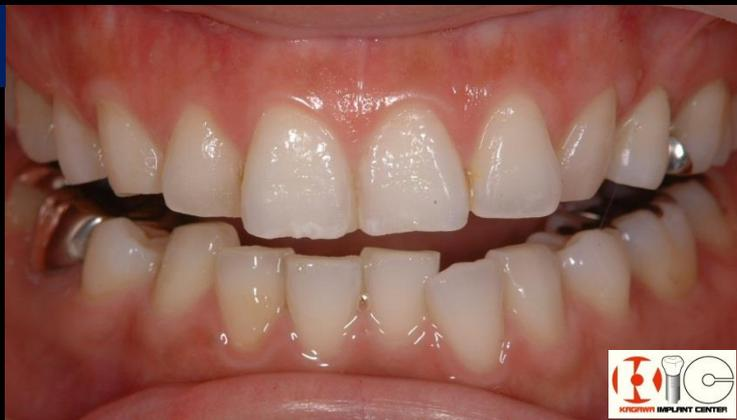

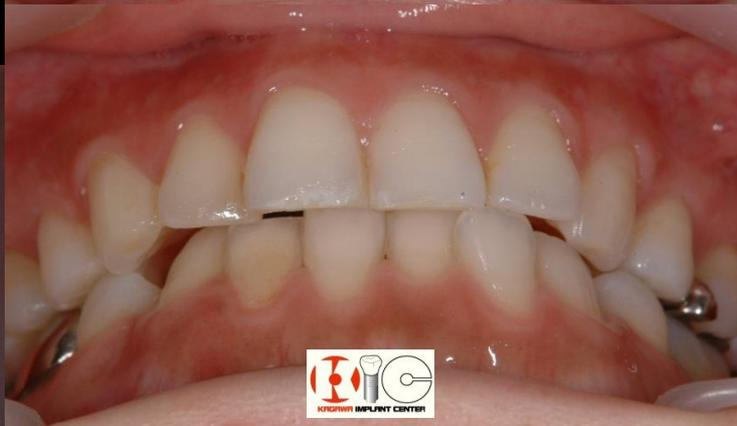

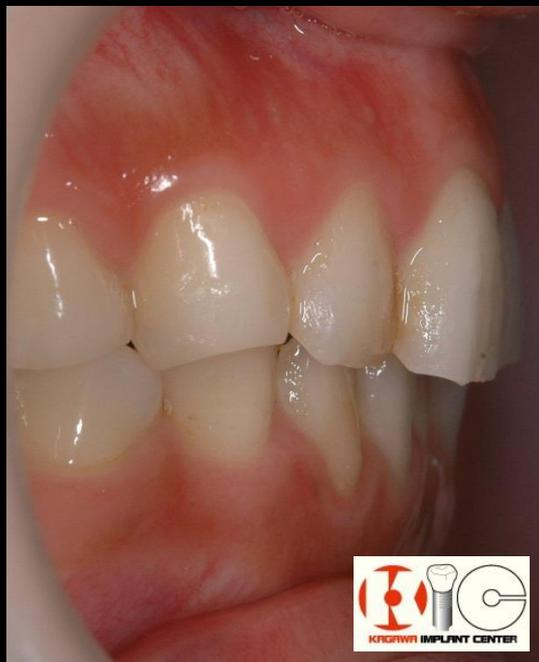

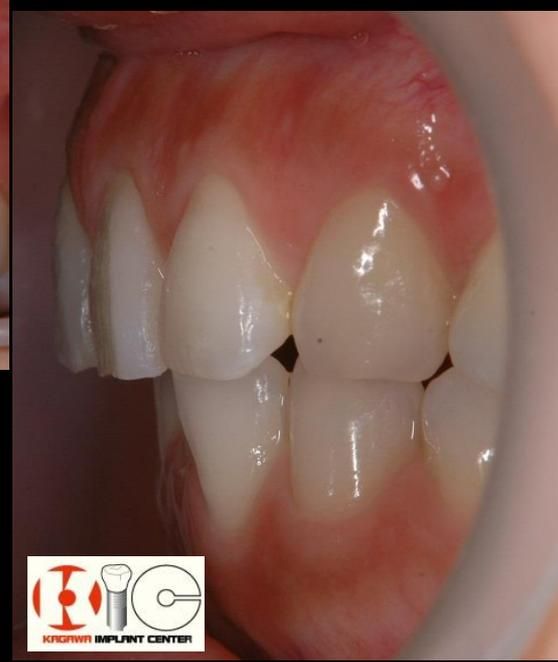

再矯正治療ということで、患者様の希望どおり、部分矯正で、上下の前歯に限局したリンガル(舌側・裏側)矯正装置で治療を行いました。上顎(うわアゴ)の咬合面から見た変化を示します。

術前



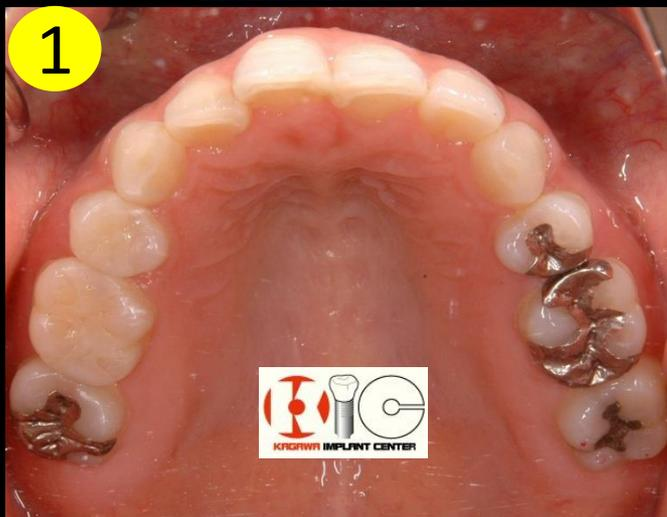

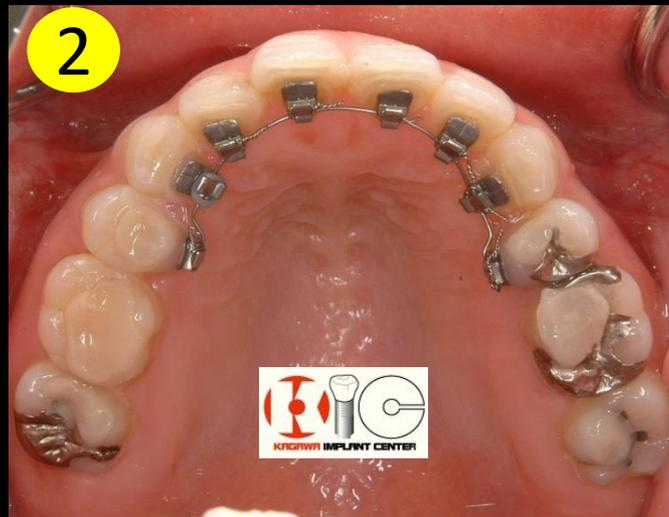

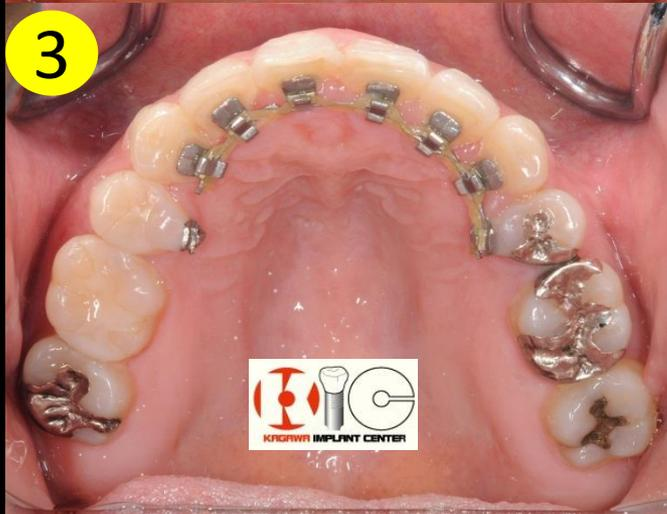

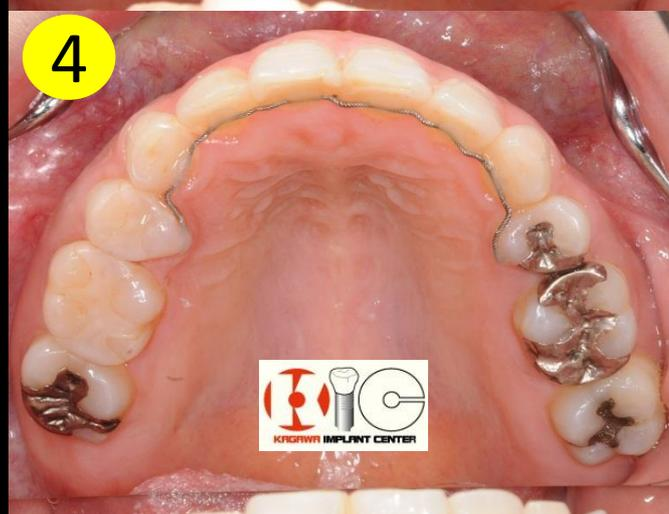

正面から見た変化を示します。

術前



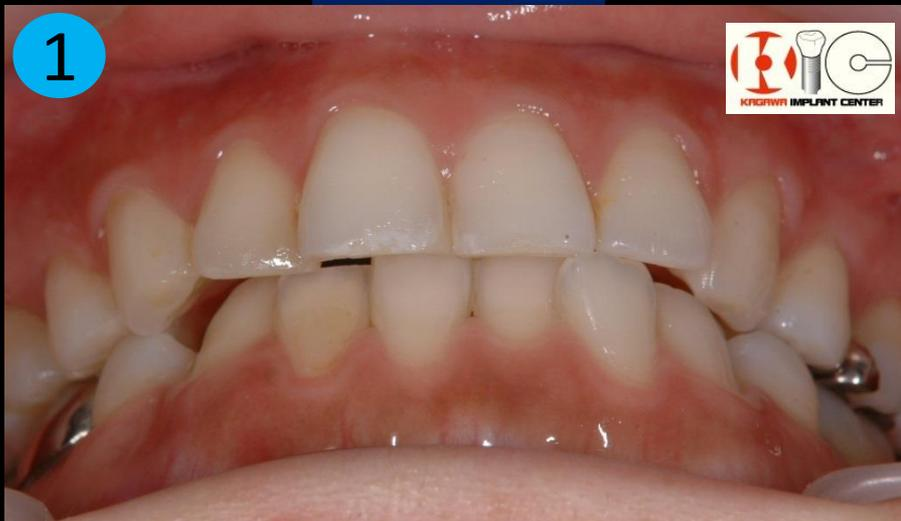

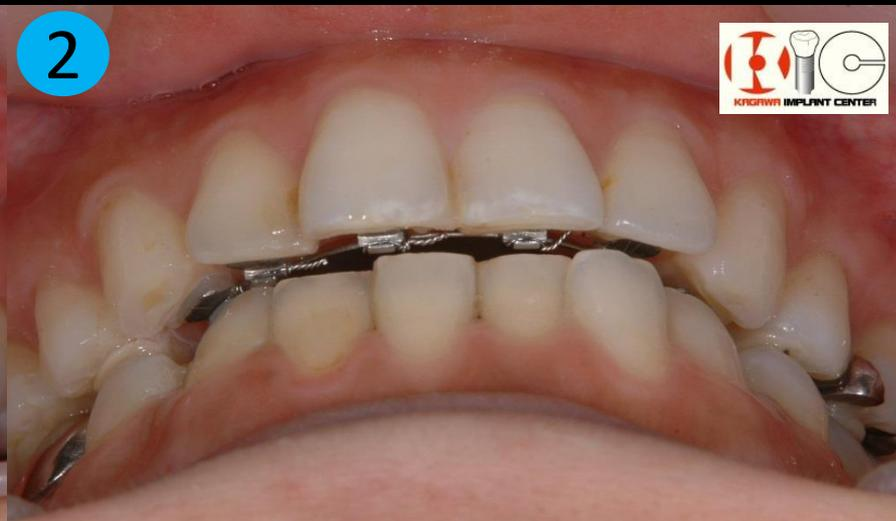

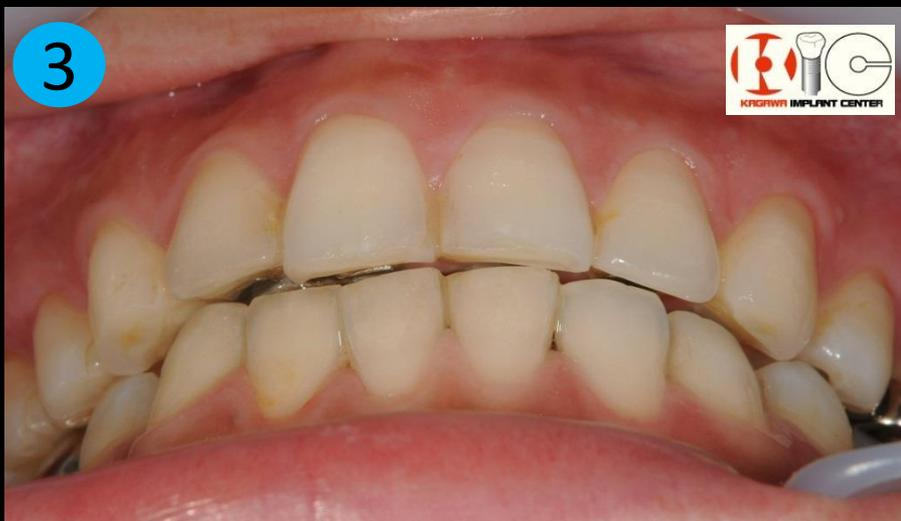

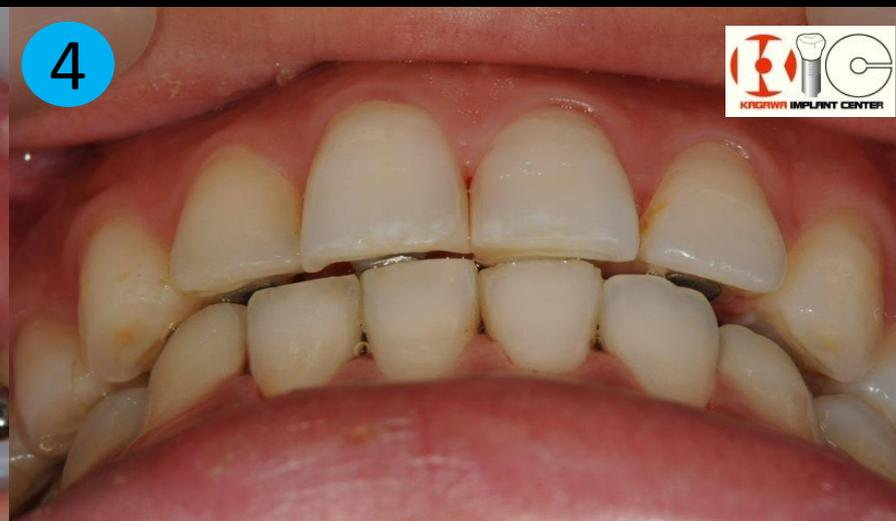

下顎(したアゴ)の咬合面から見た変化を示します。

術前



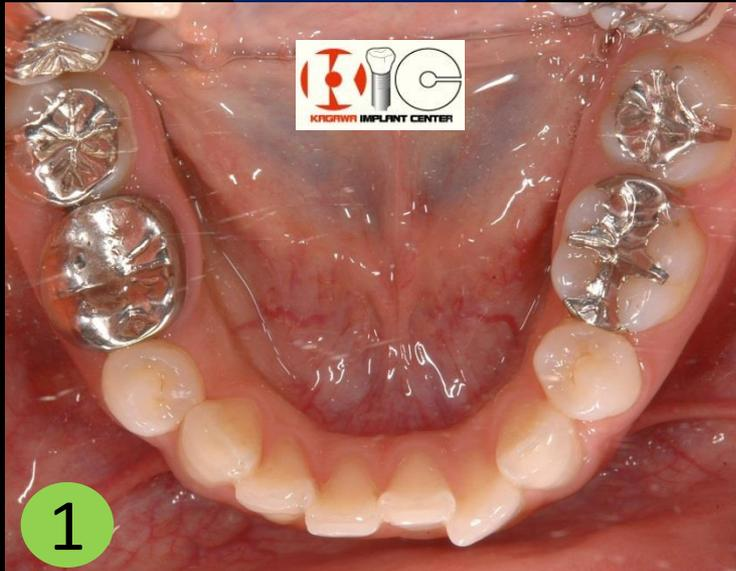

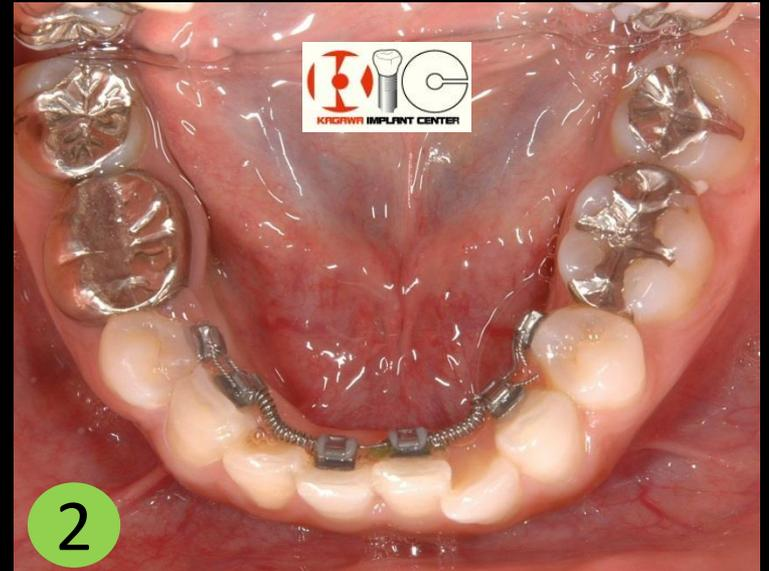

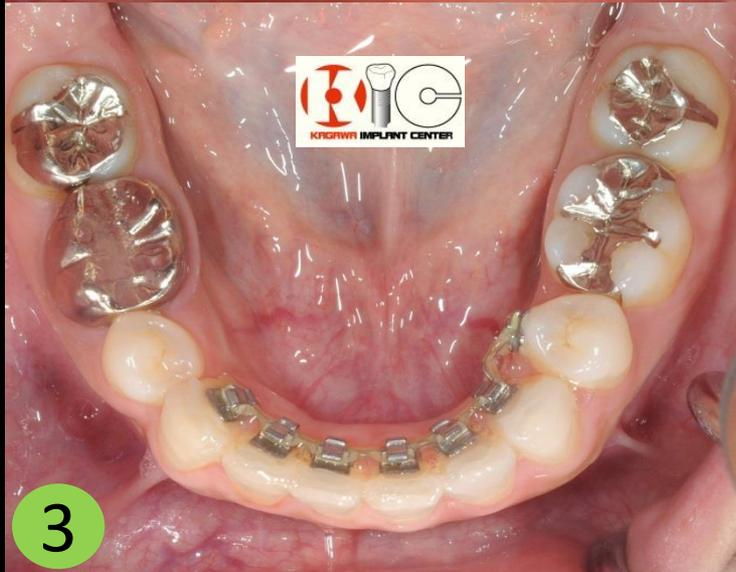

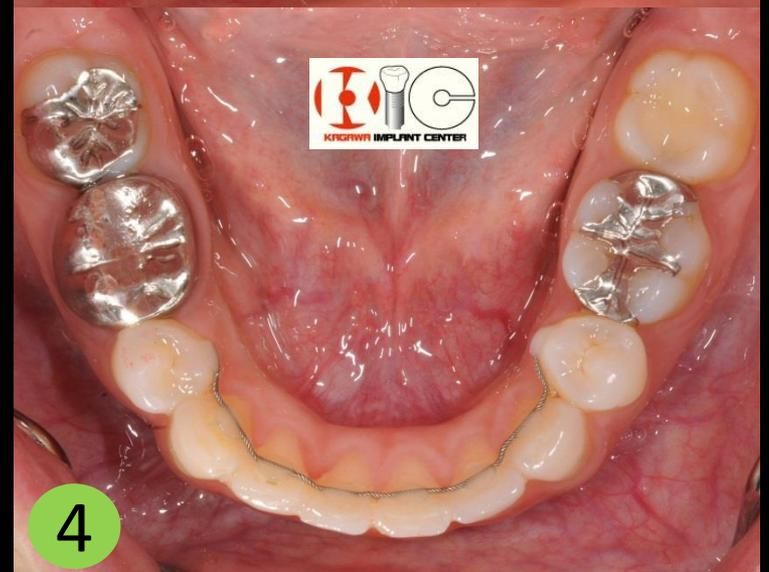

術前



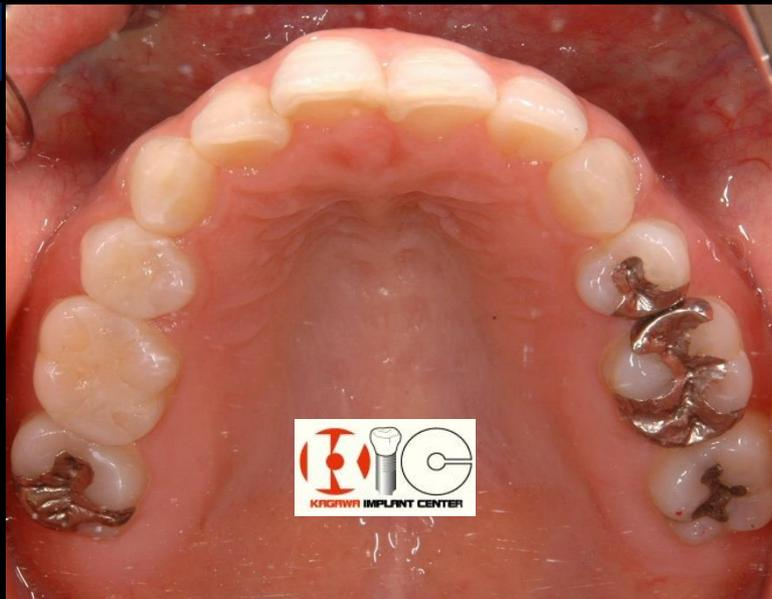

before & after

術後



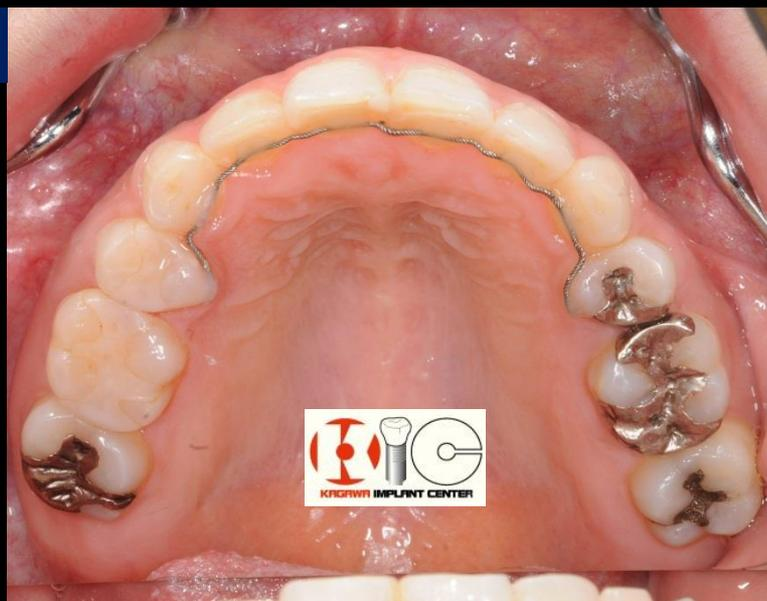

術前



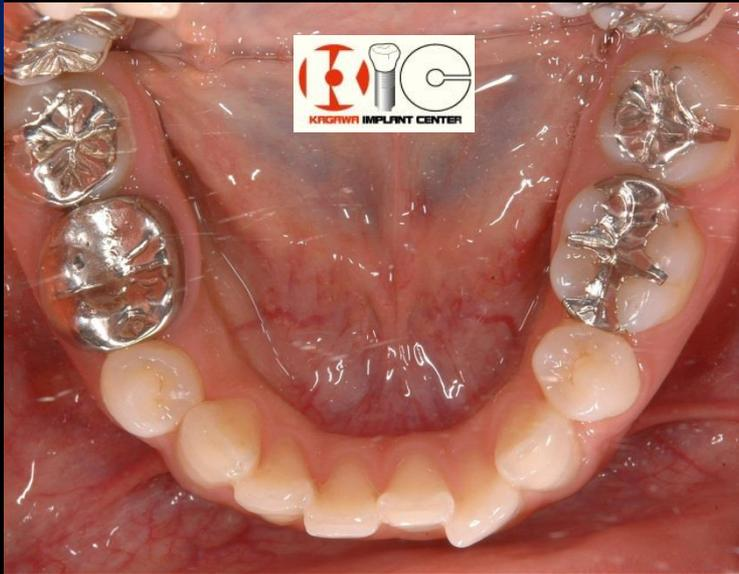

before & after

術後



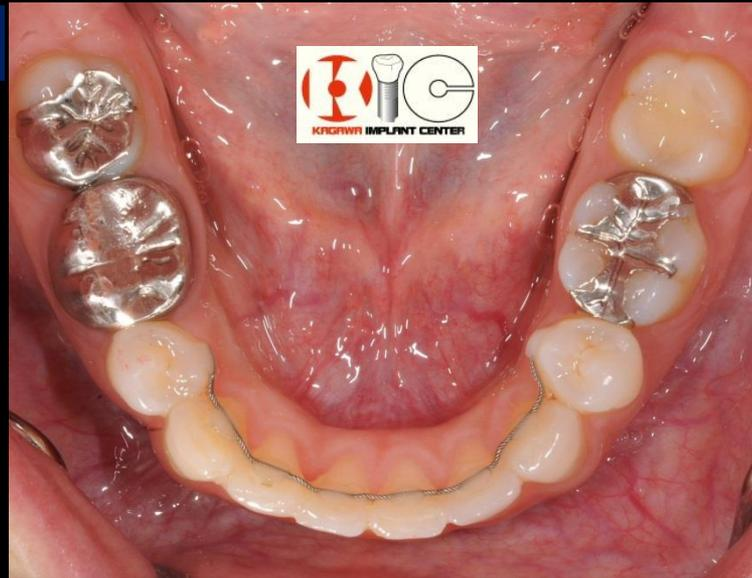

術前



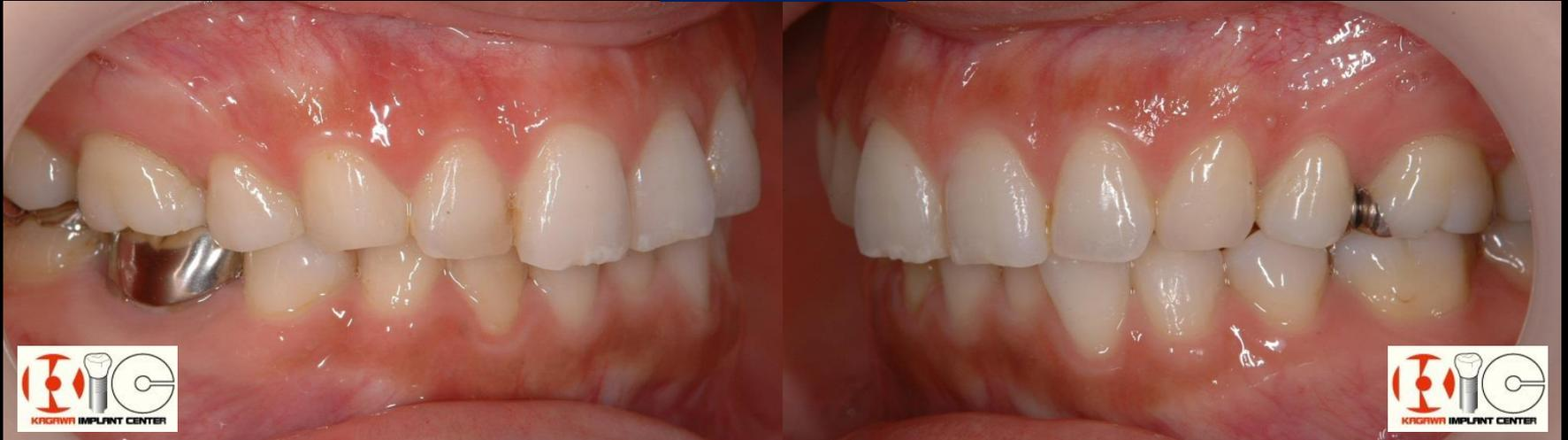

before & after

術後





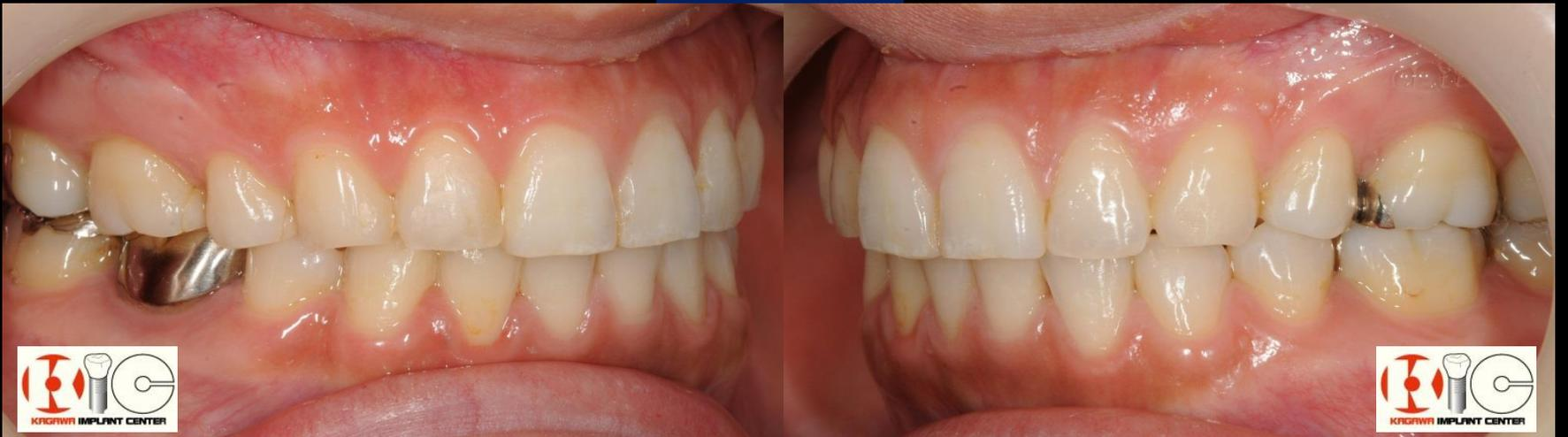

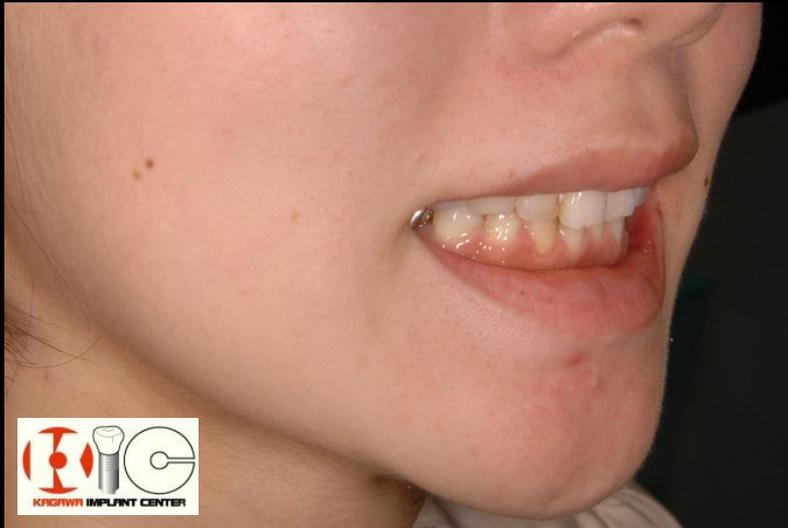

術前



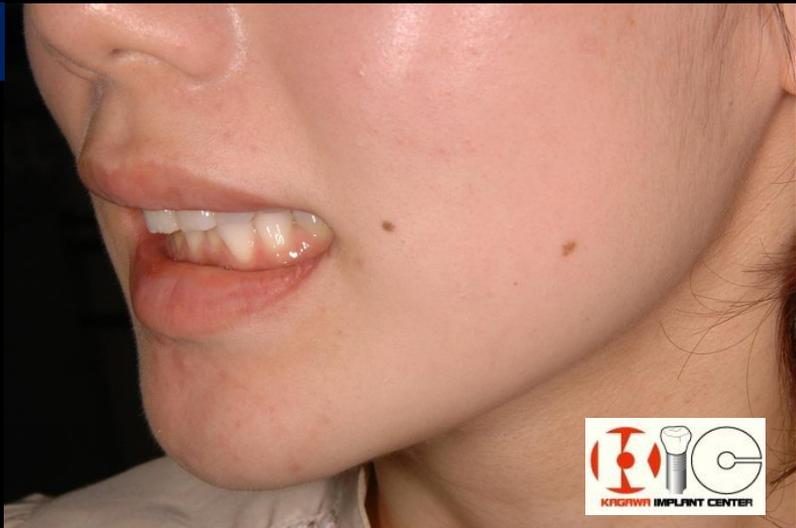

before & after



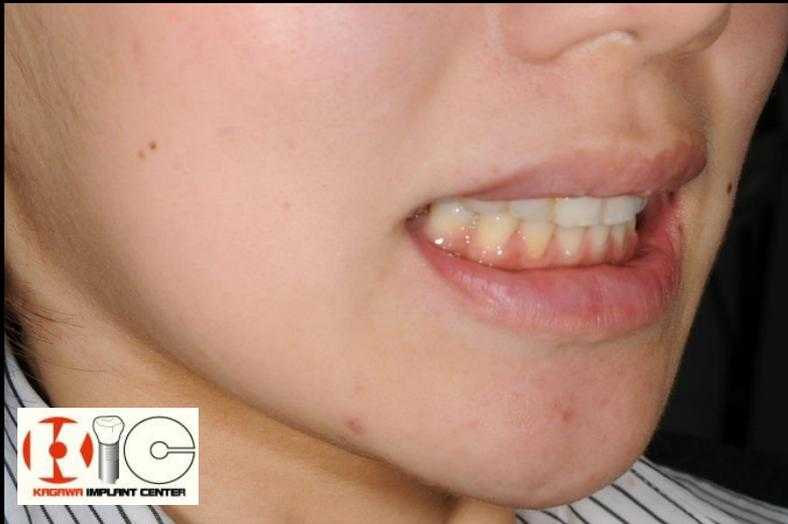

術後



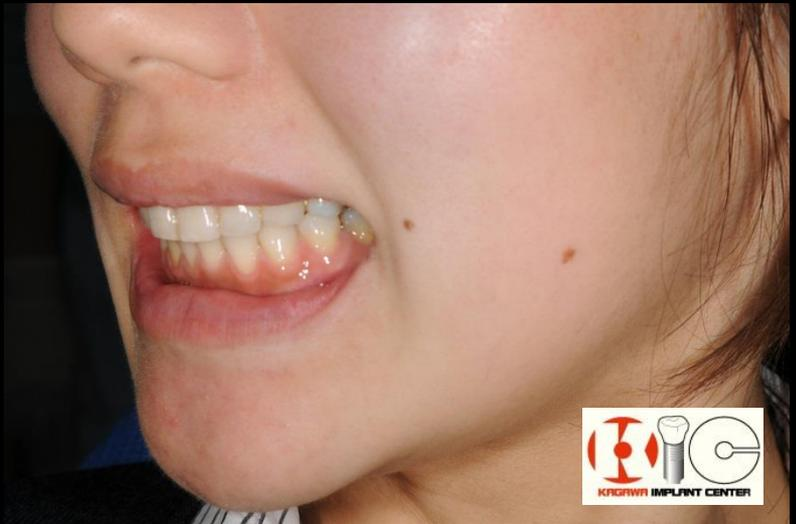

before & after

術前



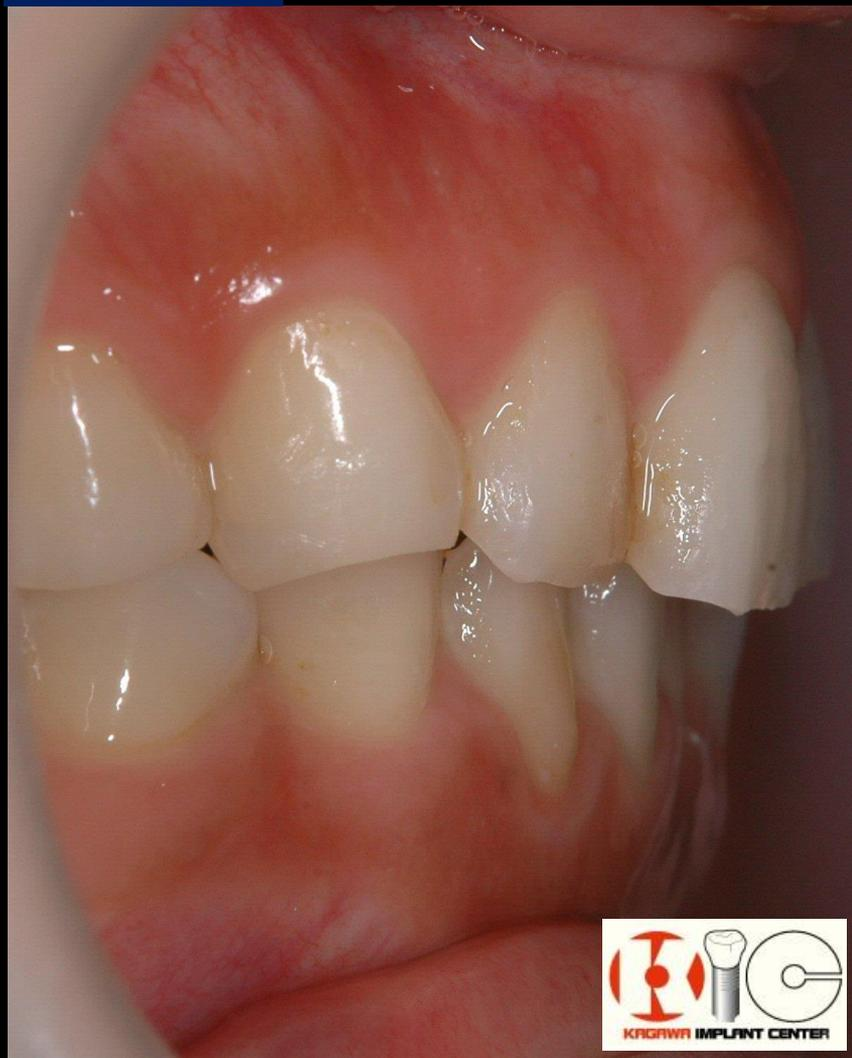

術後



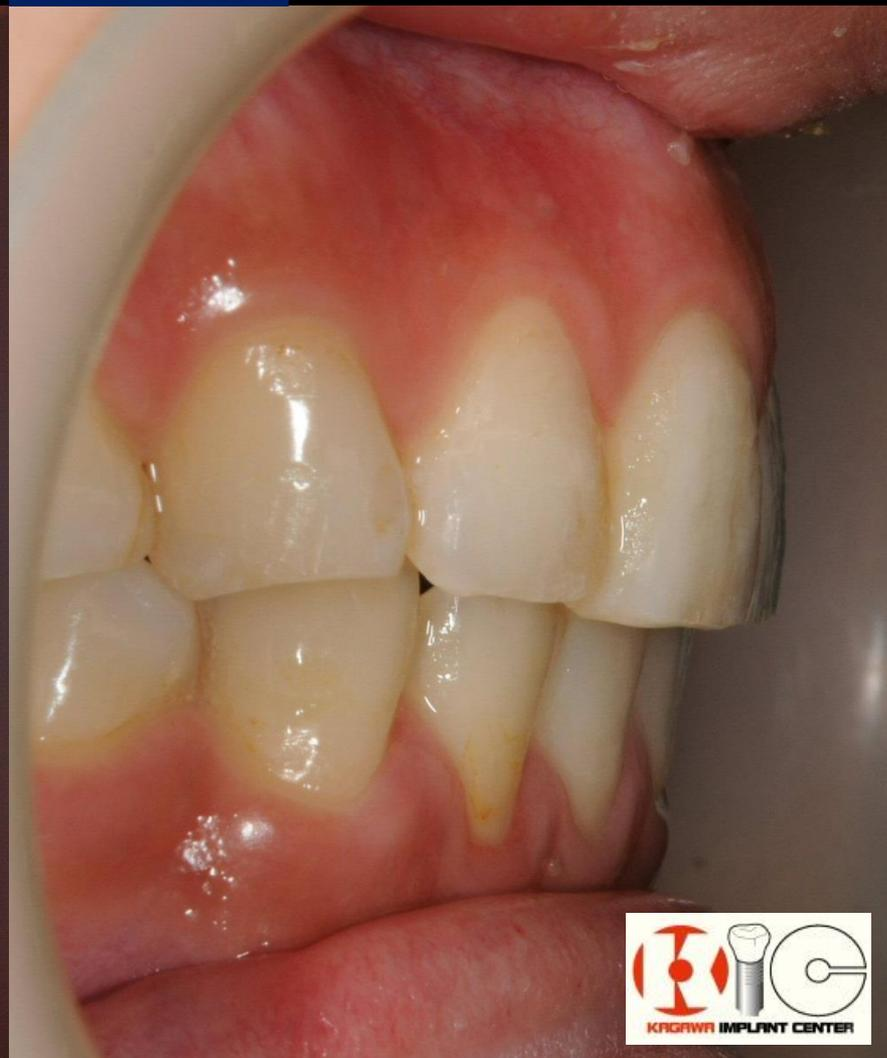

before & after

術前



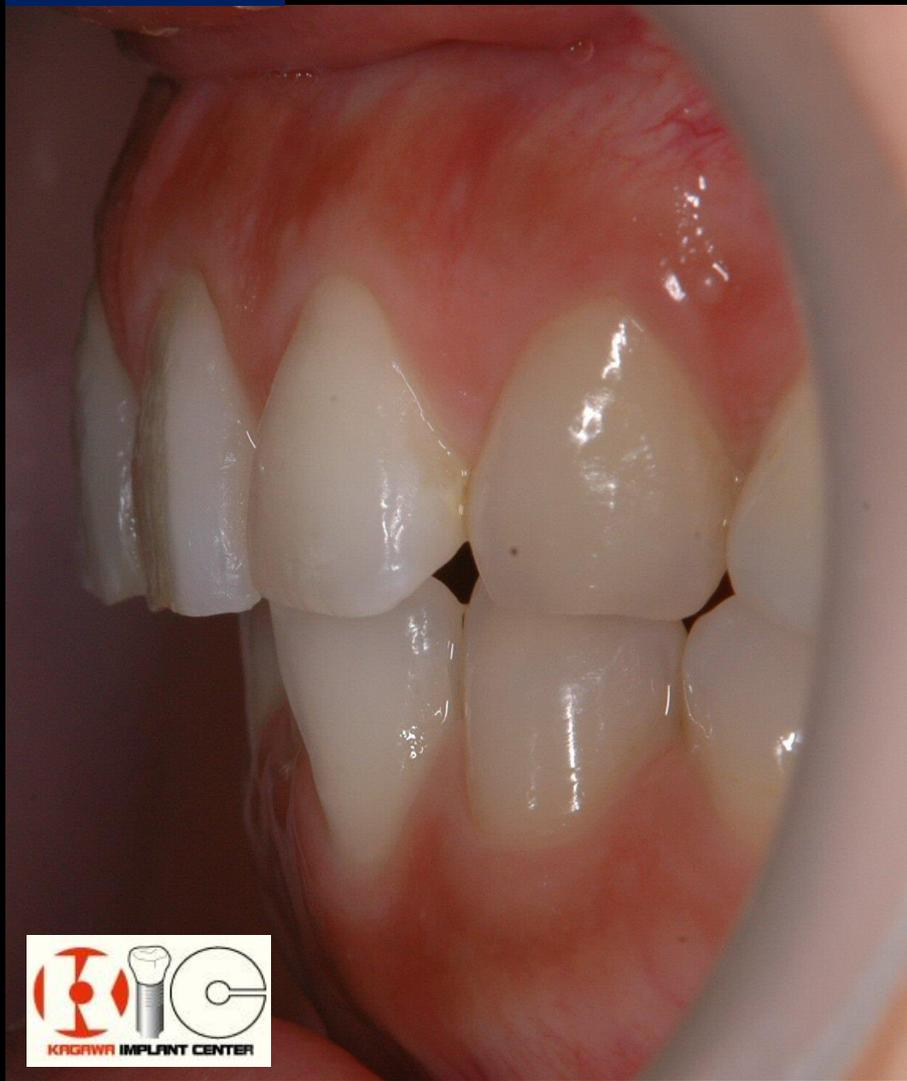

術後



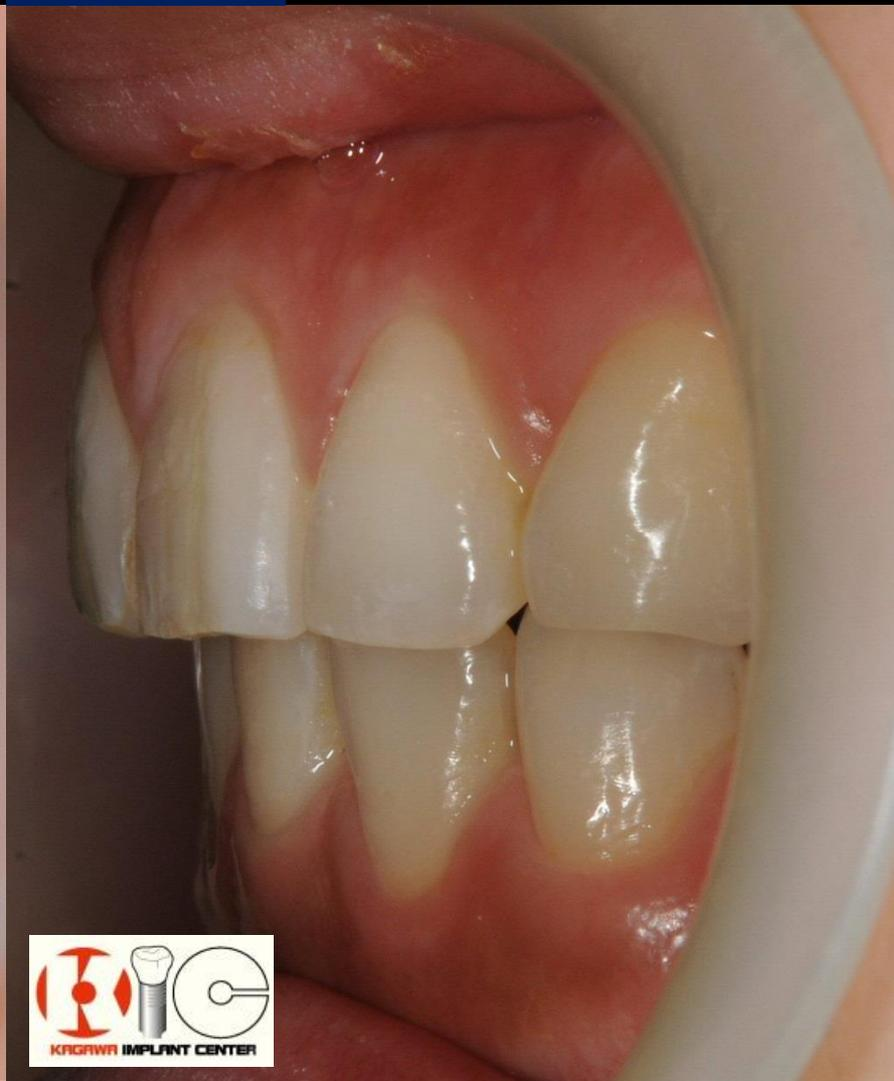

before & after

術前



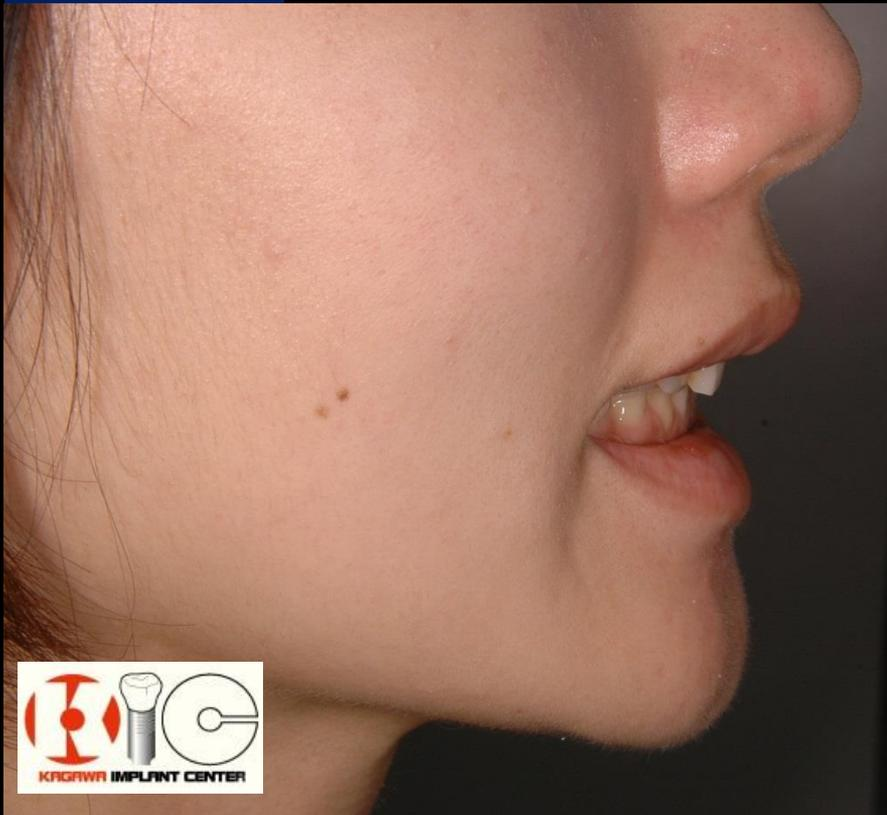

術後



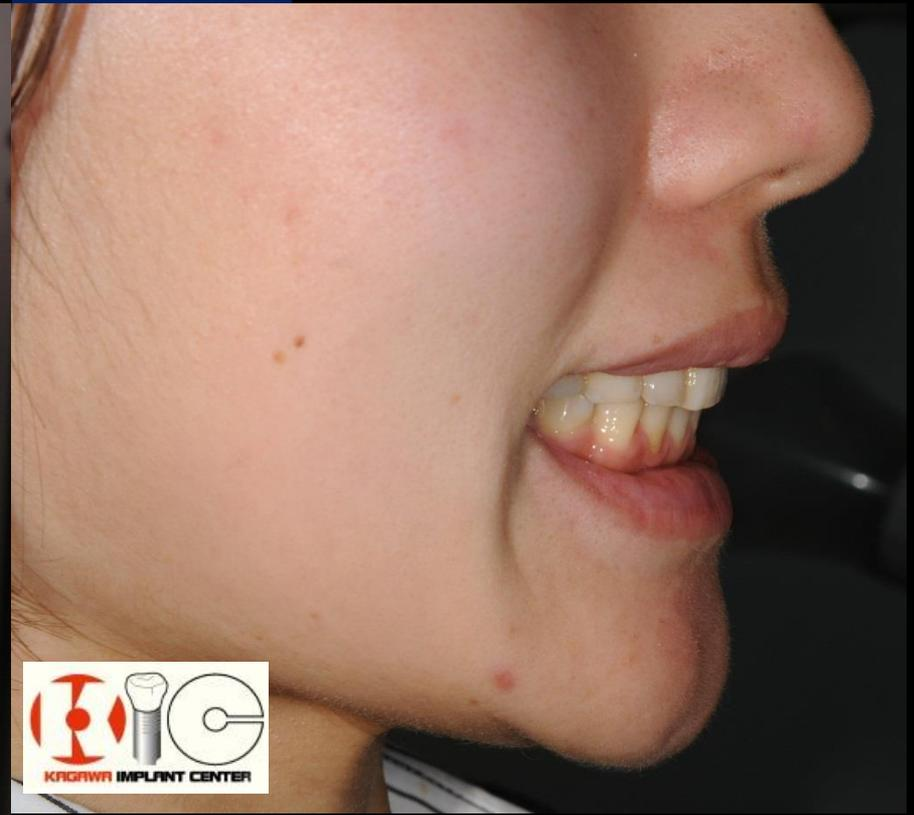

術前



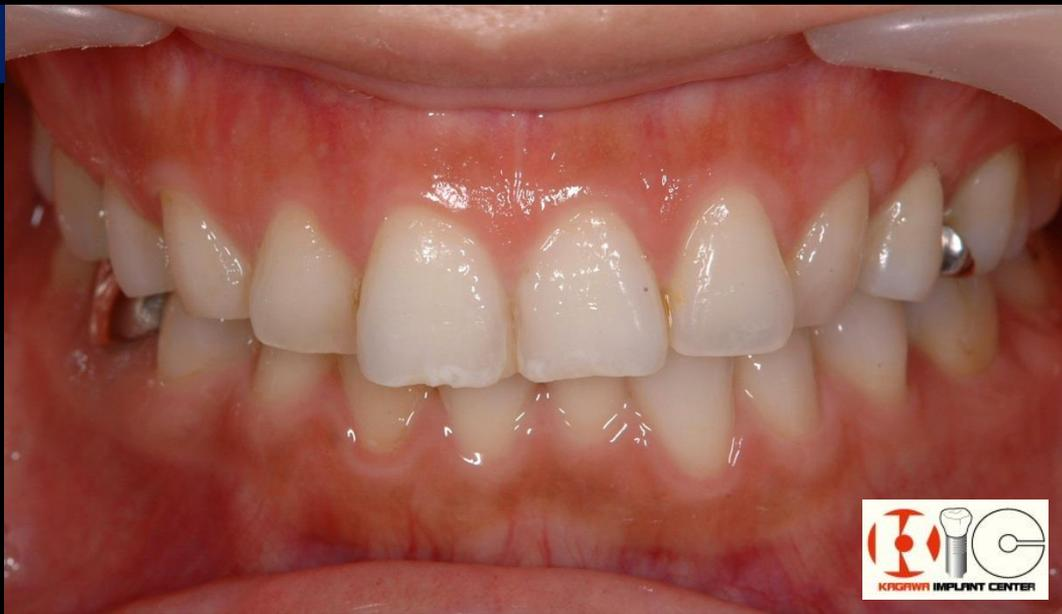

before & after

術後



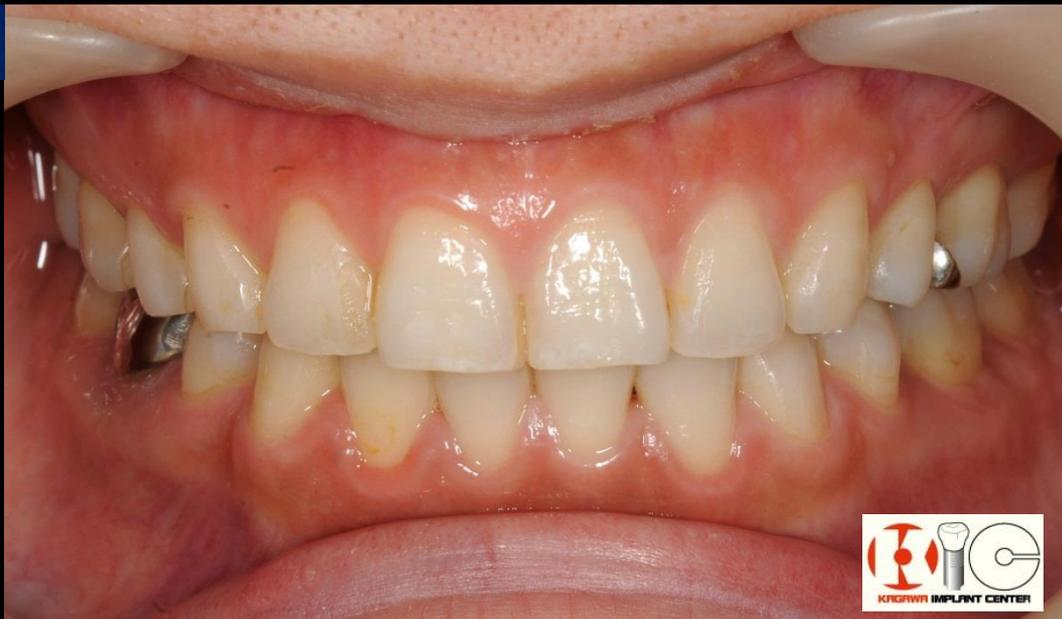

術前



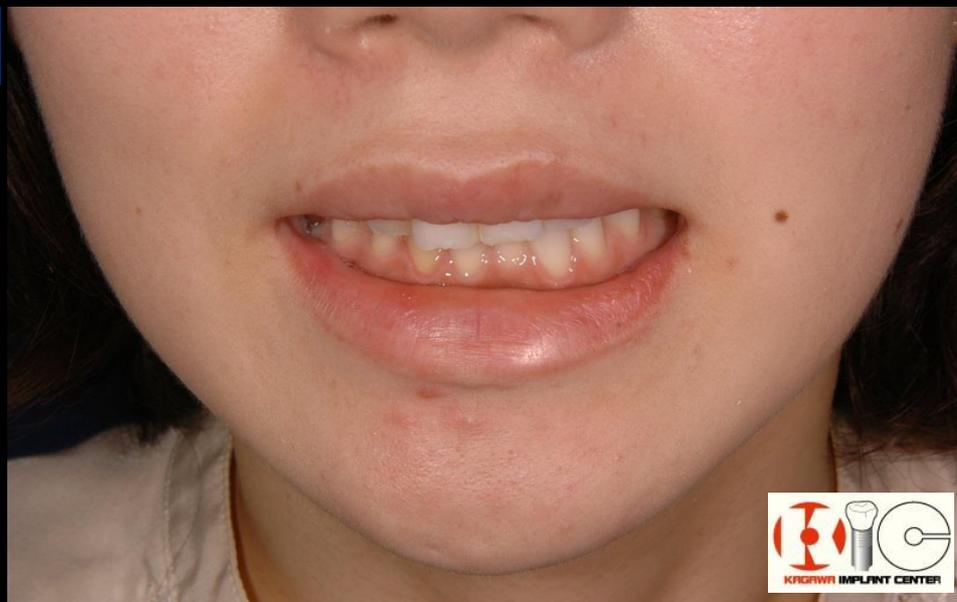

before & after

術後



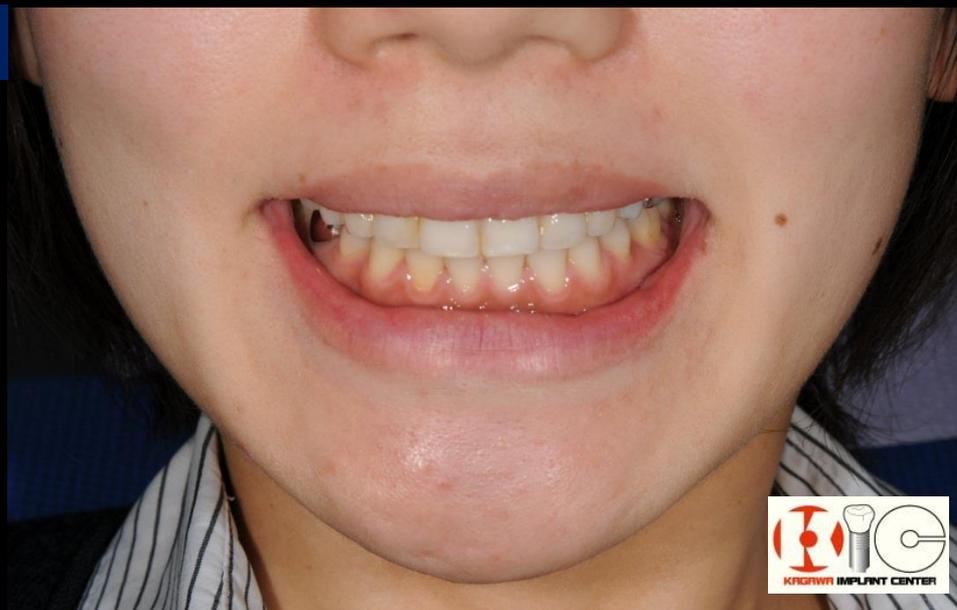

歯をきれいにしたい・・・
歯を白くしたい・・・
歯並びをきれいにしたい・・・
きれいなスマイルに憧れる・・・
笑顔に自信を持ちたい・・・
口もとの清潔感を演出したい・・・
若返りたい・・・
などなど



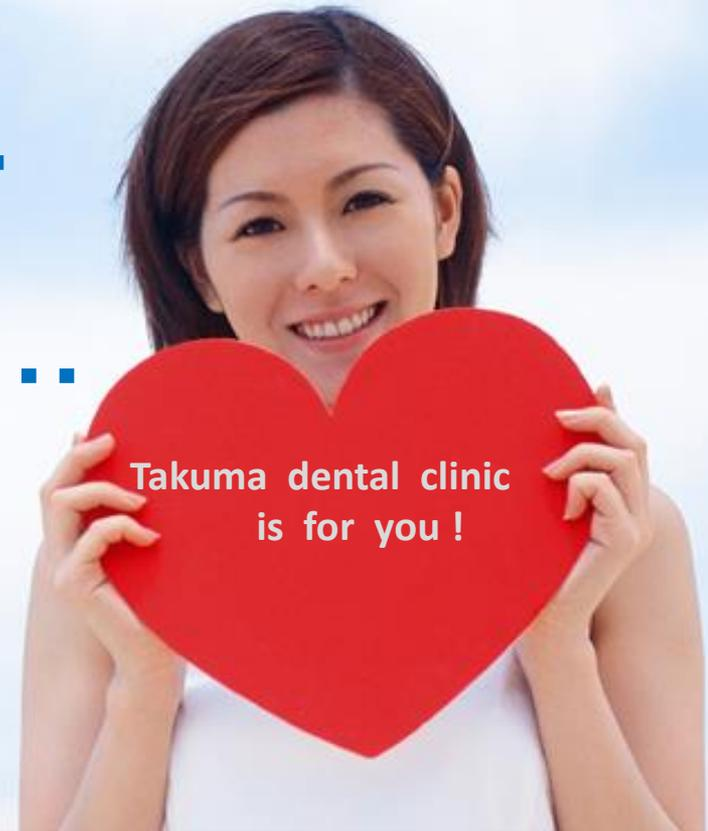

たくま歯科医院

お気軽にご相談下さい
【TEL】0120-57-9070/0877-25-9070