

リンガル(舌側・裏側)矯正治療 3)-⑤ 上下顎前突 及び 叢生の改善

29歳 女性

主訴:口が閉じにくいので、出っ歯を治して欲しい。見えない矯正治療希望。

術前



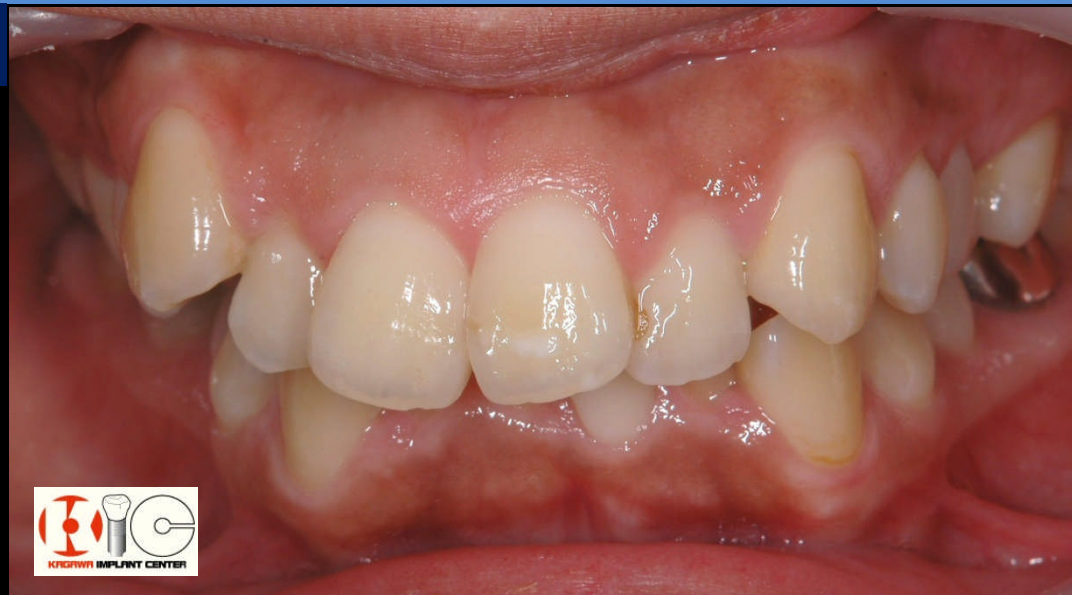

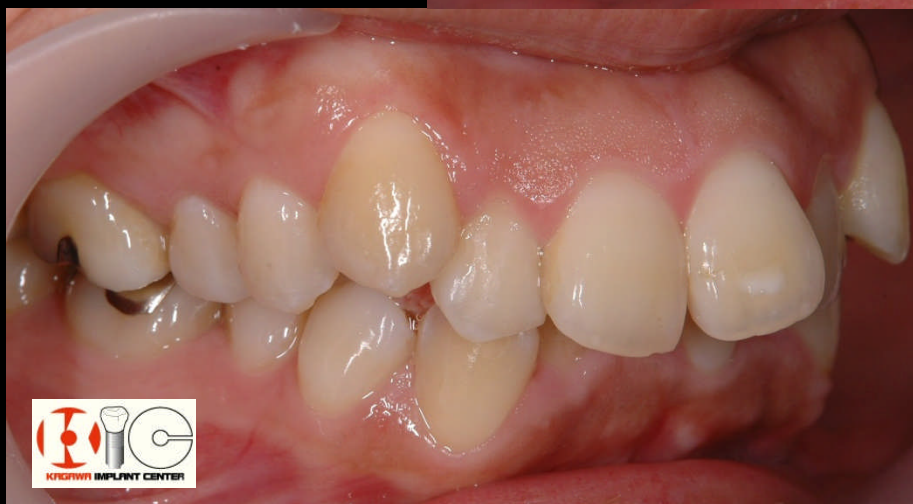

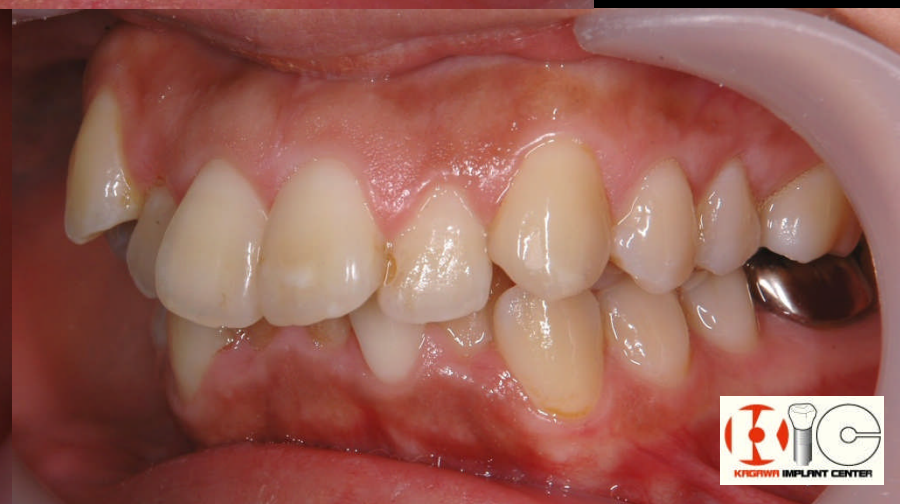

29歳 女性

主訴:口が閉じにくいので、出っ歯を治して欲しい。見えない矯正治療希望。



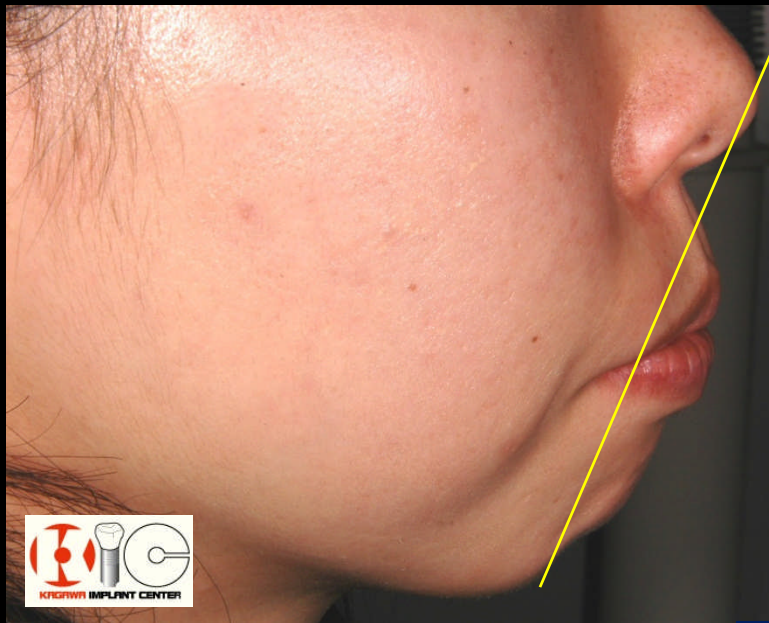

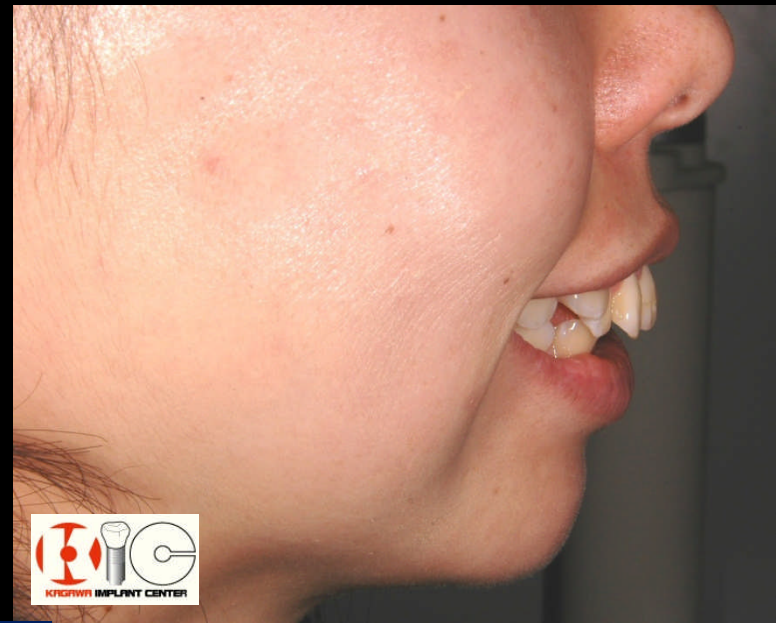

術前



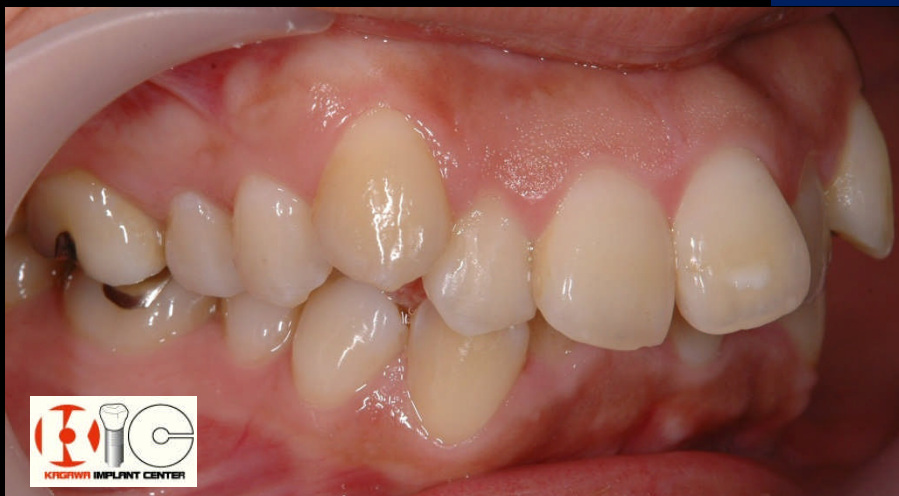

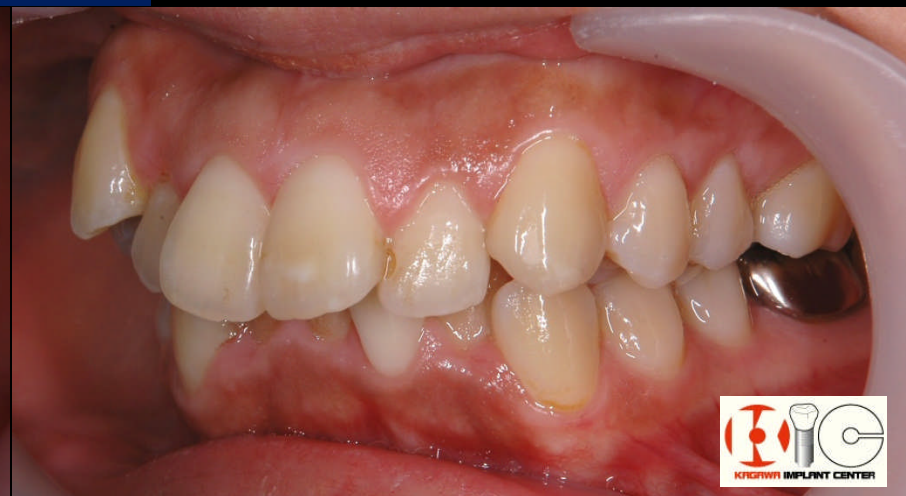

29歳 女性

主訴:口が閉じにくいので、出っ歯を治して欲しい。見えない矯正治療希望。

術前

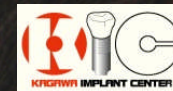

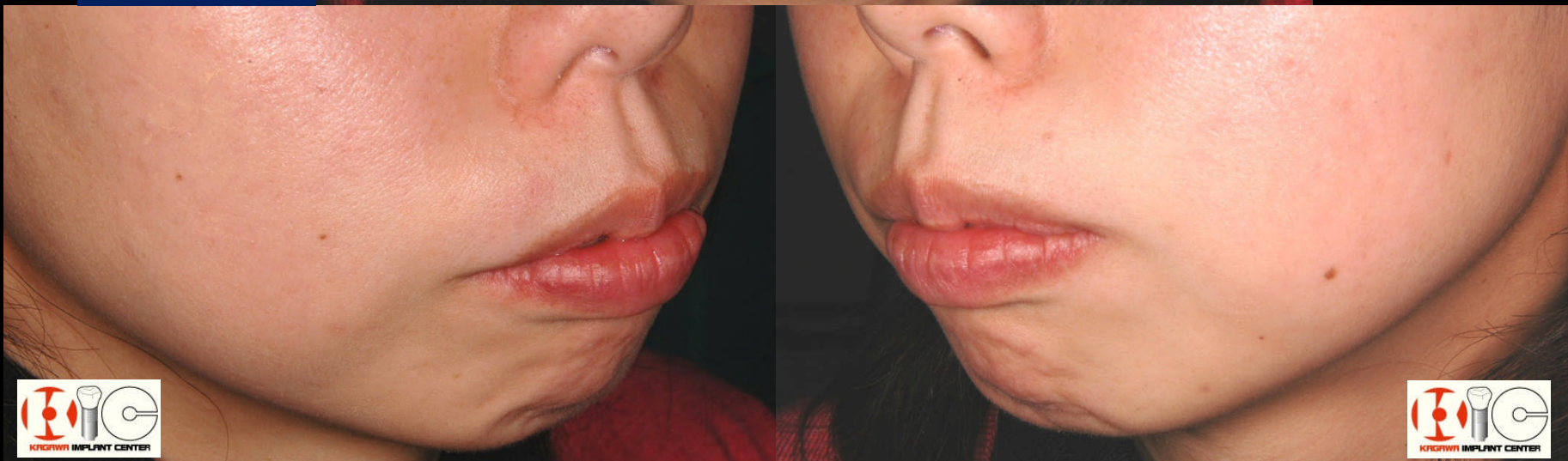

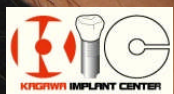

術前



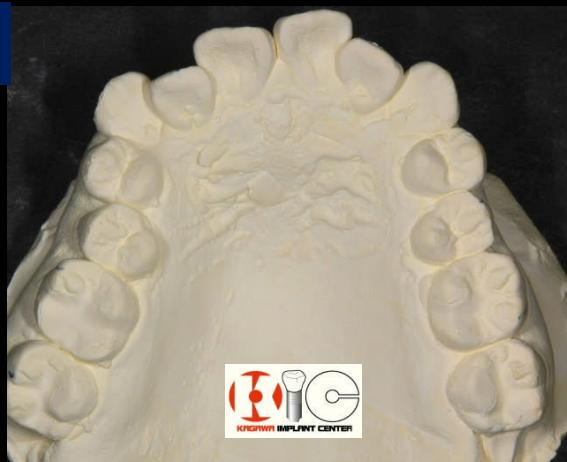

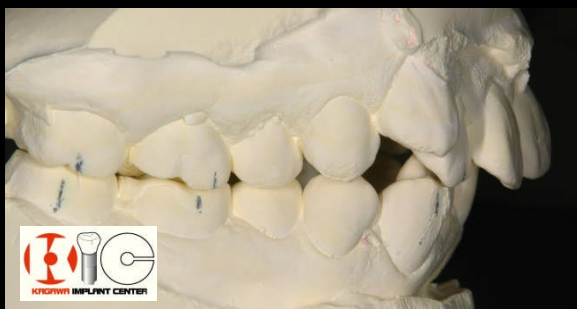

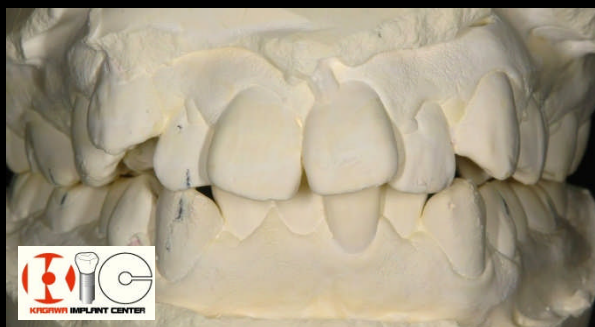

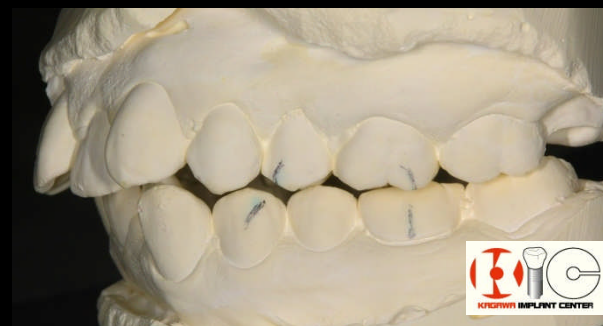

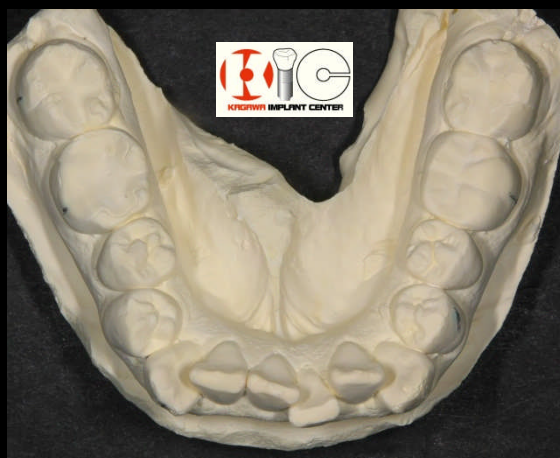

叢生(歯がガタガタした状態)により、前歯の突出度は大きく、レントゲン写真からは、上下ともに前歯の傾斜度が強いことが見てとれます。

術前



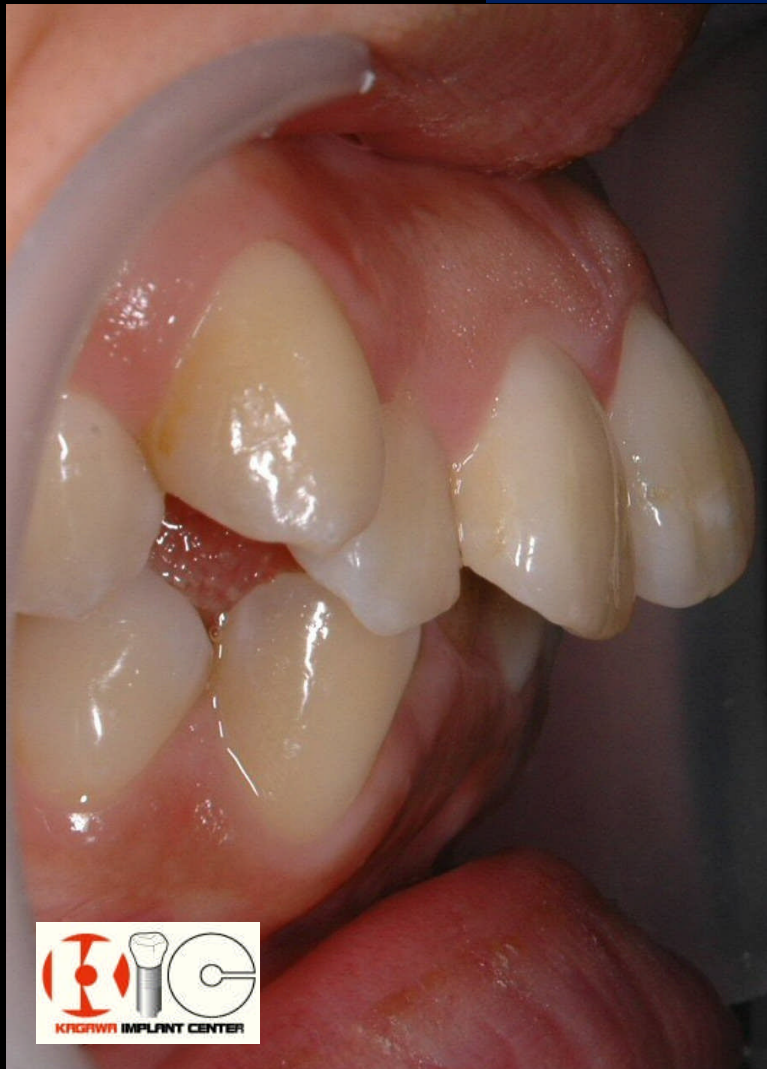

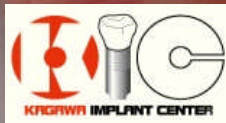

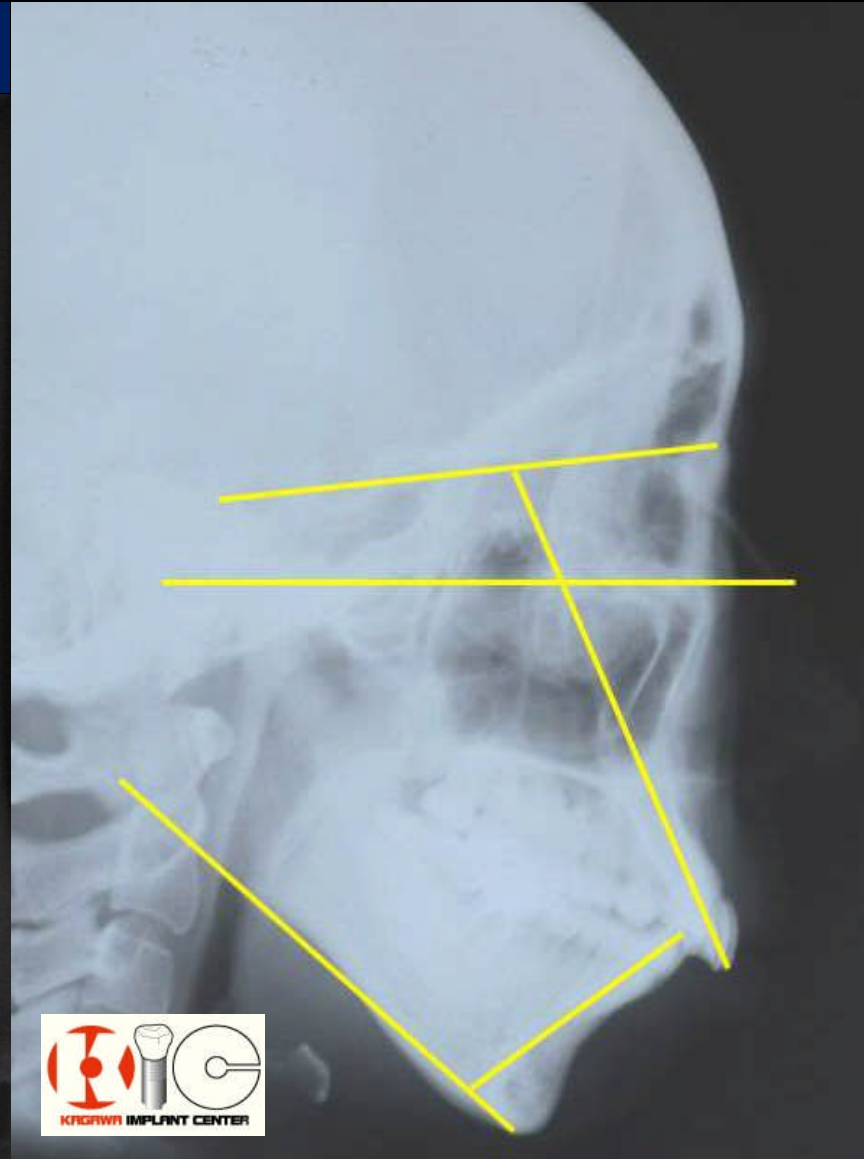

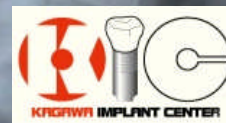

叢生(ガタガタな状態)の改善を行い、上下の前歯の突出度を改善するためには、4本の永久歯便宜抜歯によりスペースの確保を行う必要がありました。治療に先立ち、永久歯を抜歯した状態でのかみ合わせの確認のために、歯型からセットアップ配列シュミレーションモデルを作製しました。

術前模型



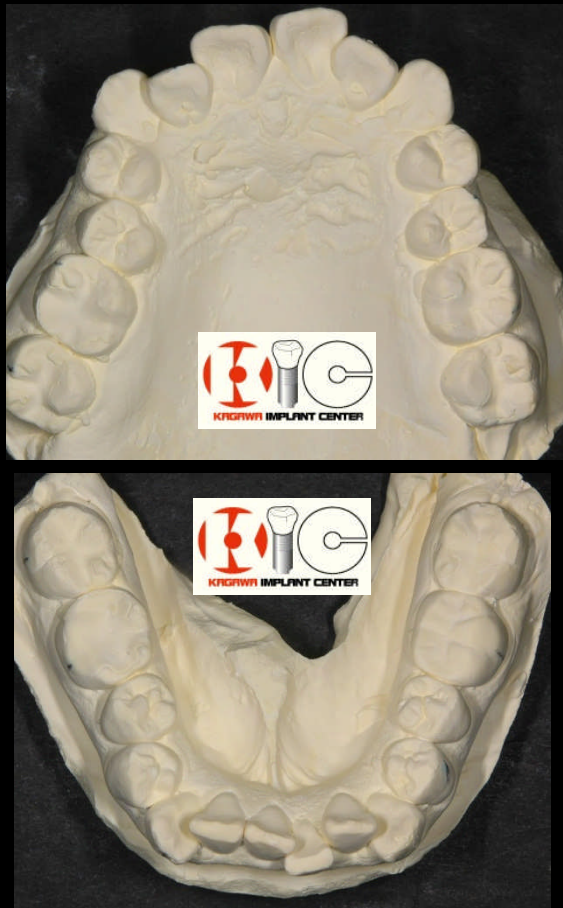

シュミレーション模型



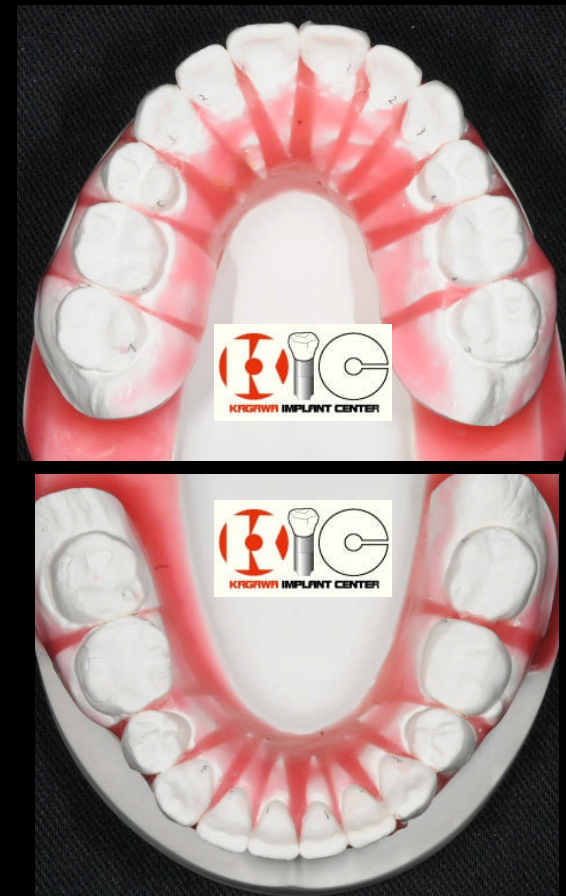

術前模型



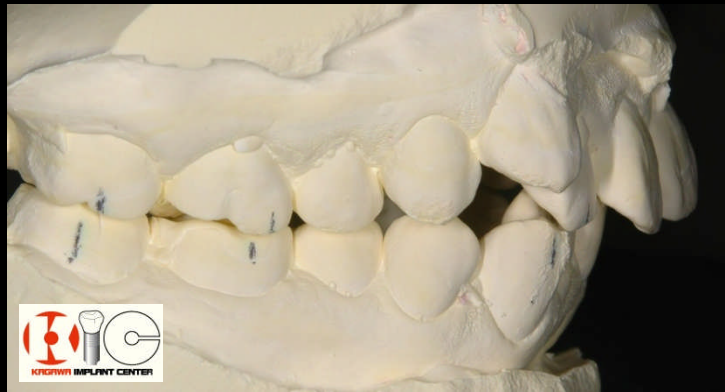

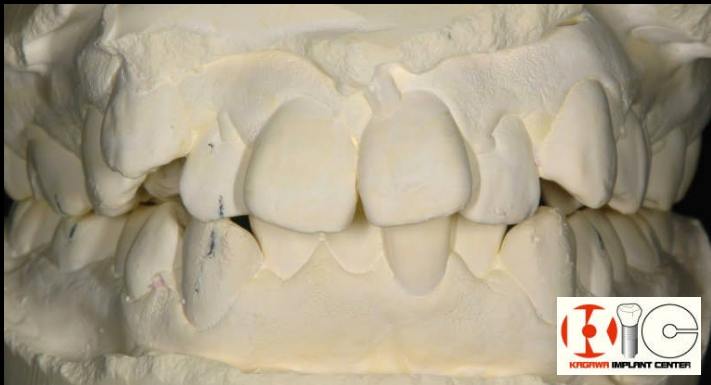

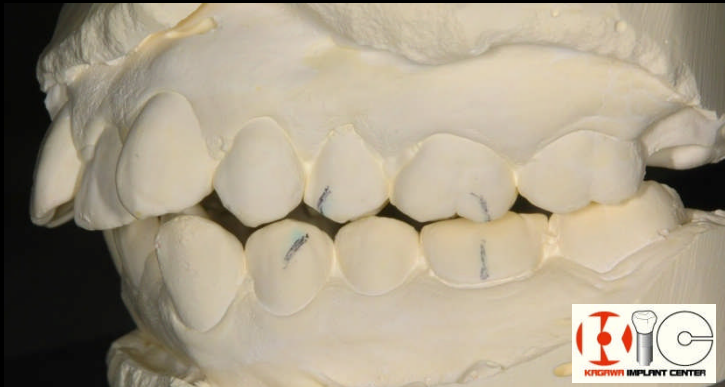

シュミレーション模型



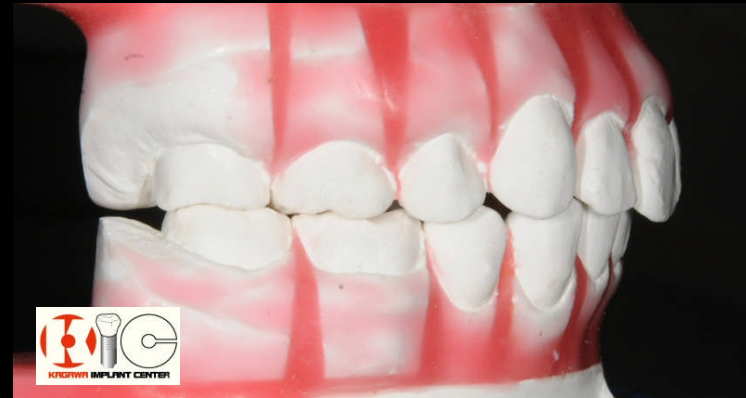

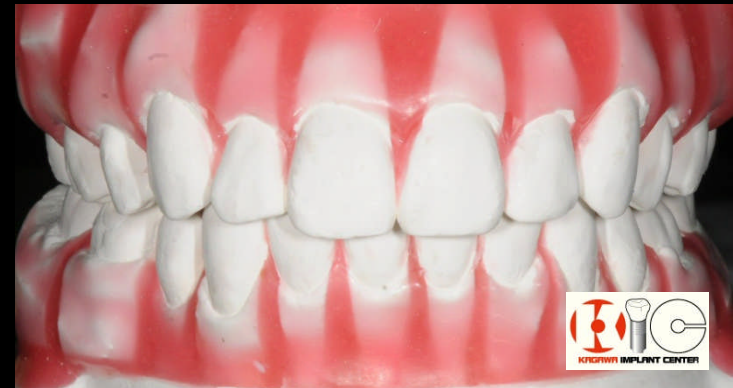

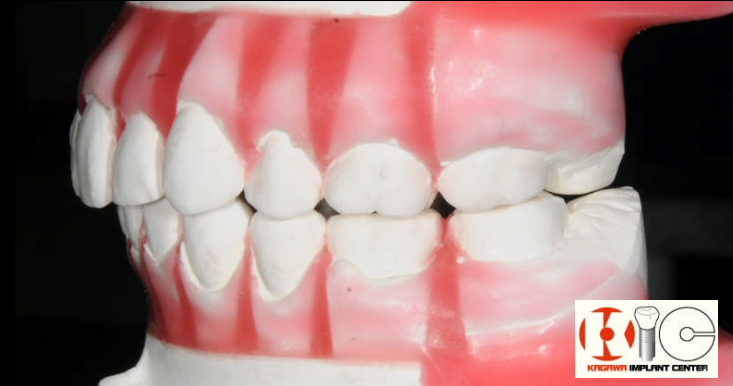

抜歯矯正（抜歯を伴う矯正）で、裏側からのリンガルマルチブラケット（ブレース）治療を行いました。上顎（うわアゴ）の咬合面から見た変化を示します。

術前



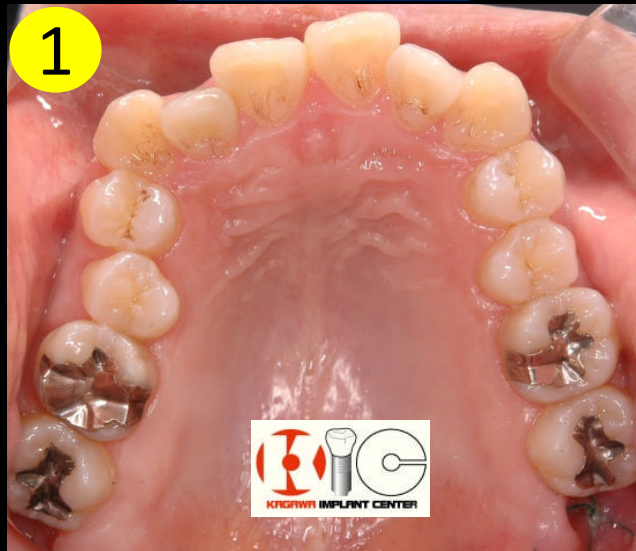

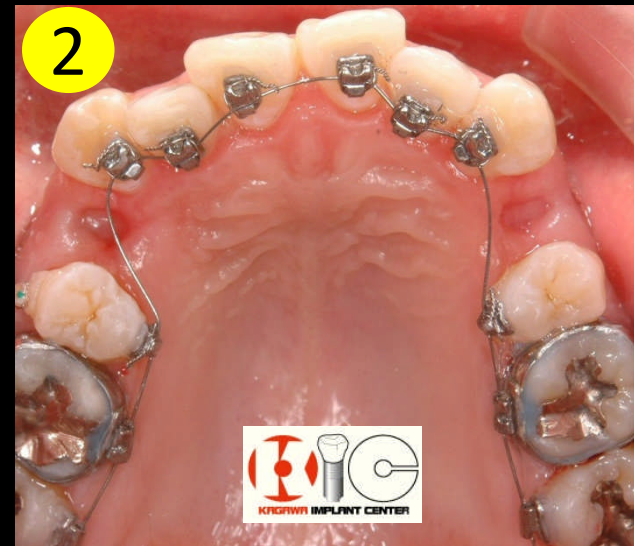

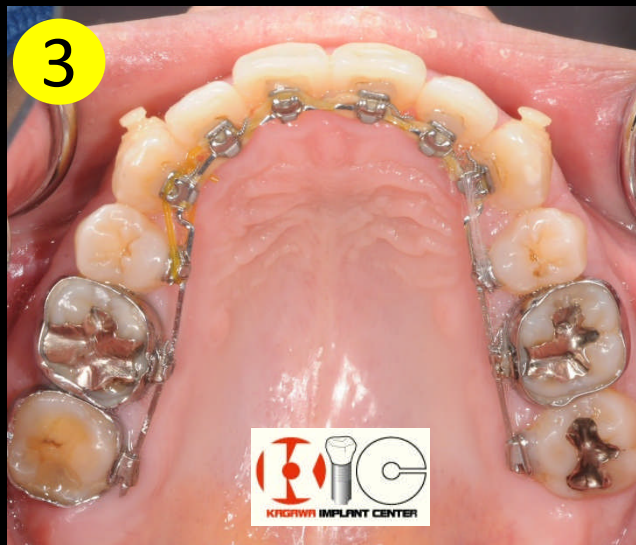

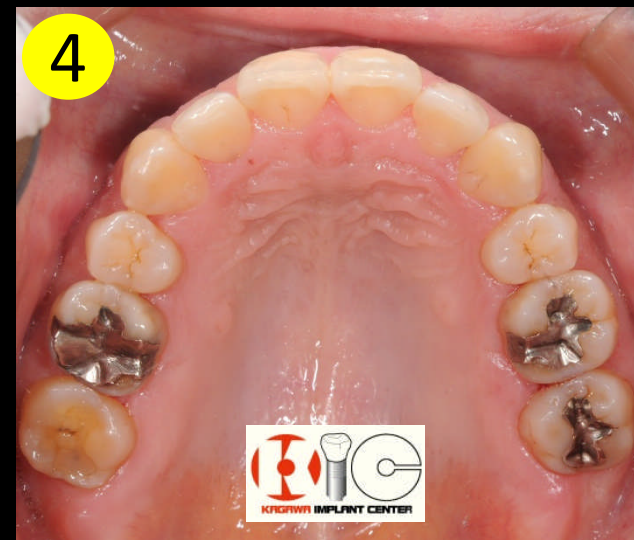

術前



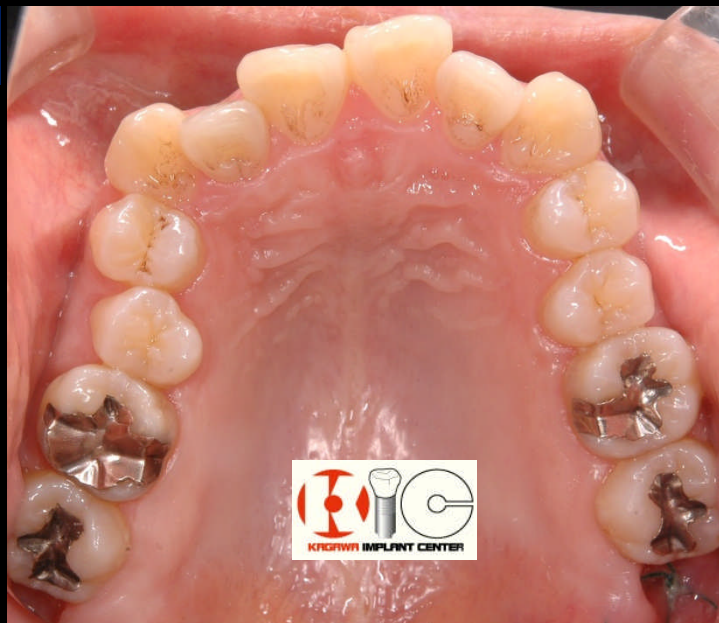

before & after

術後



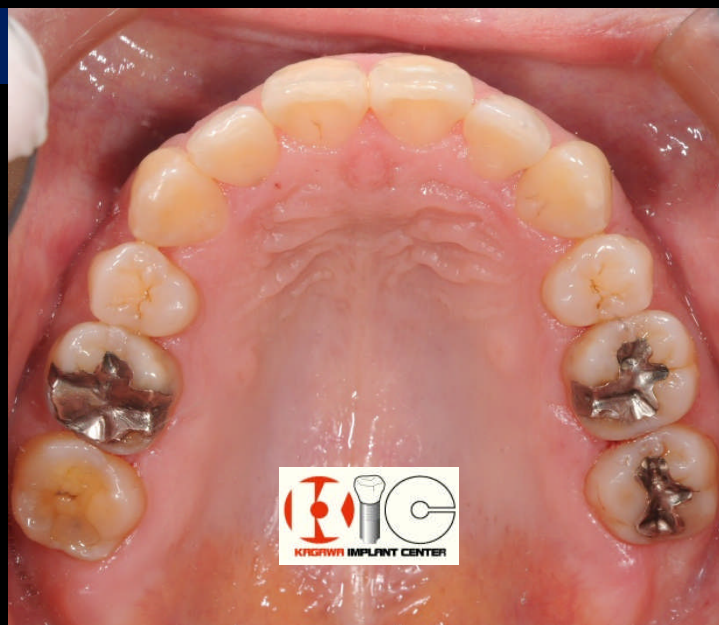

術前



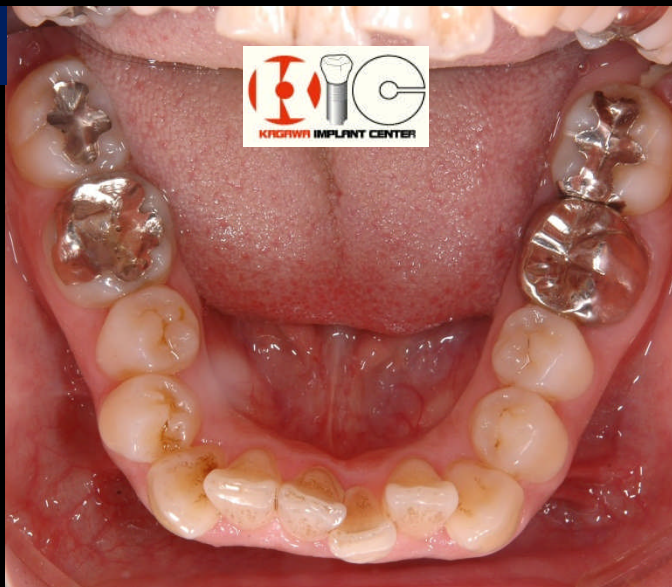

before & after

術後



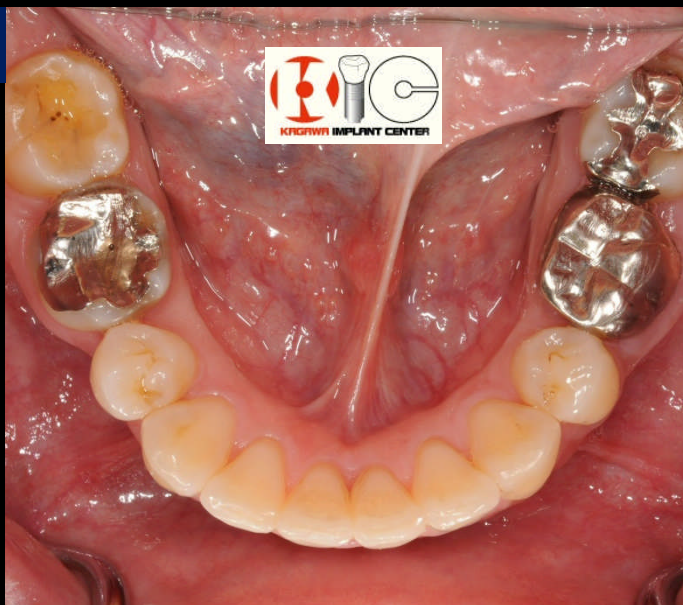

術前



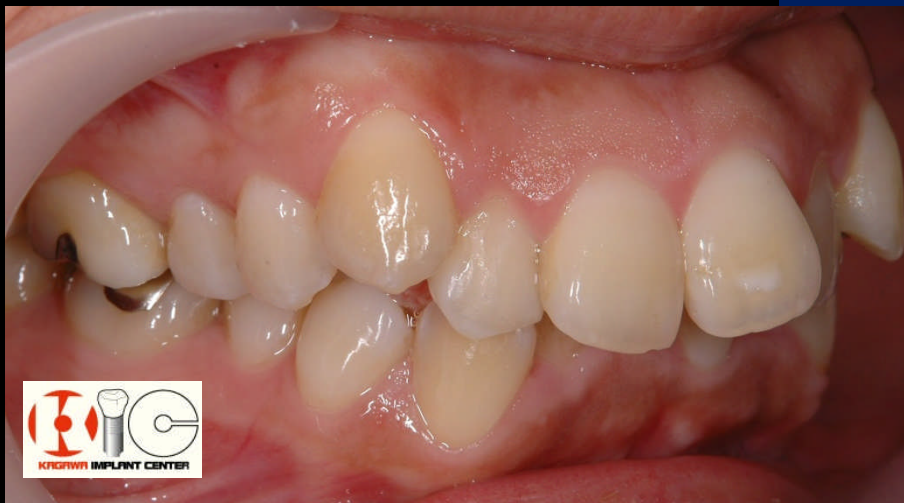

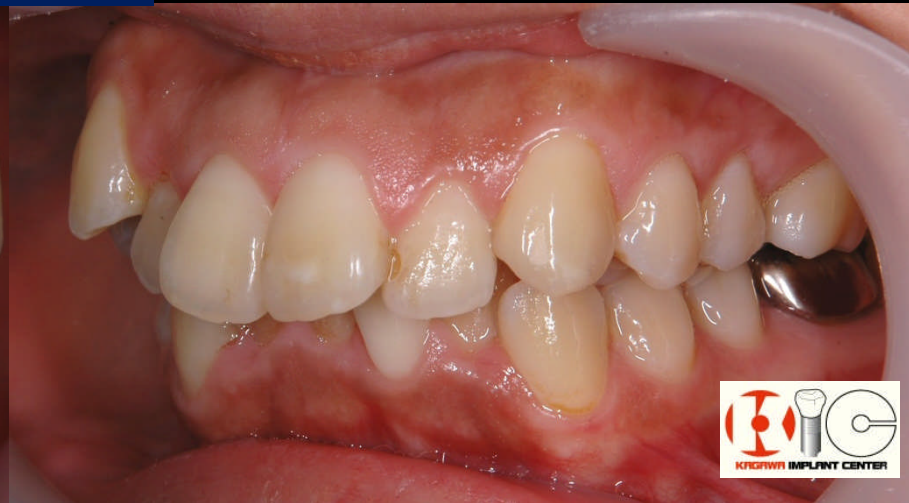

before & after

術後



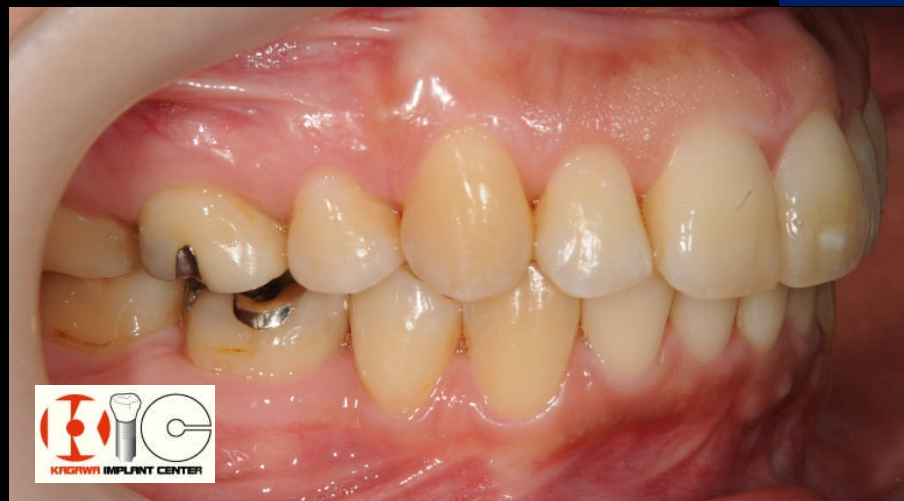

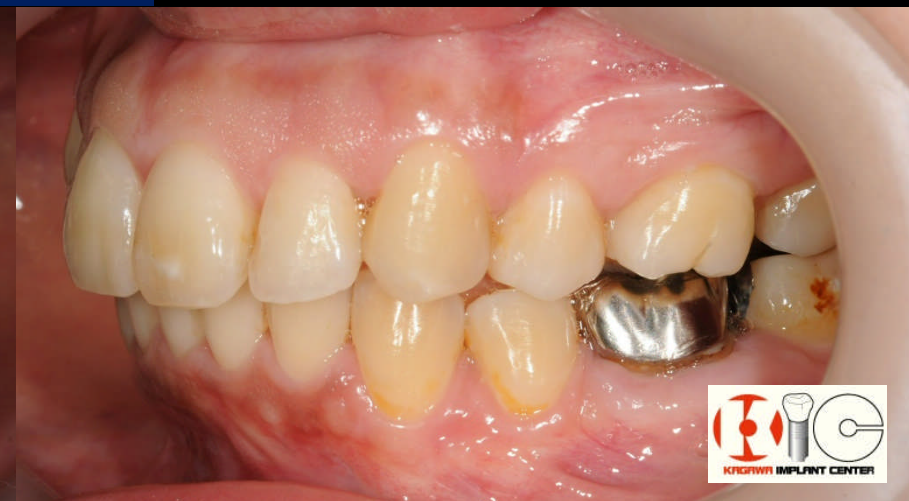

術前



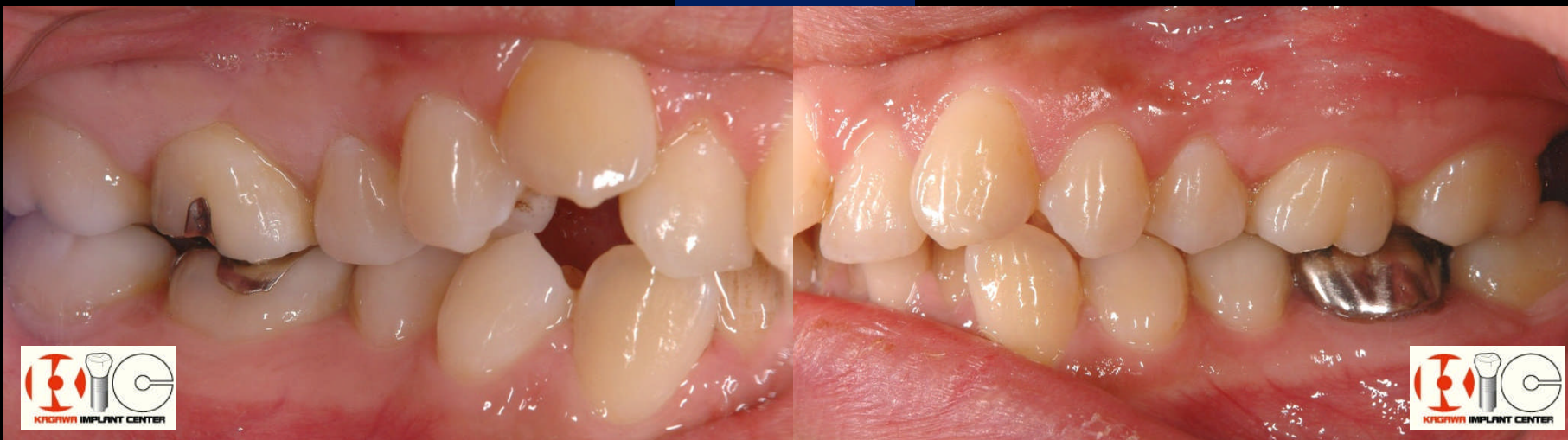

before & after

術後



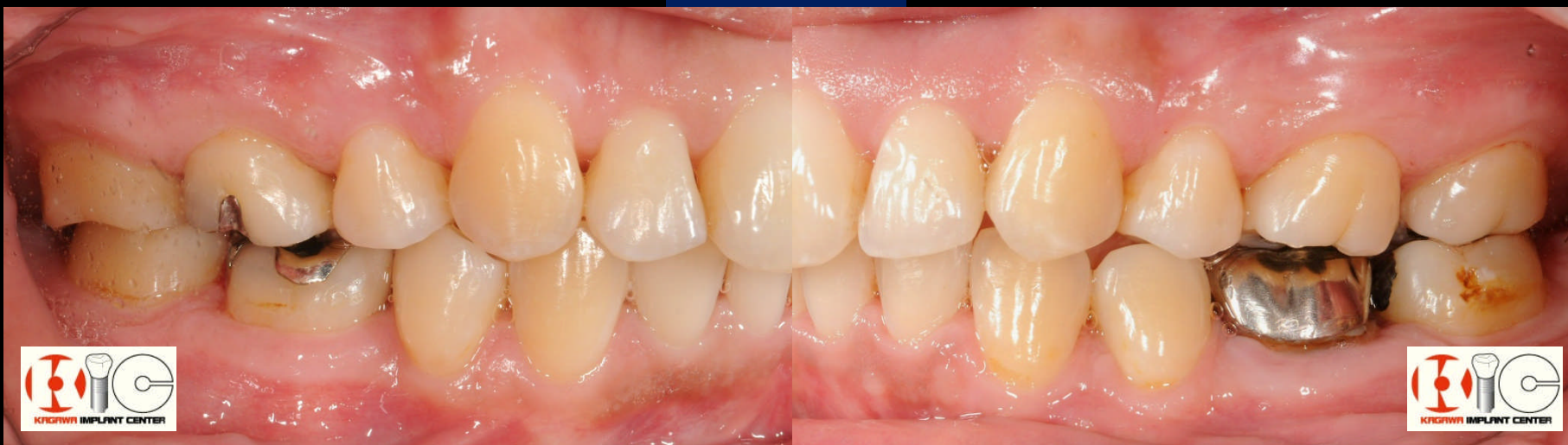

術前



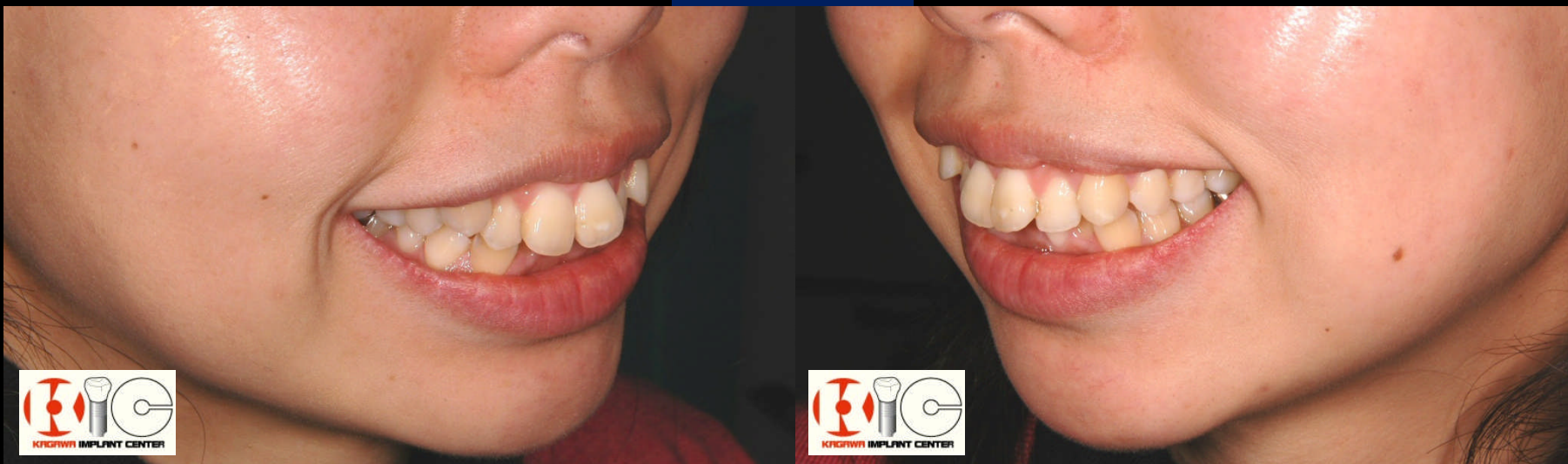

before & after

術後



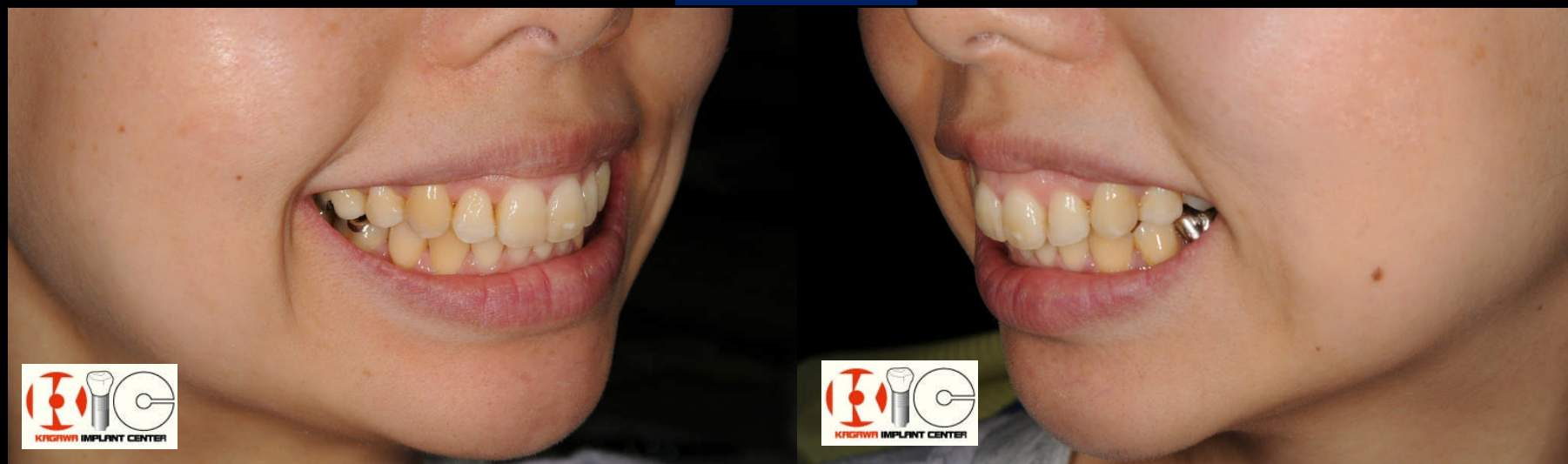

術前



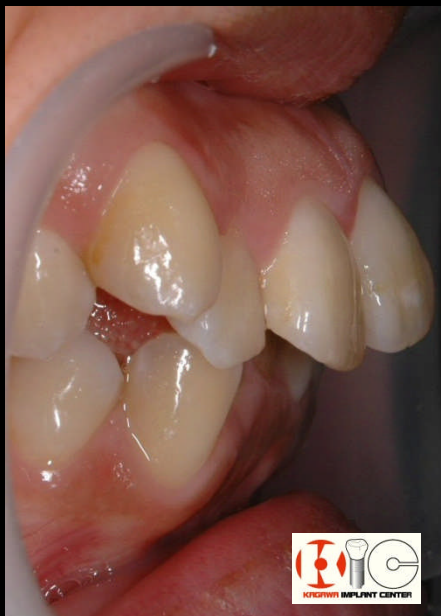

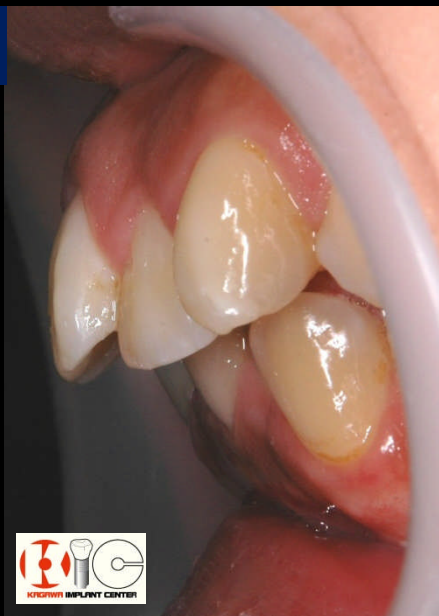

before & after

術後



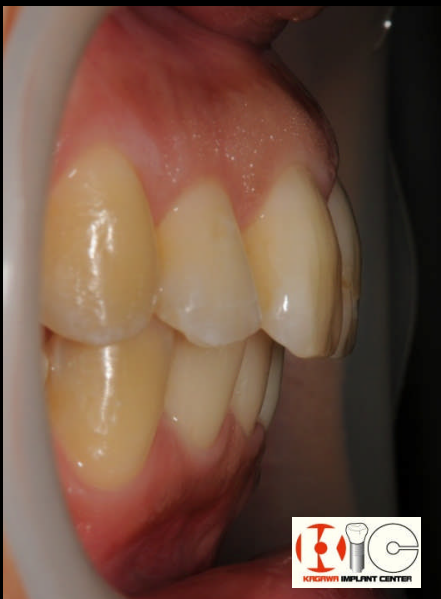

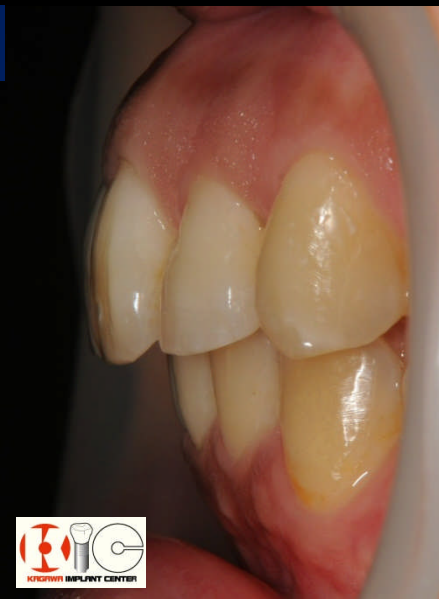

before & after

術前



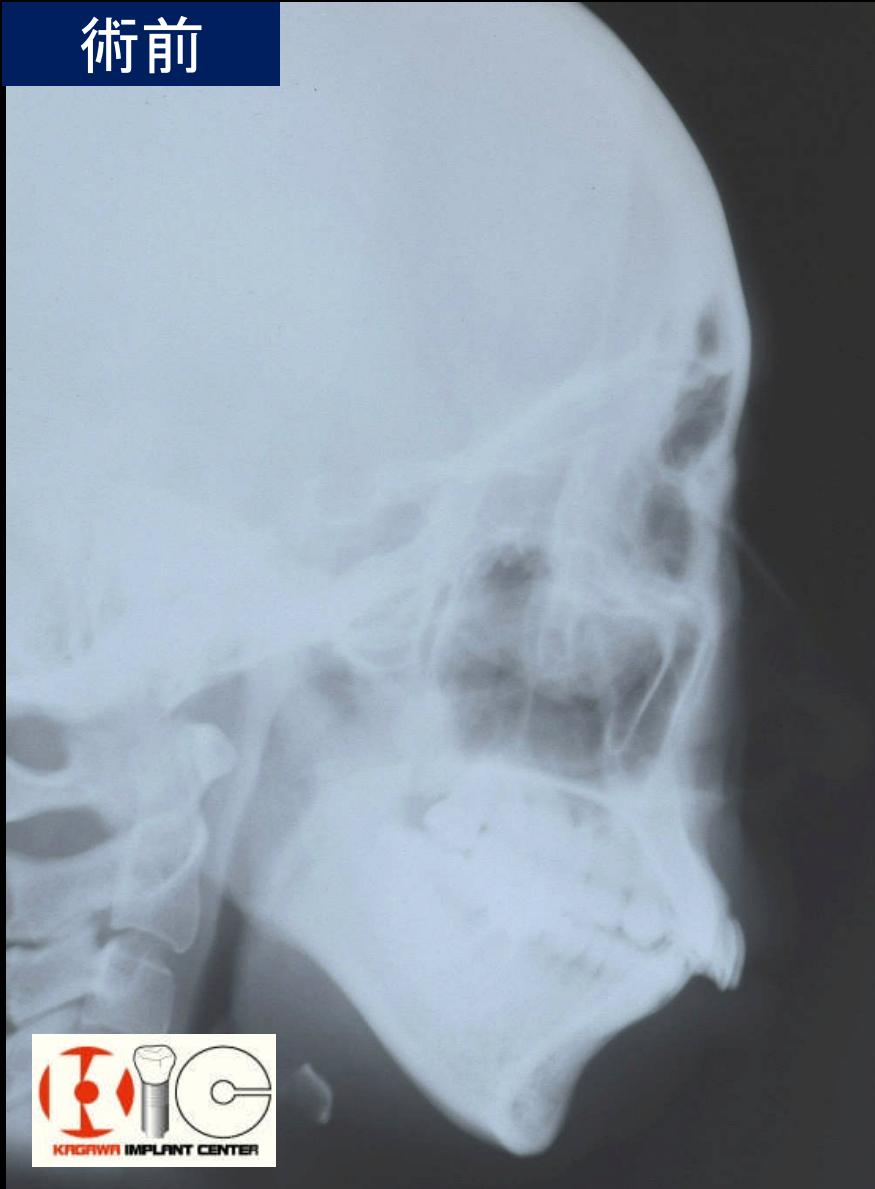

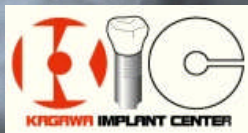

術後



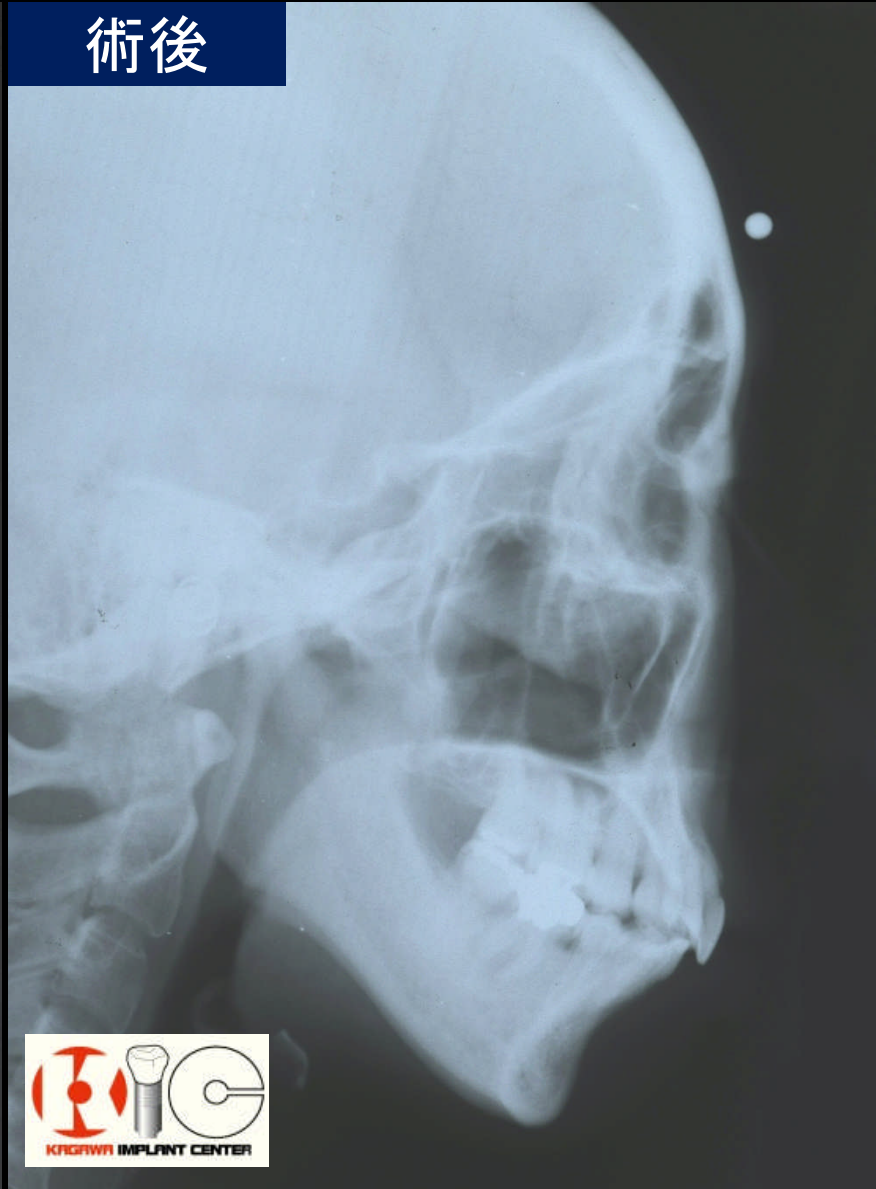

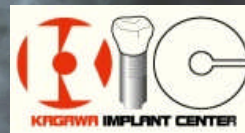

術前



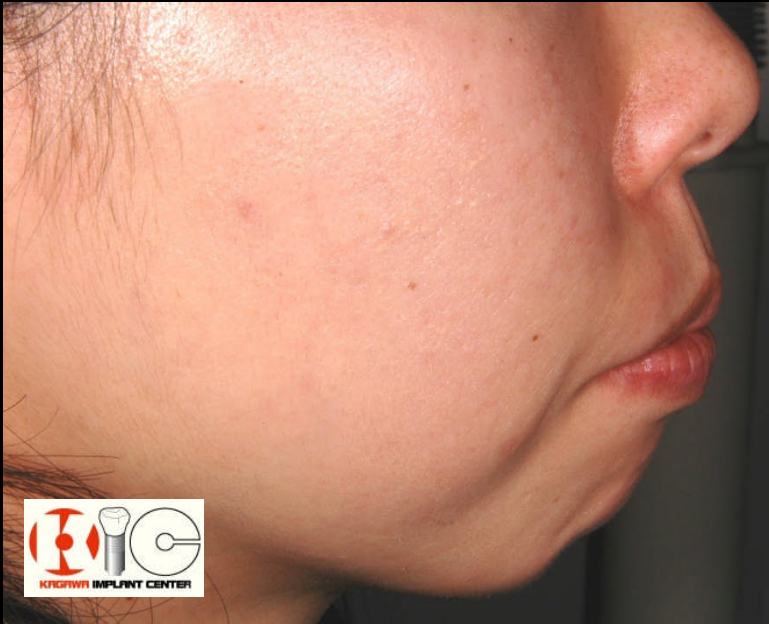

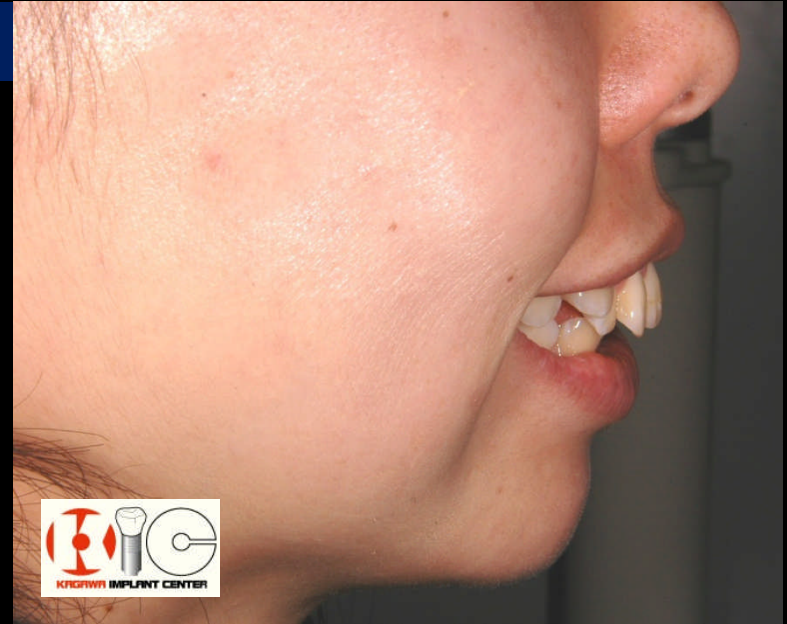

before & after

術後



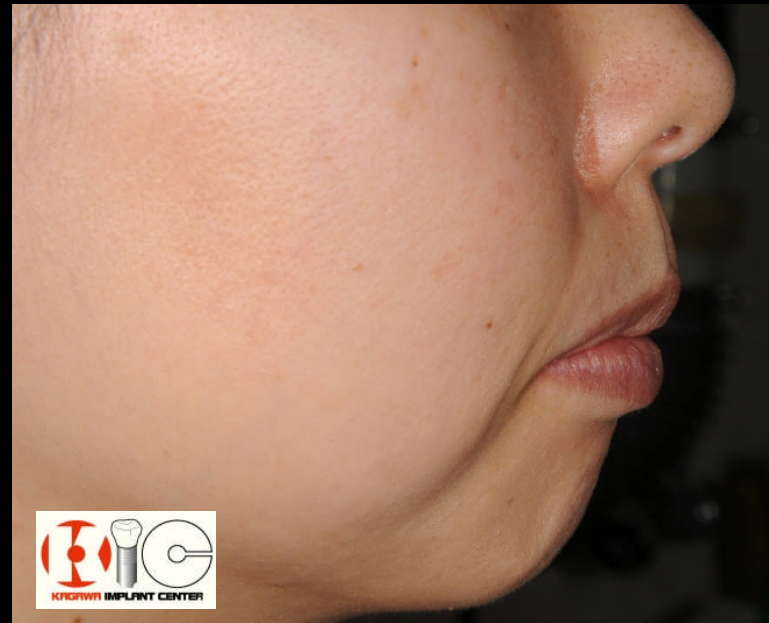

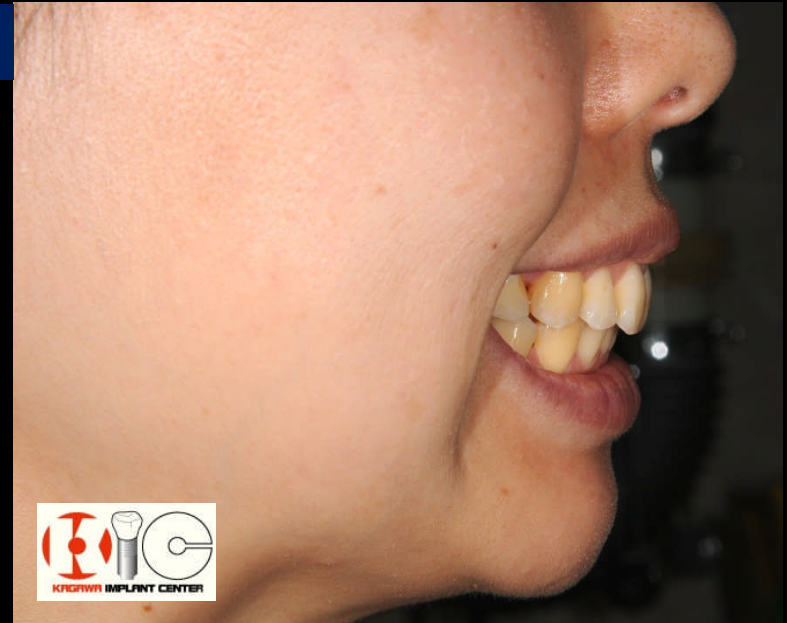

術前



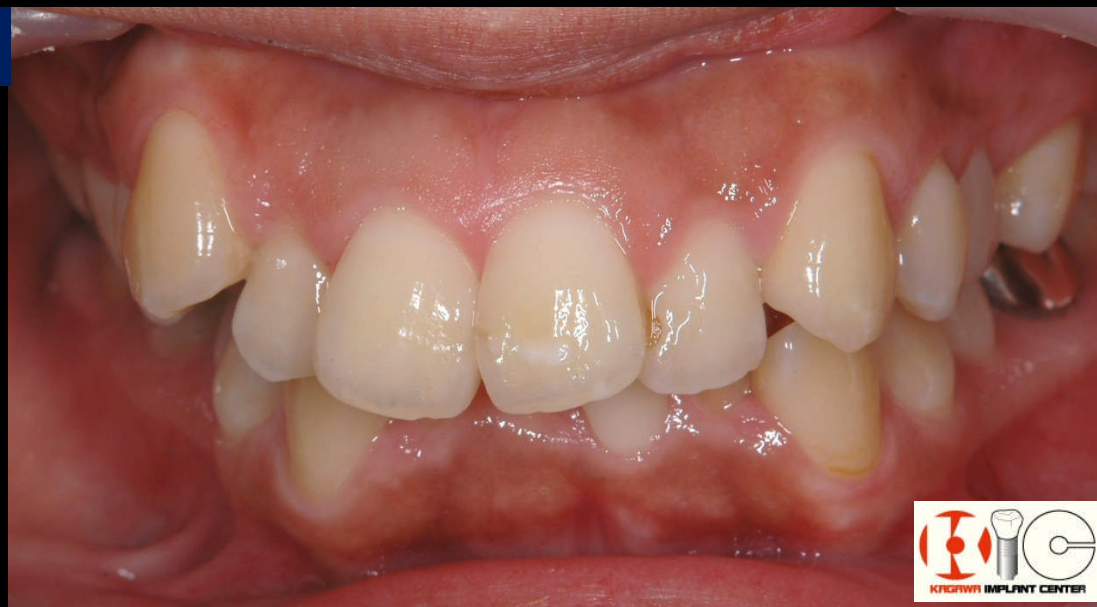

before & after

術後



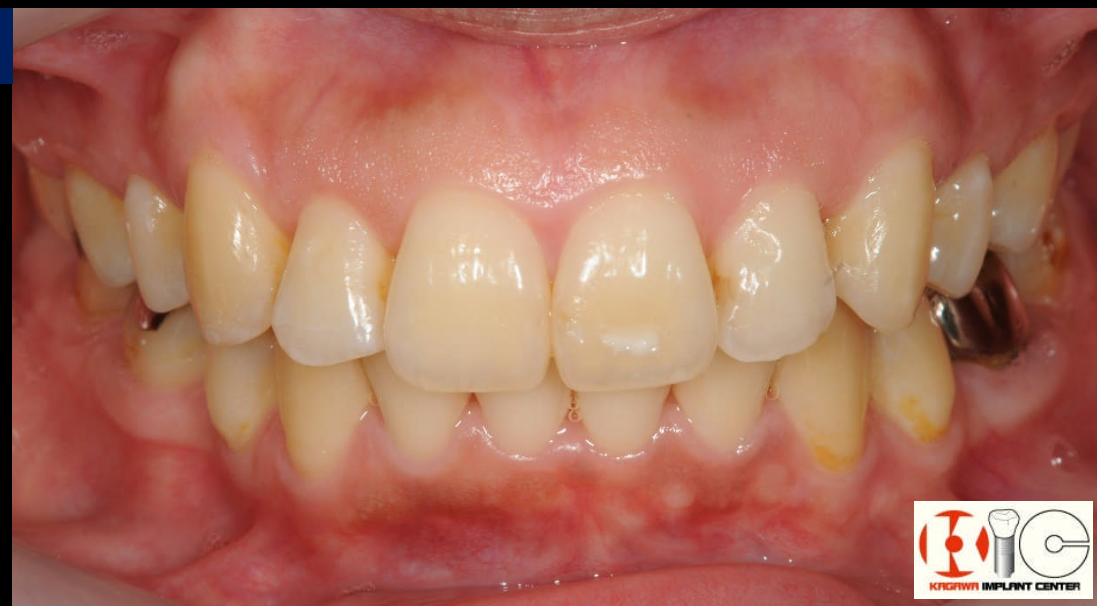

術前



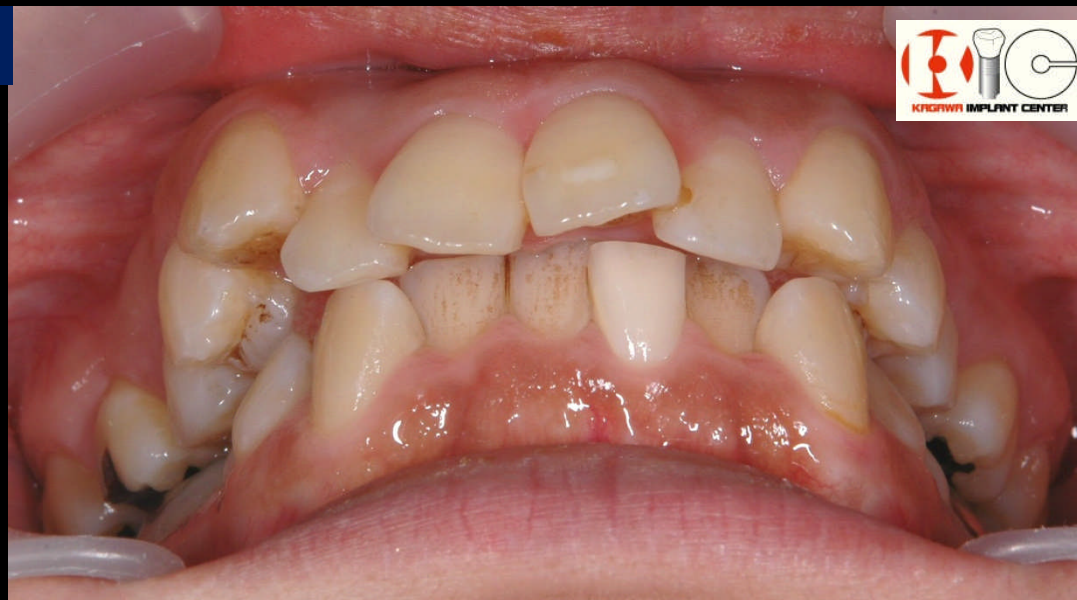

before & after

術後



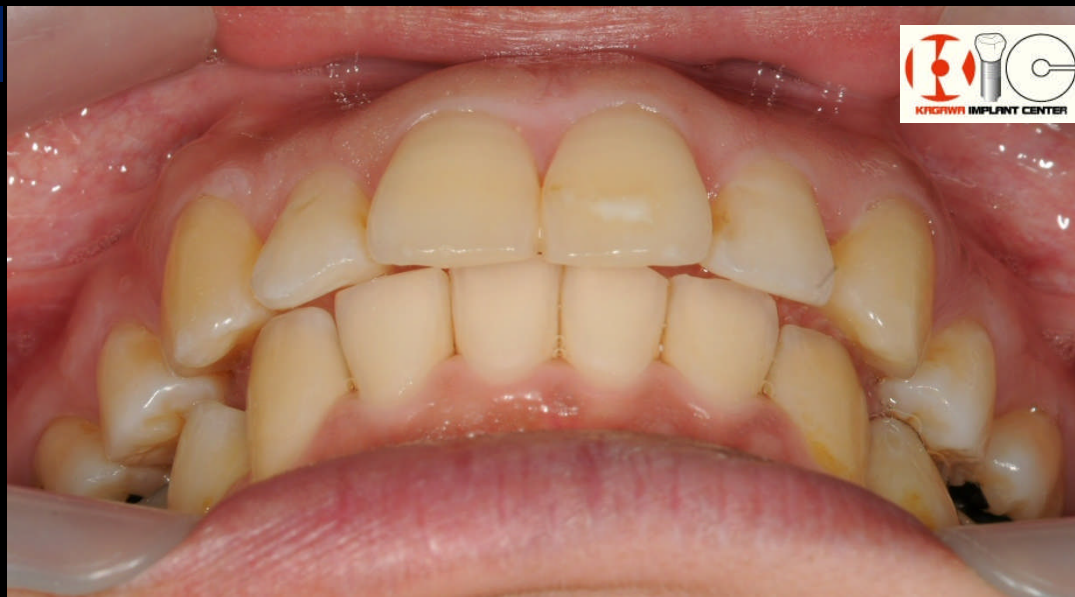

術前



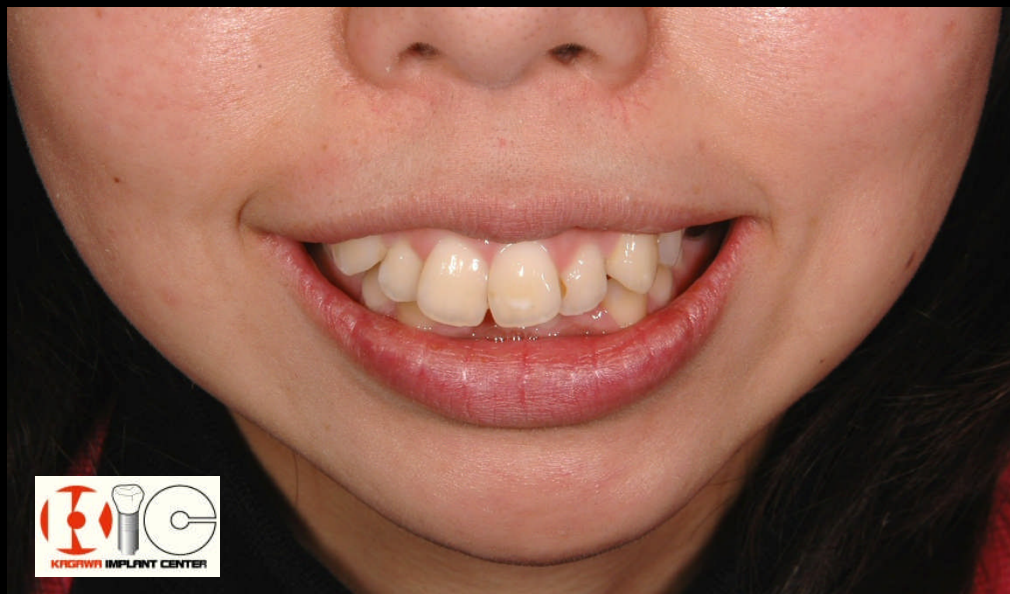

before & after

術後



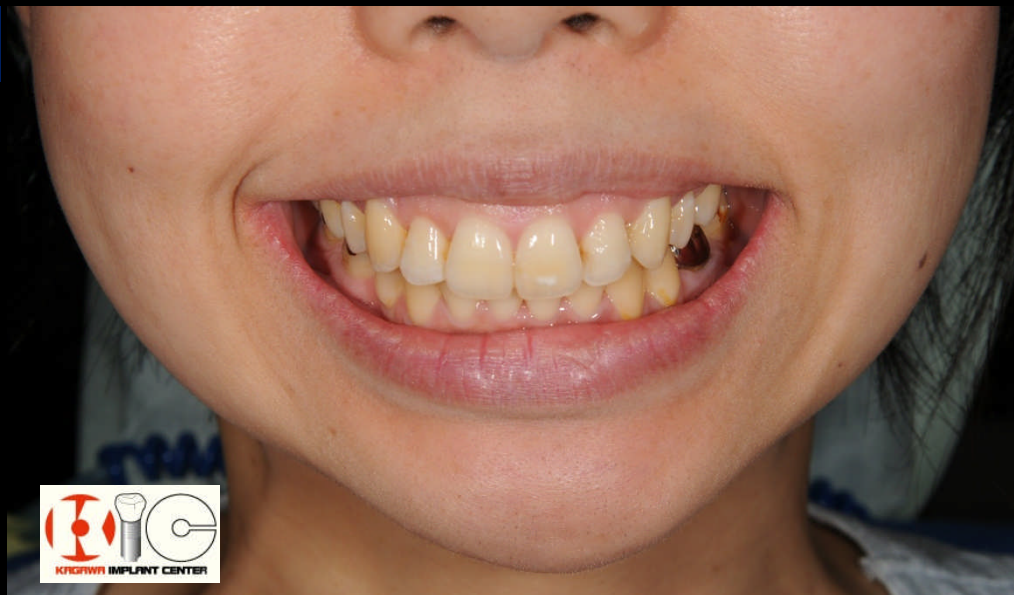

歯をきれいにしたい・・・
歯を白くしたい・・・
歯並びをきれいにしたい・・・
きれいなスマイルに憧れる・・・
笑顔に自信を持ちたい・・・
口もとの清潔感を演出したい・・・
若返りたい・・・
などなど



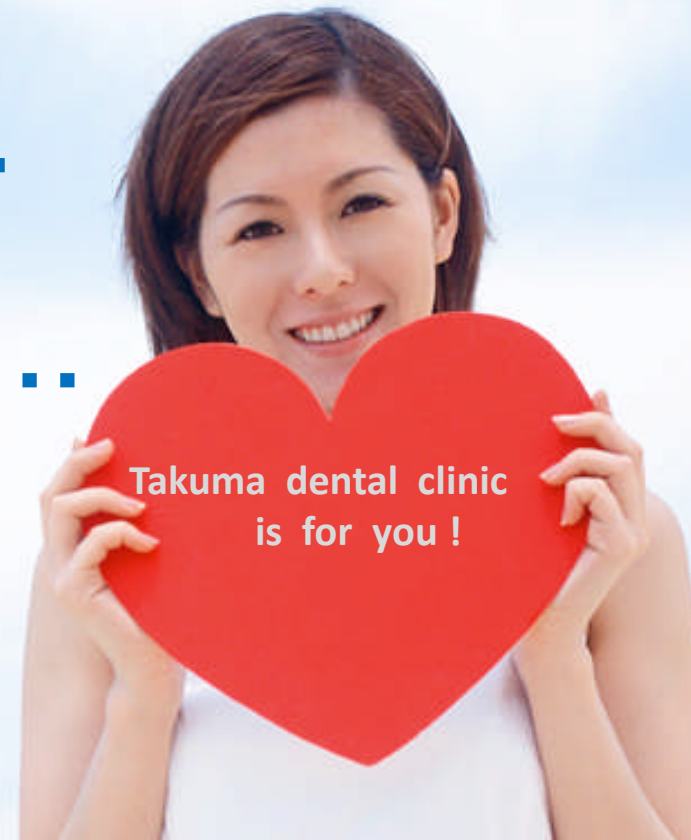

たくま歯科医院

お気軽にご相談下さい
【TEL】0120-57-9070/0877-25-9070