

リンガル(舌側・裏側)矯正治療 3)-④ 反対咬合 及び 叢生の改善

29歳 女性

主訴:数件の矯正歯科へ歯並びの相談にいったが、裏側からの矯正治療はおすすめしないと言われた。舌側矯正治療希望。

術前



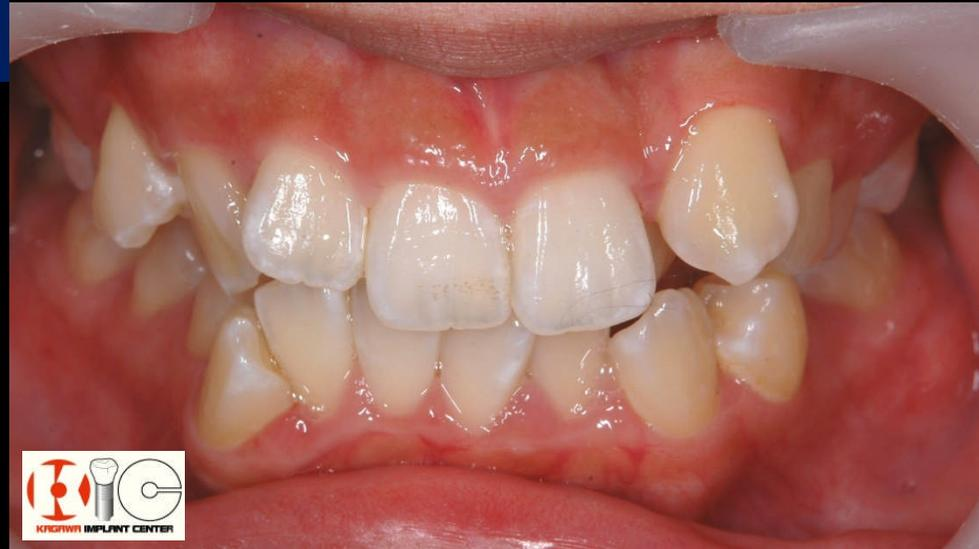

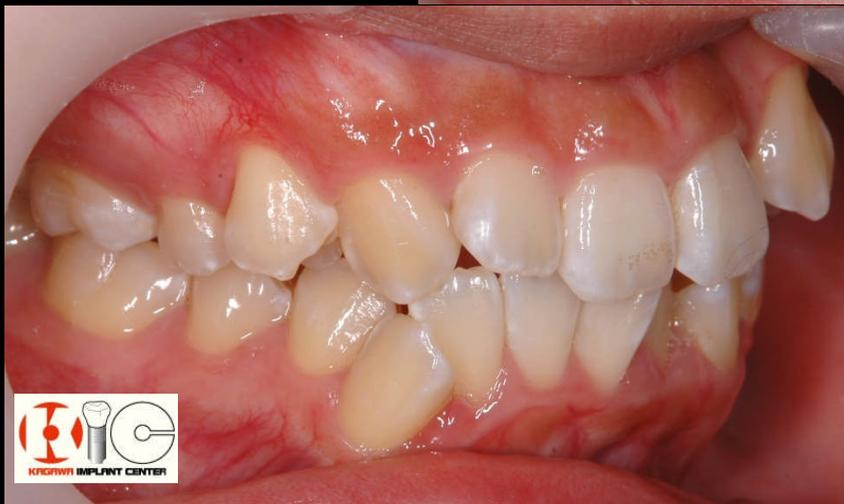

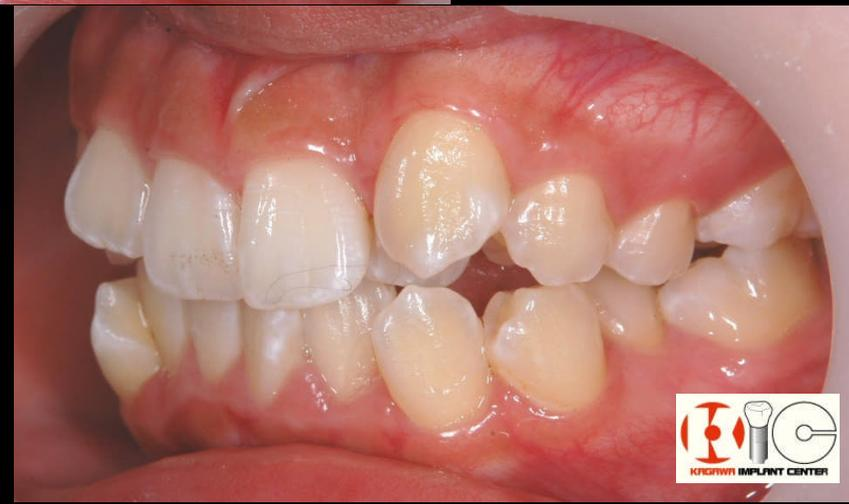

29歳 女性

主訴:数件の矯正歯科へ歯並びの相談にいったが、裏側からの矯正治療はおすすめしないと言われた。舌側矯正治療希望。



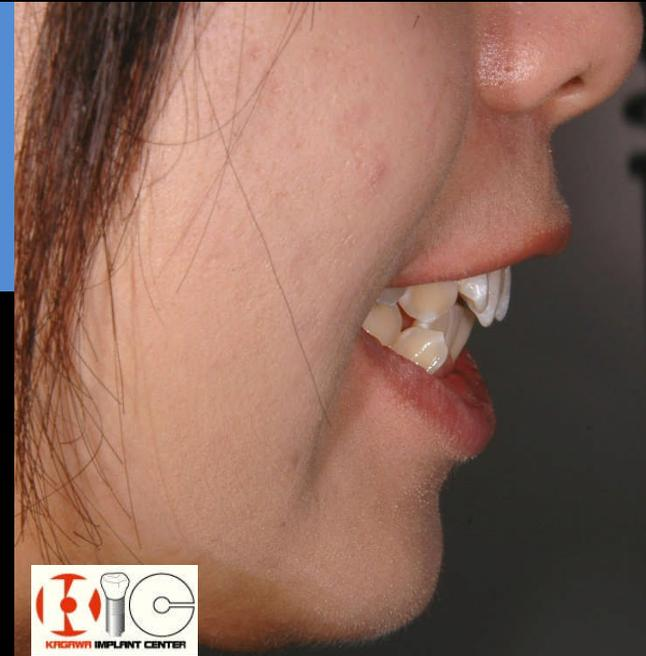

術前

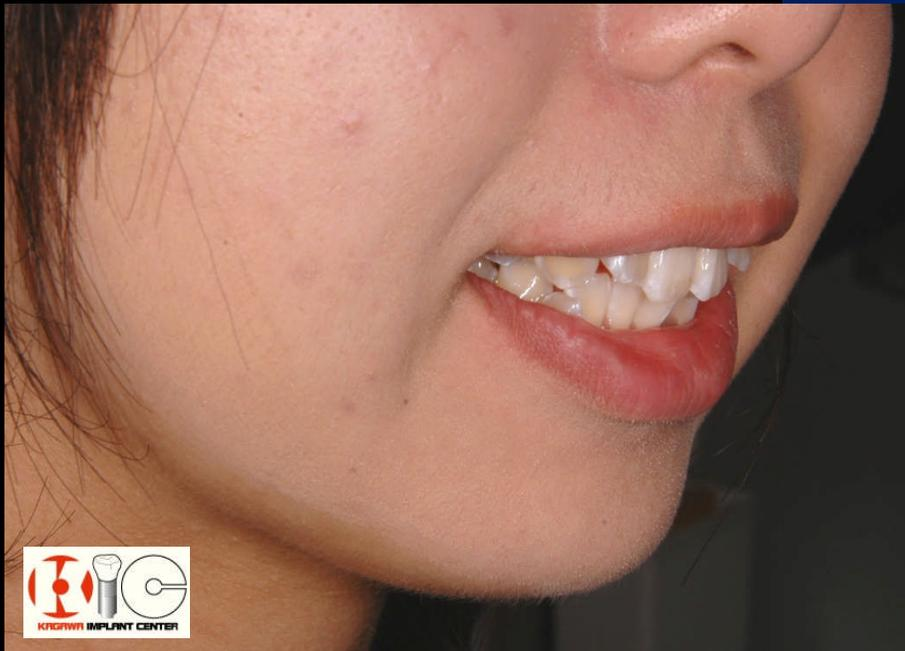

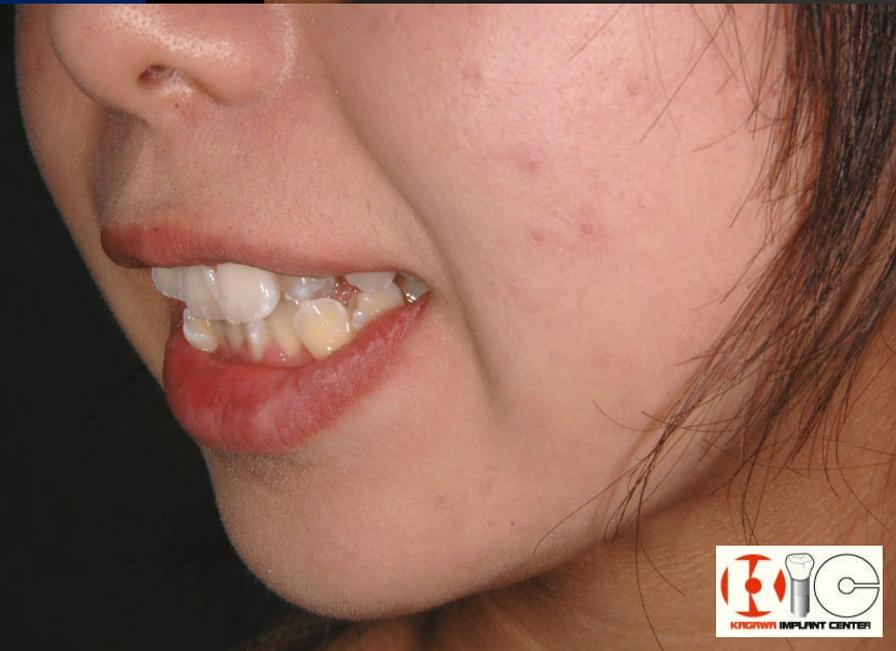

術前

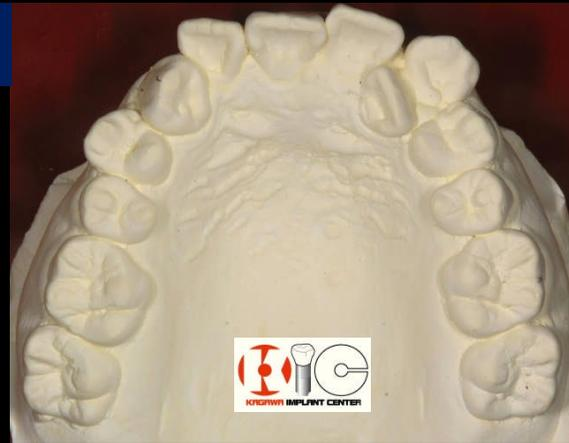

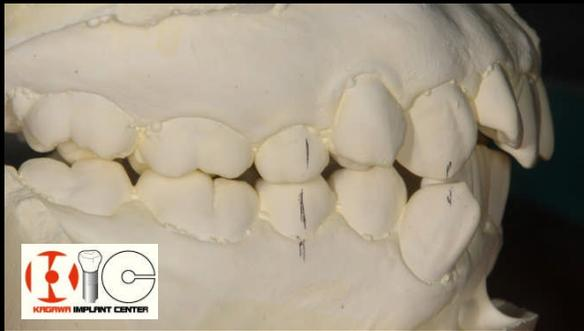

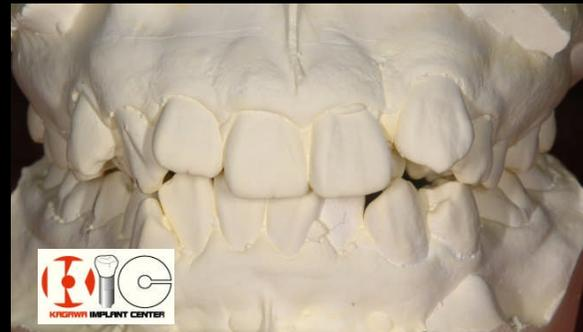

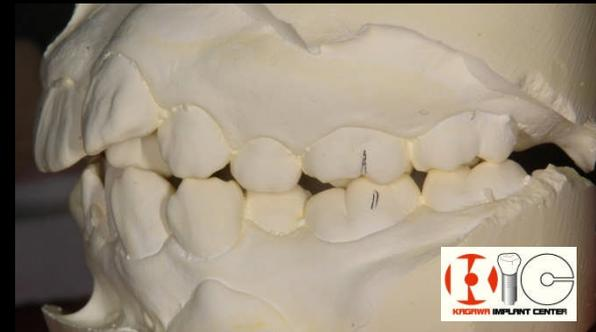

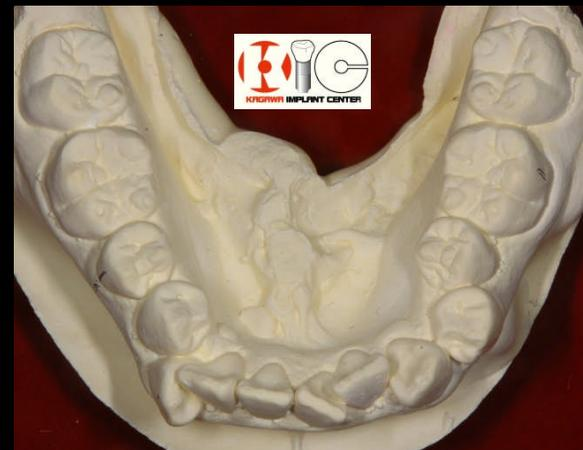

叢生(ガタガタな状態)の改善を行い、反対咬合を改善するためには、4本の永久歯便宜抜歯によりスペースの確保を行う必要がありました。治療に先立ち、永久歯を抜歯した状態でのかみ合わせの確認のために、歯型からセットアップ配列シュミレーションモデルを作製しました。

術前模型



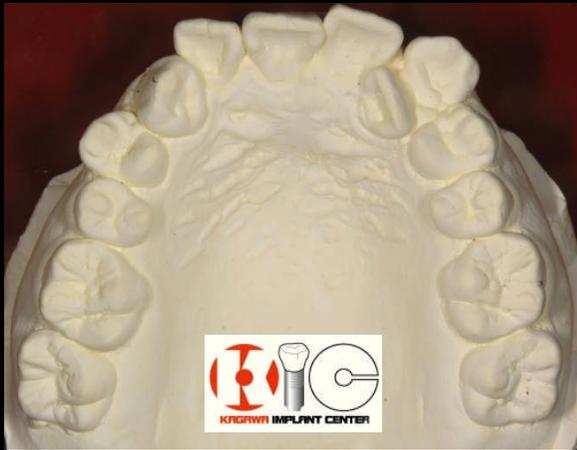

シュミレーション模型



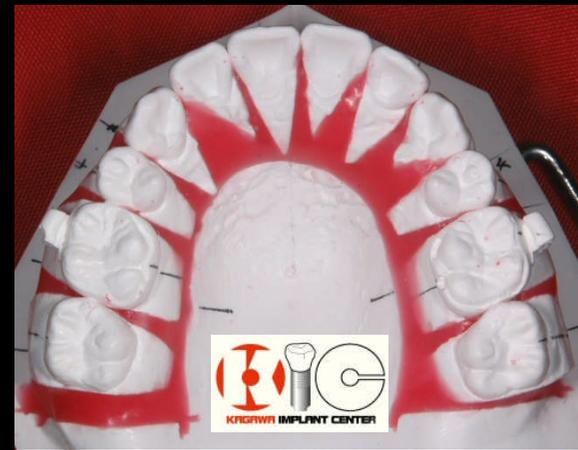

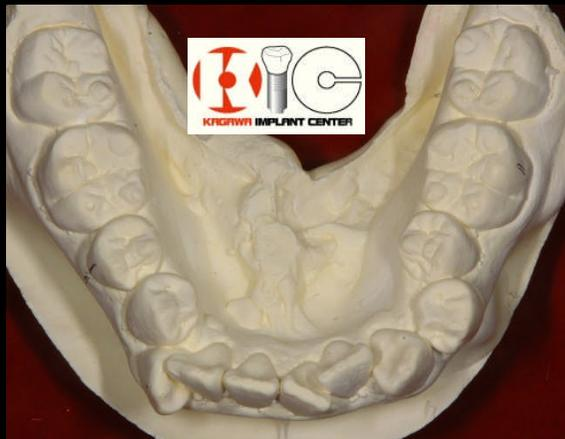

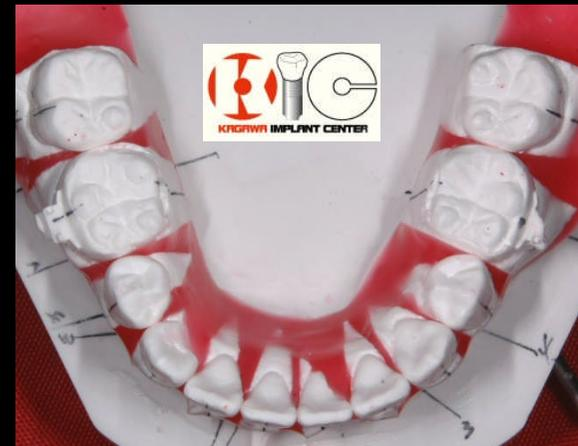

術前模型



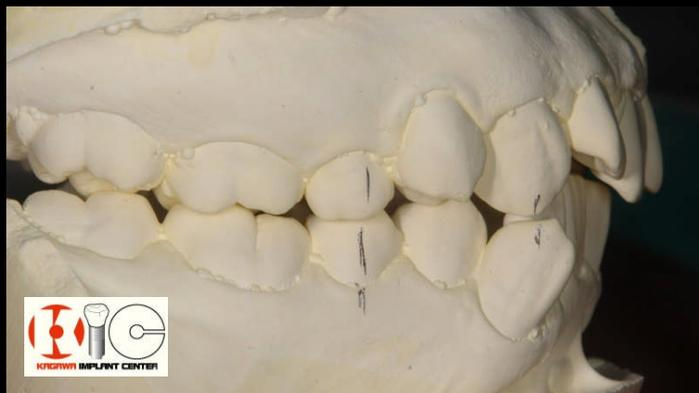

シュミレーション模型



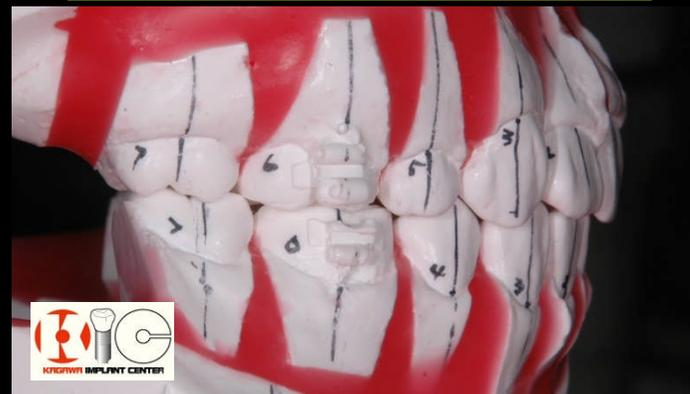

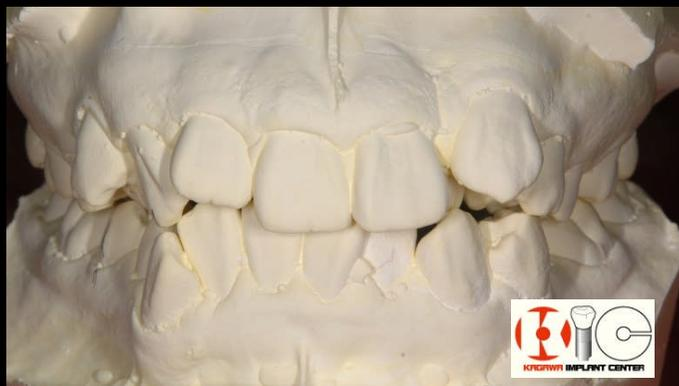

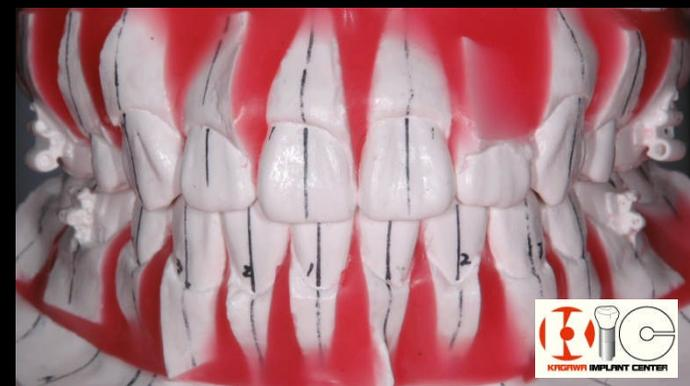

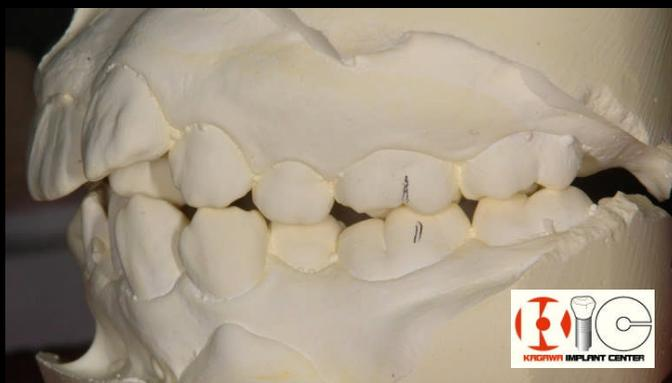

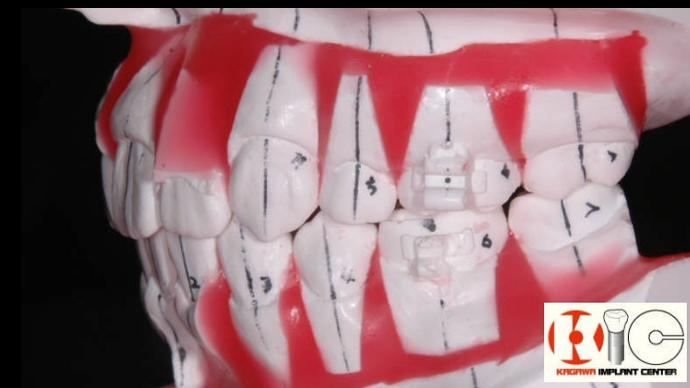

抜歯矯正(抜歯を伴う矯正)で、裏側からのリンガルマルチブラケット(ブレース)治療を行いました。正面から見た変化を示します。

術前



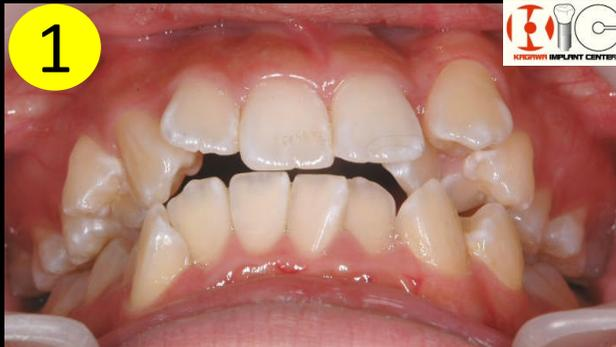

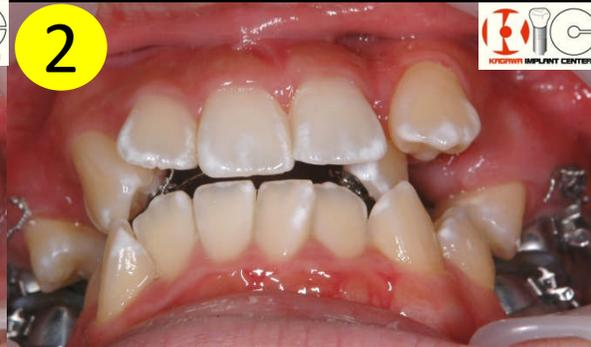

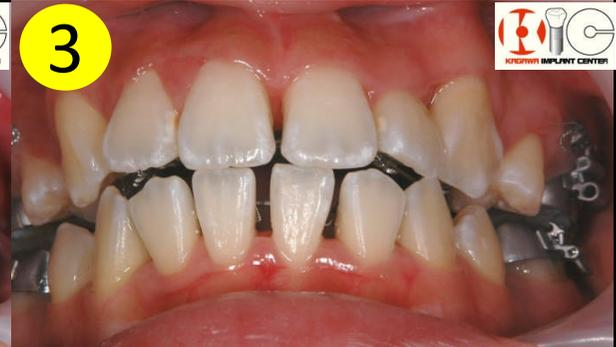

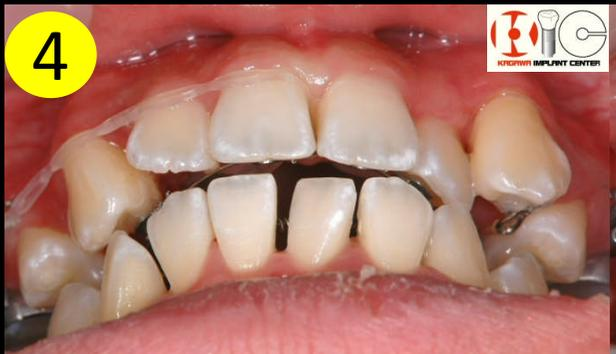

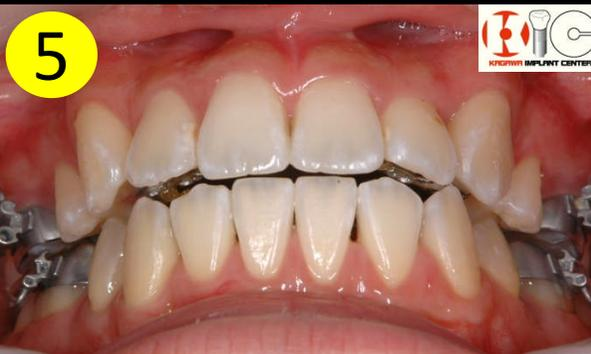

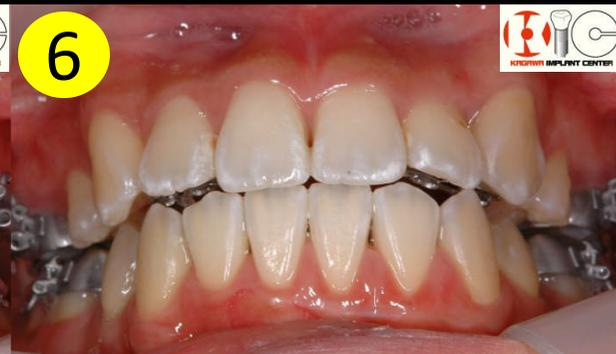

上顎(うわアゴ)の咬合面から見た変化を示します。

術前



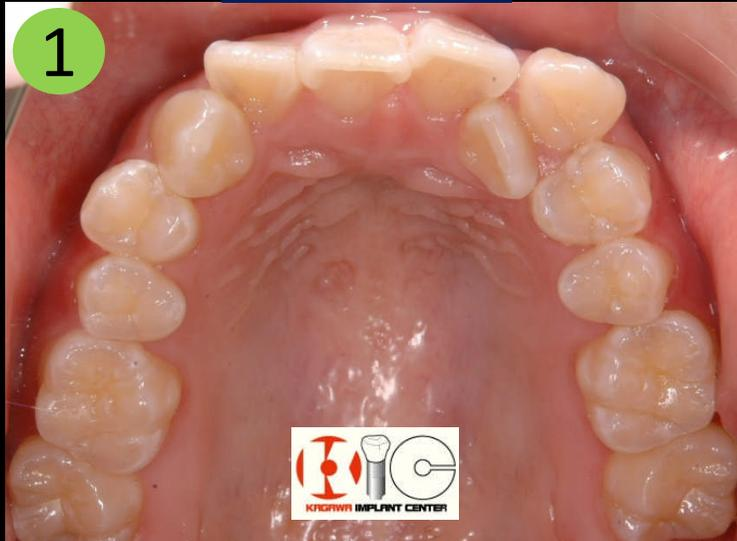

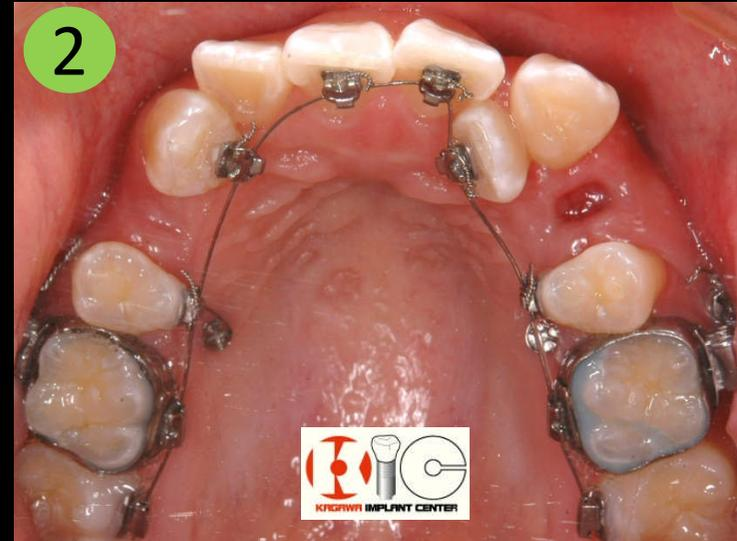

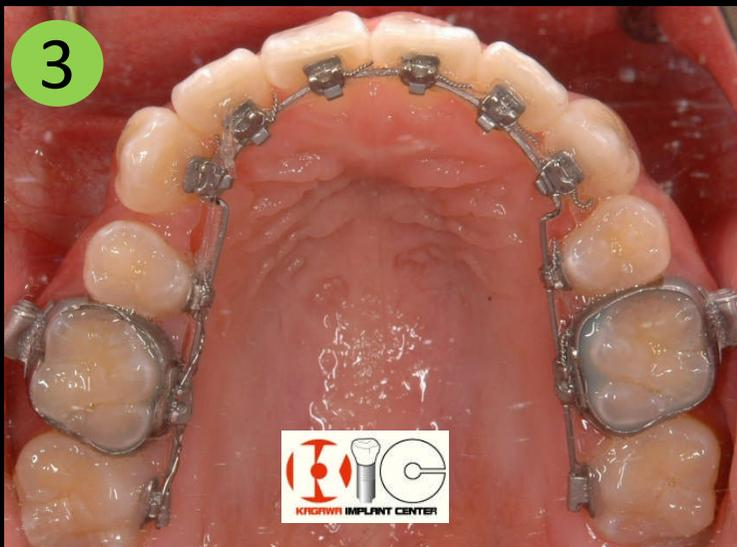

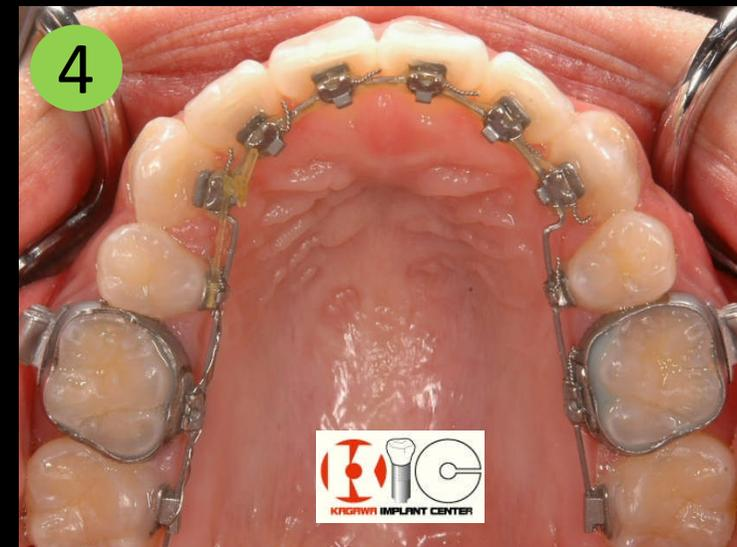

下顎(したアゴ)の咬合面から見た変化を示します。

術前



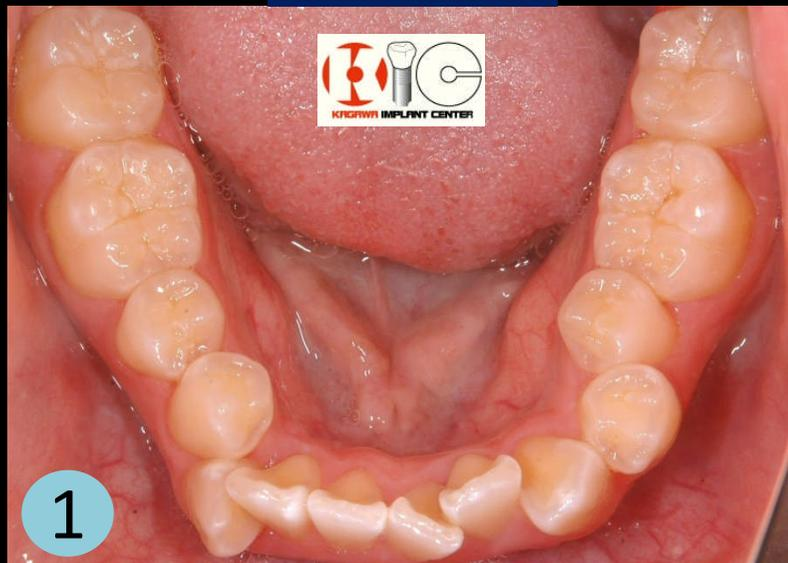

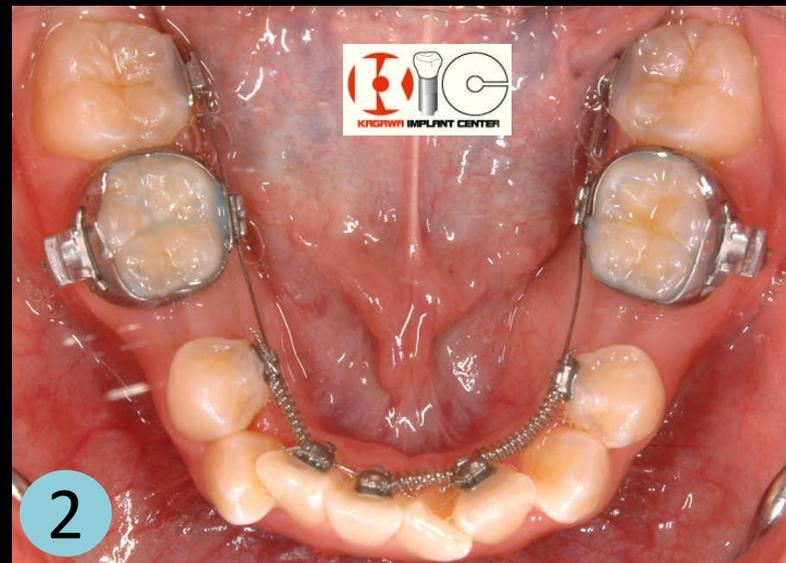

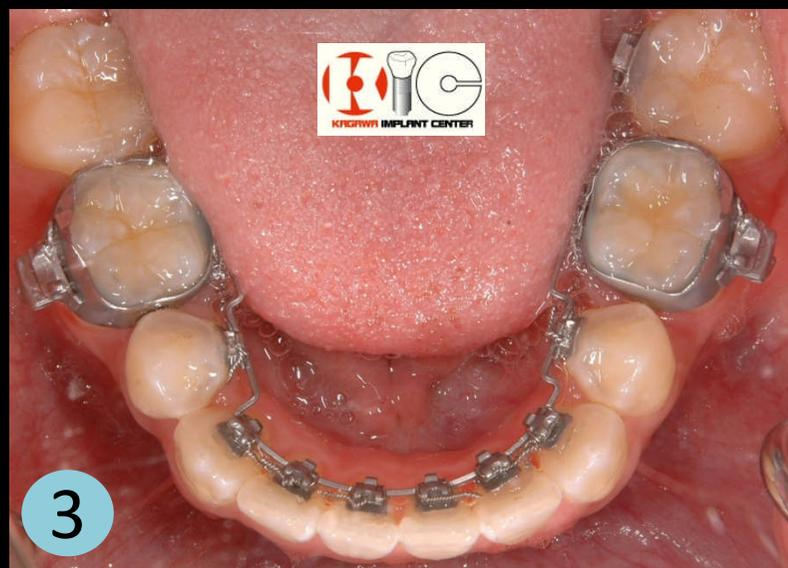

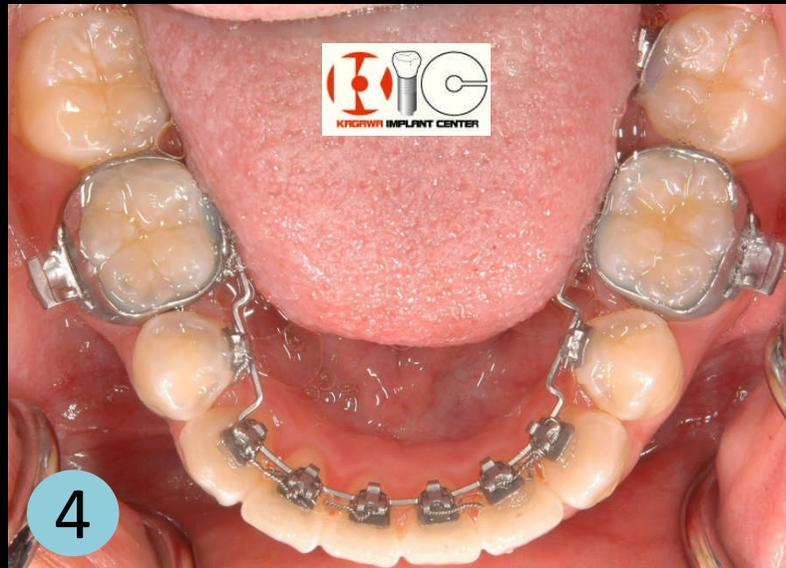

術前



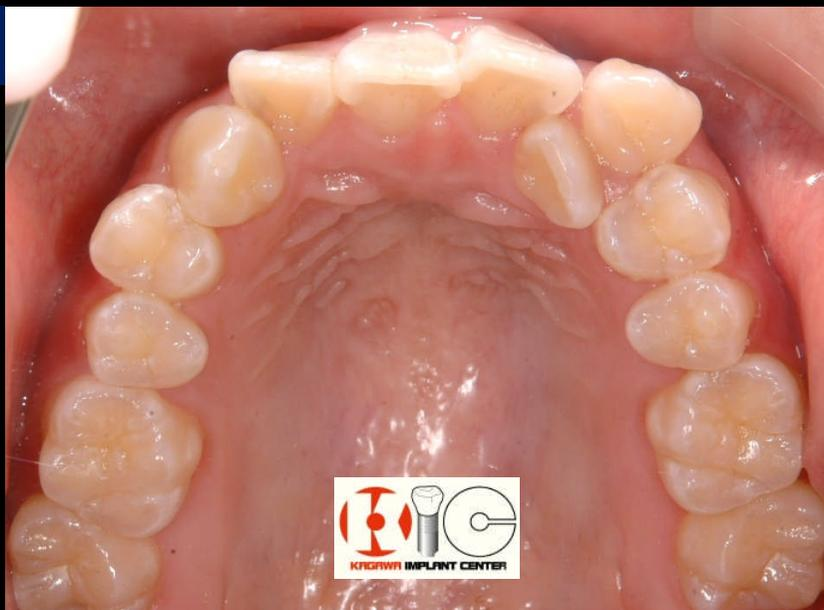

before & after

術後



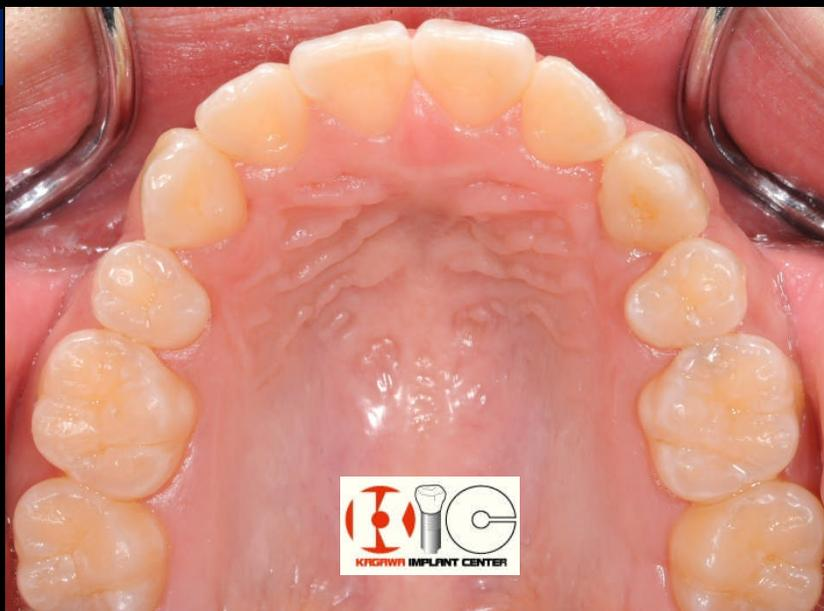

術前



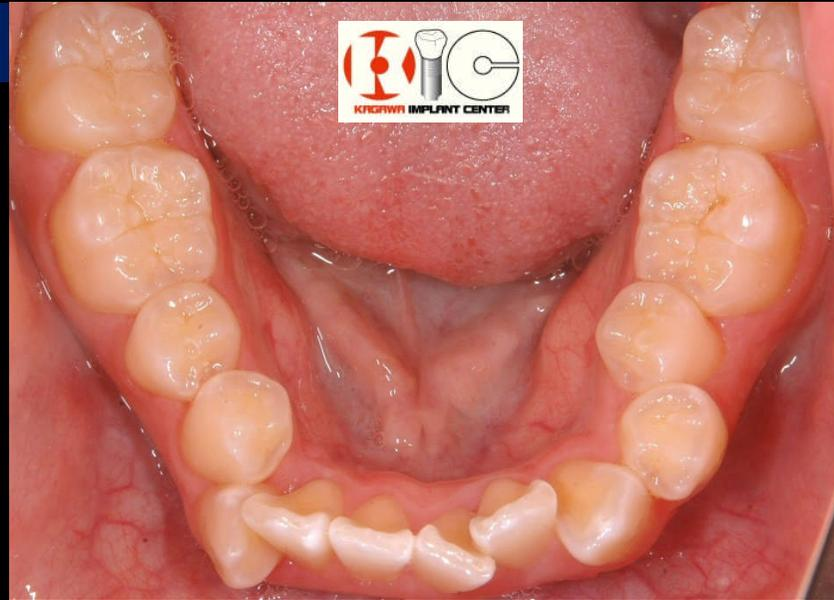

before & after

術後



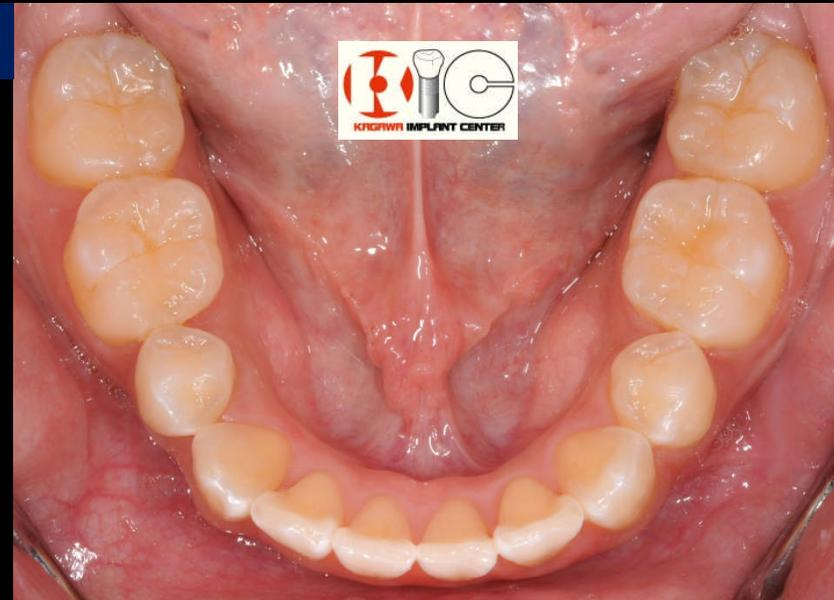

術前



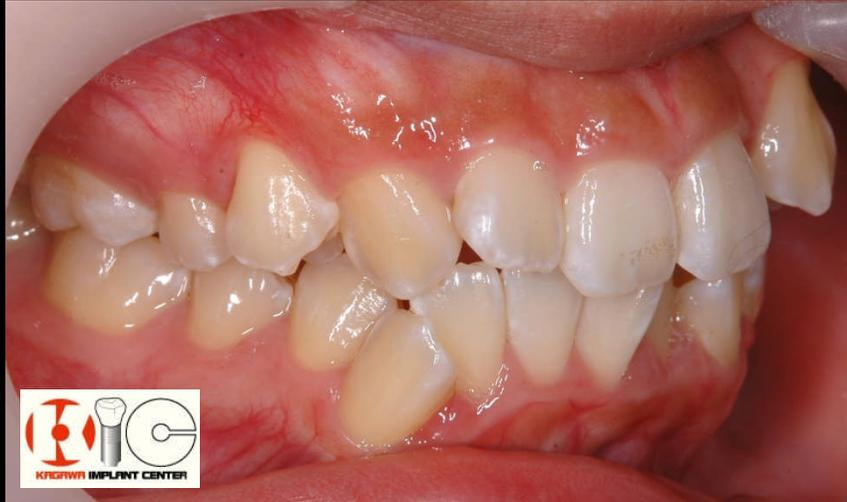

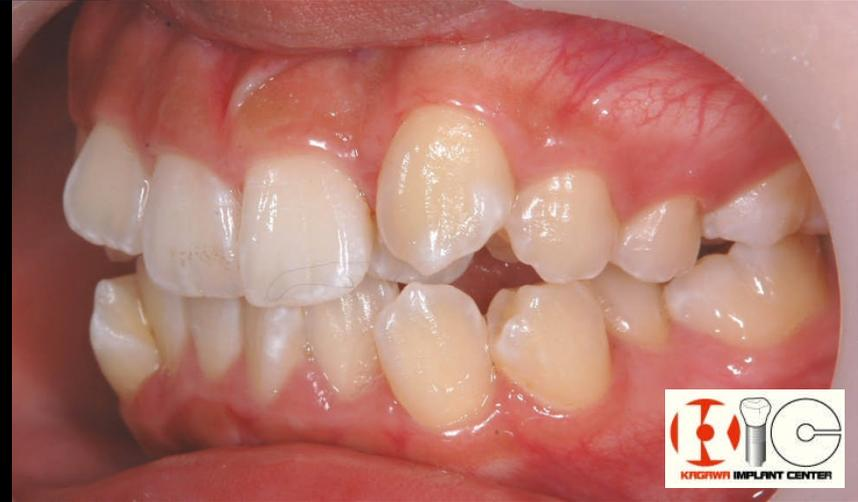

before & after

術後



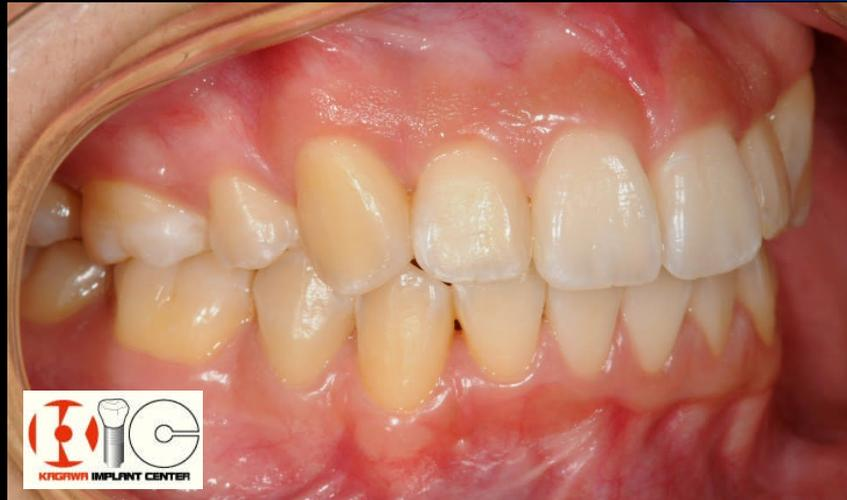

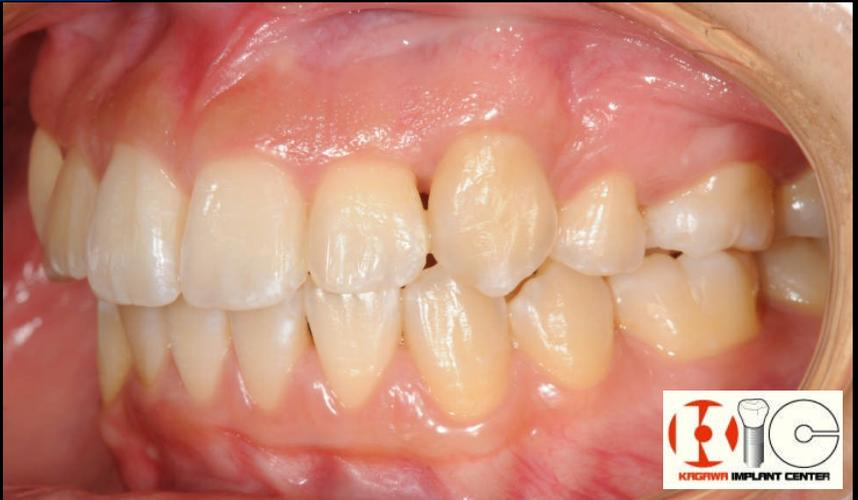

術前



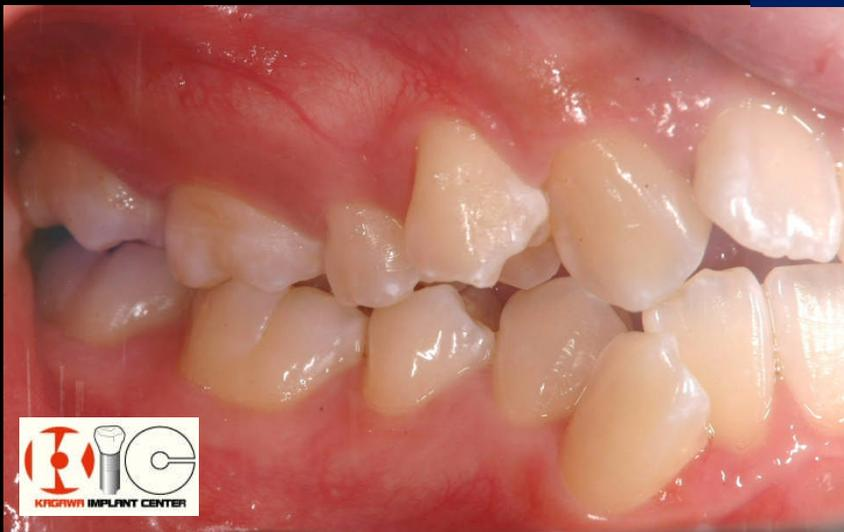

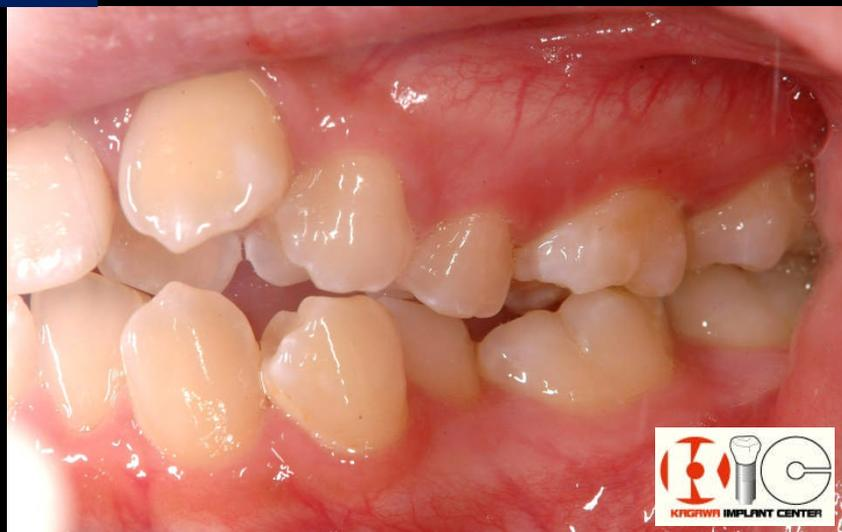

before & after

術後



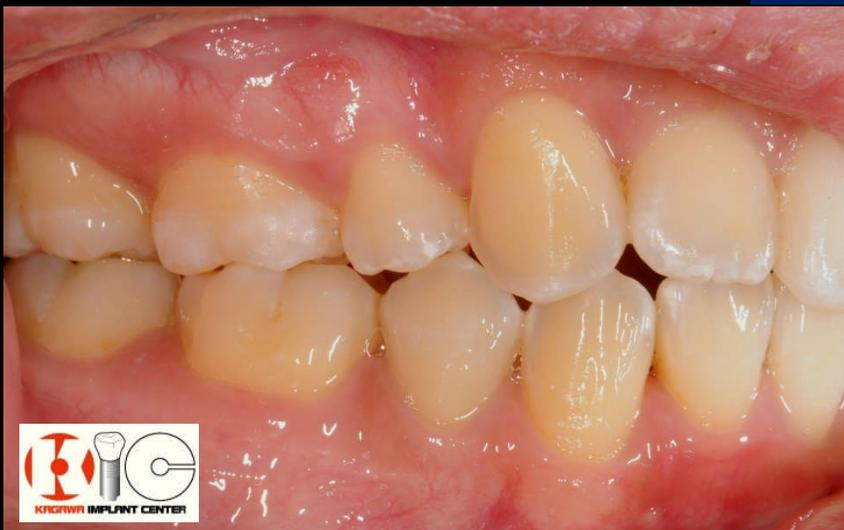

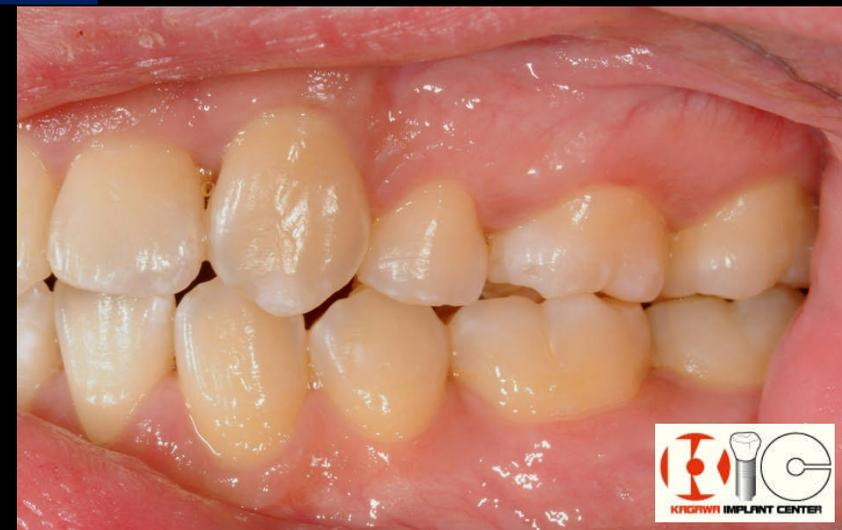

術前



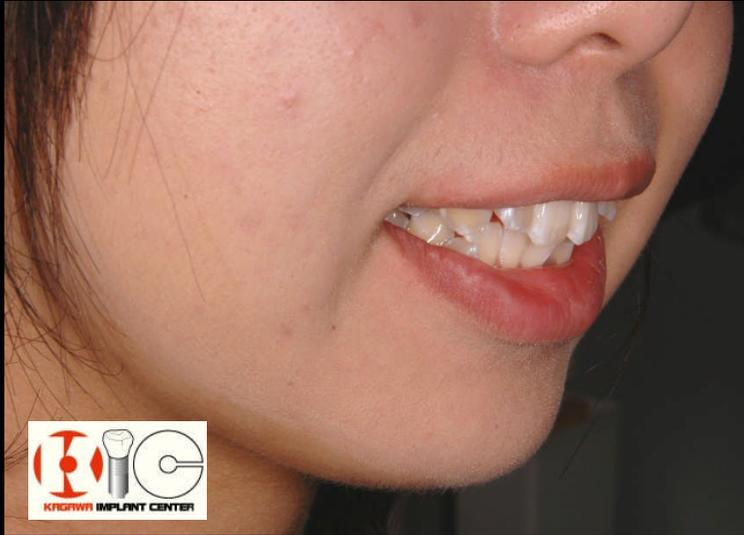

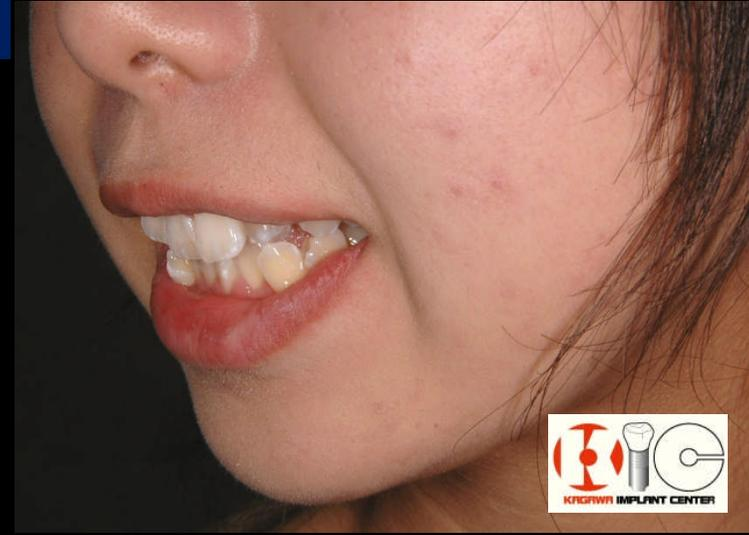

before & after

術後



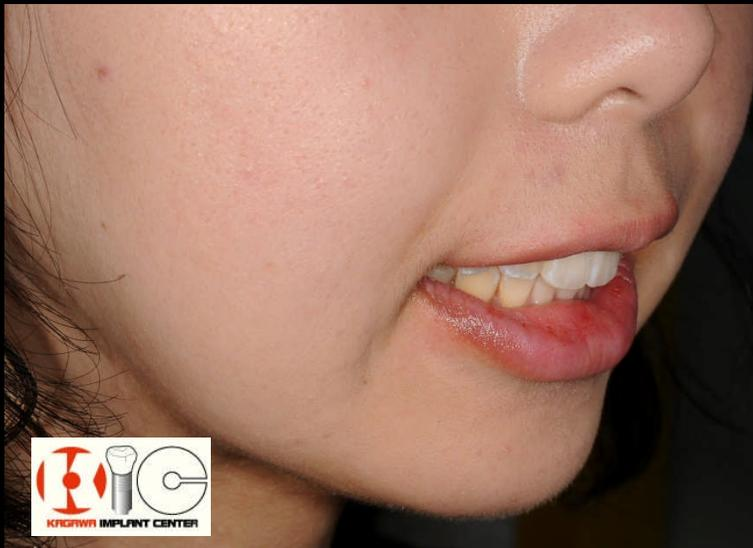

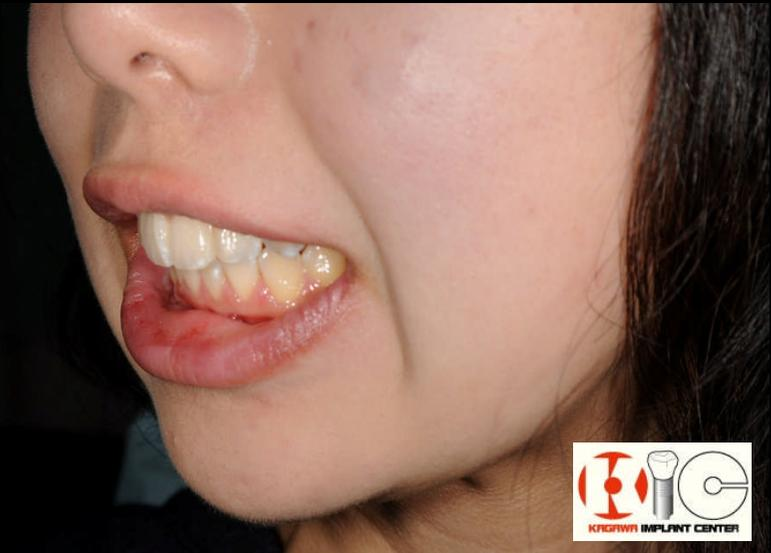

before & after

術前



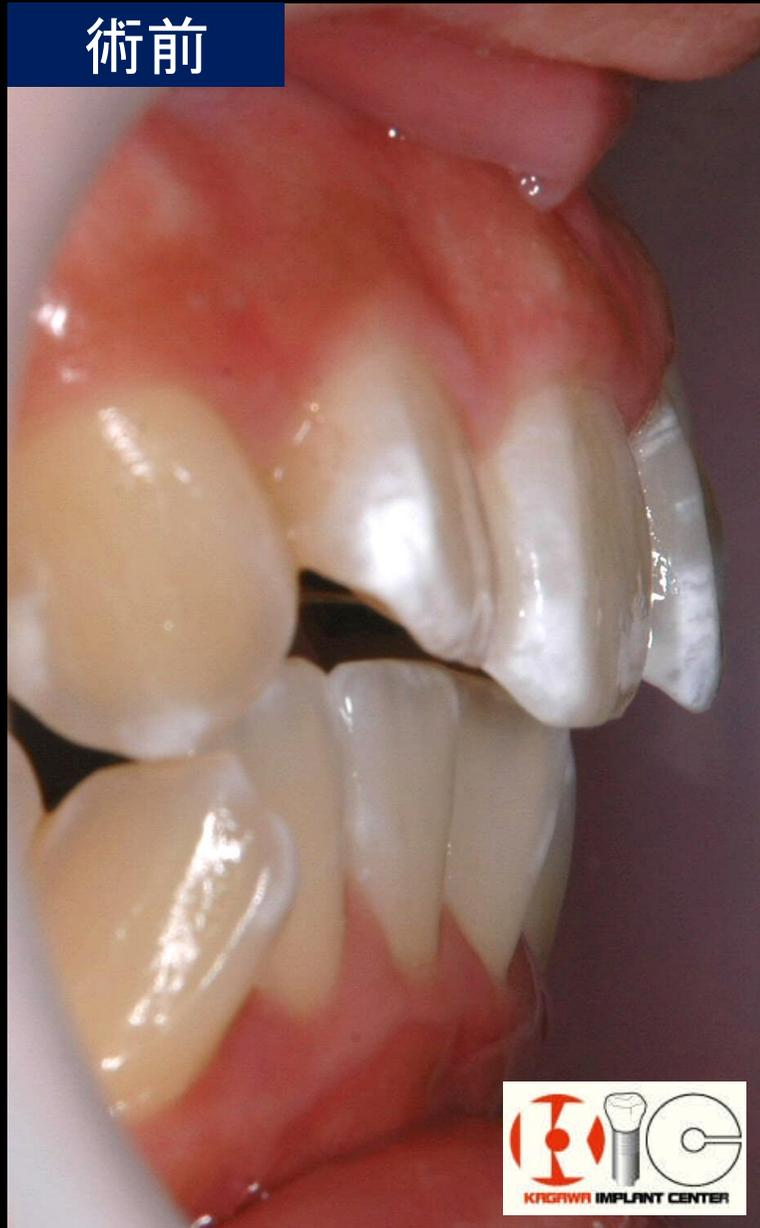

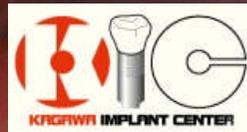

術後



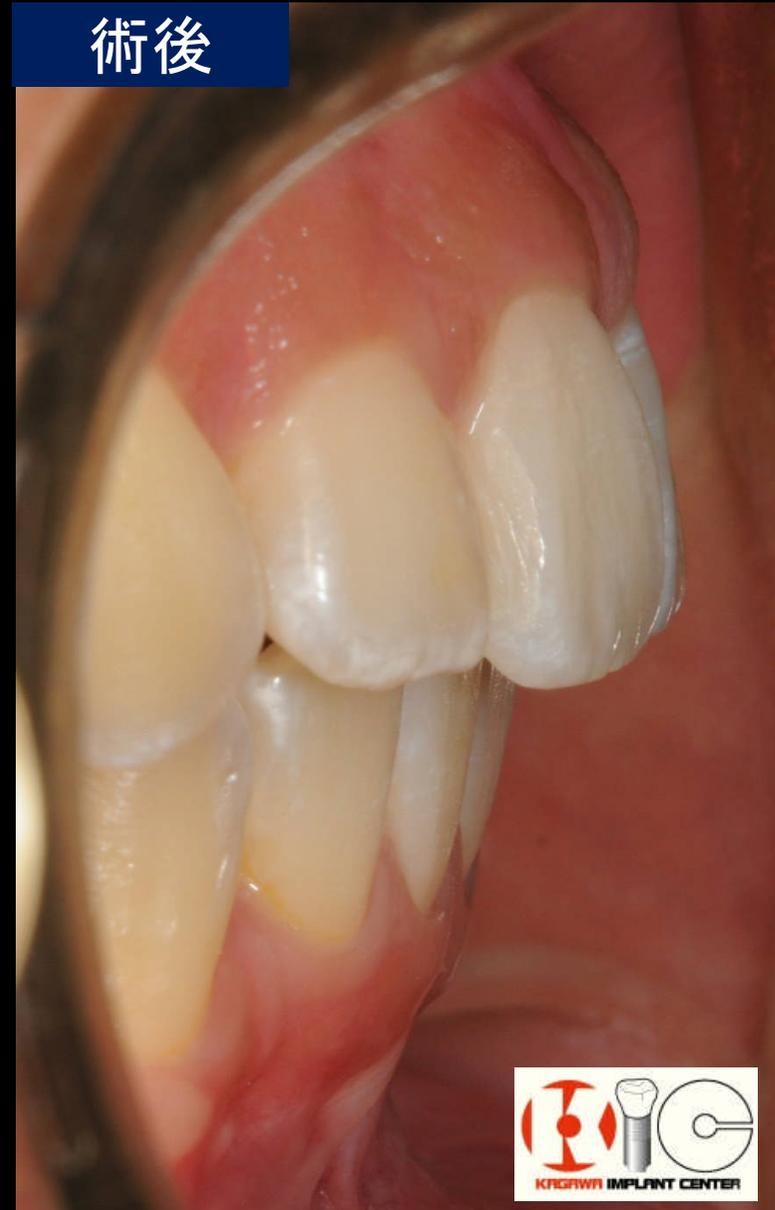

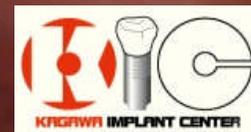

before & after

術前



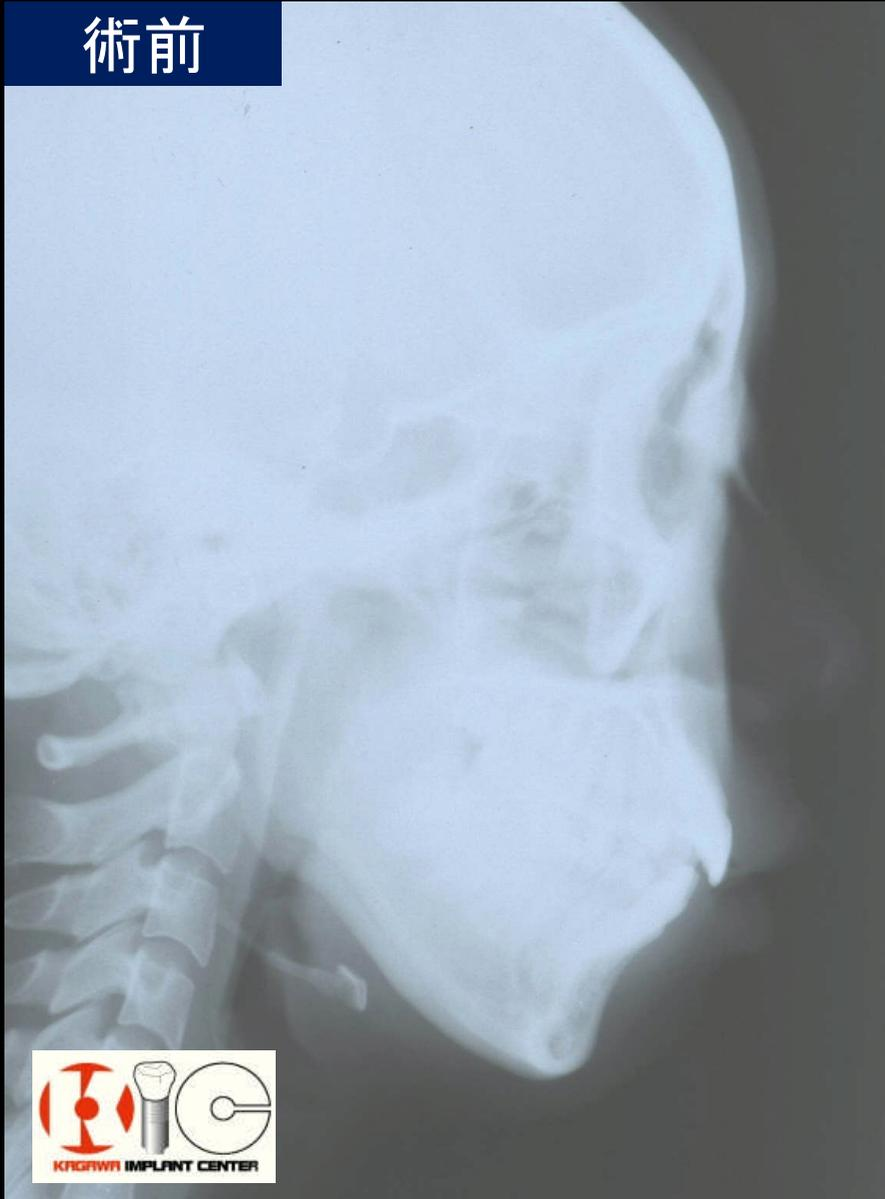

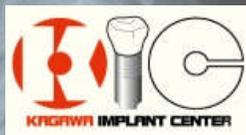

術後



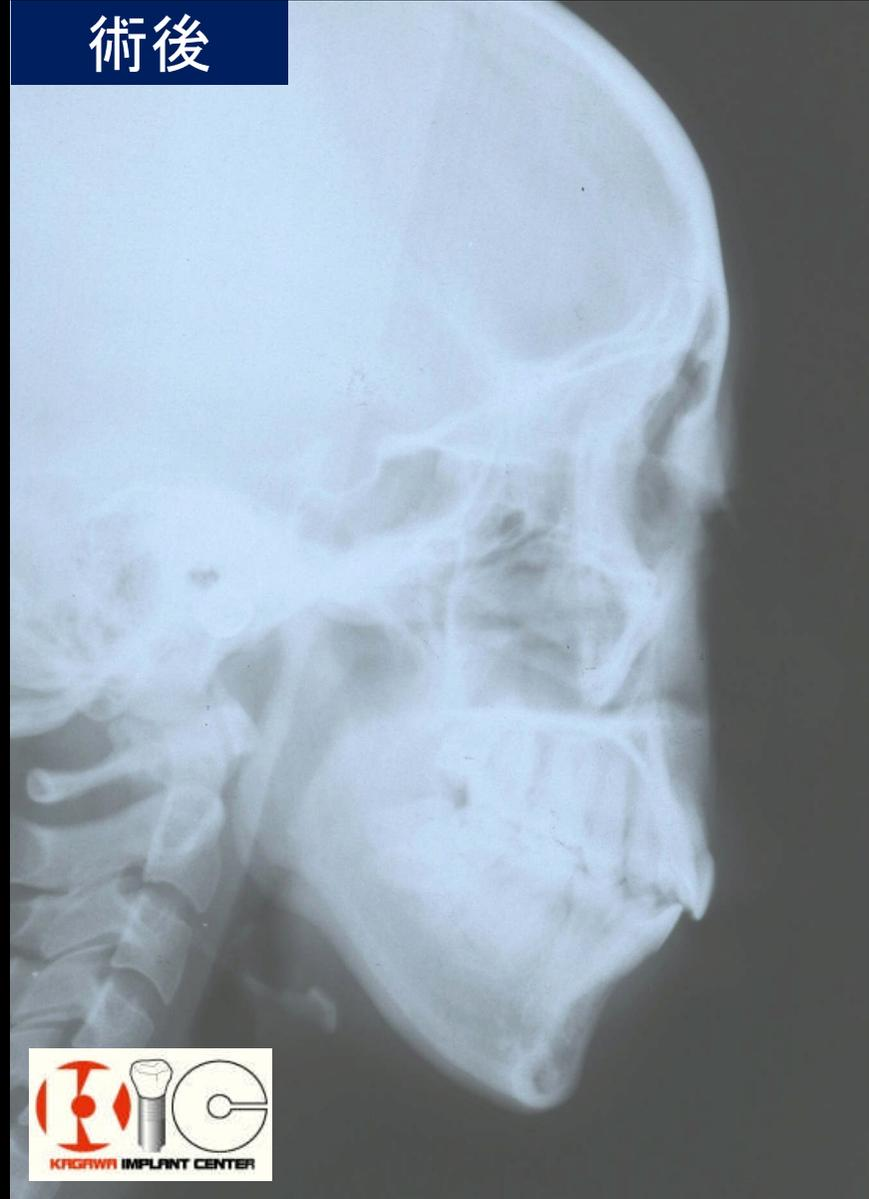

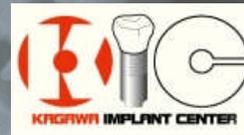

before & after

術前



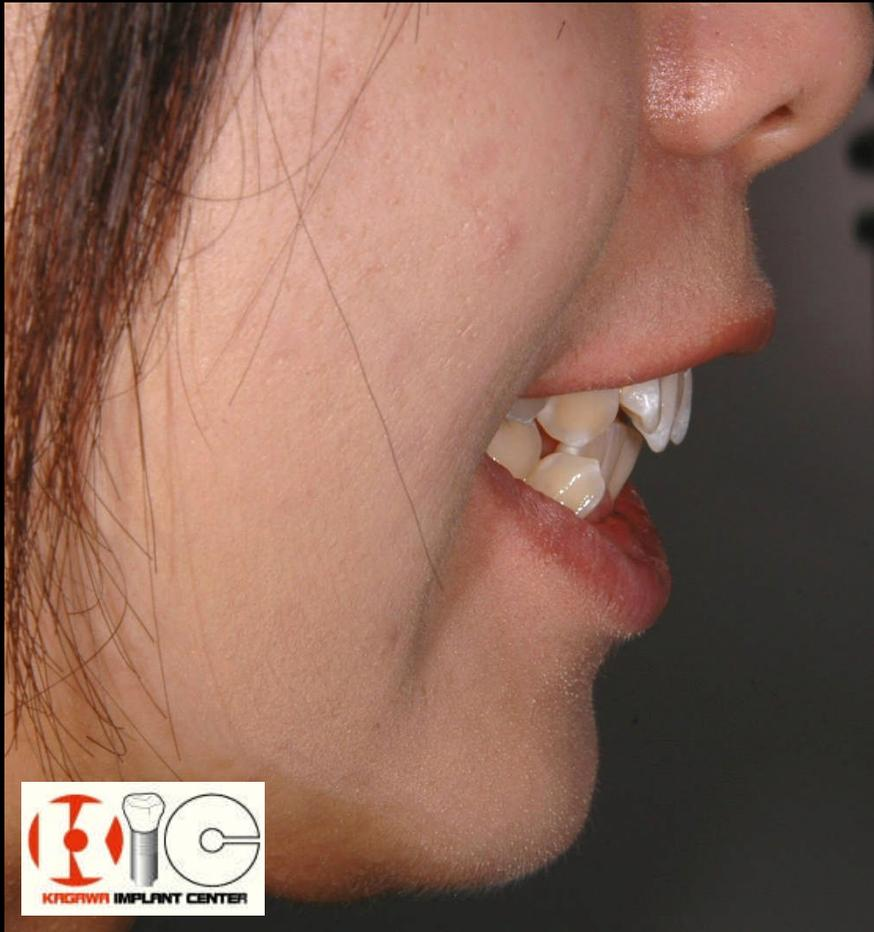

術後



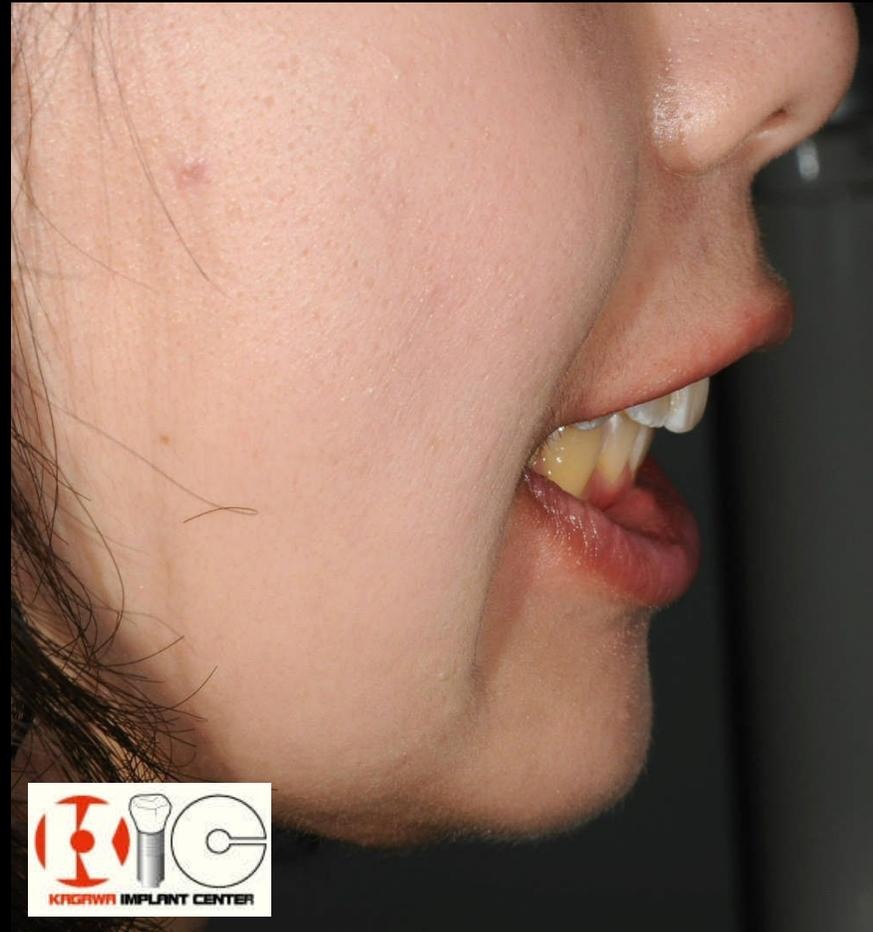

術前



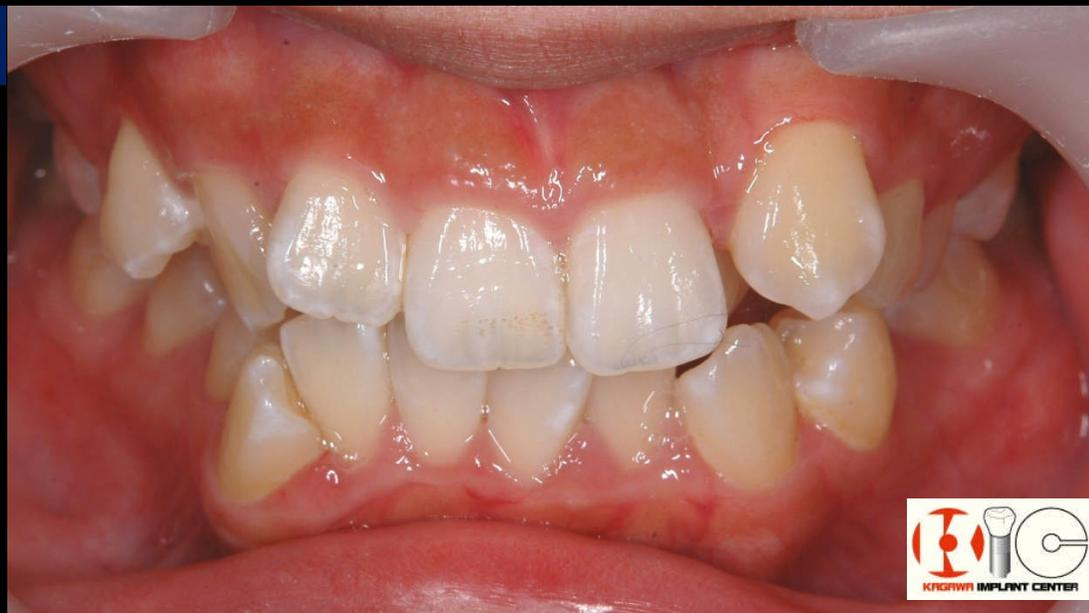

before & after

術後



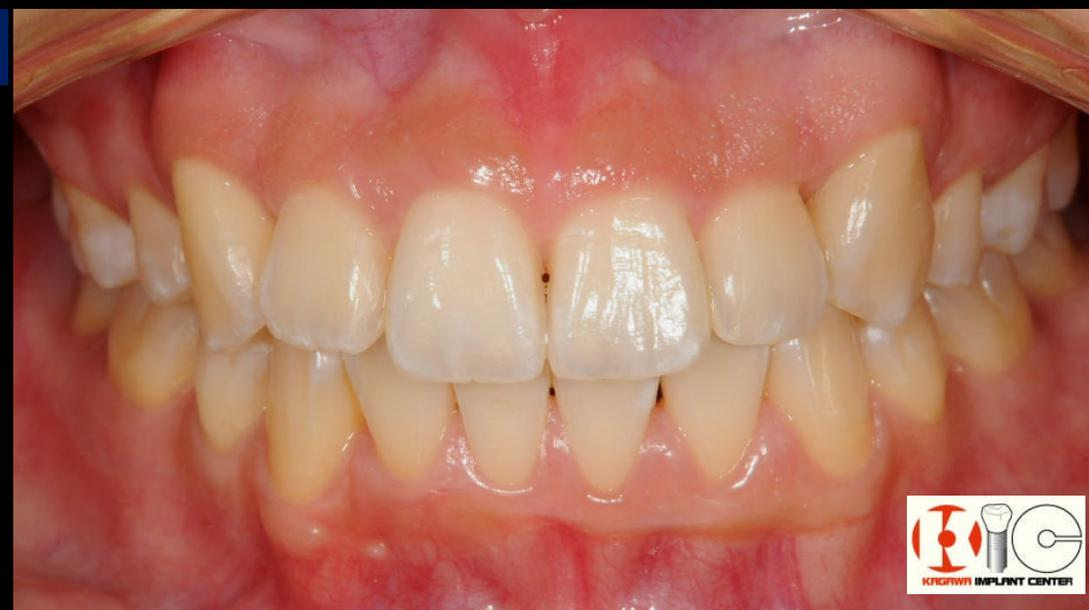

術前



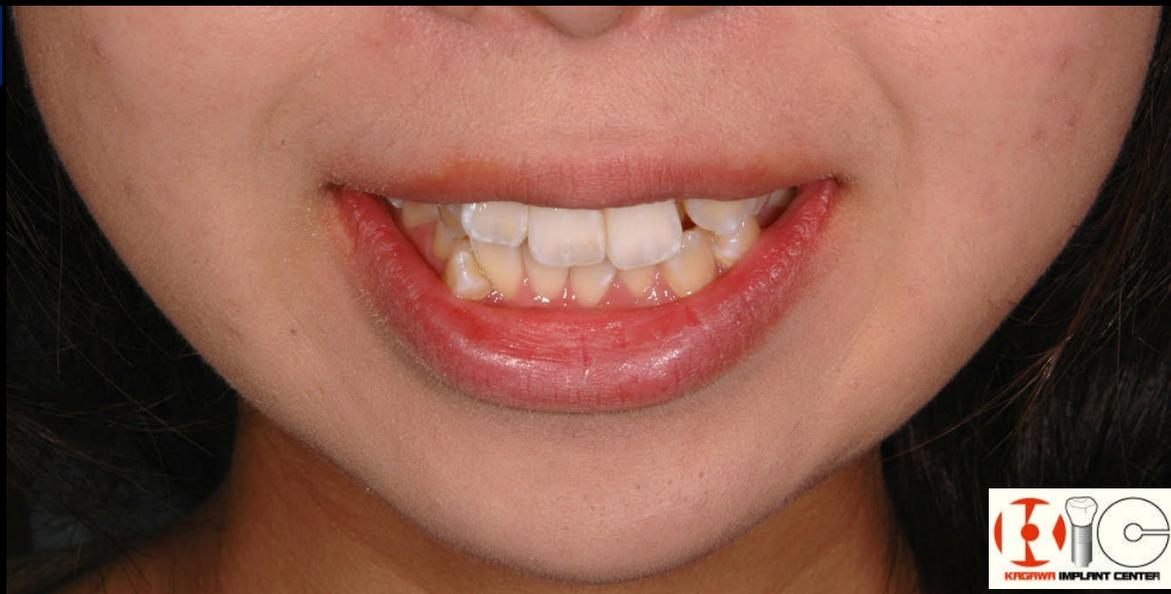

before & after

術後



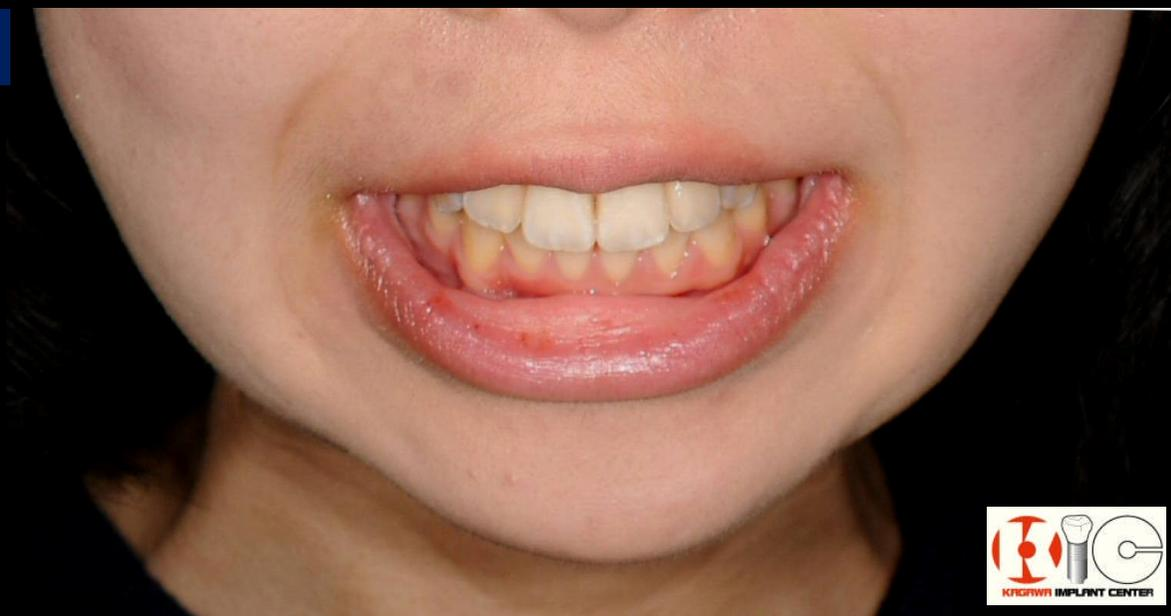

歯をきれいにしたい・・・
歯を白くしたい・・・
歯並びをきれいにしたい・・・
きれいなスマイルに憧れる・・・
笑顔に自信を持ちたい・・・
口もとの清潔感を演出したい・・・
若返りたい・・・
などなど



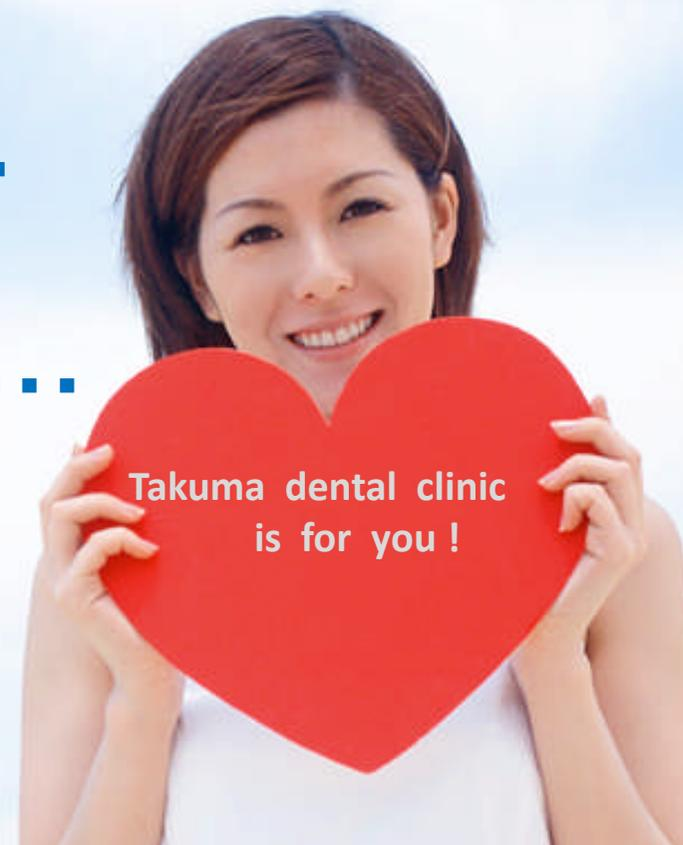

たくま歯科医院

お気軽にご相談下さい

【TEL】0120-57-9070/0877-25-9070