

ラビアル(唇側・表側)矯正治療 2)-⑦ 反対咬合の改善

13歳 女の子

主訴:受け口をなおして欲しい。かかりつけ歯科医院では無理だと言われた。



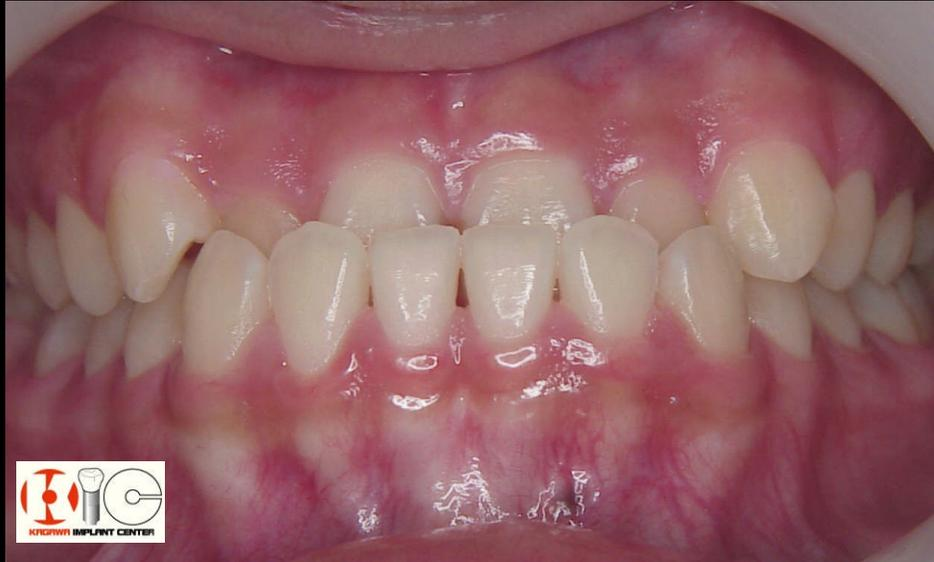

術前



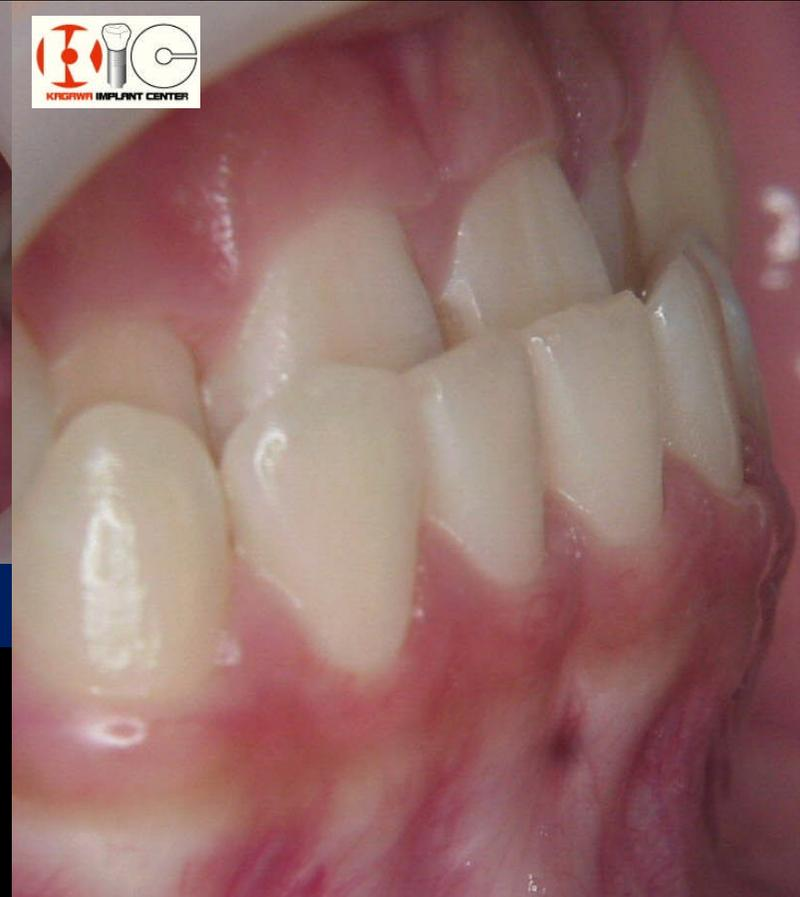

13歳 女の子

主訴:受け口をなおして欲しい。かかりつけ歯科医院では無理だと言われた。



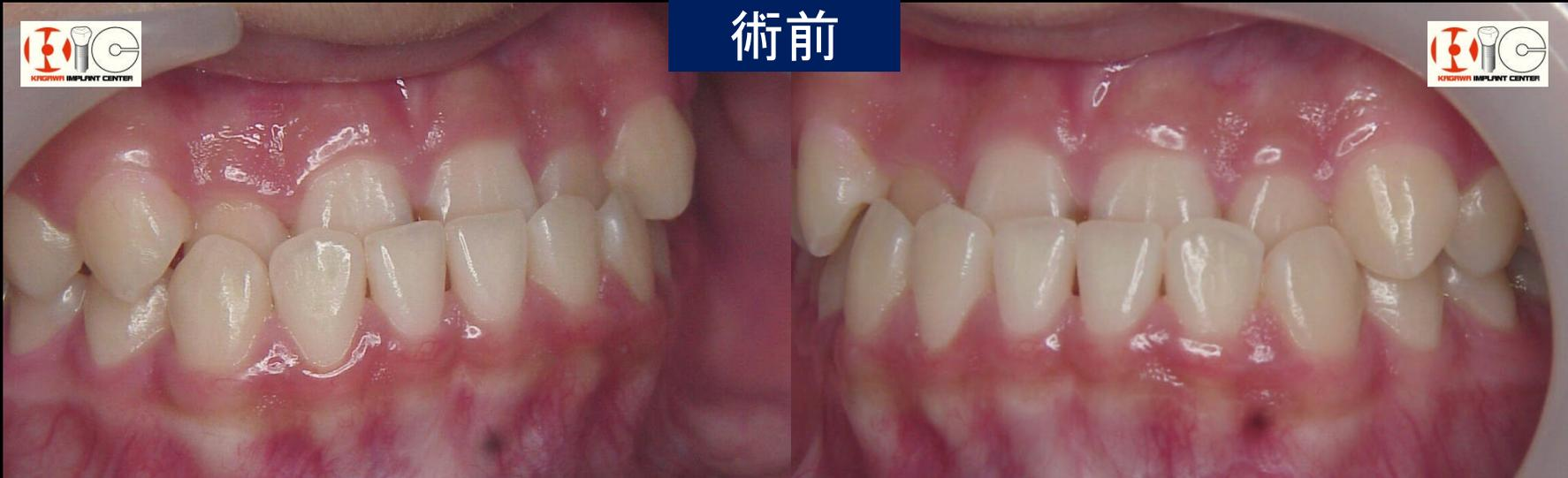

口元も典型的な受け口のタイプである



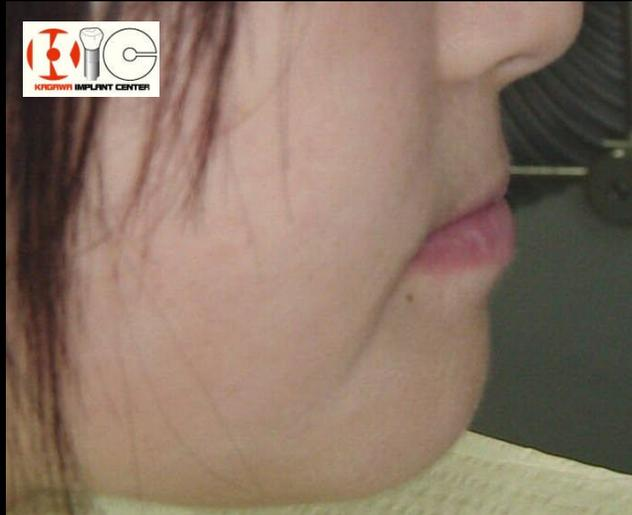

前歯の被蓋改善が急務でした。前歯だけではなく、奥歯の前後
的な位置関係も不正を示していました。



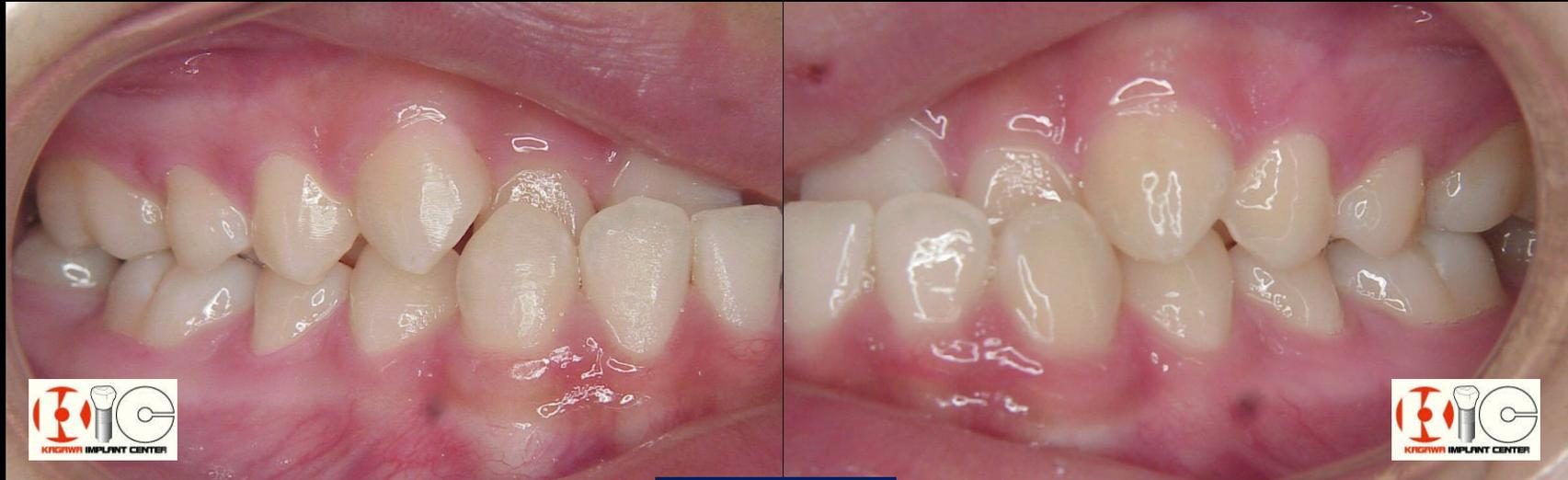

術前



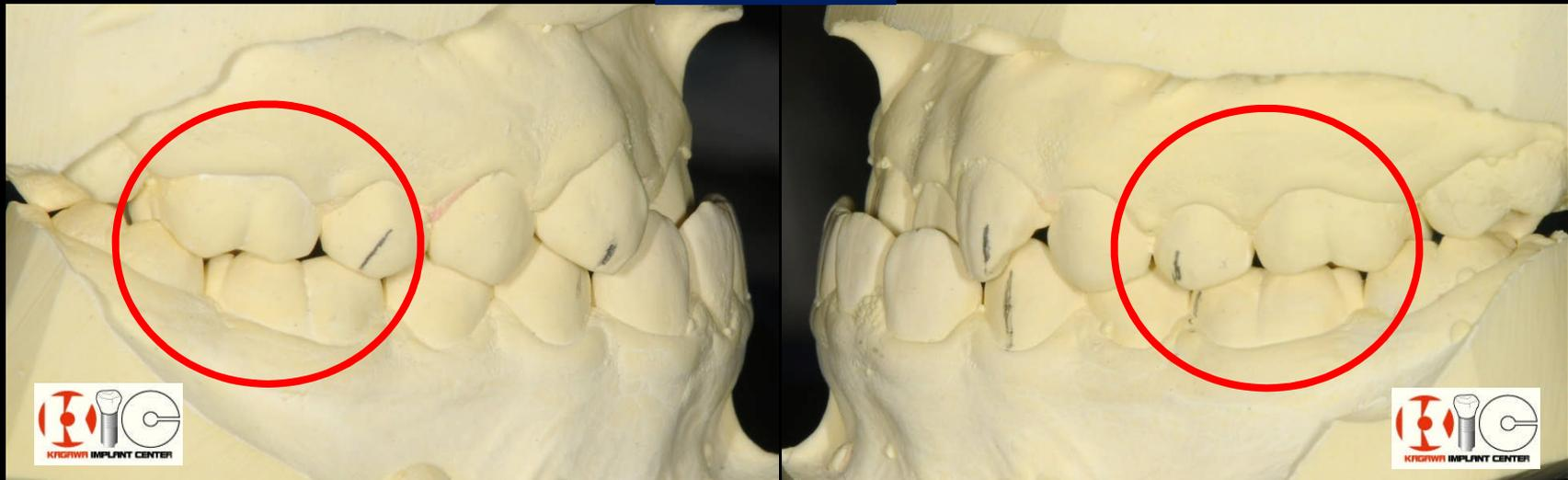

すでに骨格性の受け口でしたが、外科手術を回避するために、できるだけ成長の残されている時期に、早期に治療介入する必要性がありました。

術前



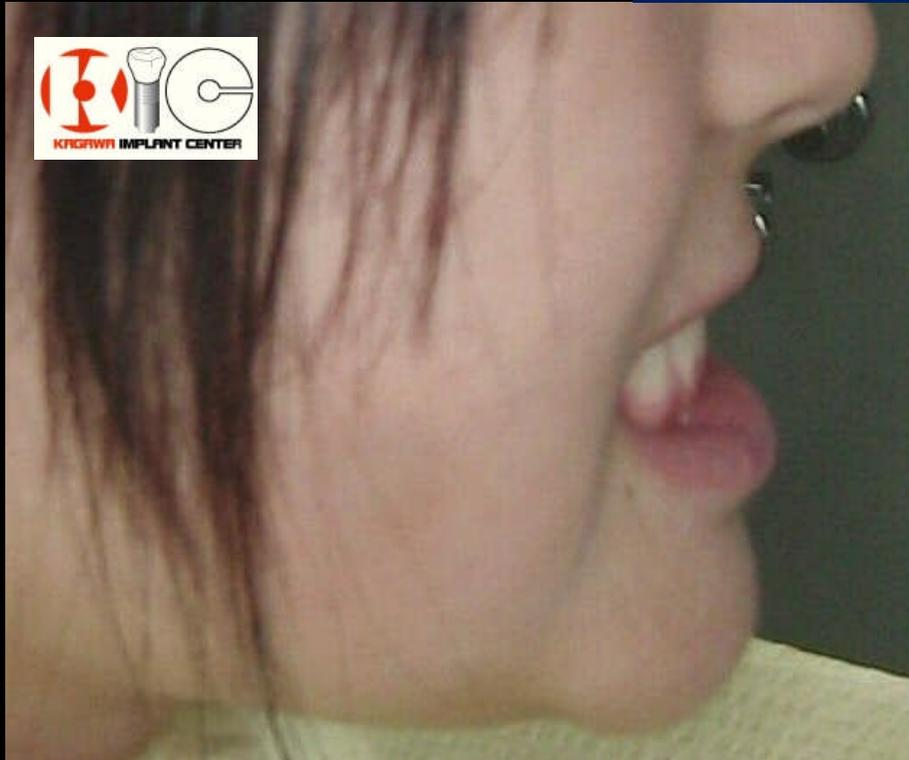

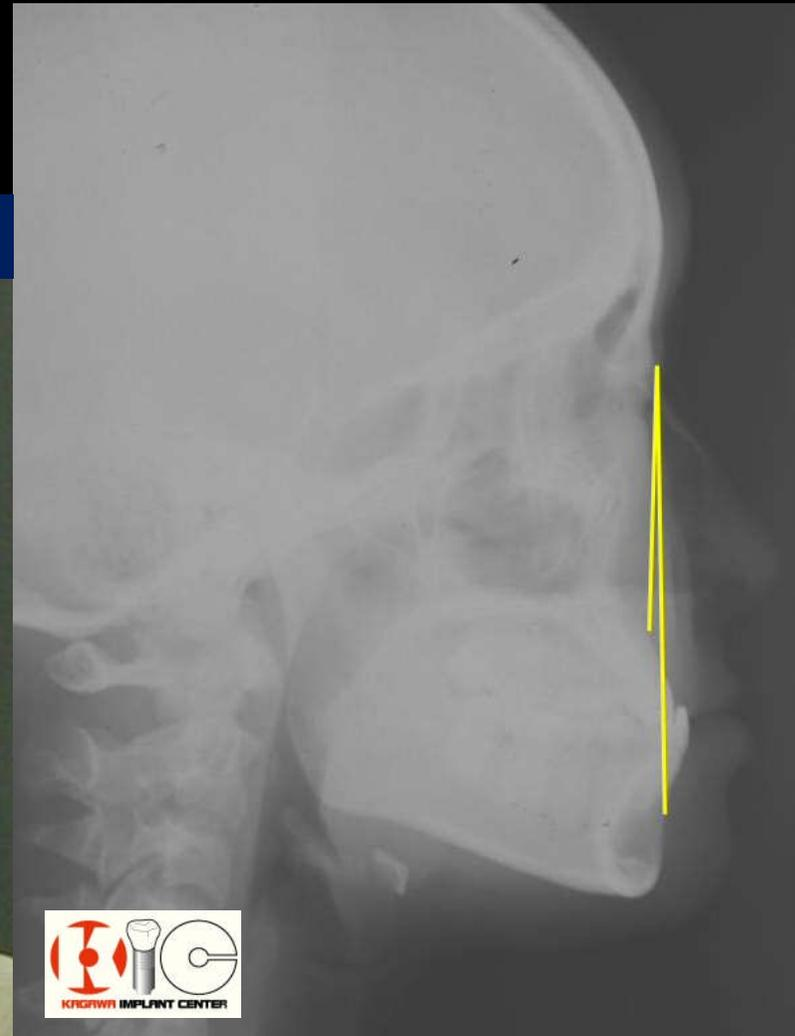

外科矯正を回避し、非抜歯矯正(抜歯をしない矯正)で、表側からのマルチブラケット(ブレース)治療を行いました。正面から見た変化を示します。

術前



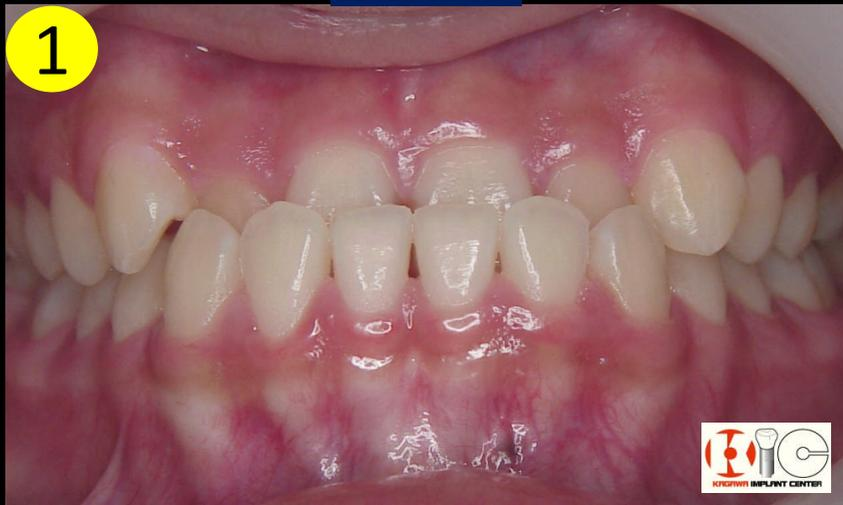

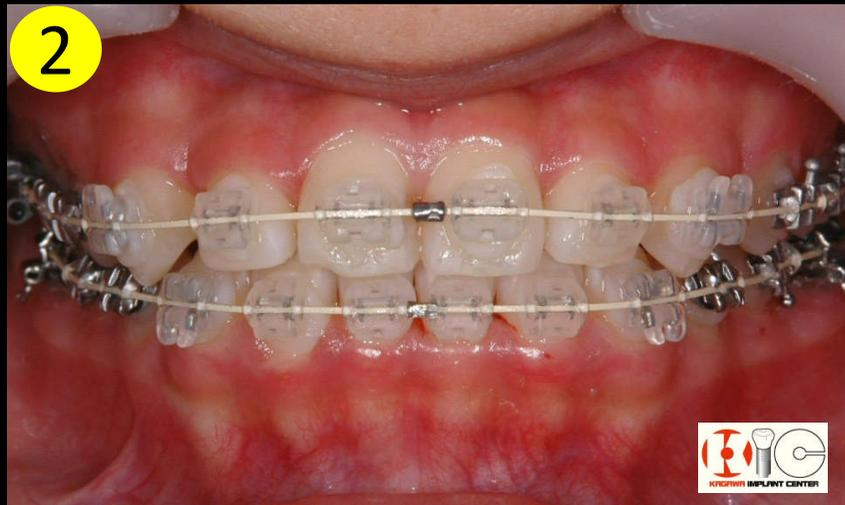

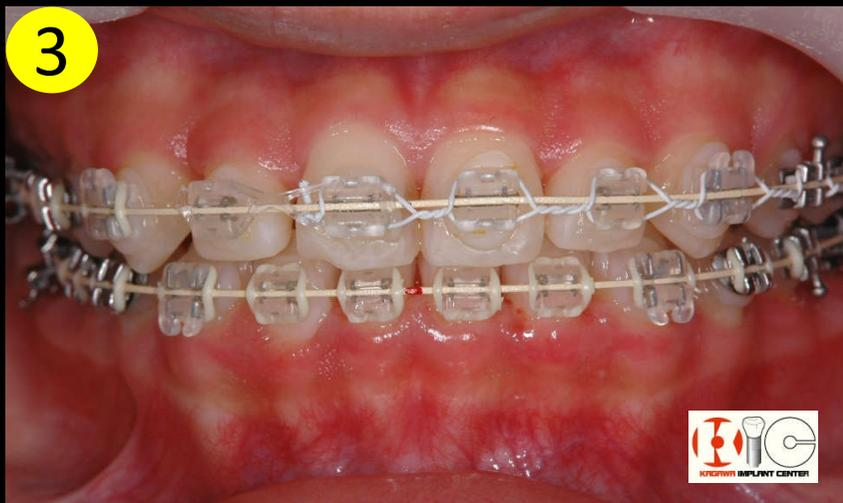

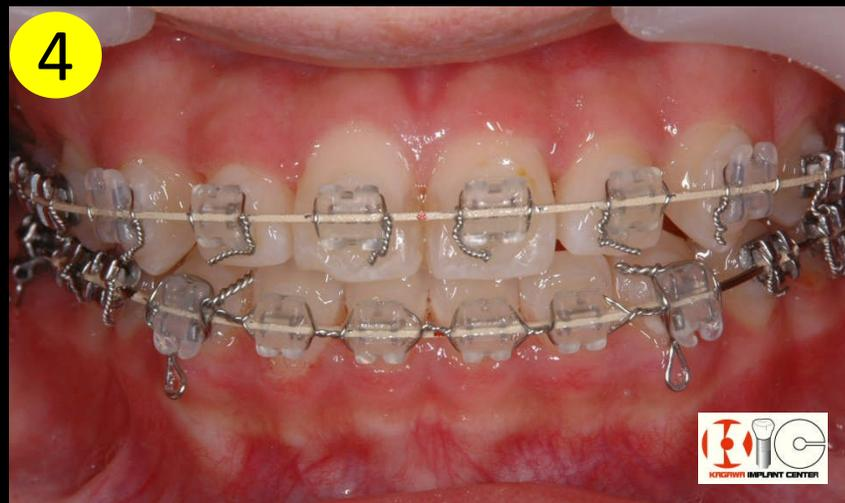

上顎(うわアゴ)の咬合面から見た変化を示します。

術前



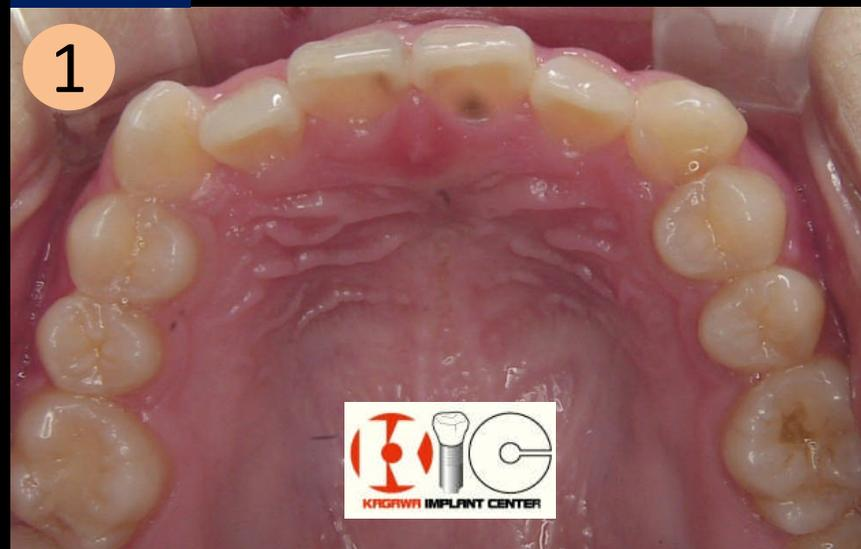

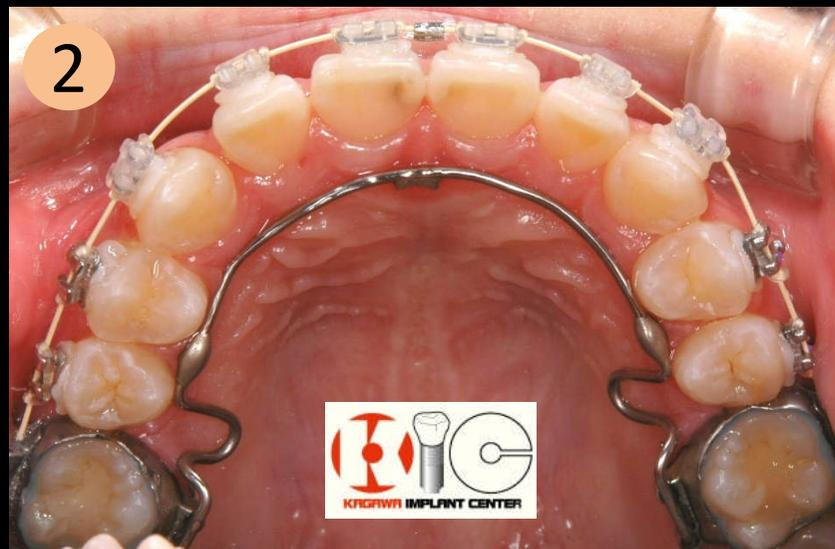

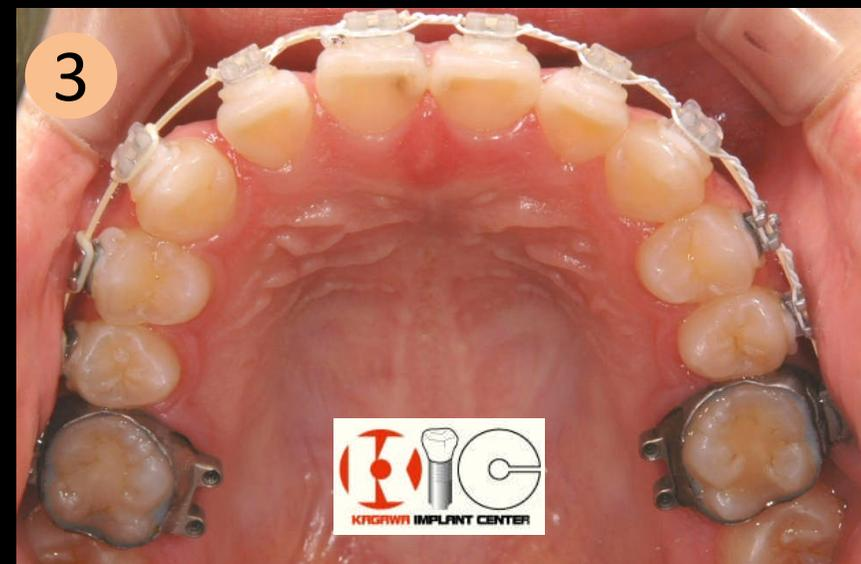

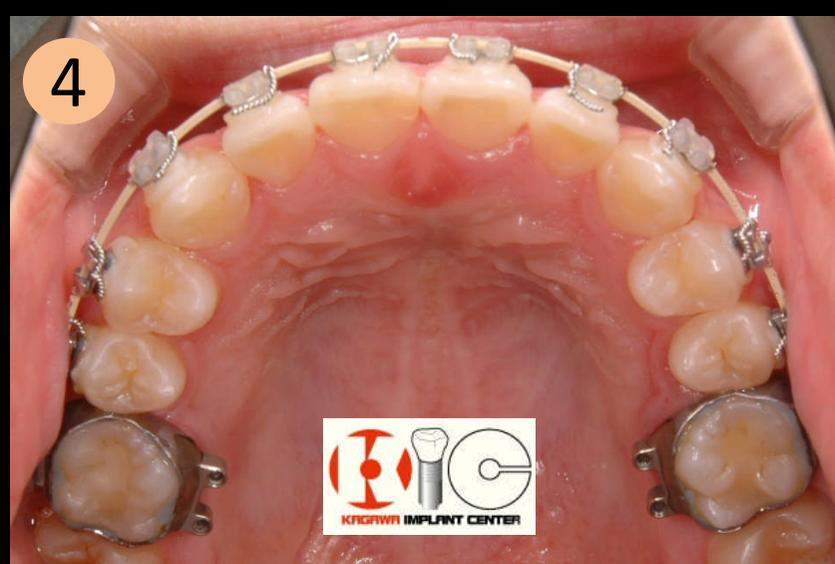

下顎(したアゴ)の咬合面から見た変化を示します。

術前



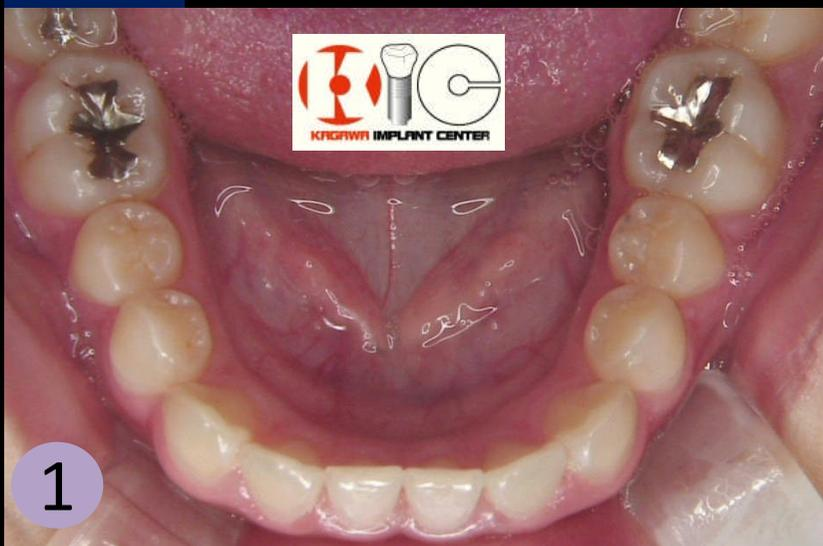

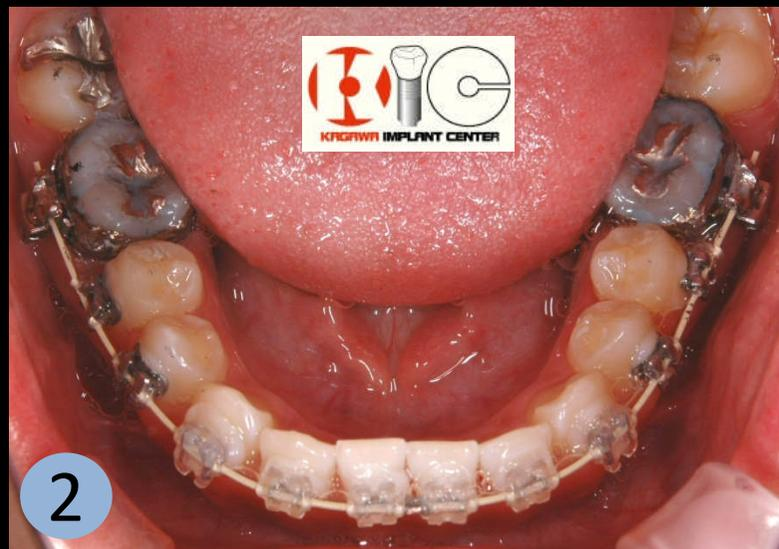

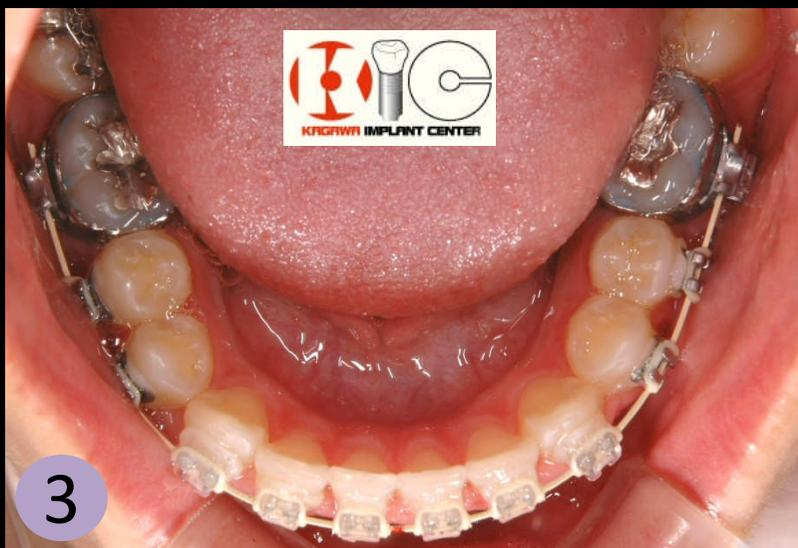

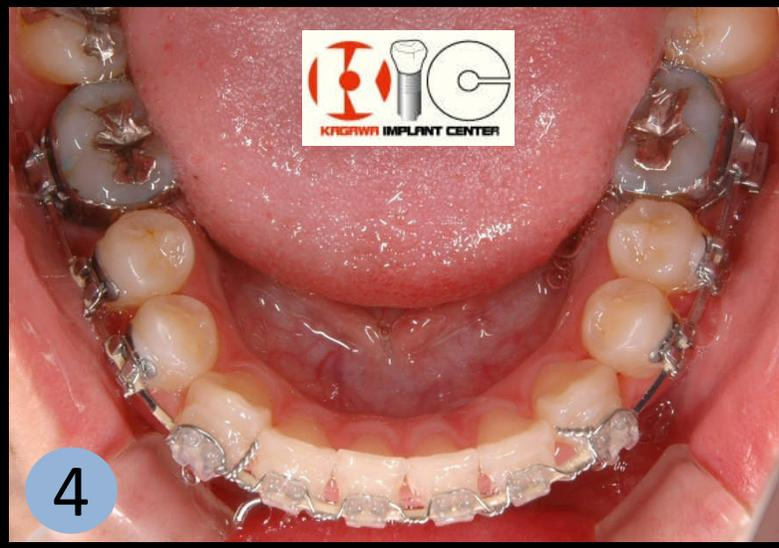

術前



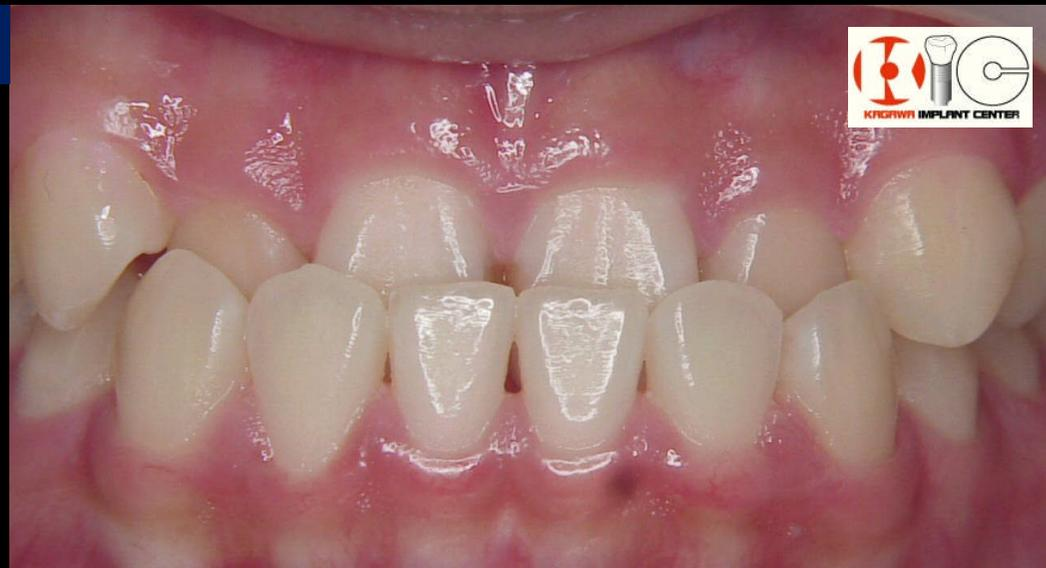

before & after

術後



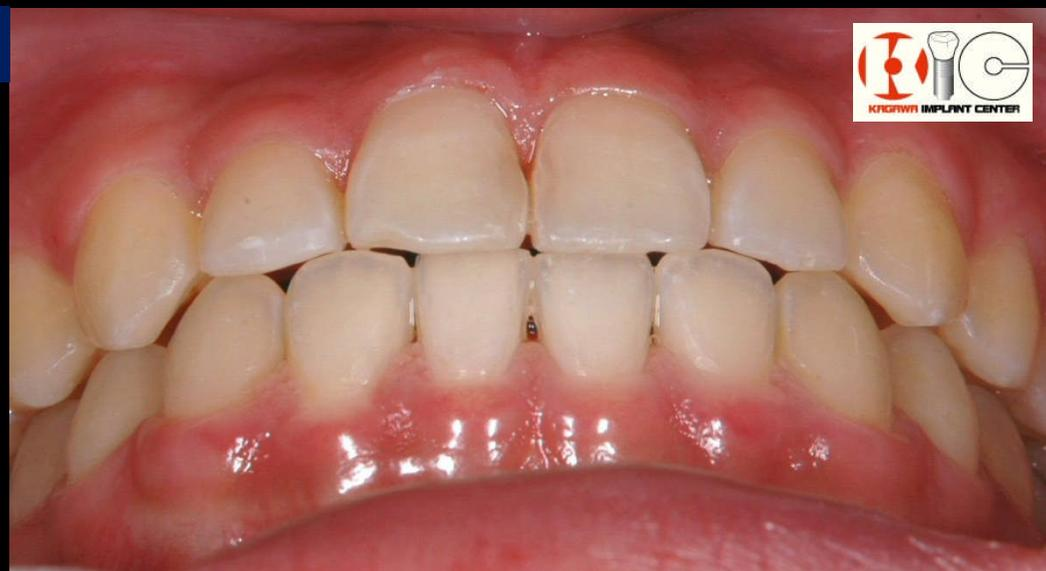

術前



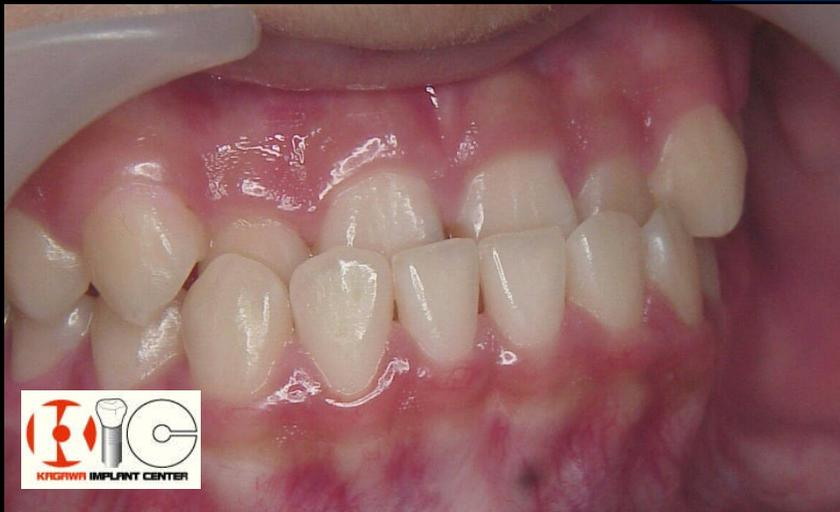

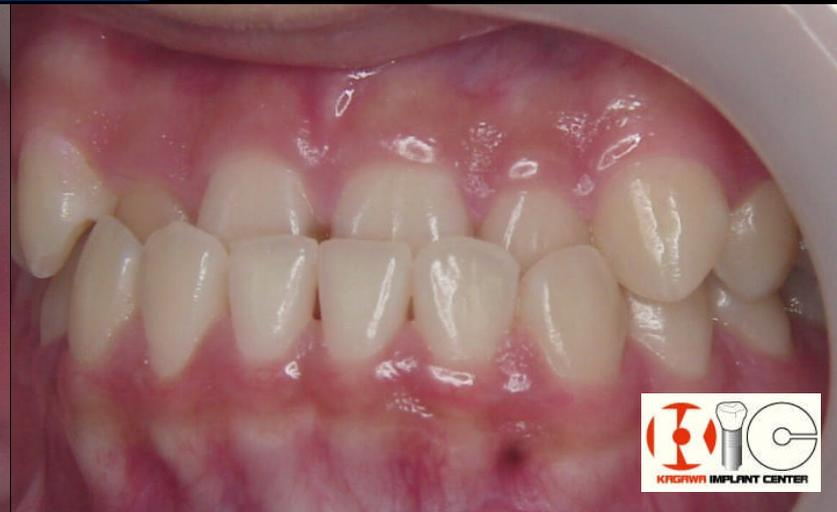

before & after

術後



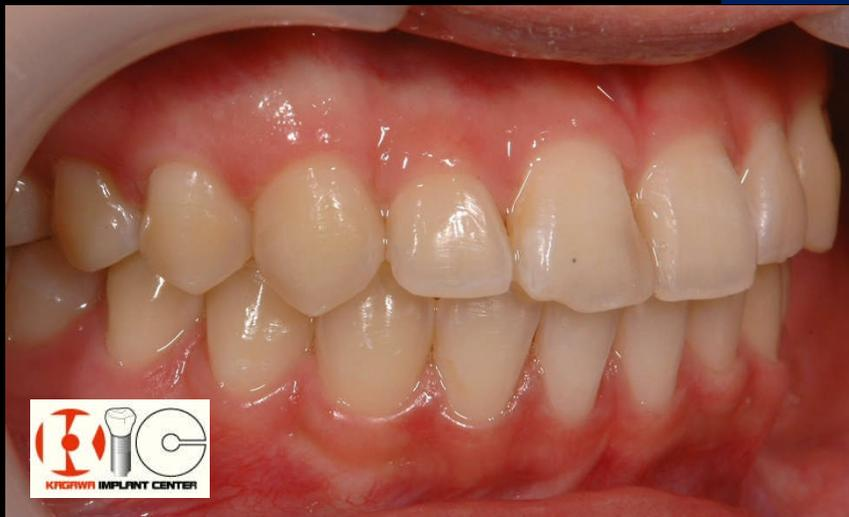

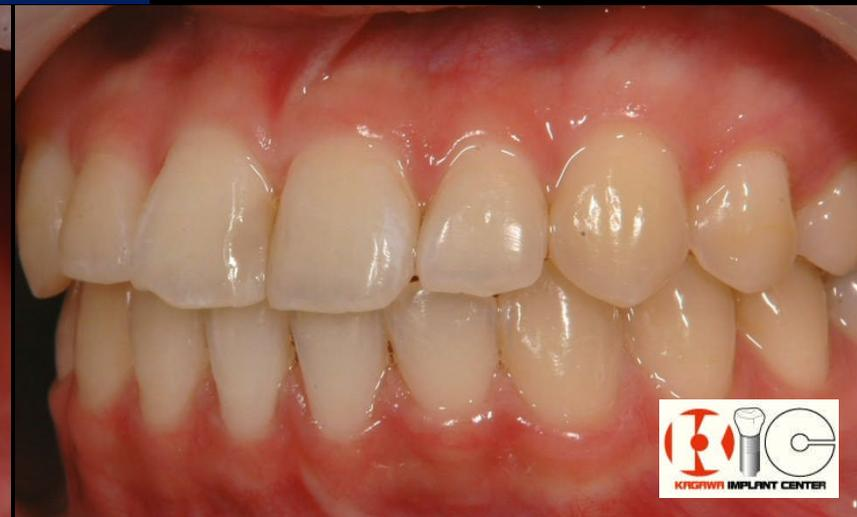

術前



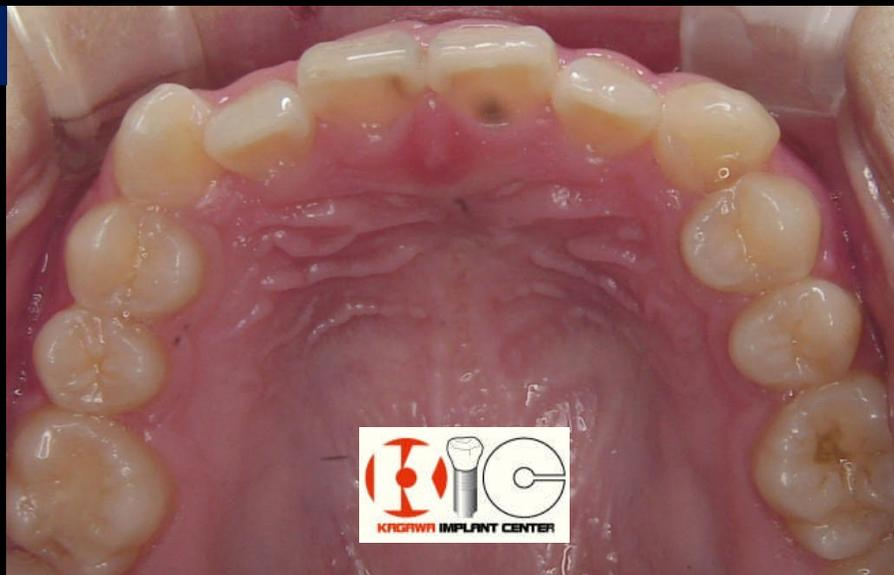

before & after

術後



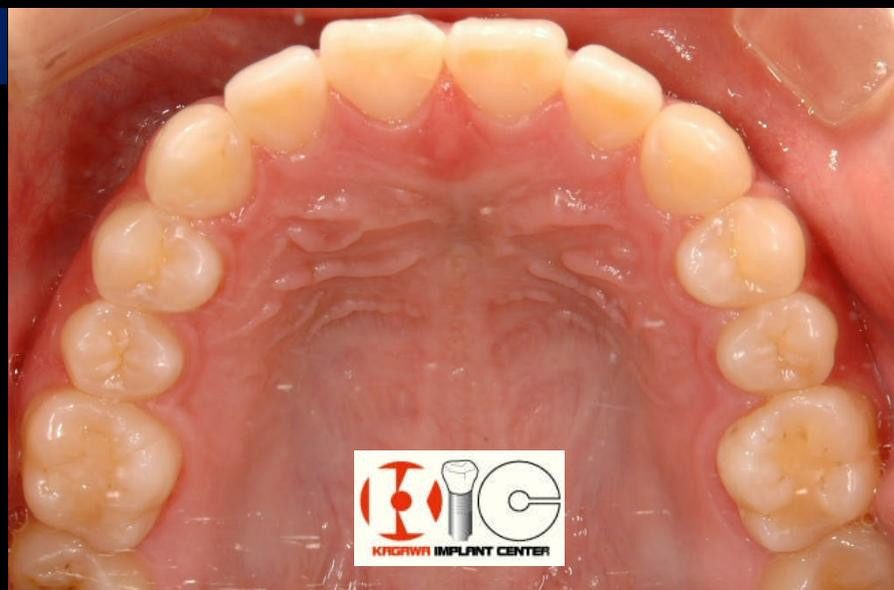

術前



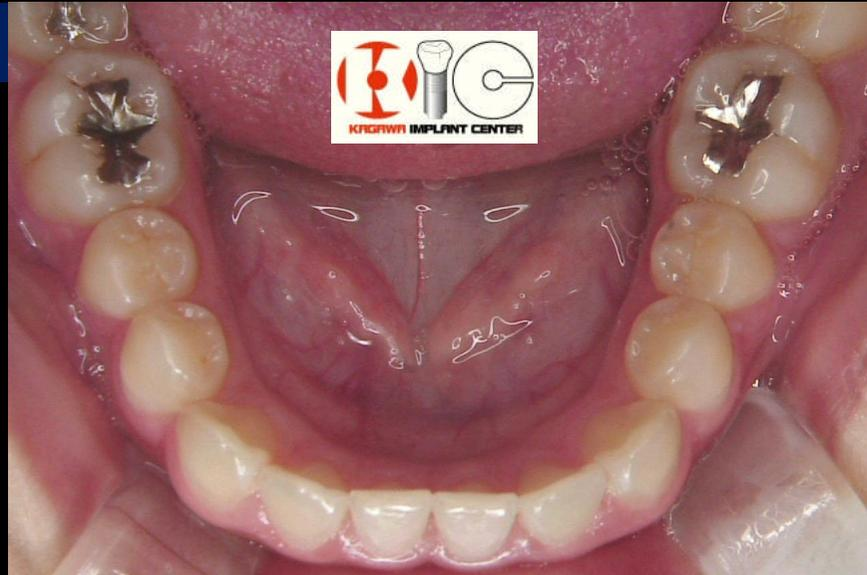

before & after

術後



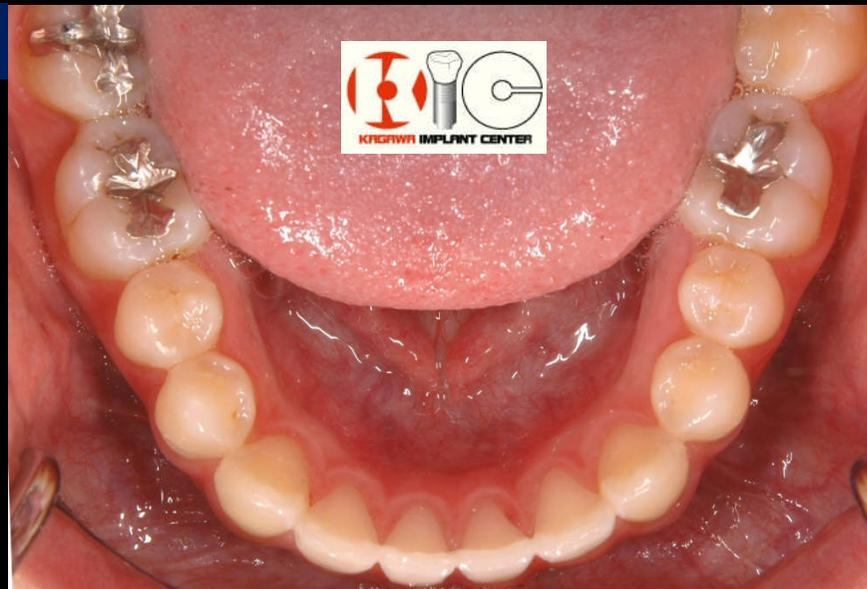

術前



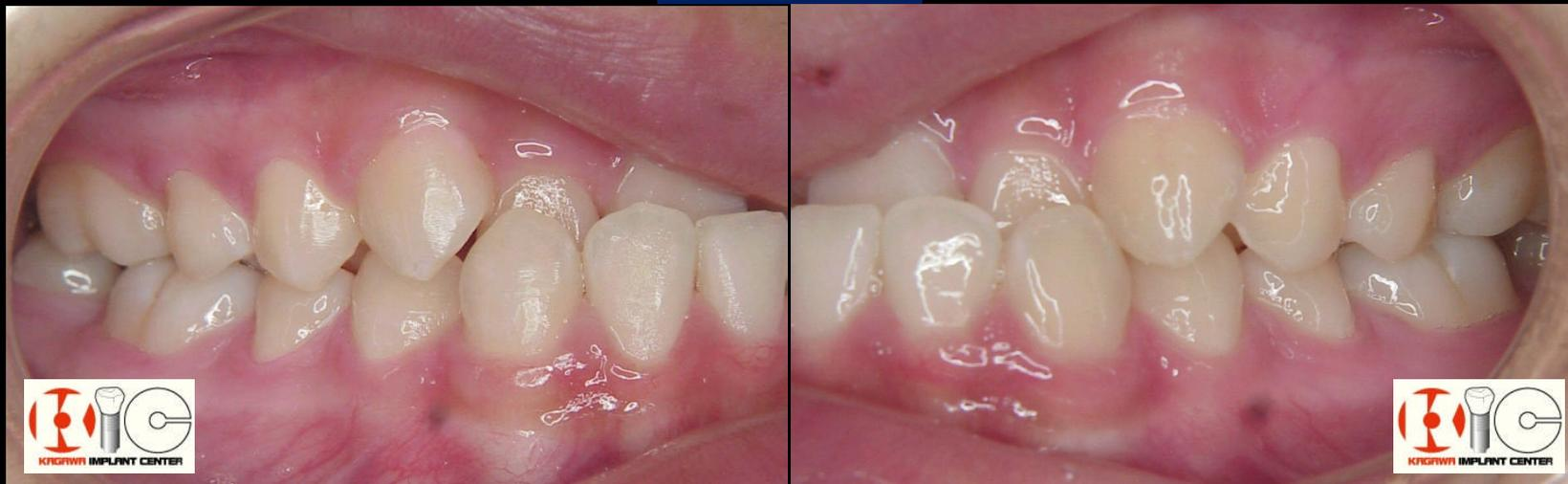

before & after

術後



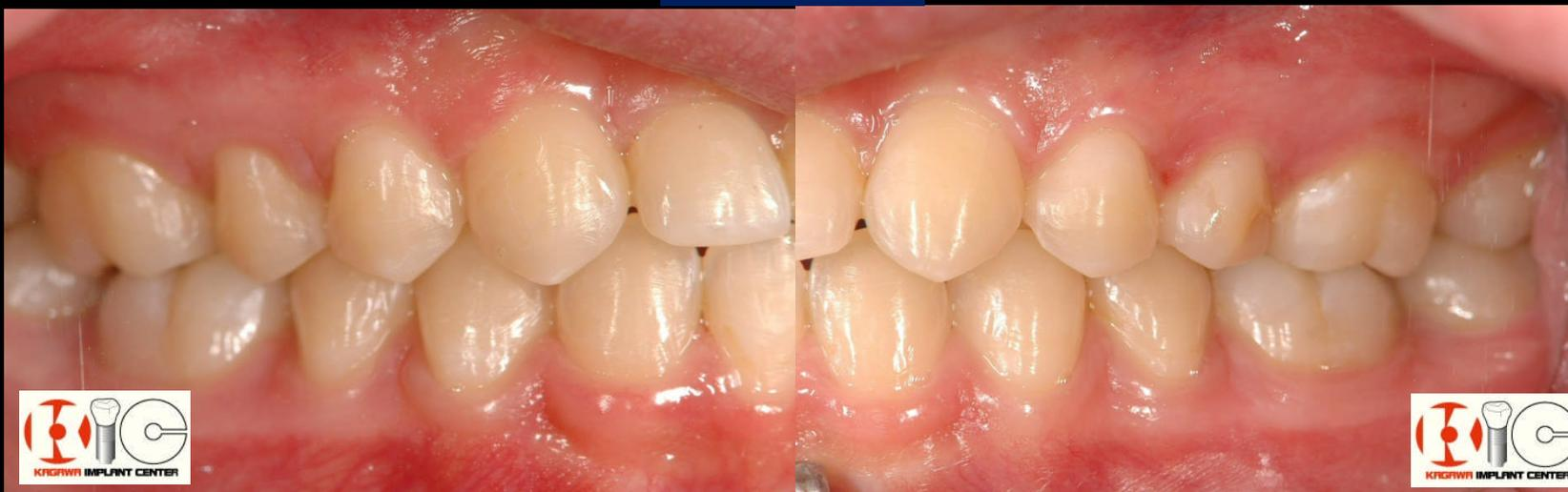

before & after

術前



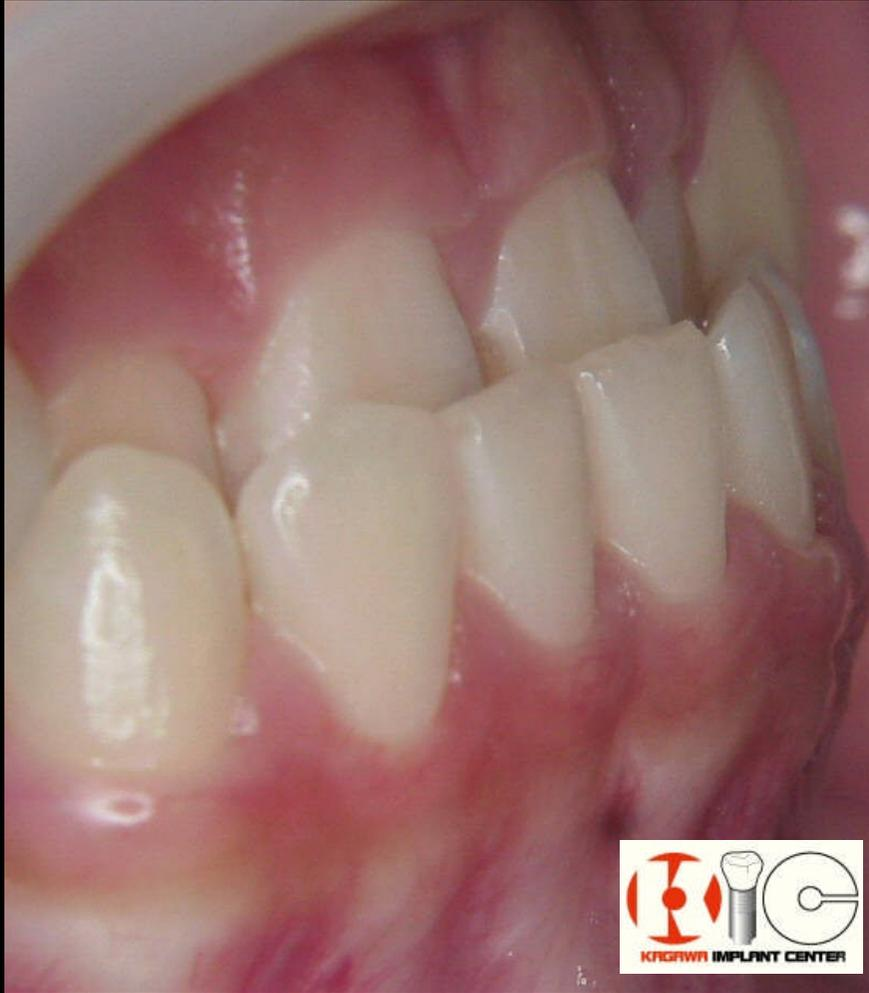

術後



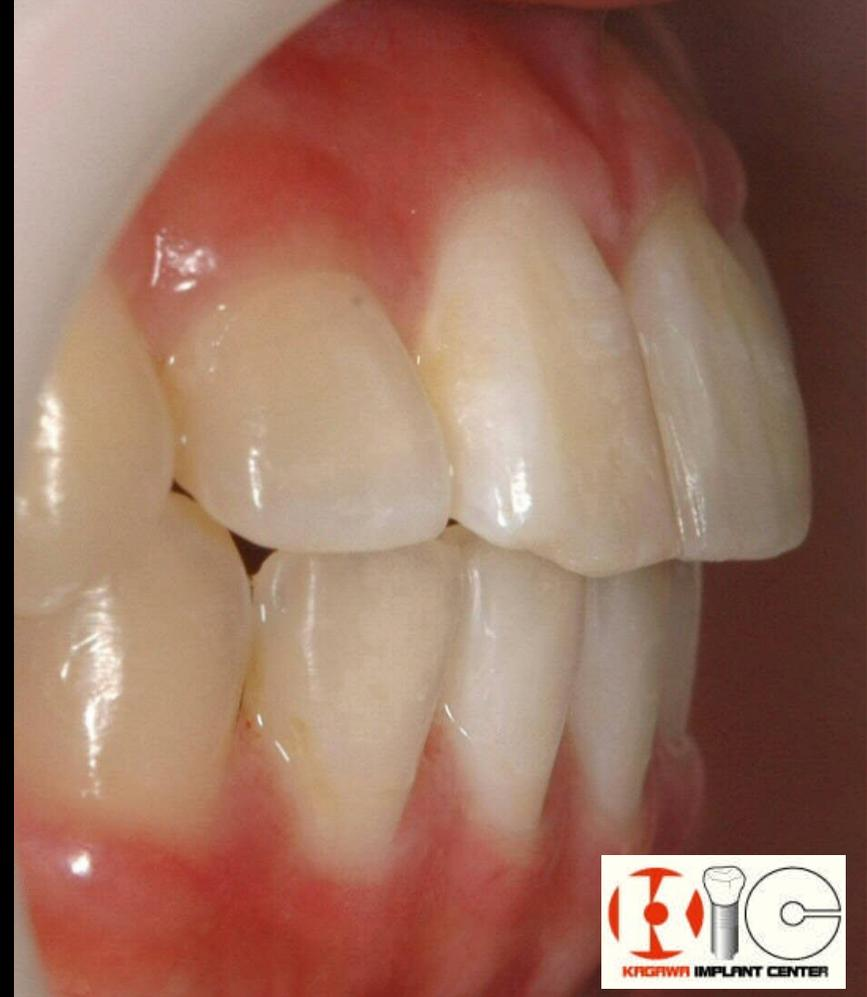

術前



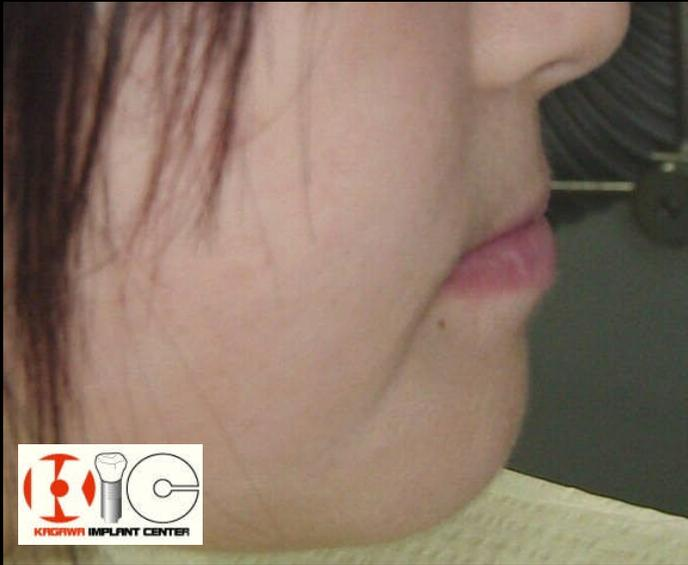

before & after

術後



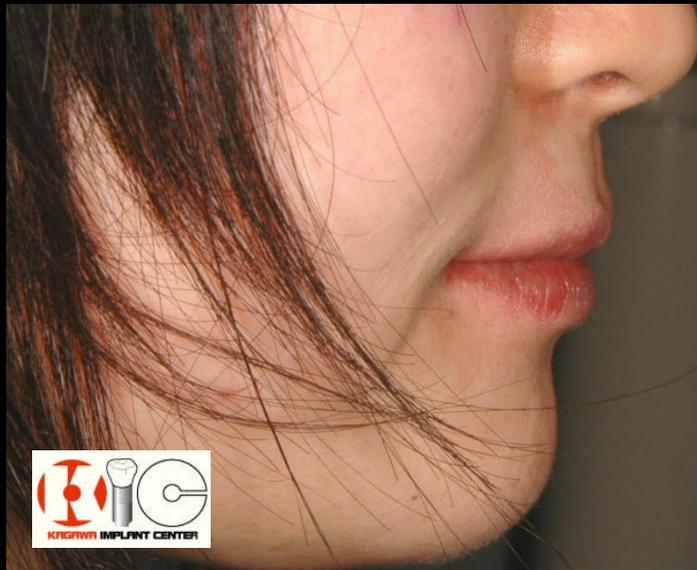

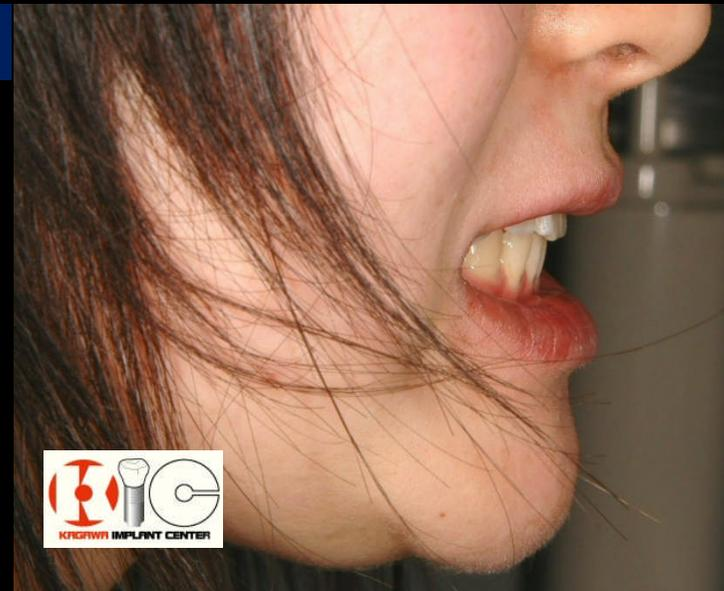

before & after

術前



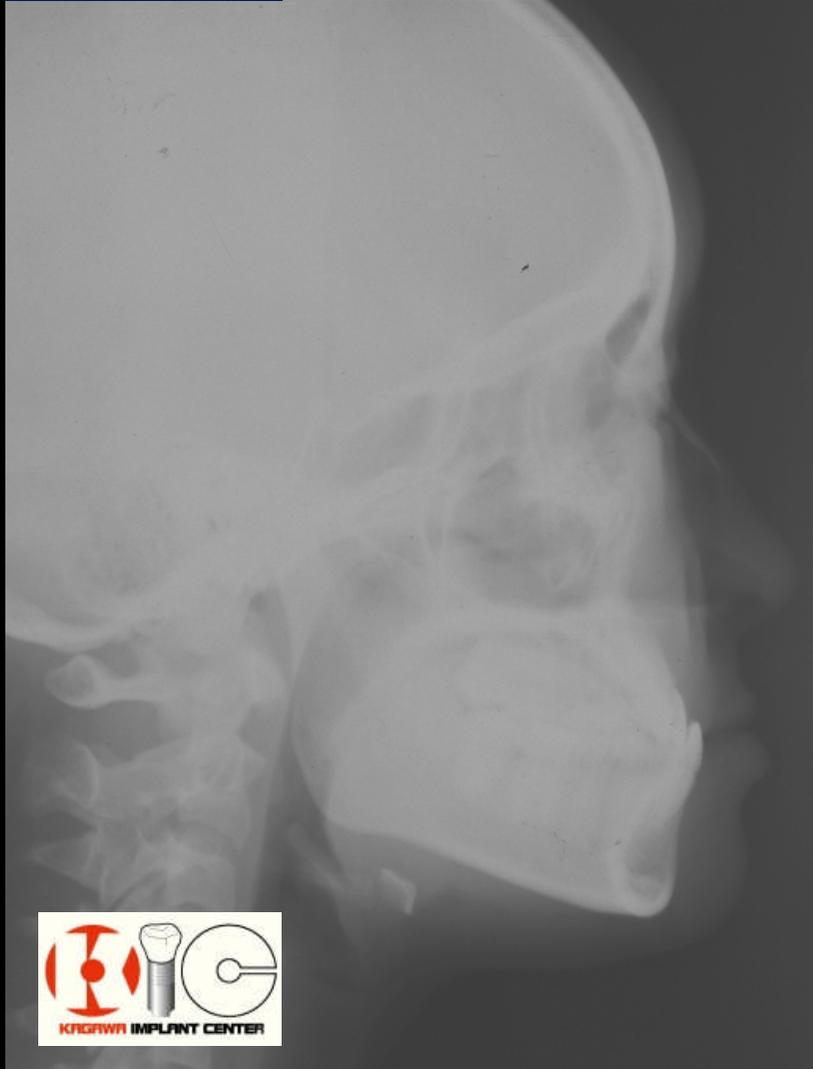

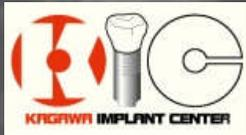

術後



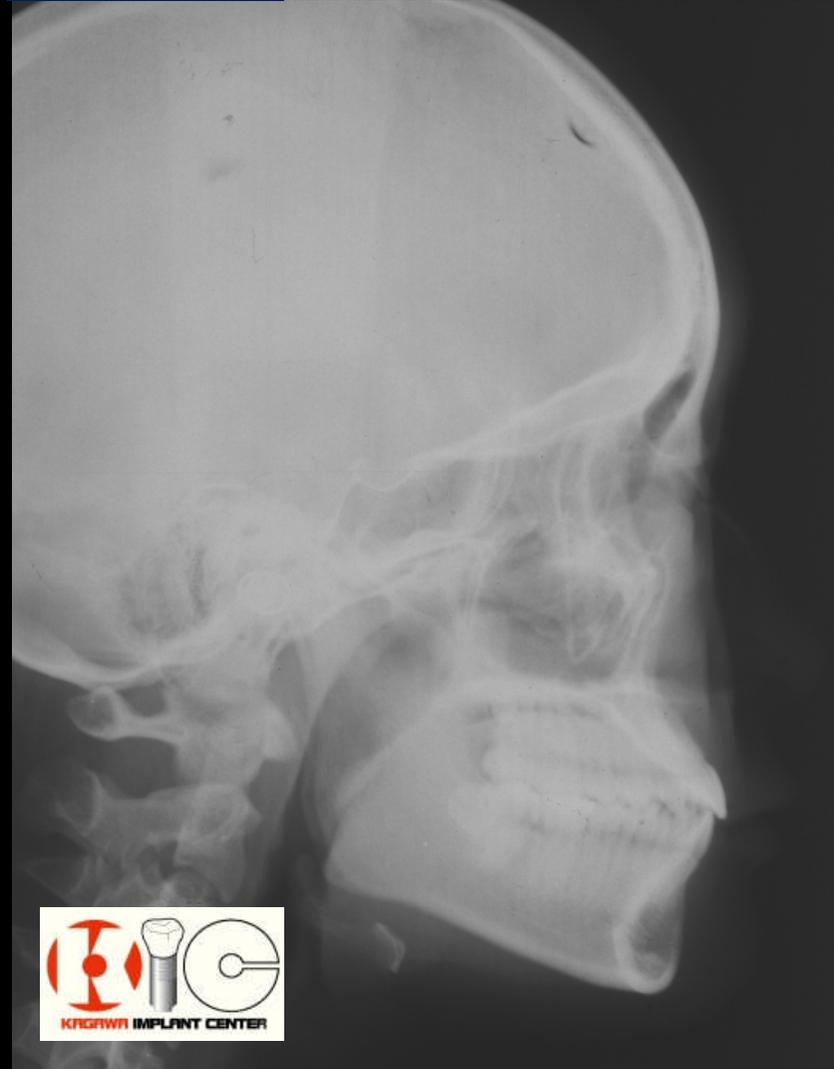

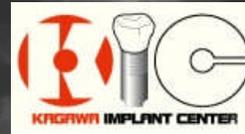

術前



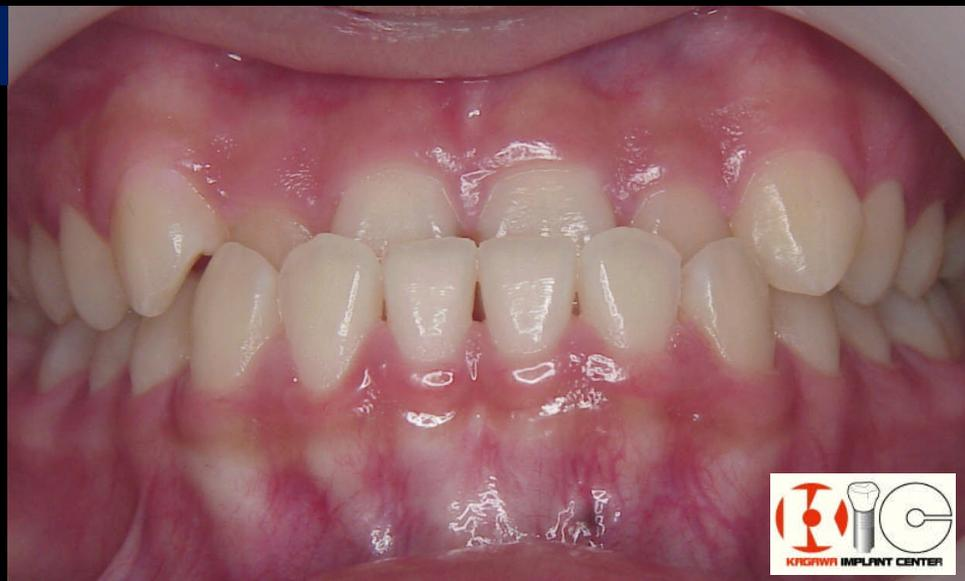

before & after

術後



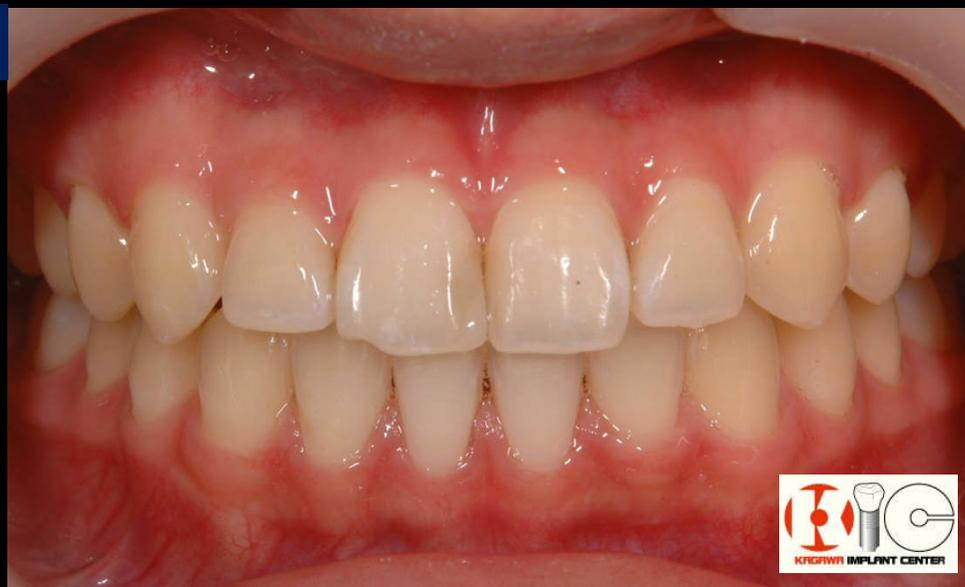

術後



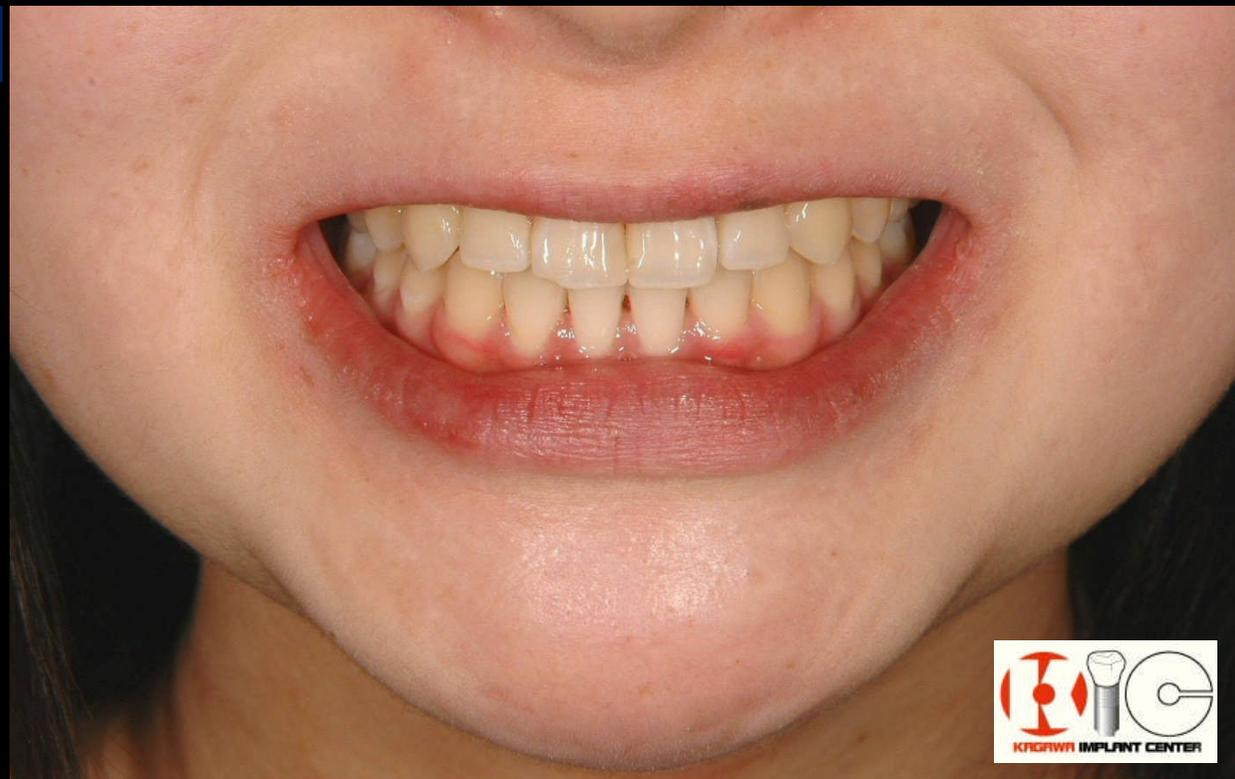

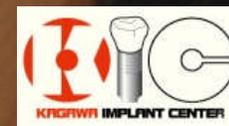

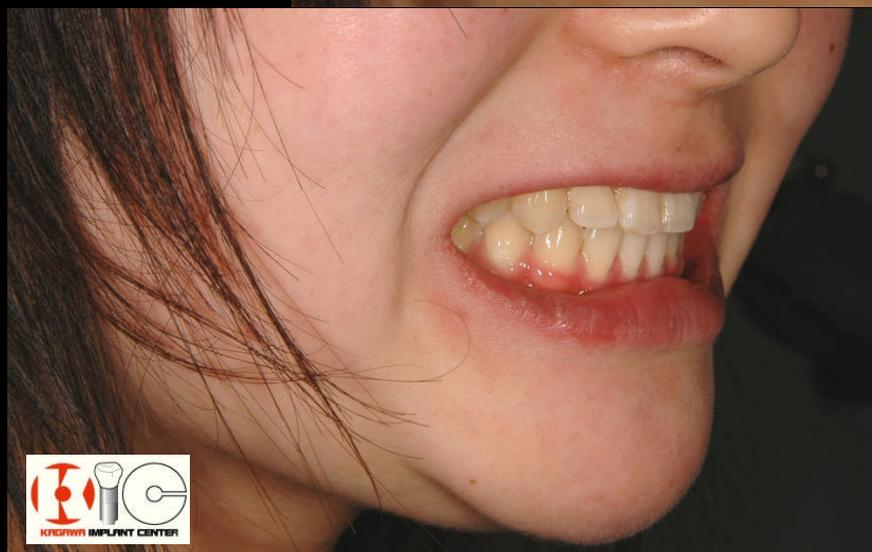

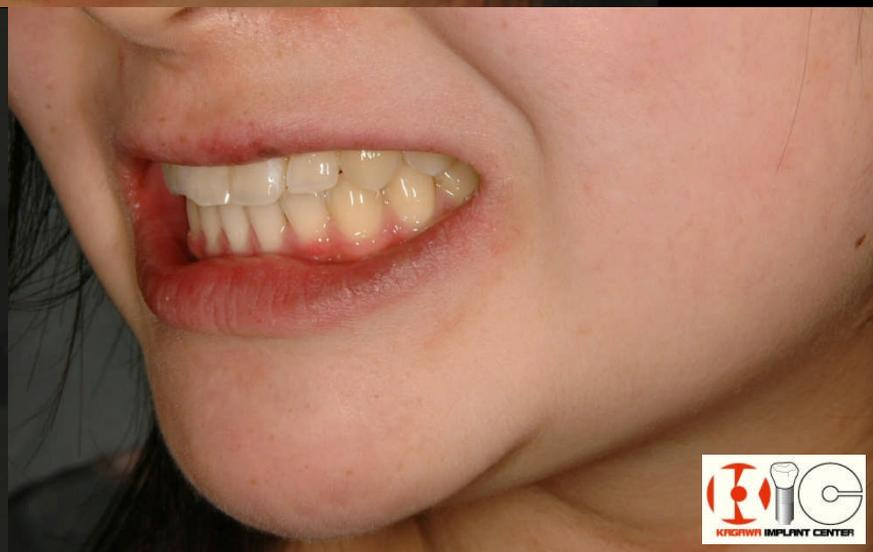

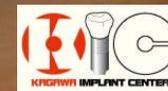

歯をきれいにしたい・・・
歯を白くしたい・・・
歯並びをきれいにしたい・・・
きれいなスマイルに憧れる・・・
笑顔に自信を持ちたい・・・
口もとの清潔感を演出したい・・・
若返りたい・・・
などなど



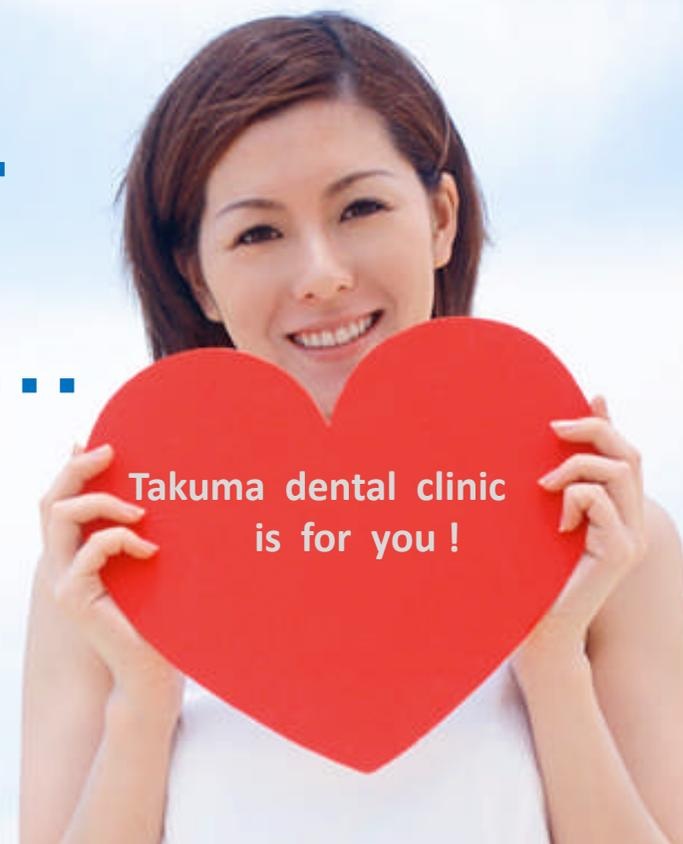

たくま歯科医院

お気軽にご相談下さい

【TEL】0120-57-9070/0877-25-9070