ラビアル(唇側・表側)矯正治療 2)-④ 反対咬合の改善

10歳 女の子

主訴:ようやく子供がその気になったので、受け口をなおして欲しい。外科手術は避けて欲しい。







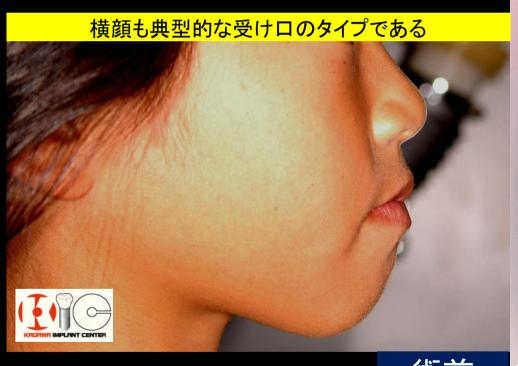

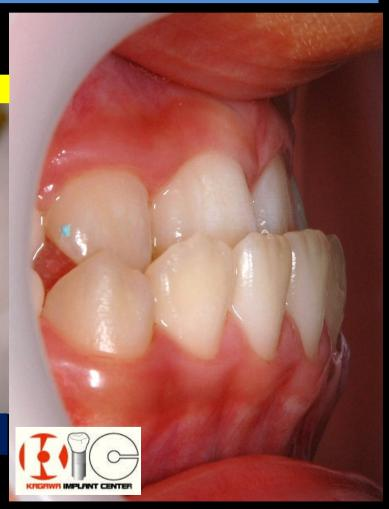

10歳 女の子

主訴:ようやく子供がその気になったので、受け口をなおして欲しい。外科手術は避けて欲しい。

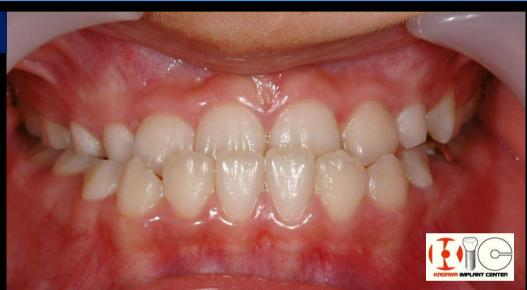

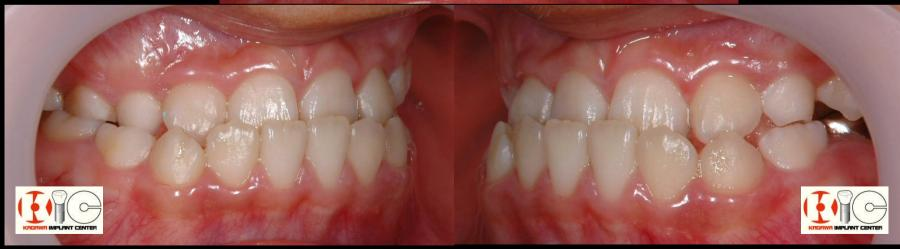

前歯の被蓋改善が急務でした。前歯だけではなく、奥歯の前後的な位置関係も不正を示していました。







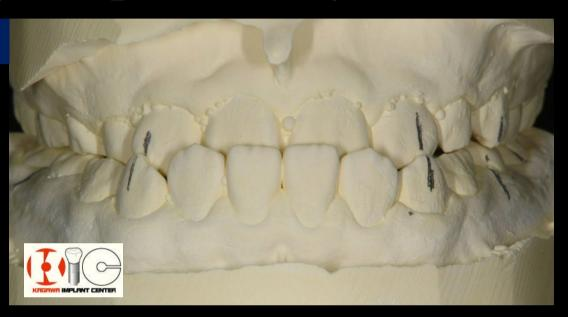

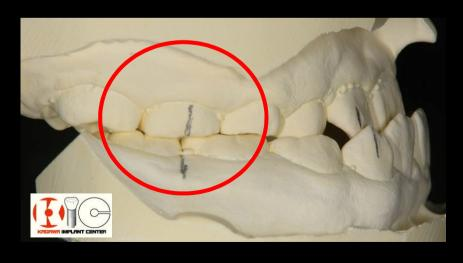

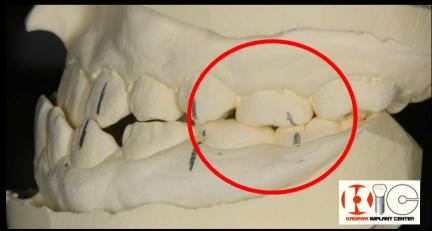

すでに骨格性の受け口でしたが、外科手術を回避するために、 できるだけ成長の残されている時期に、早期に治療介入する必 要性がありました。







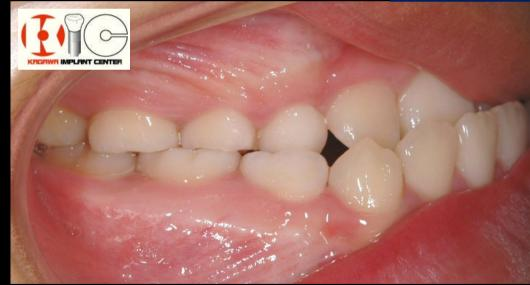

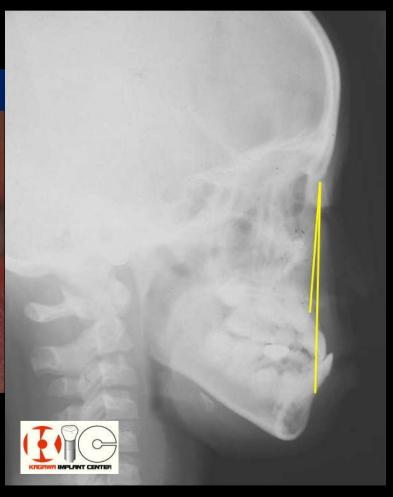

外科矯正を回避し、非抜歯矯正(抜歯をしない矯正)で、表側からのマルチブラケット(ブレース)治療を行いました。正面から見た変化を示します。









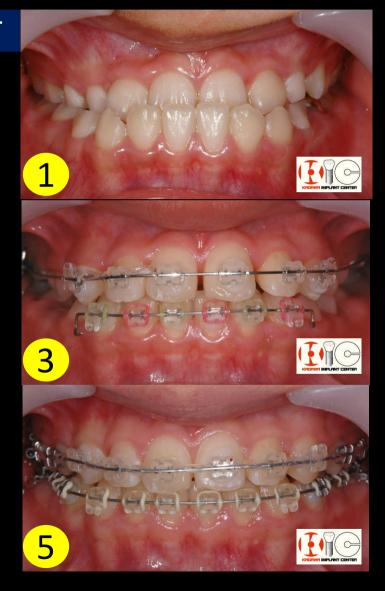

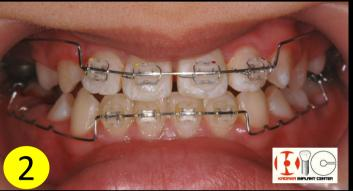

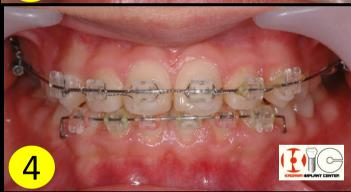

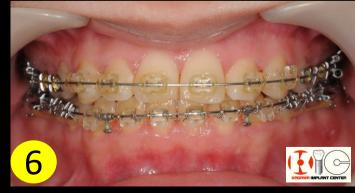

上顎(うわアゴ)の咬合面から見た変化を示します。





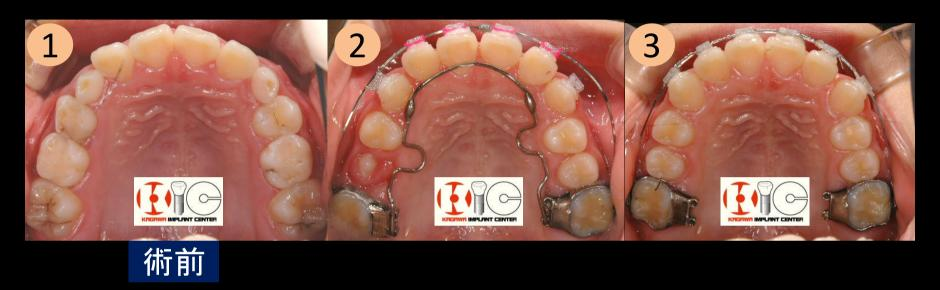

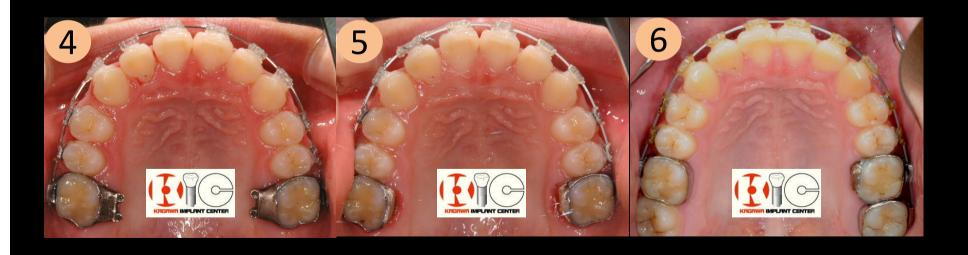

下顎(したアゴ)の咬合面から見た変化を示します。







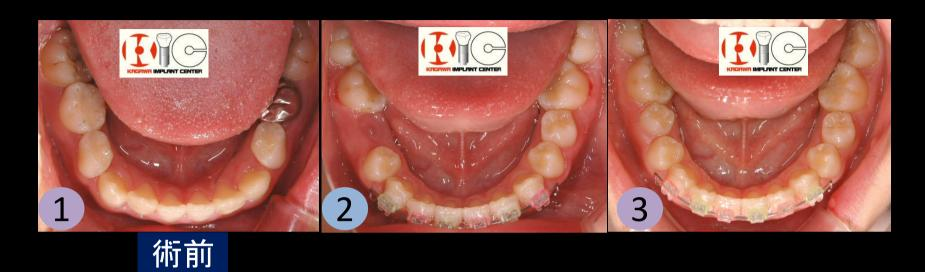

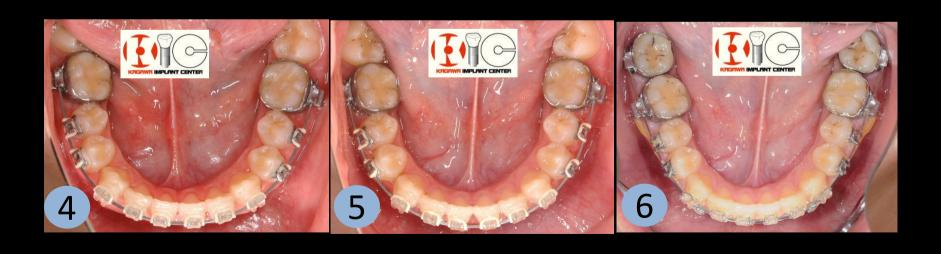

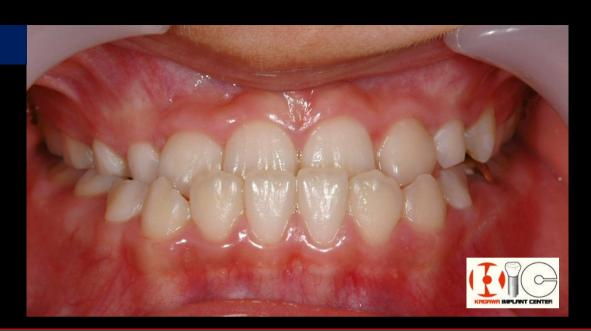

before & after





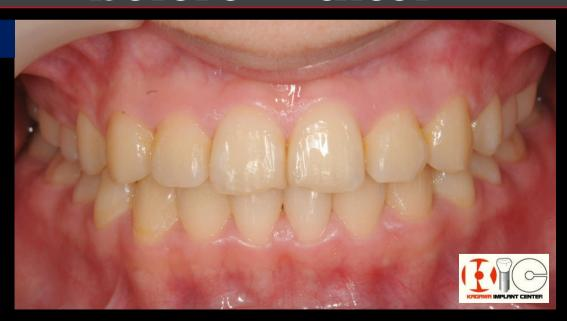

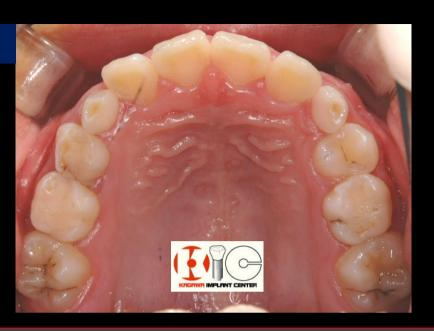

before & after





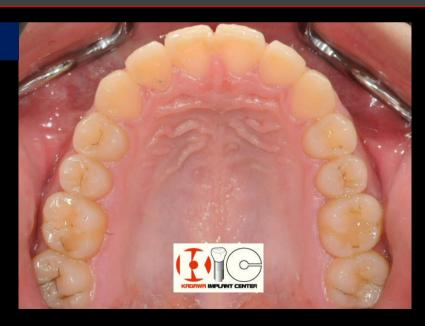

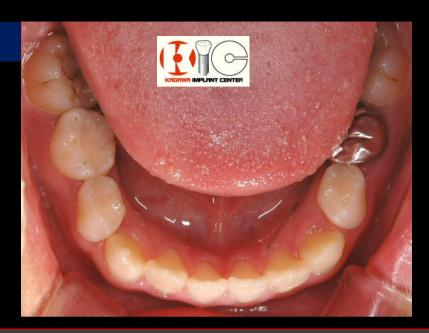

before & after





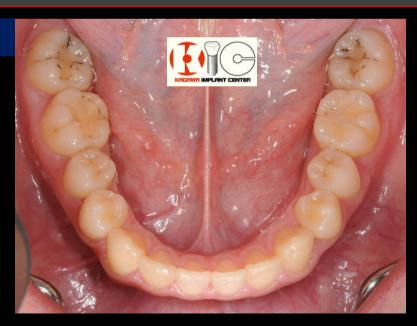

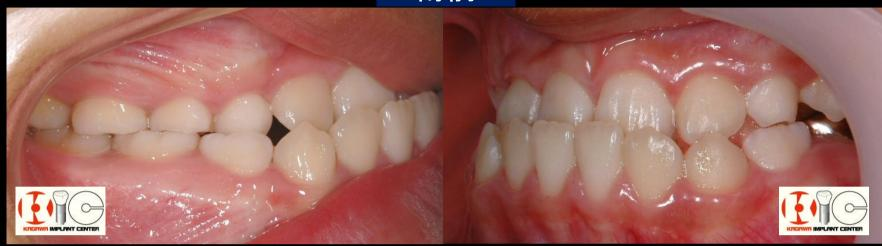

before & after





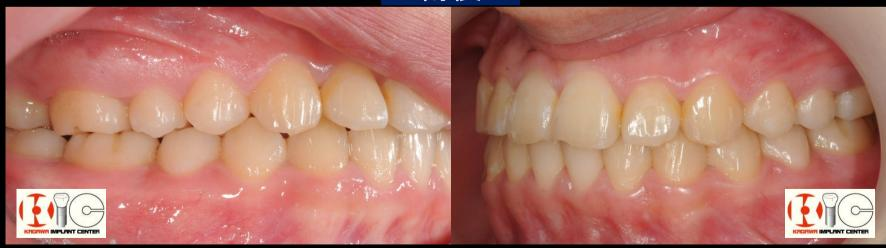

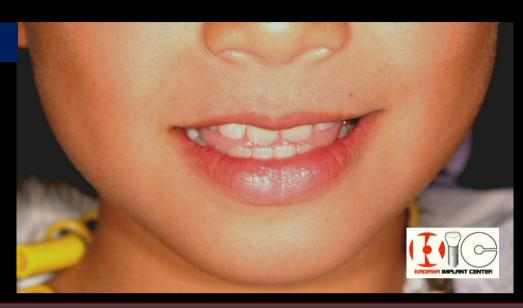

before & after



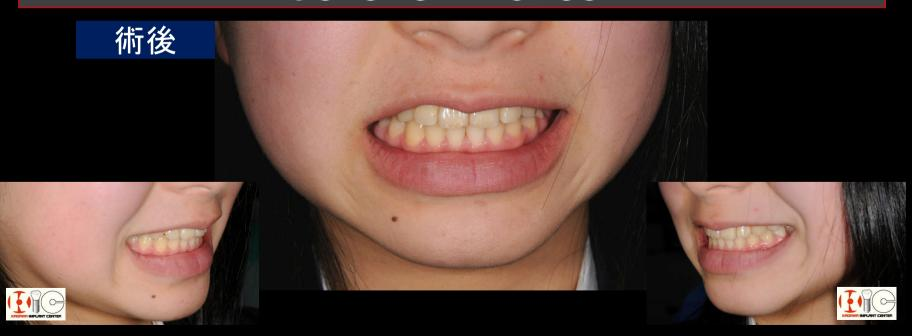

before & after





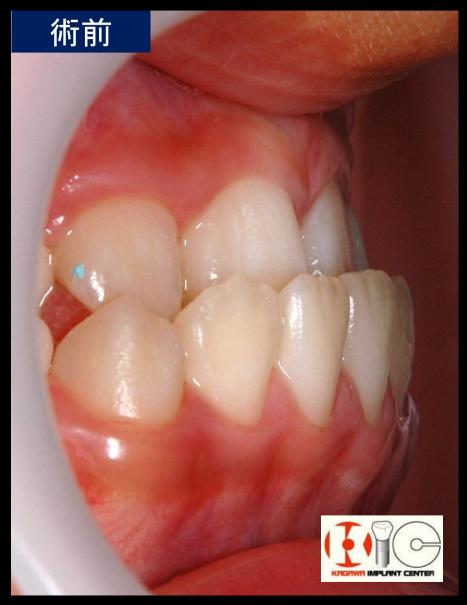

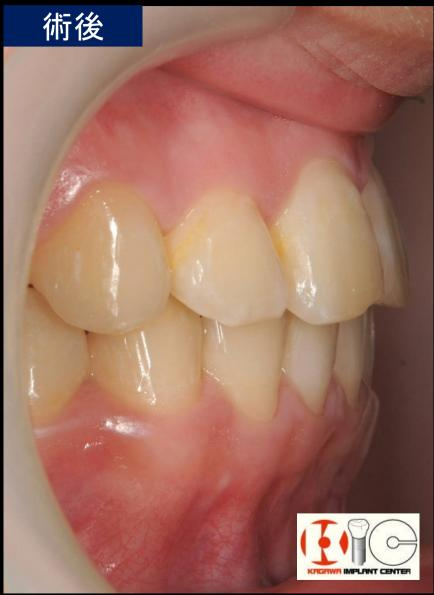

TOTAL PRINTERS

before & after

術後





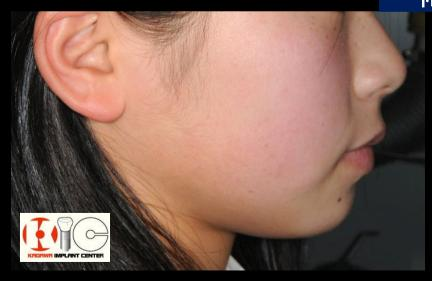

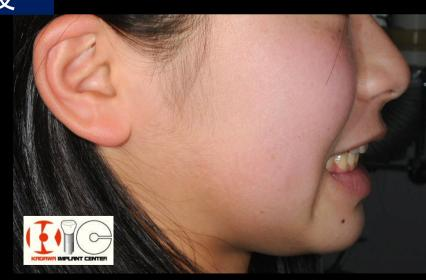

歯をきれいにしたい・・・ 歯を白くしたい・・・ 歯並びをきれいにしたい・・・ きれいなスマイルに憧れる・・・ 笑顔に自信を持ちたい・・・ 口もとの清潔感を演出したい・・・ 若返りたい・・・ などなど





お気軽にご相談下さい 【TEL】0120-57-9070/0877-25-9070