

## ラビアル(唇側・表側)矯正治療 2)-② 叢生の改善

9歳 女の子

主訴:八重歯が気になる。矯正歯科を数件回ったが、永久歯の抜歯が必要だと言われた。抜かずに矯正できないか？診察希望。



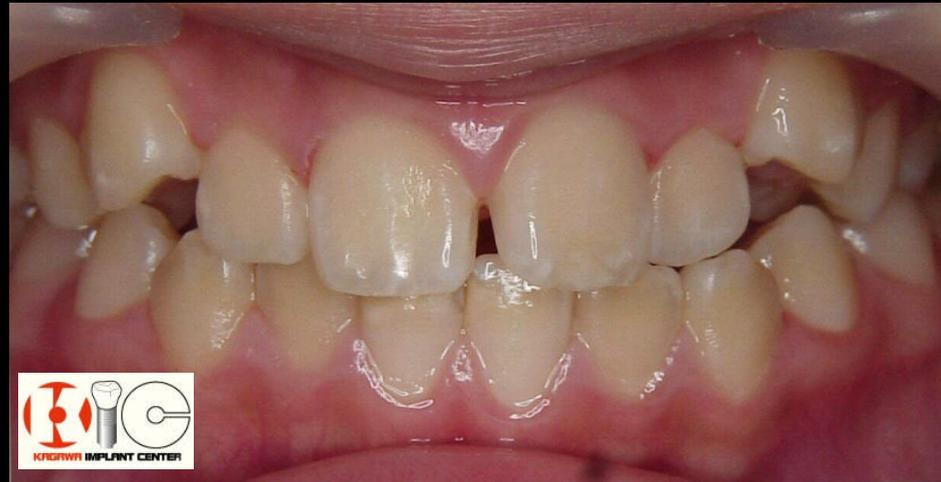

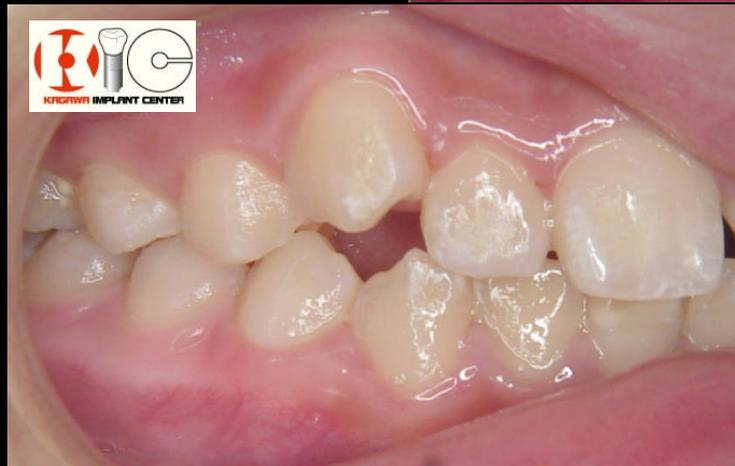

術前



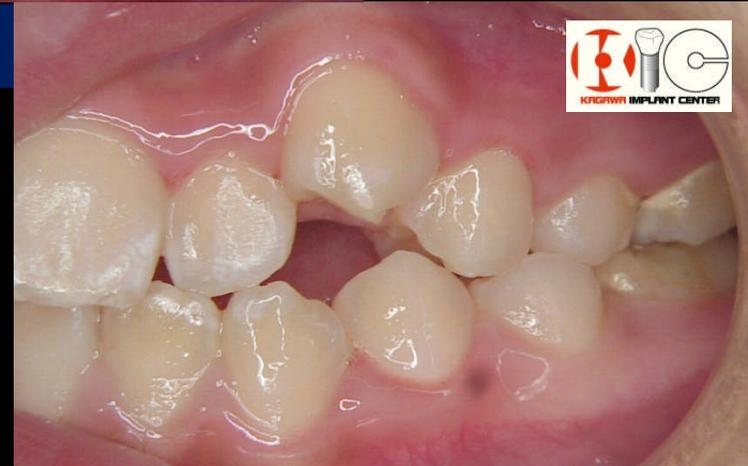

9歳 女の子

主訴:八重歯が気になる。矯正歯科を数件回ったが、永久歯の抜歯が必要だと言われた。抜かずに矯正できないか？診察希望。



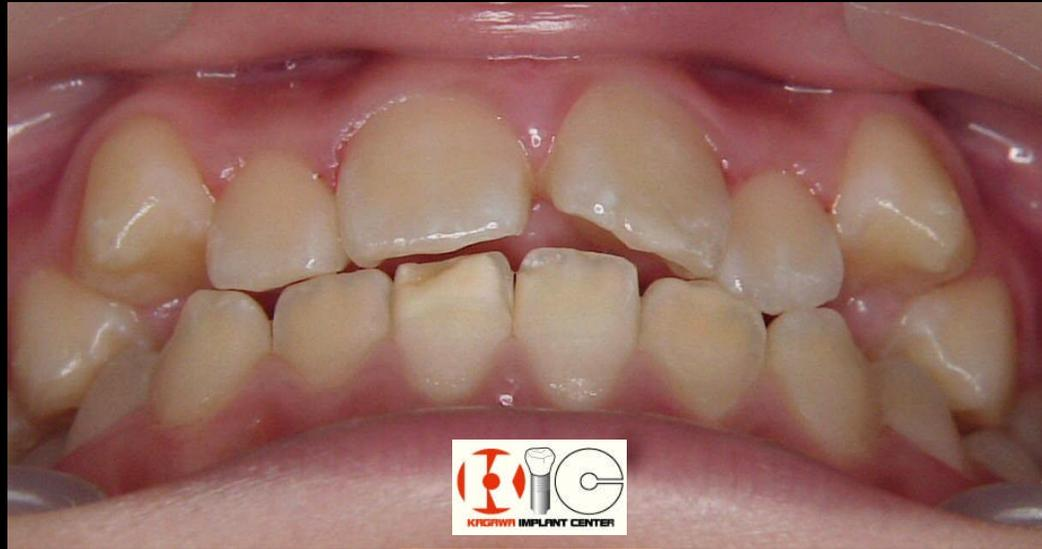

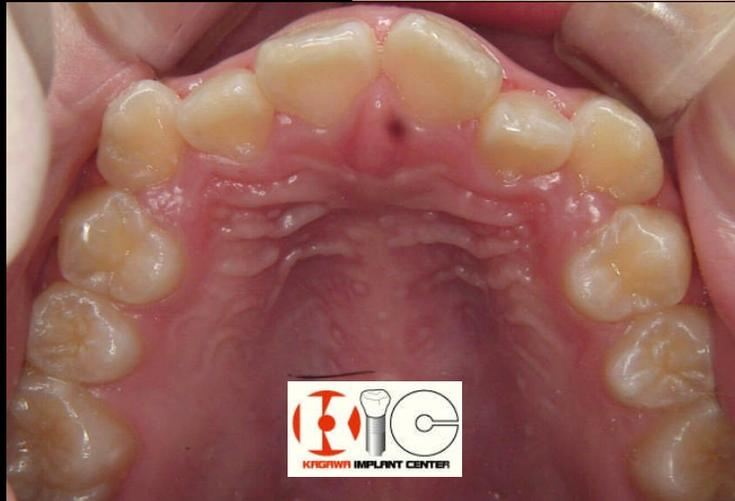

術前



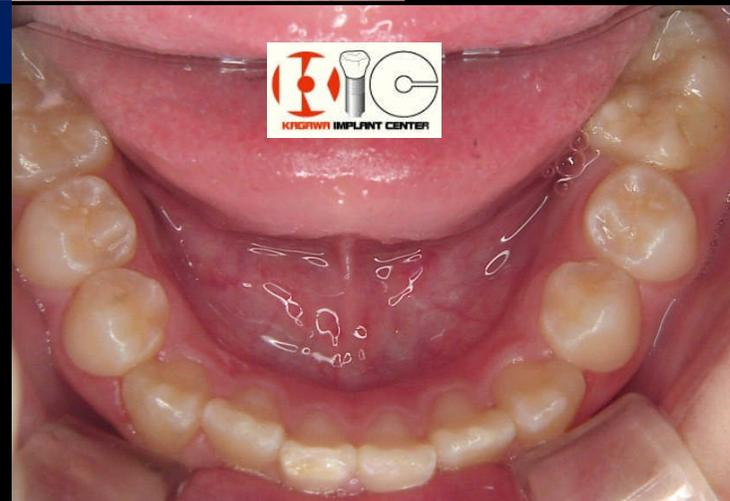

まだ第2大臼歯(12歳臼歯)の萌出前でしたので、まず第1大臼歯(6歳臼歯)を奥に移動して、犬歯(八重歯)を整列するスペースを確保できるような治療計画を立てました。第1大臼歯(6歳臼歯)の遠心移動のための装置として『ペンデュラム装置』を作製しました。

犬歯(八重歯)

犬歯(八重歯)



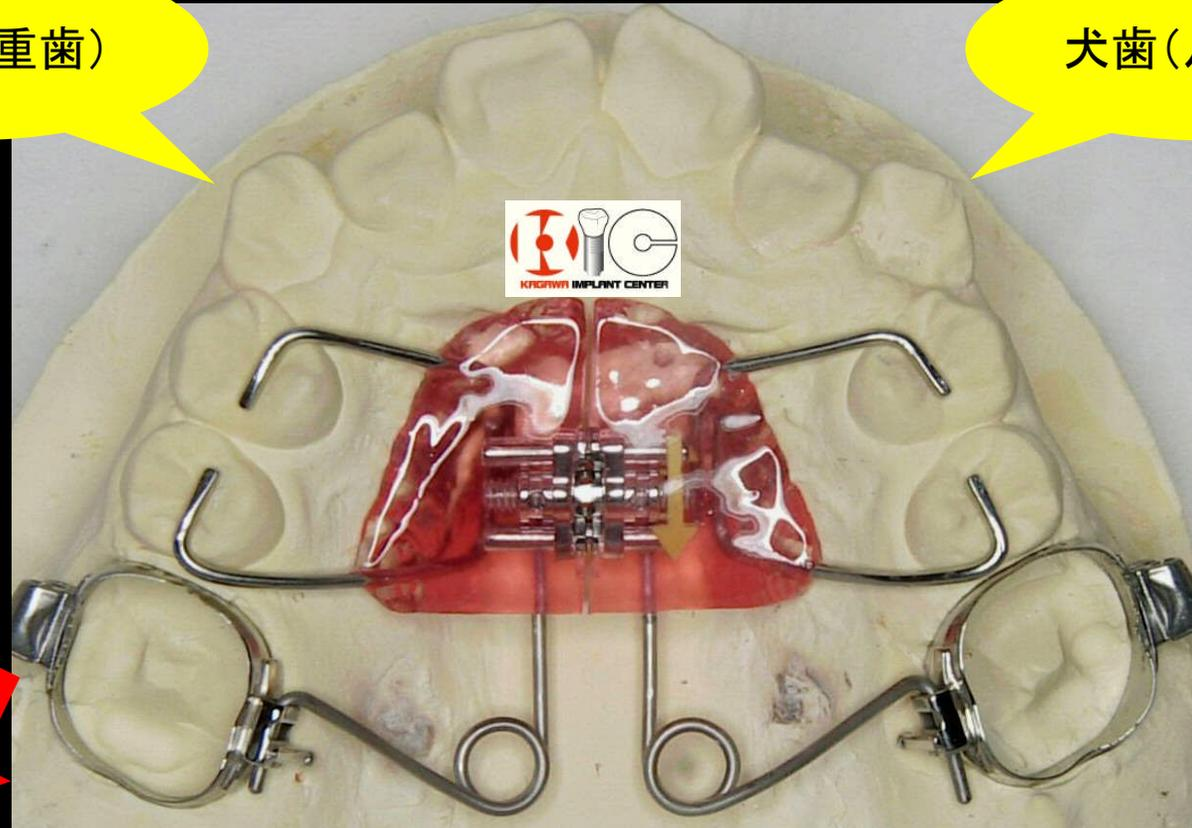

咬合面から見た変化を示します。上顎(うわアゴ)の第1大臼歯(6歳臼歯)の遠心移動後、マルチブラケット(ブレース)装置で仕上げを行いました。

## 術前



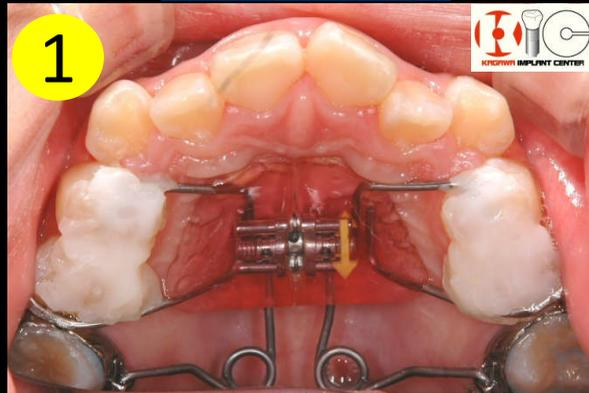

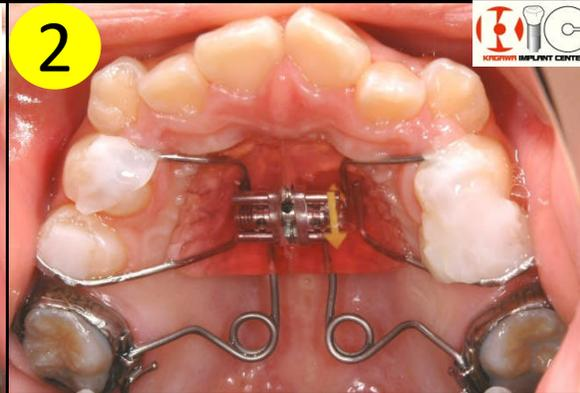

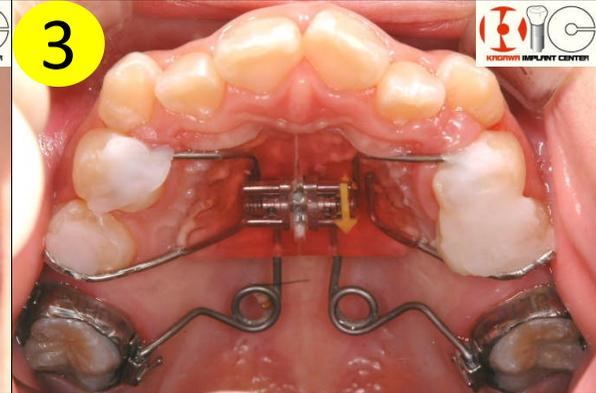

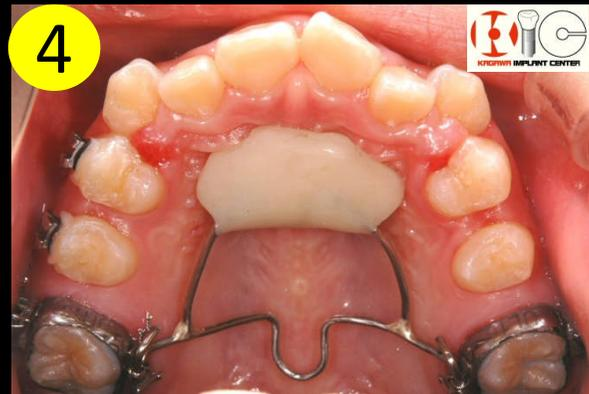

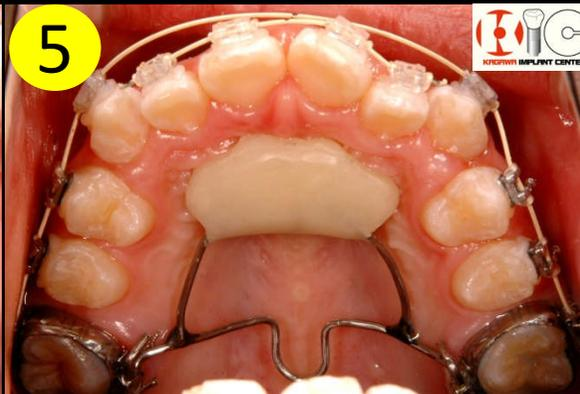

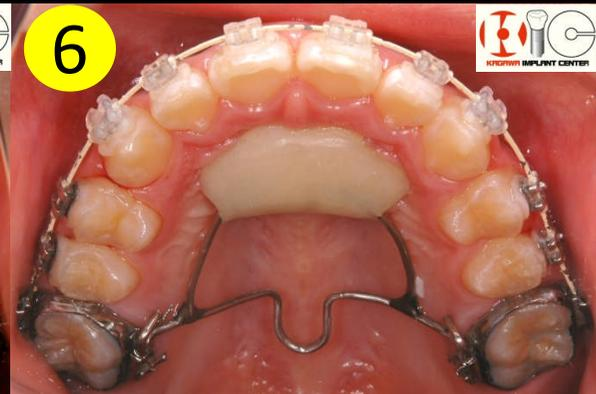

# before & after

術前



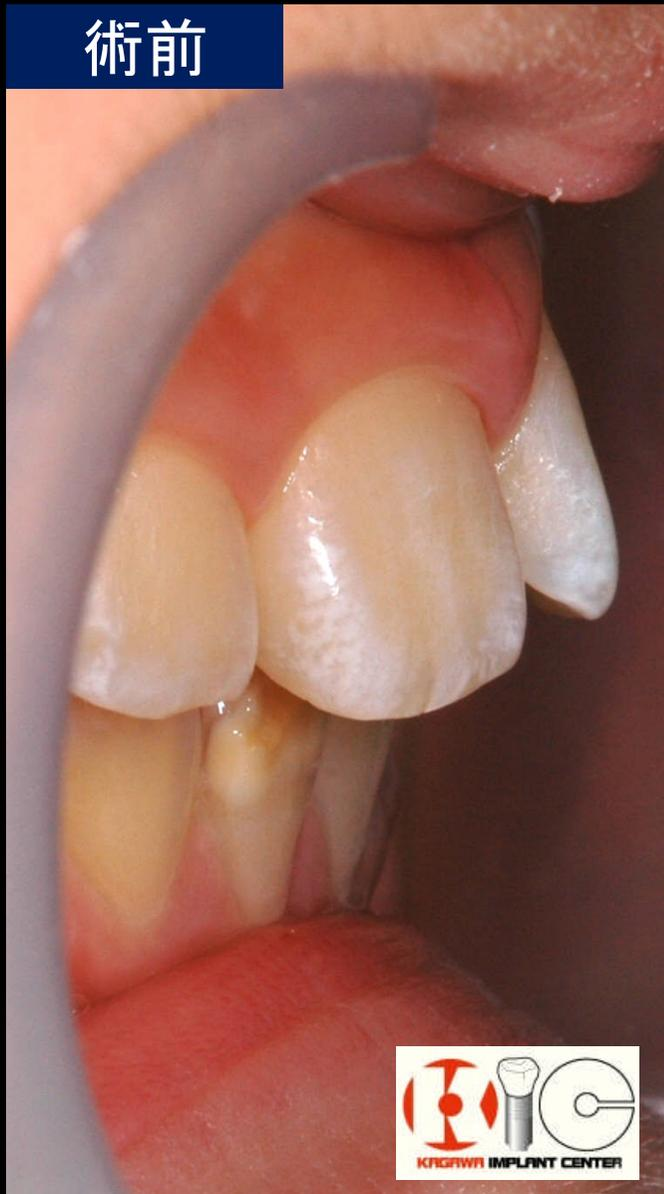

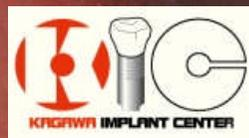

術後



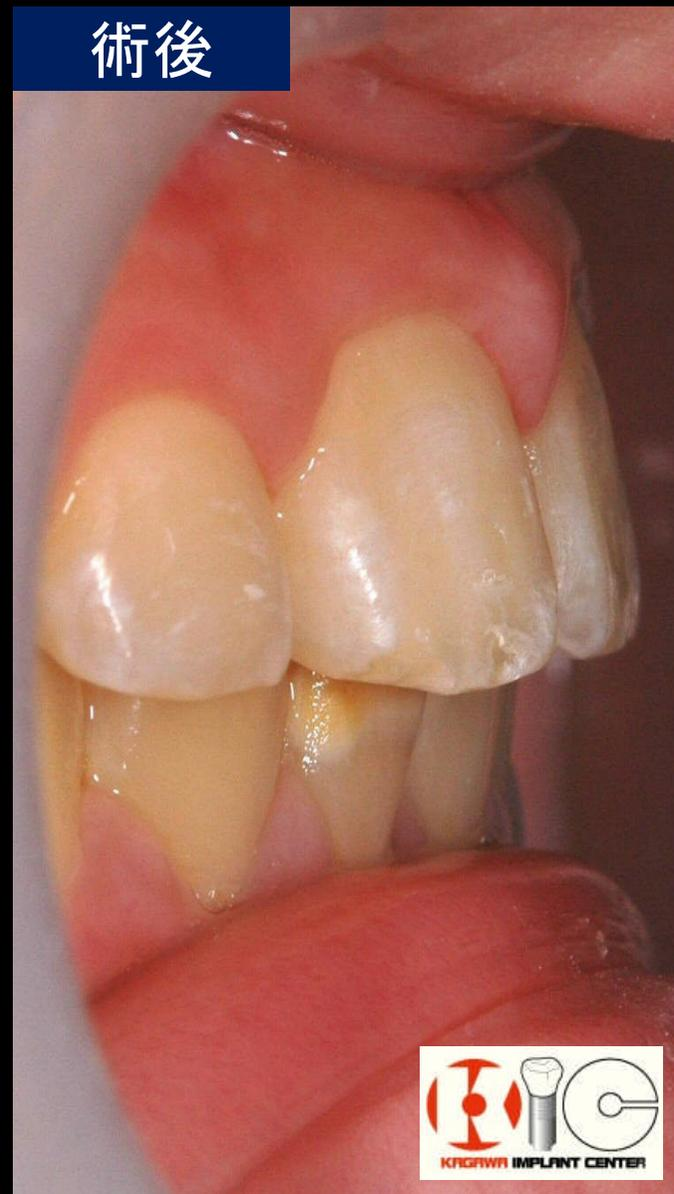

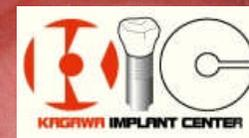

術前



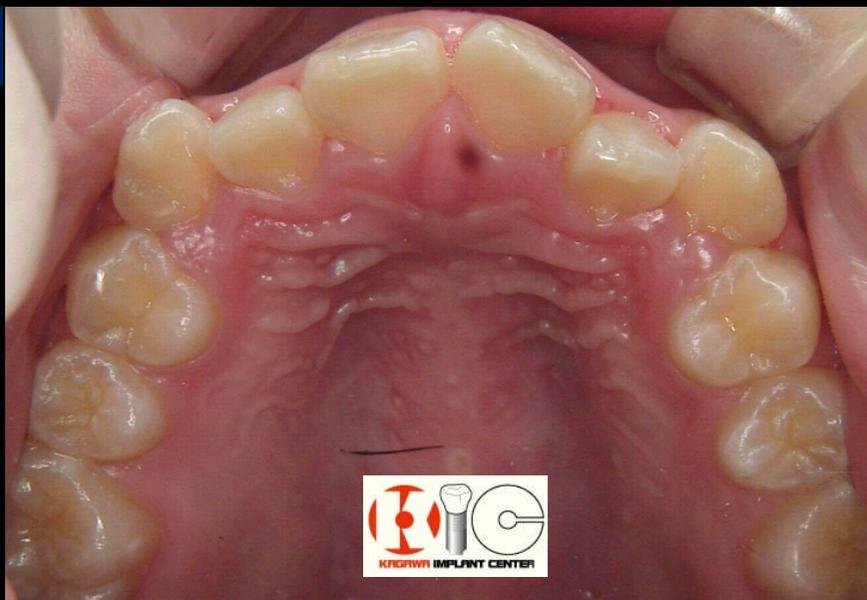

before & after

術後



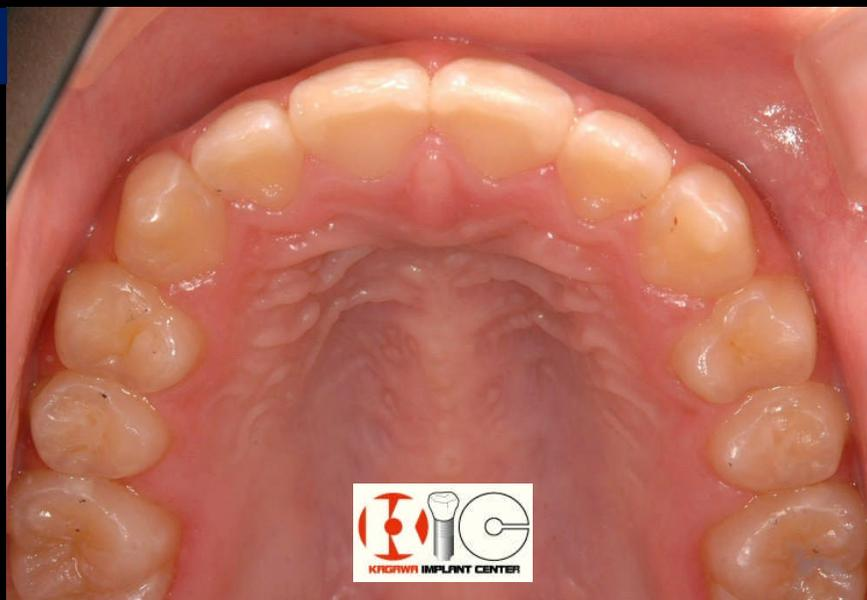

術前



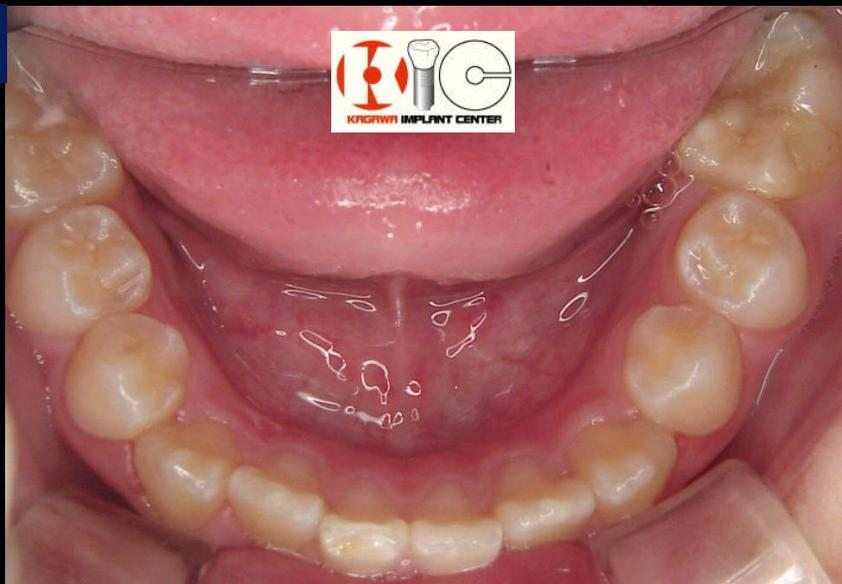

before & after

術後



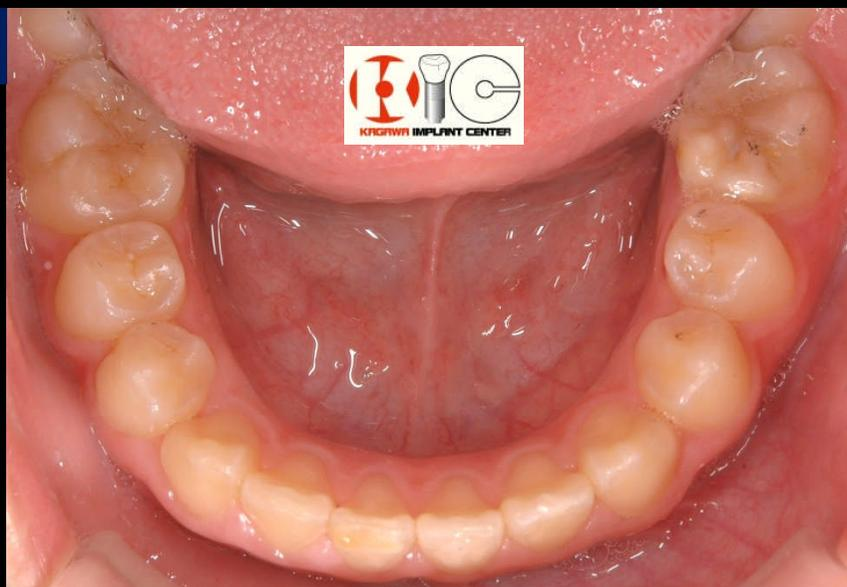

術前



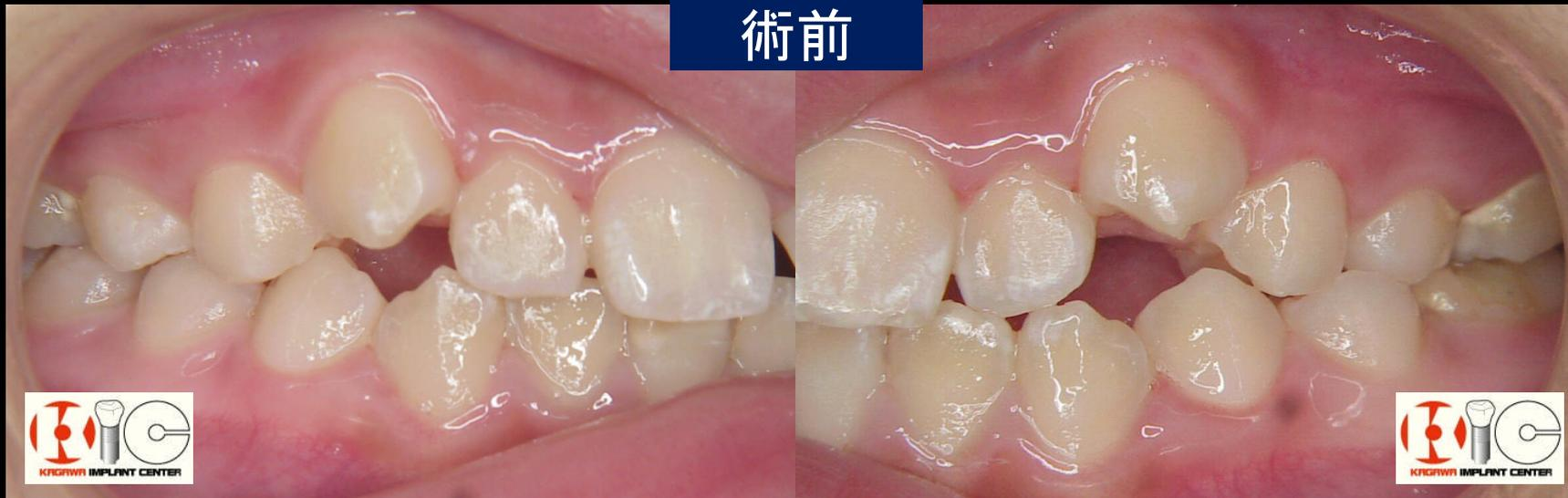

before & after

術後



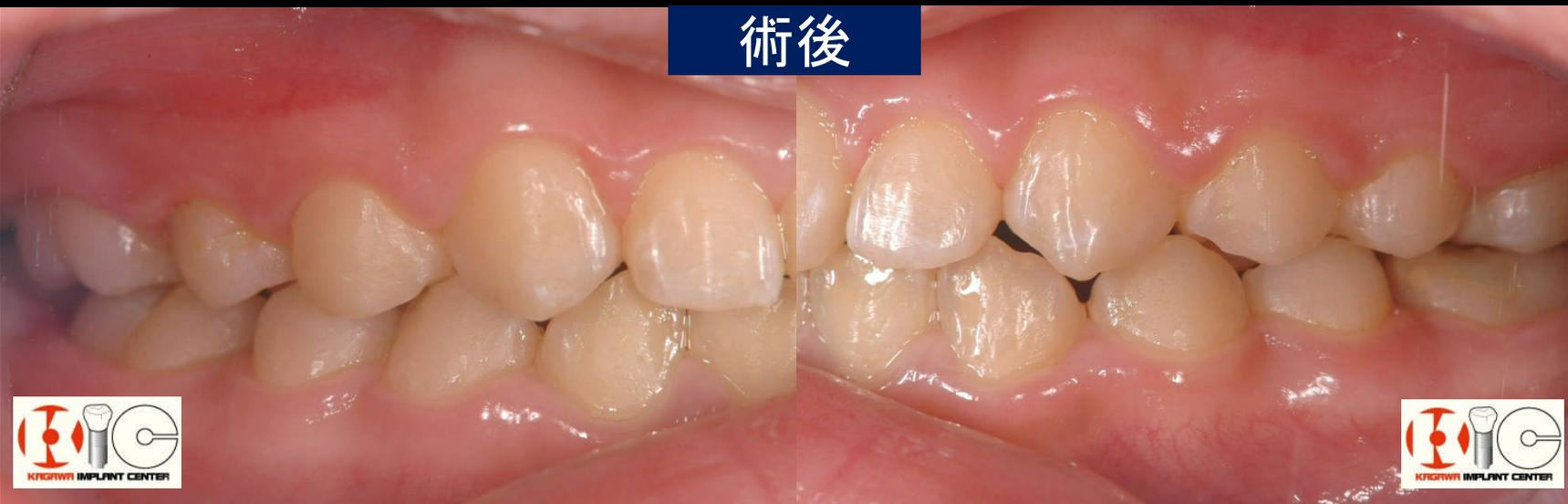

術前



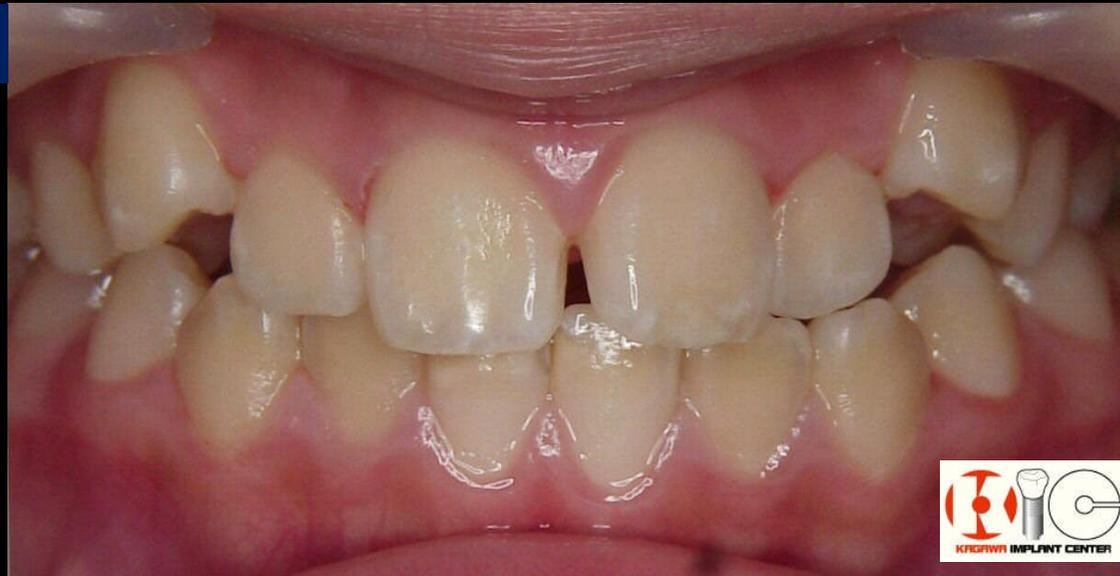

before & after

術後



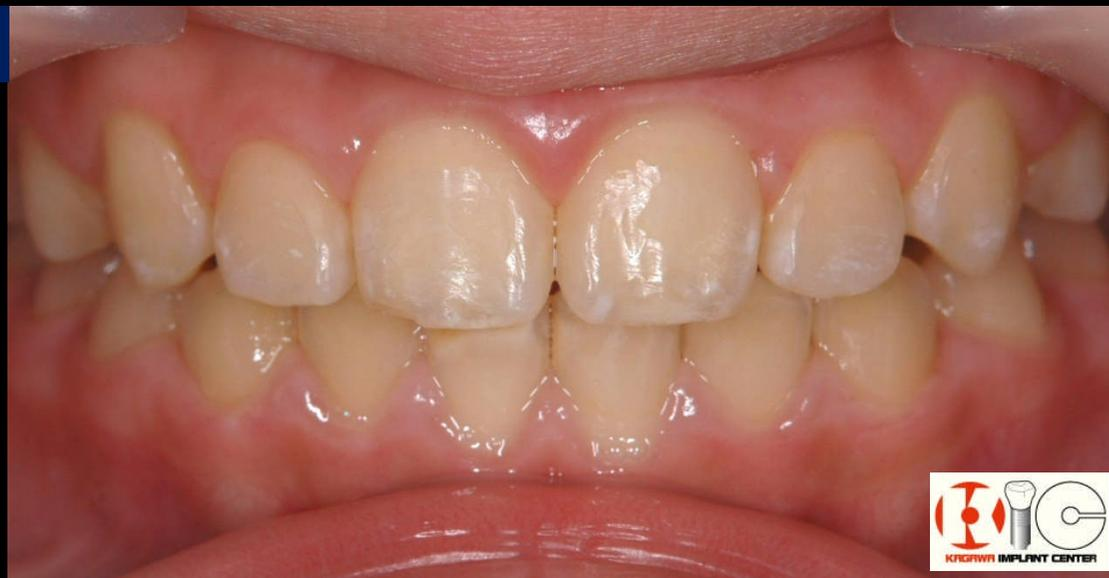

術前



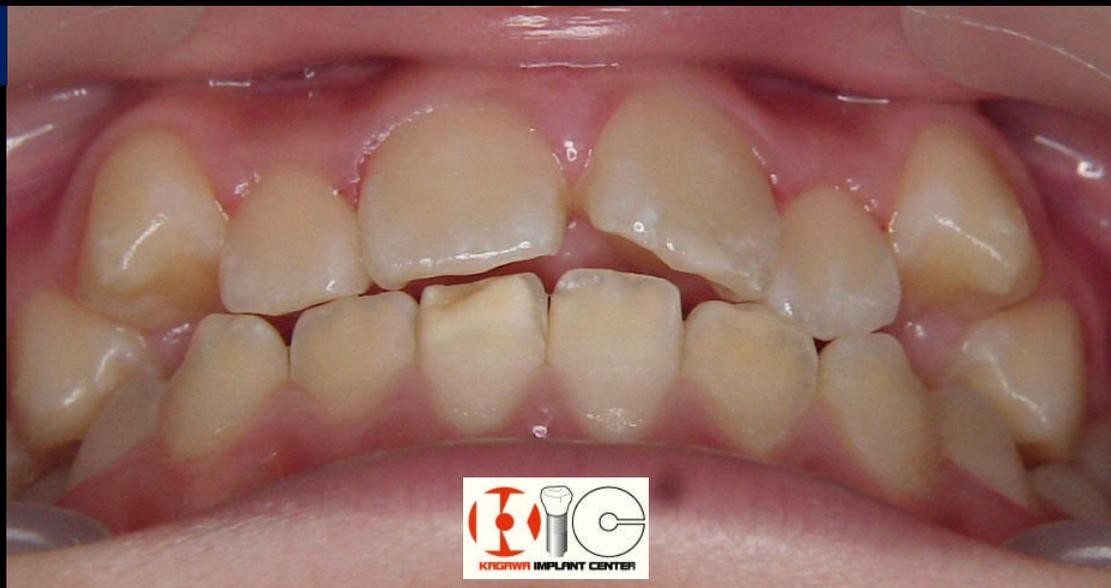

before & after

術後



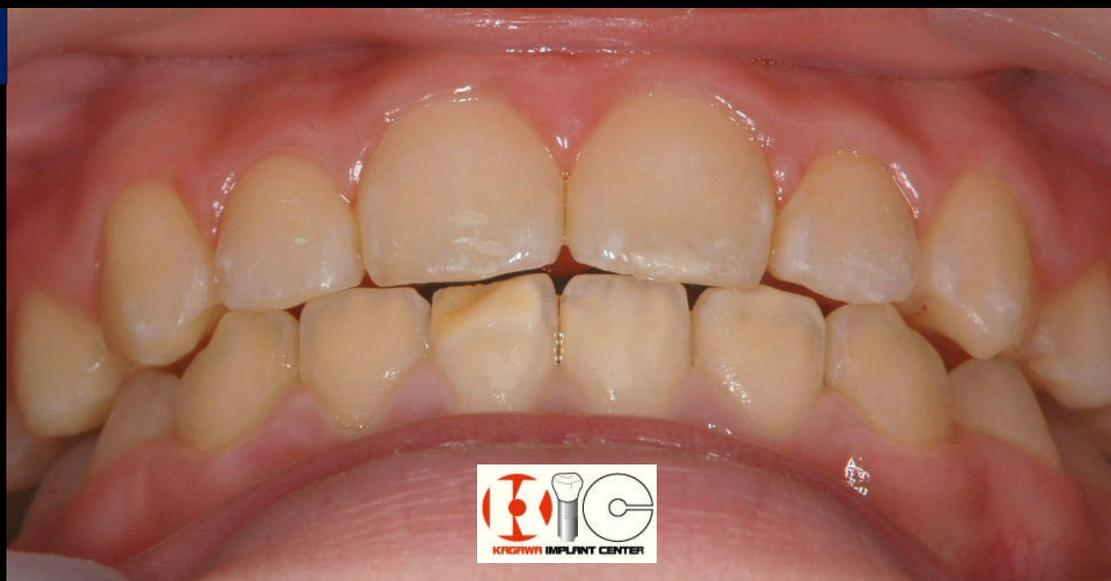

歯をきれいにしたい・・・  
歯を白くしたい・・・  
歯並びをきれいにしたい・・・  
きれいなスマイルに憧れる・・・  
笑顔に自信を持ちたい・・・  
口もとの清潔感を演出したい・・・  
若返りたい・・・  
などなど



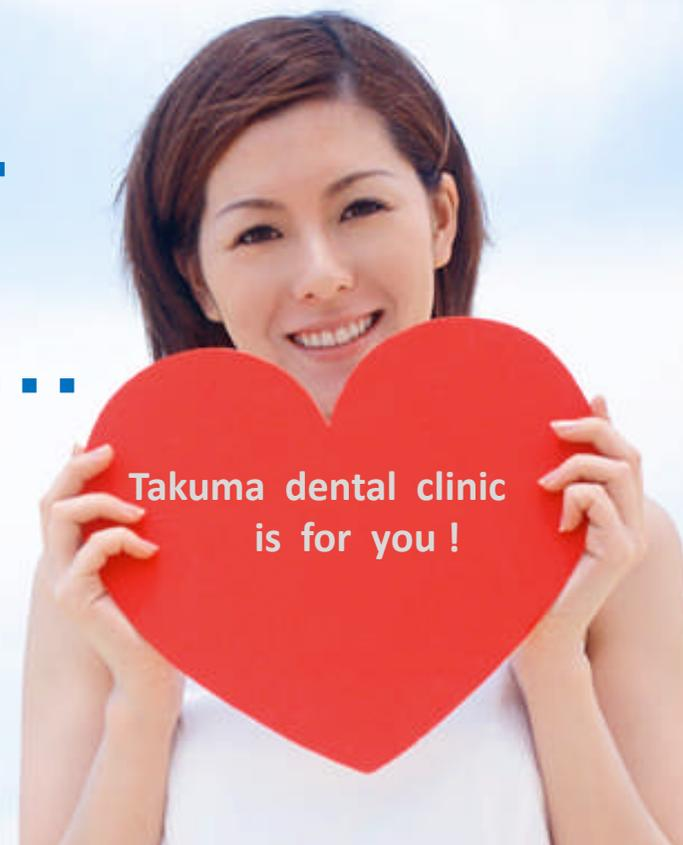

たくま歯科医院

お気軽にご相談下さい

【TEL】0120-57-9070/0877-25-9070