

ラビアル(唇側・表側)矯正治療 2)-(19) 上下顎前突 及び 叢生の改善

27歳 女性

主訴:歯並びと口元をきれいにしたい。大人でも、どの程度まで矯正治療が可能か知りたい。きれいになるならば、矯正治療希望。

術前



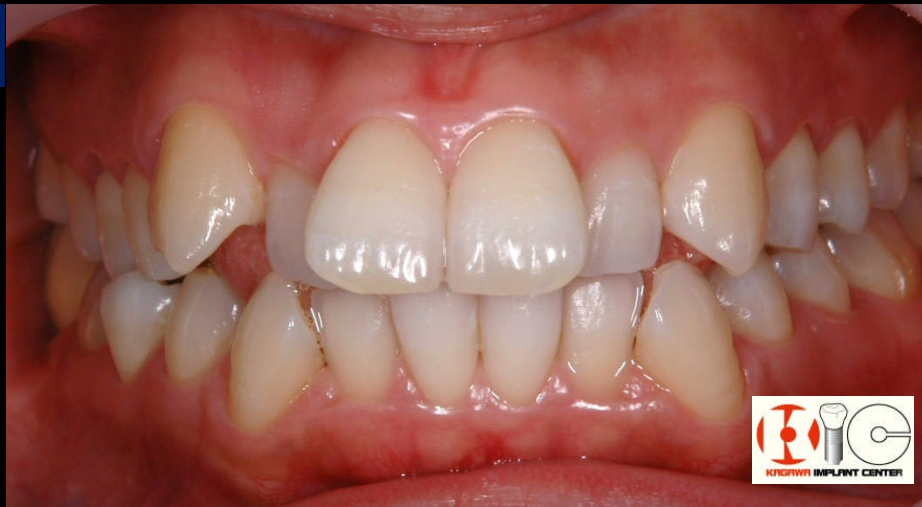

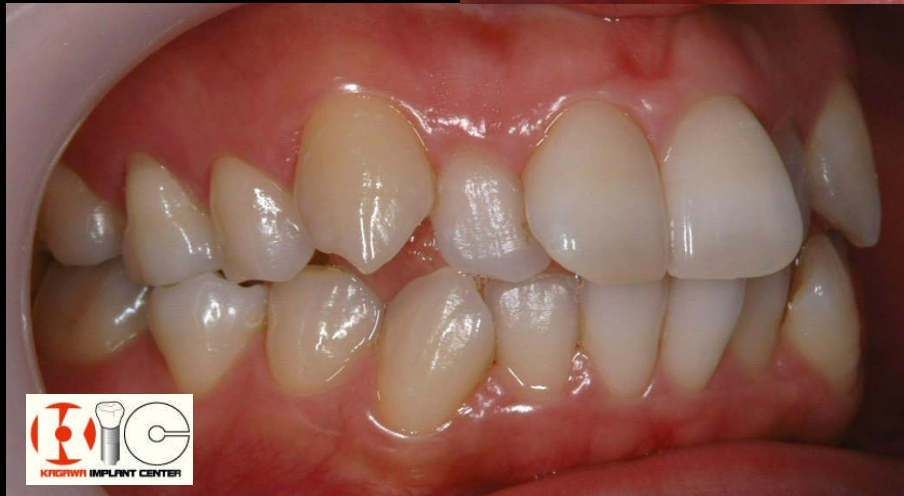

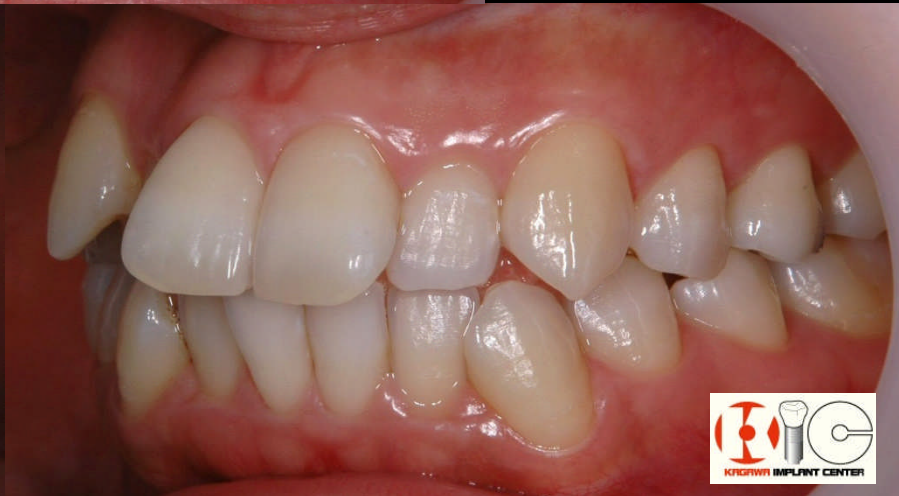

27歳 女性

主訴:歯並びと口元をきれいにしたい。大人でも、どの程度まで矯正治療が可能か知りたい。きれいになるならば、矯正治療希望。



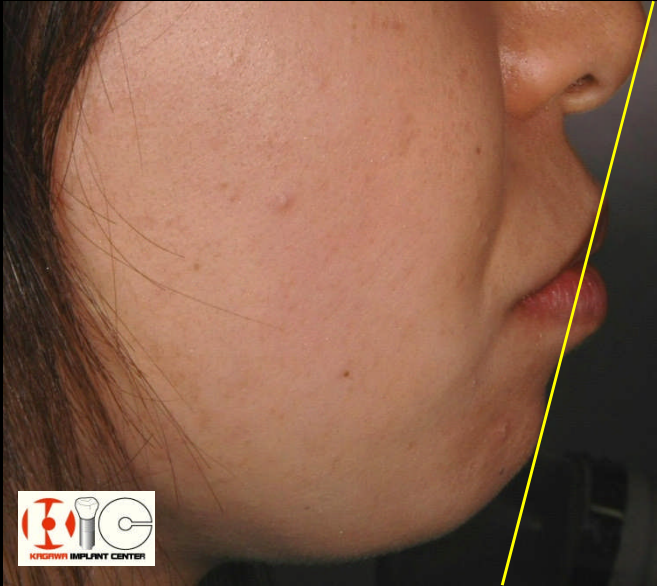

術前

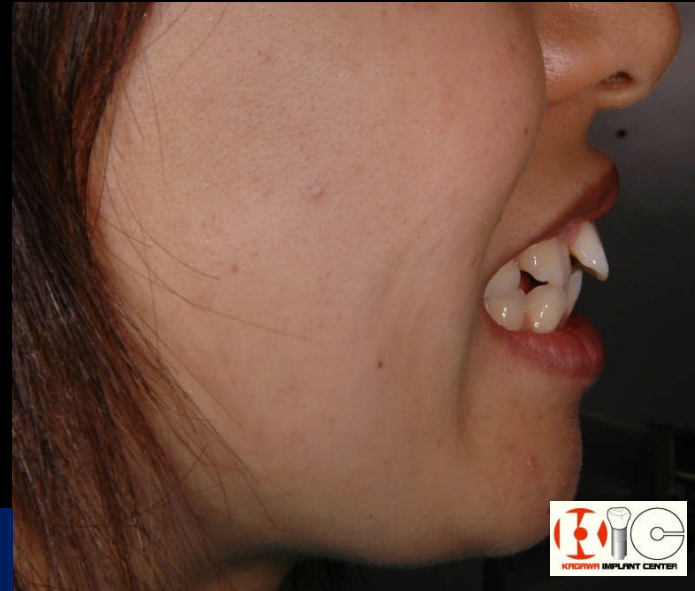

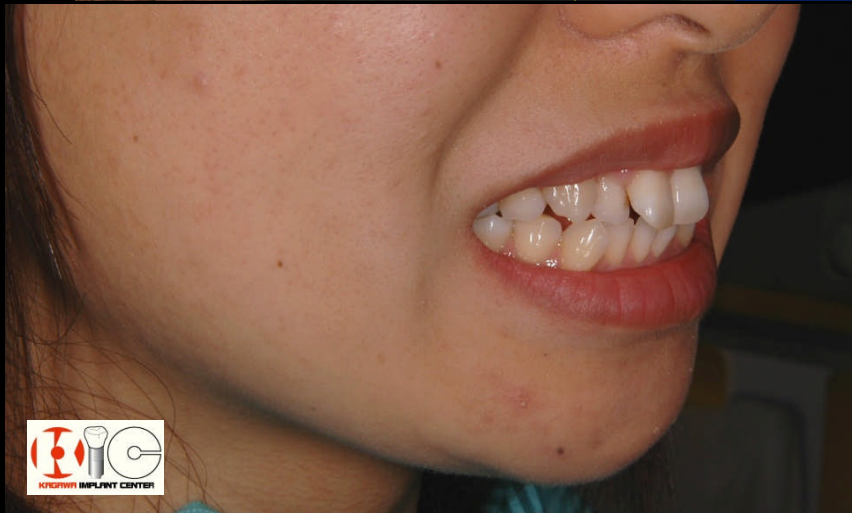

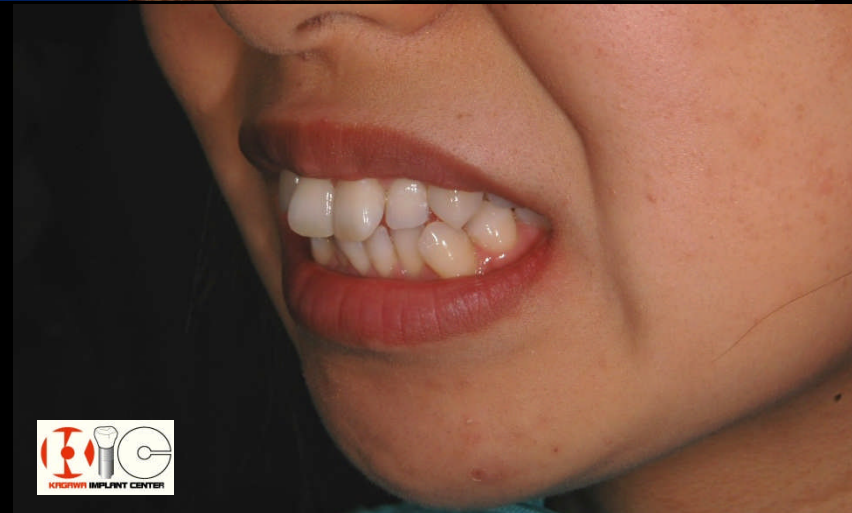

術前



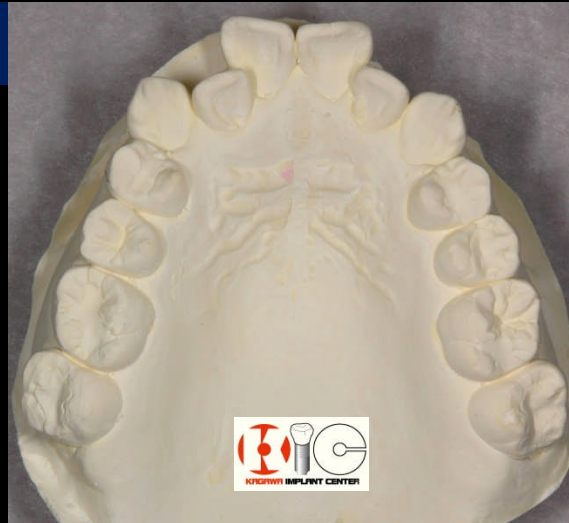

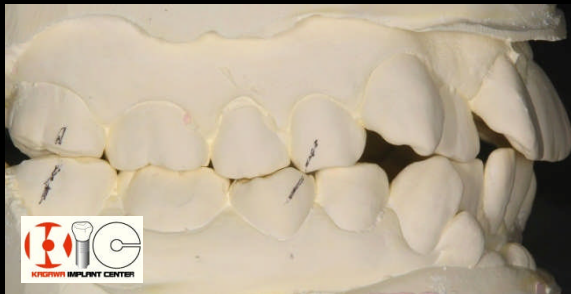

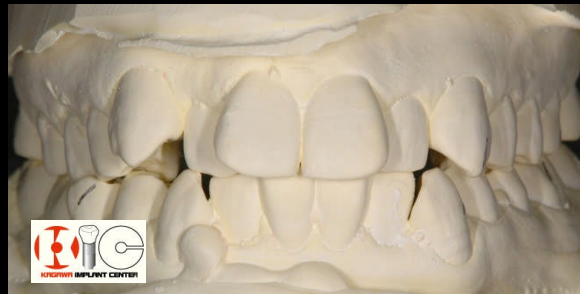

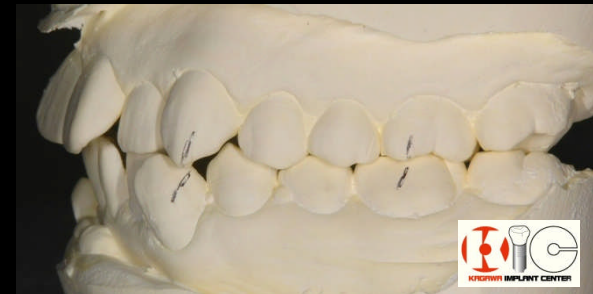

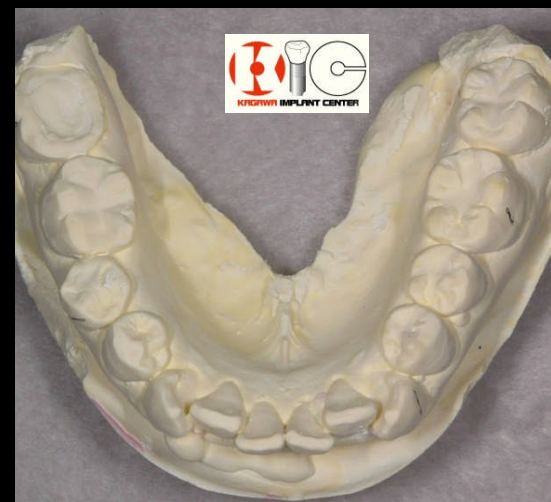

叢生(歯がガタガタした状態)により、前歯の突出度は大きく、レントゲン写真からは、上下ともに前歯の傾斜度が強いことが見てとれます。

術前



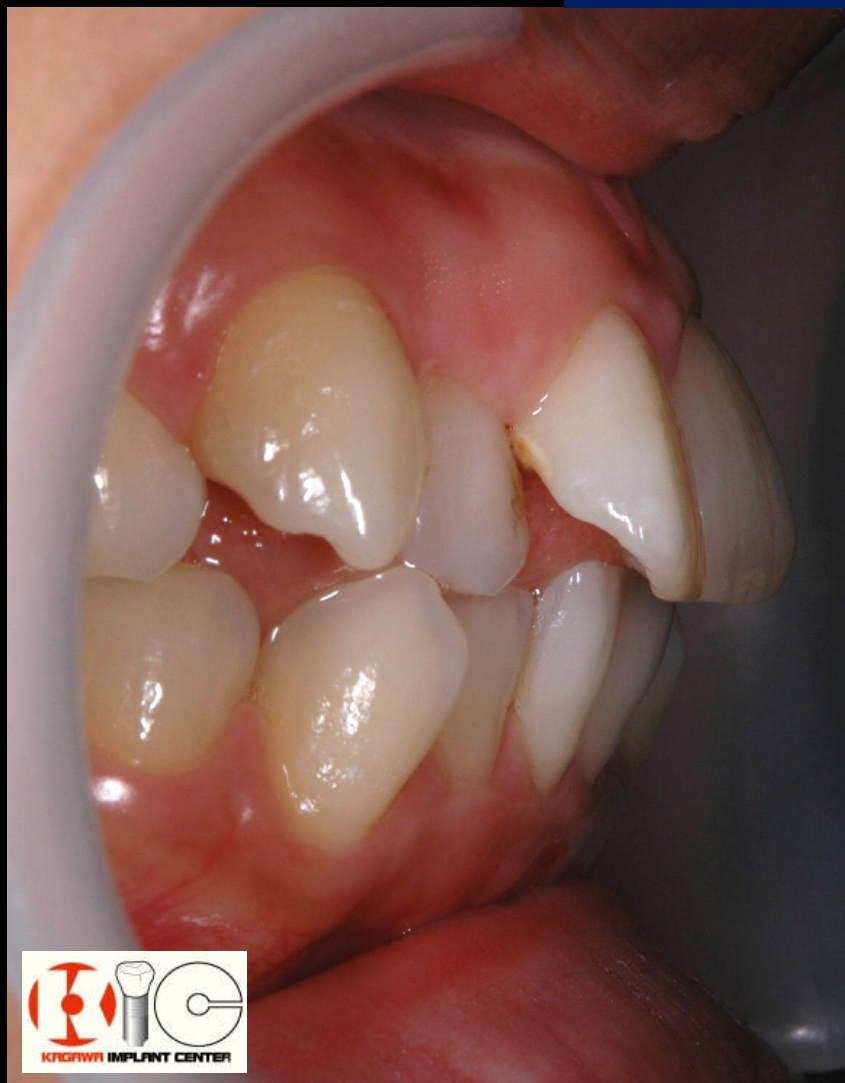

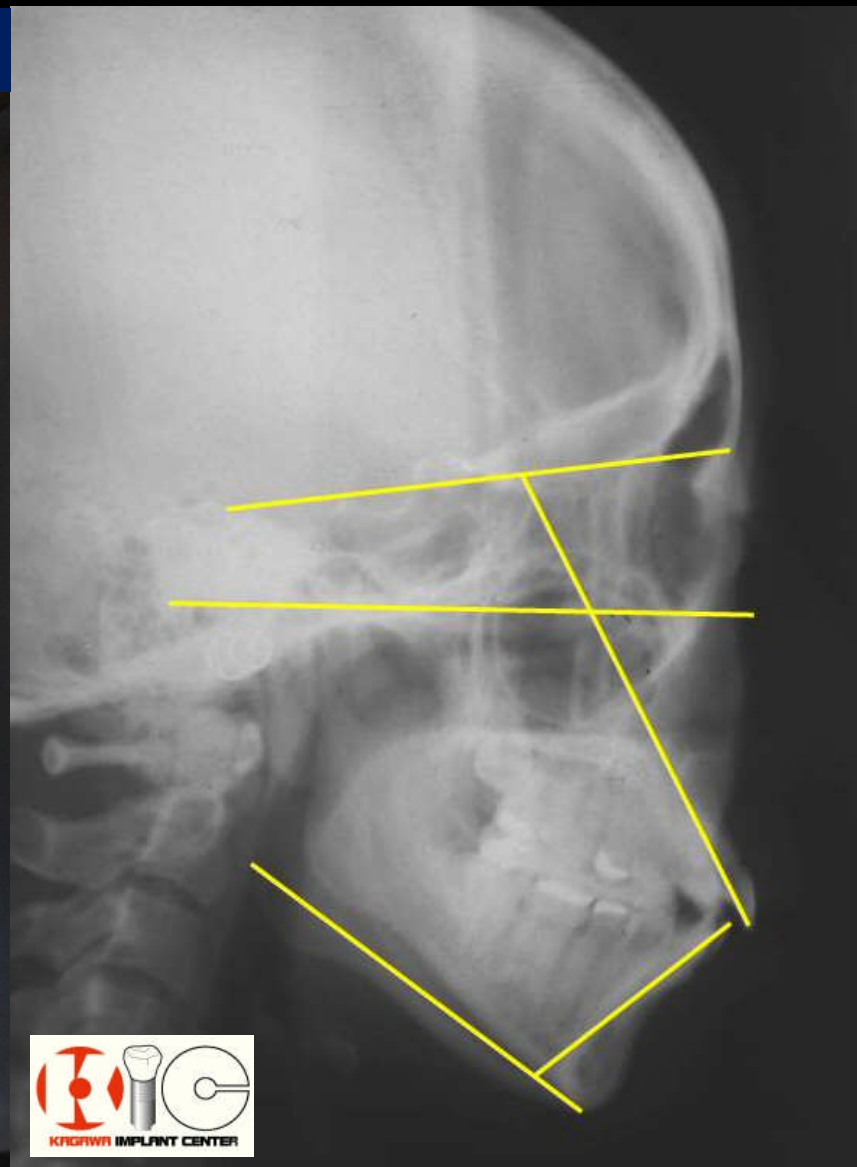

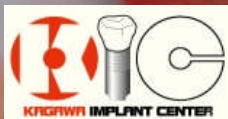

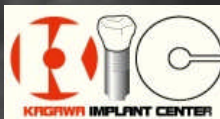

叢生(ガタガタな状態)の改善を行い、上下の前歯の突出度を改善するためには、4本の永久歯便宜抜歯によりスペースの確保を行う必要がありました。抜歯矯正(抜歯を伴う矯正)で、表側からのマルチブラケット(ブレース)治療を行いました。正面から見た変化を示します。

術前



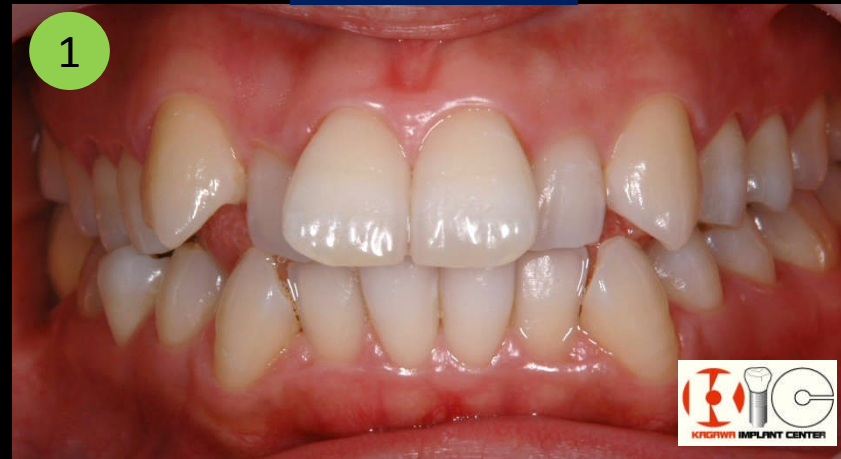

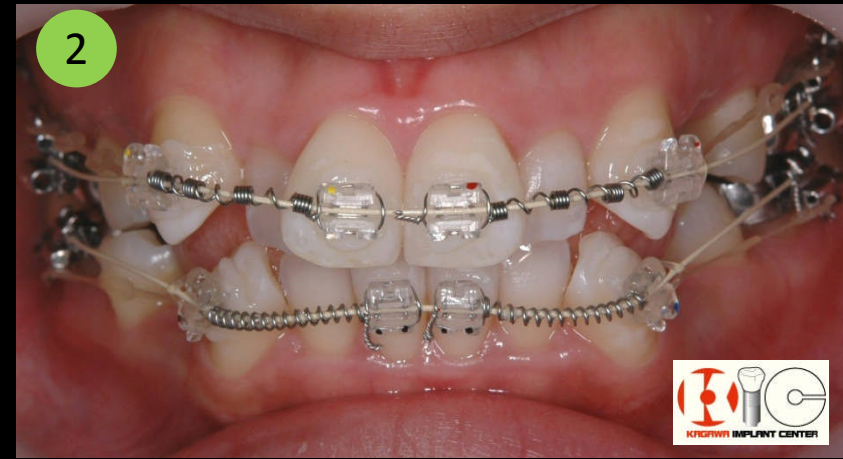

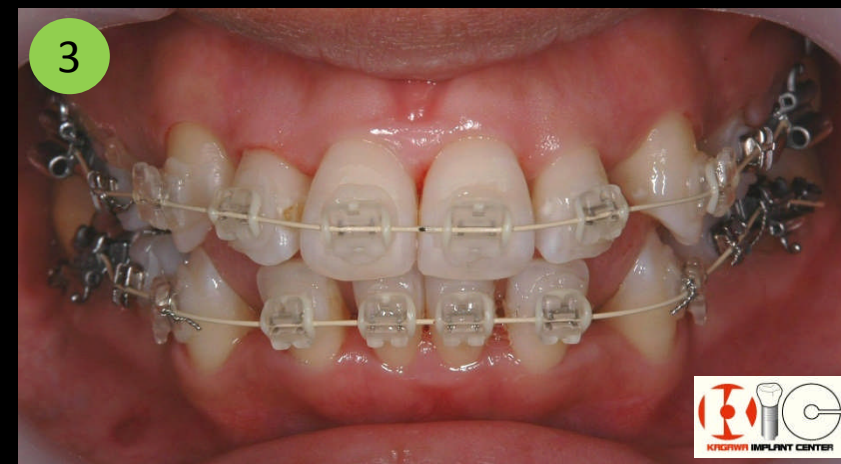

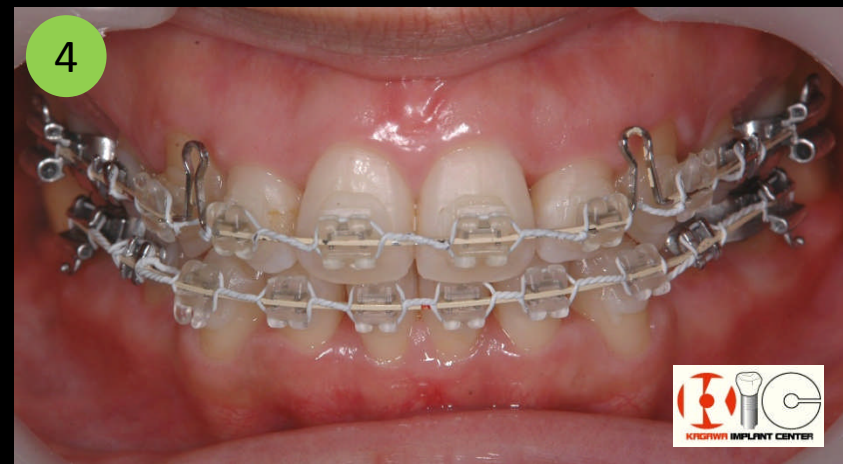

上顎(うわアゴ)の咬合面から見た変化を示します。

術前



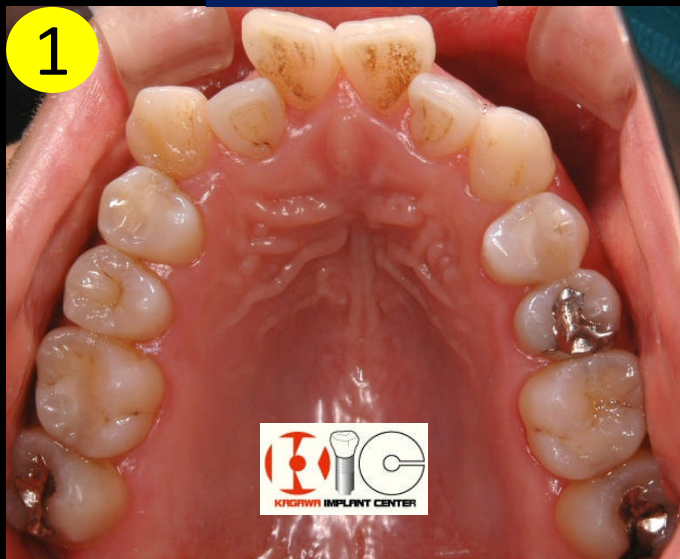

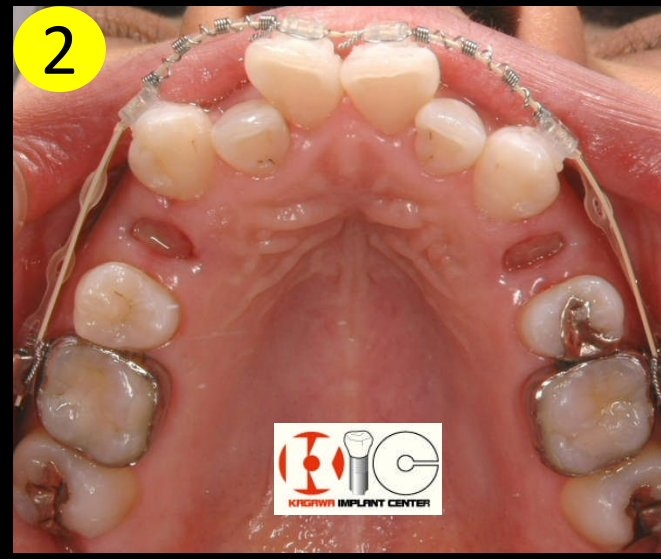

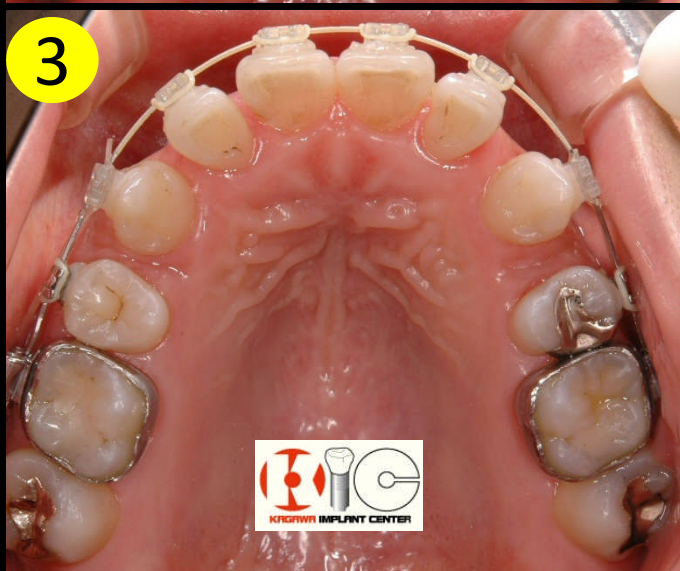

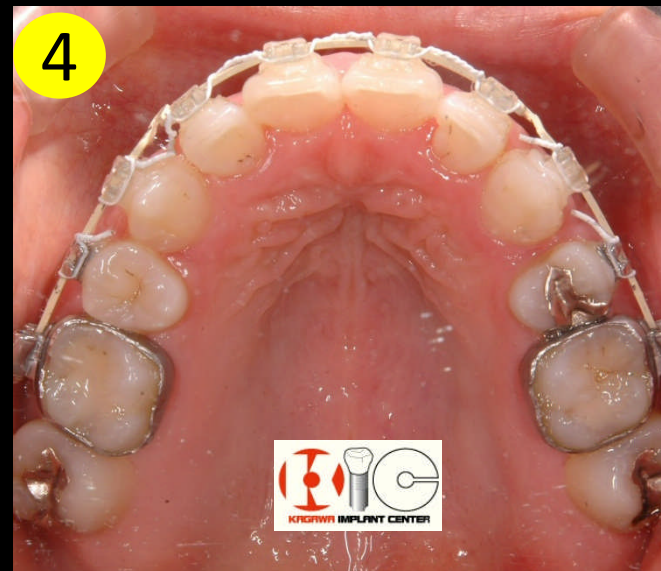

下顎(したアゴ)の咬合面から見た変化を示します。

術前



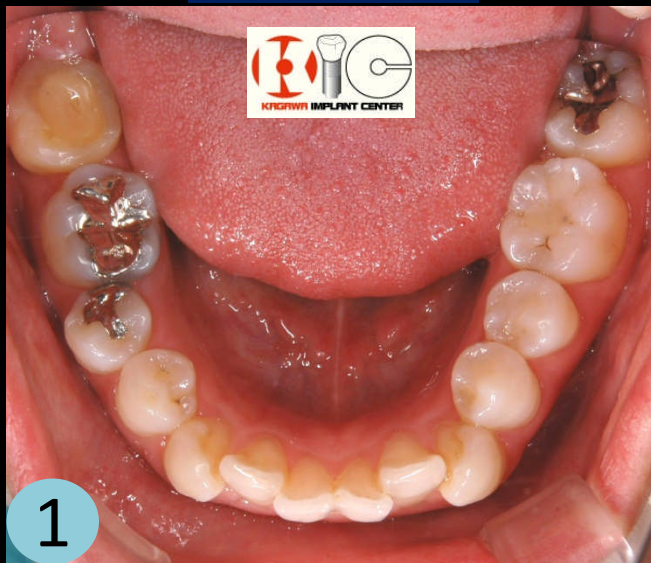

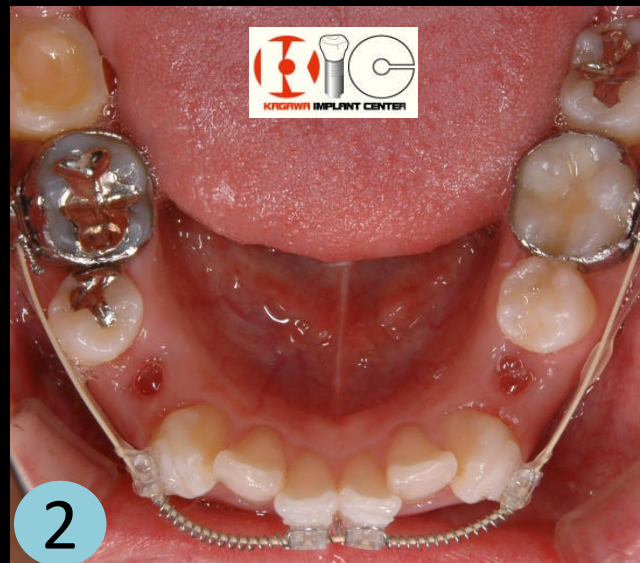

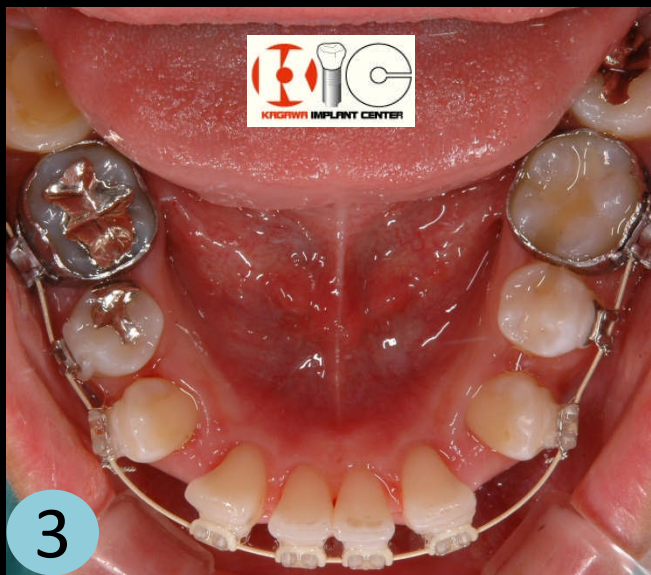

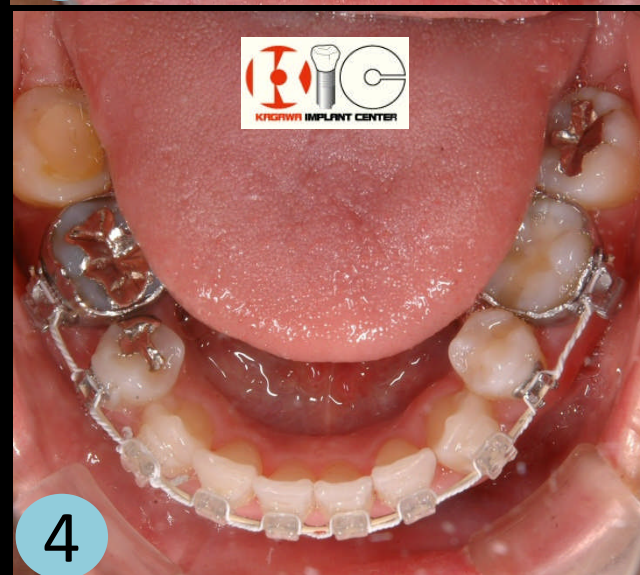

術前



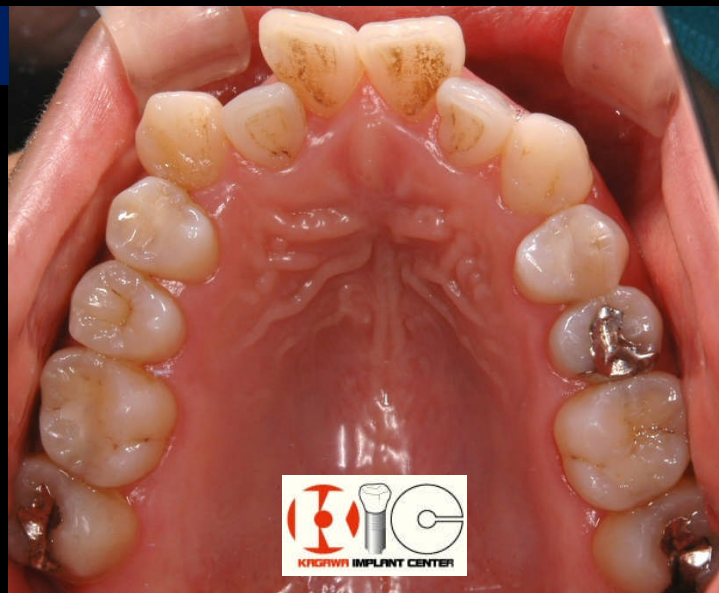

before & after

術後



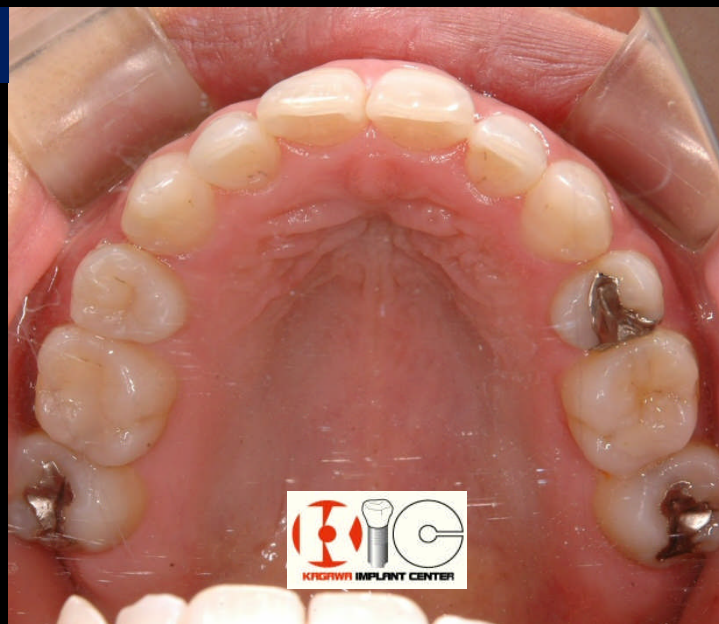

術前



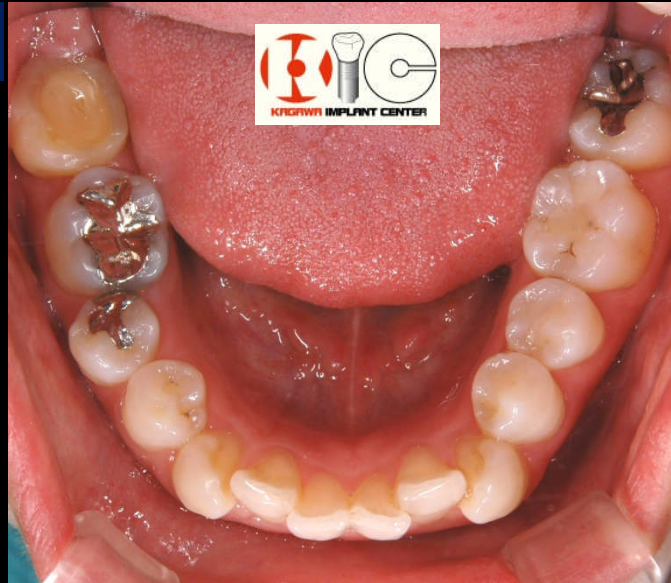

before & after

術後



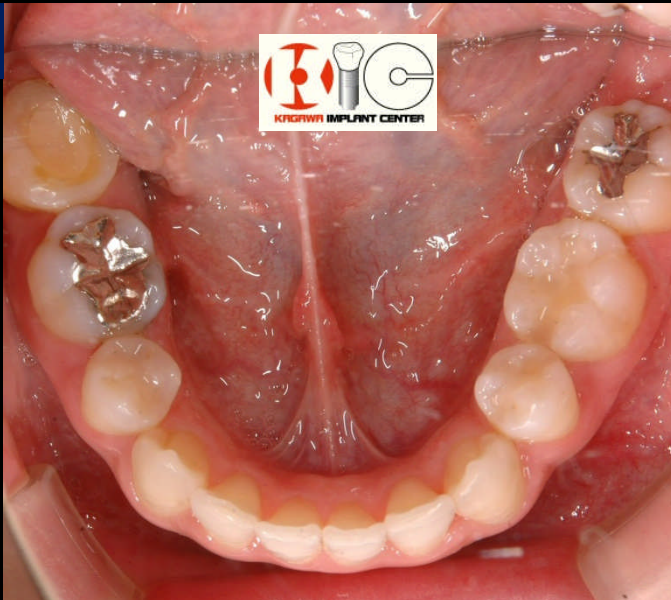

術前



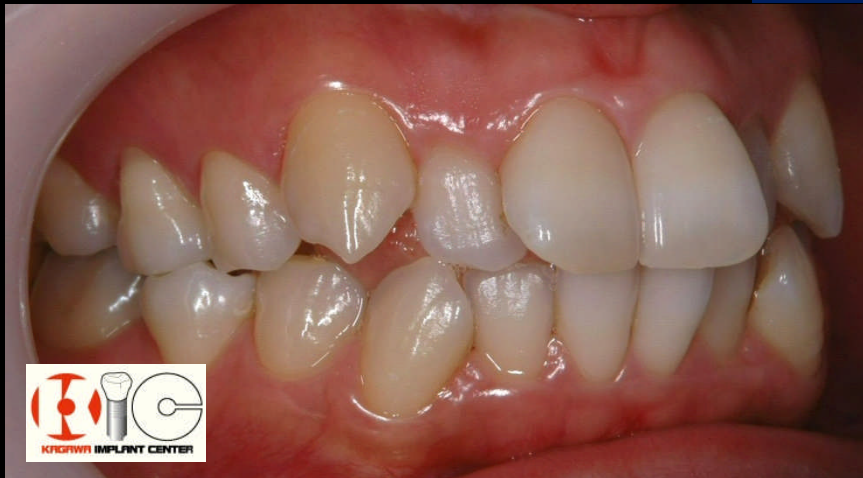

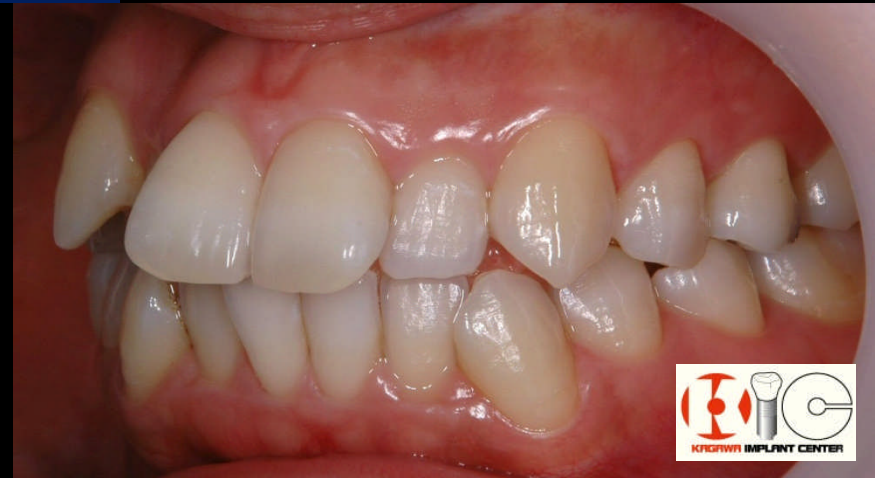

before & after

術後



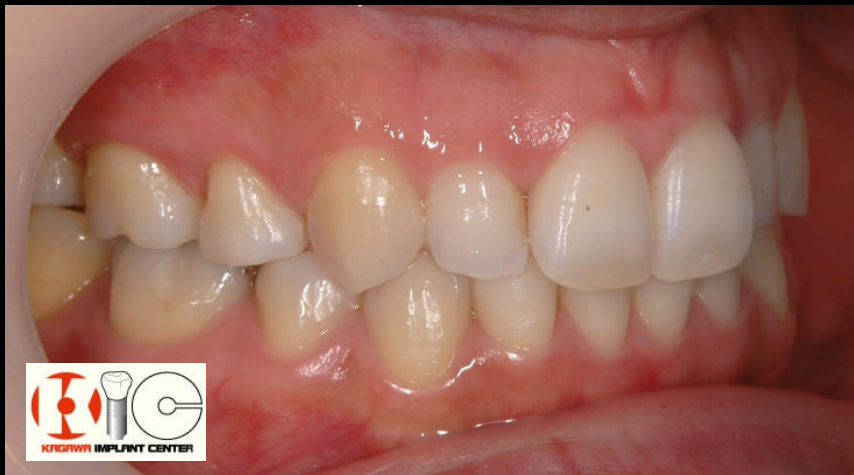

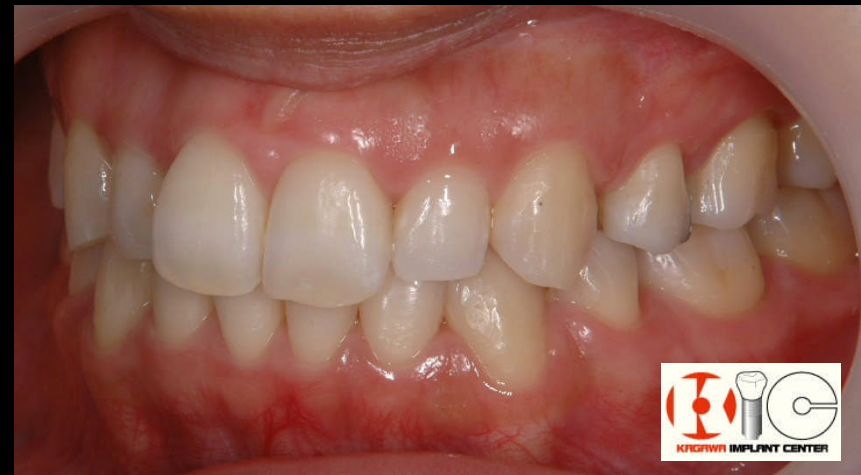

術前



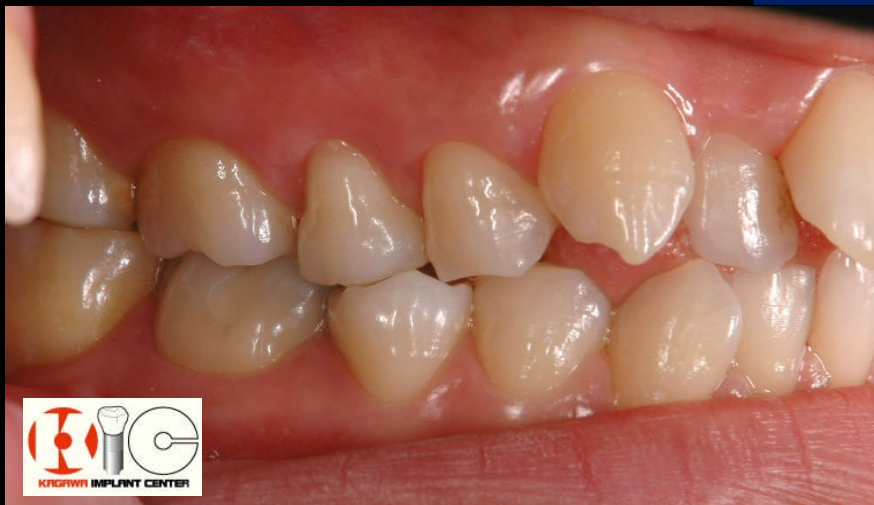

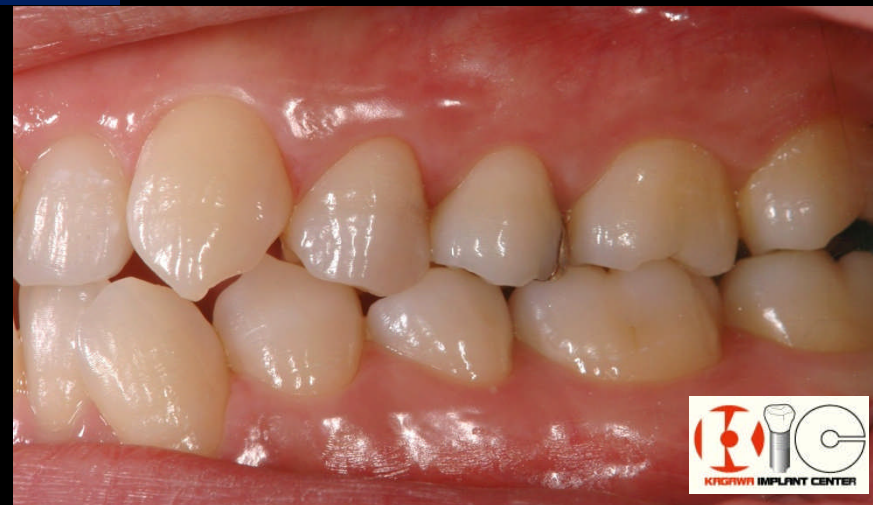

before & after

術後



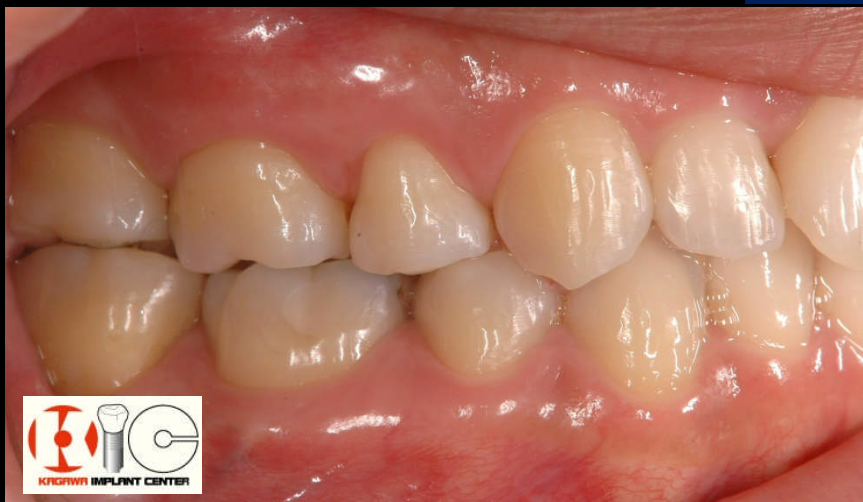

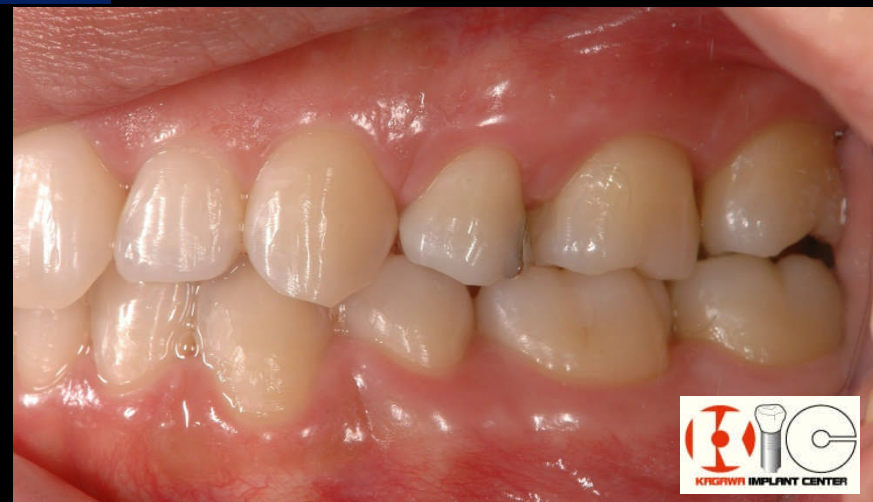

術前



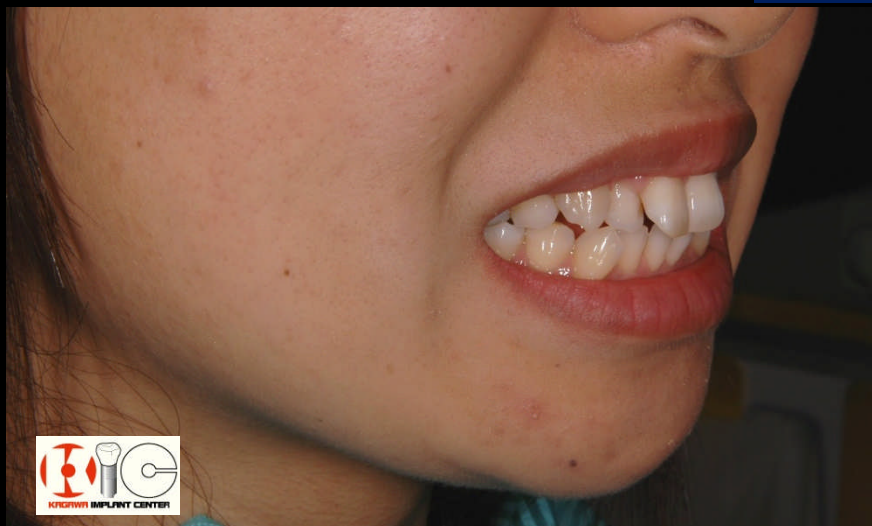

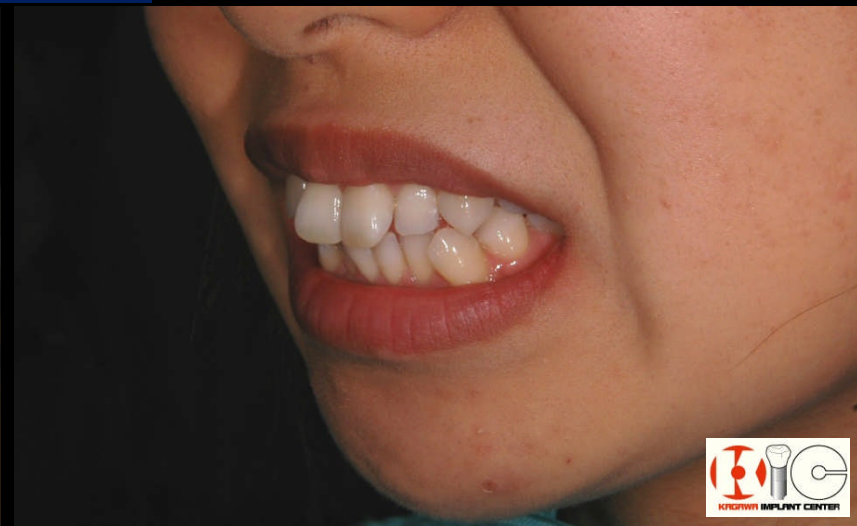

before & after

術後



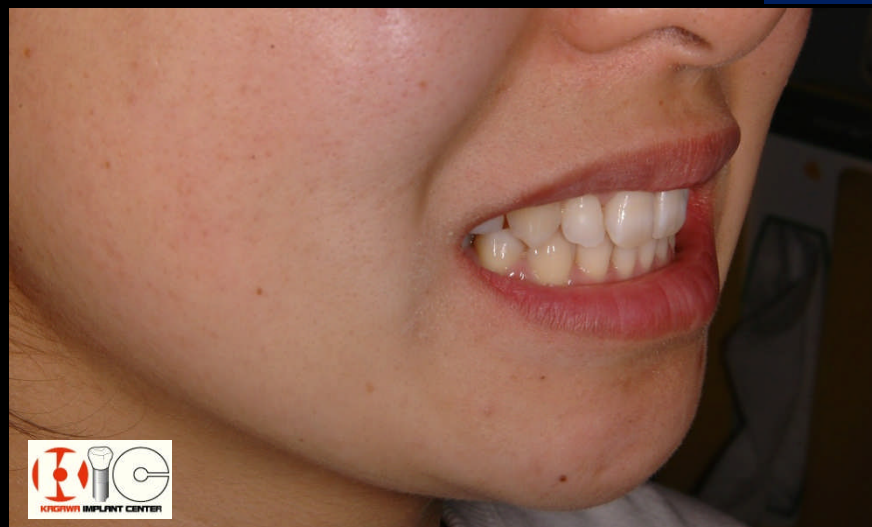

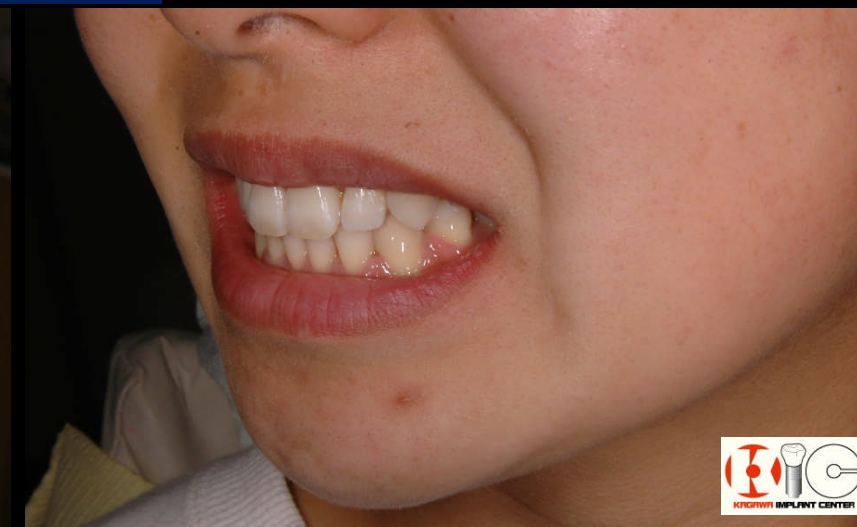

before & after

術前



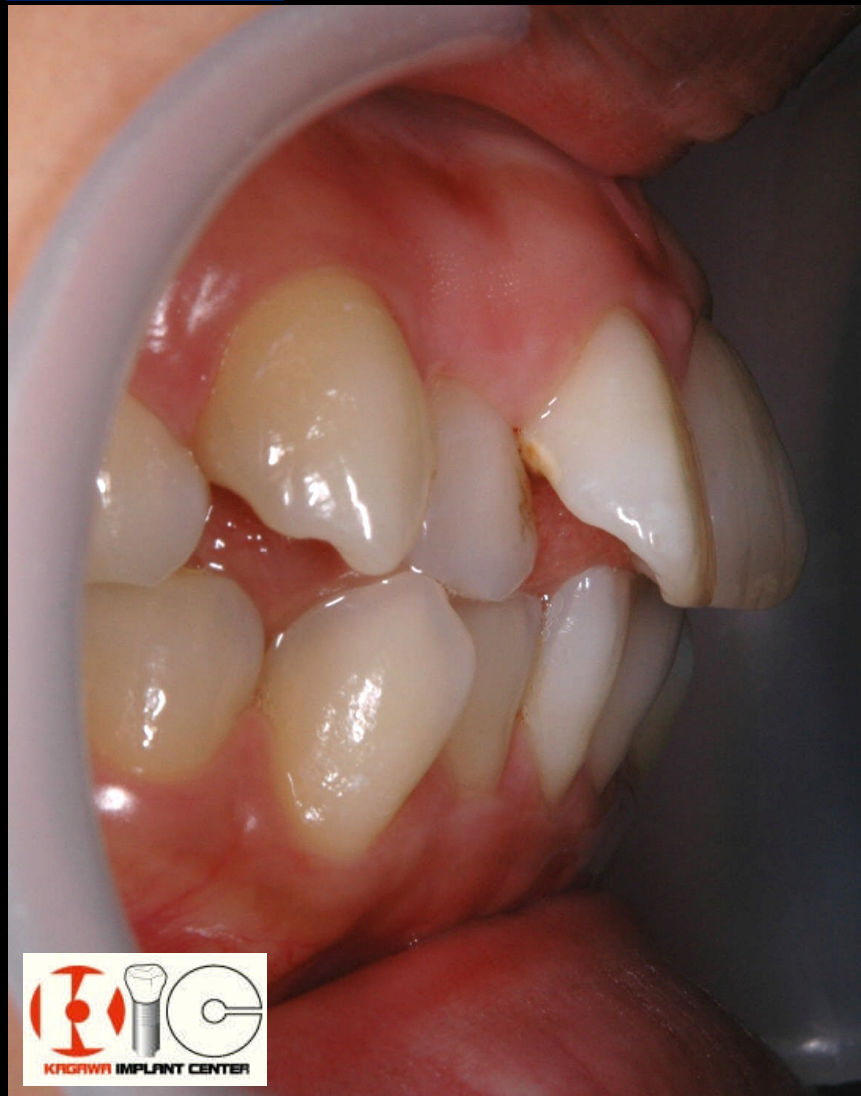

術後





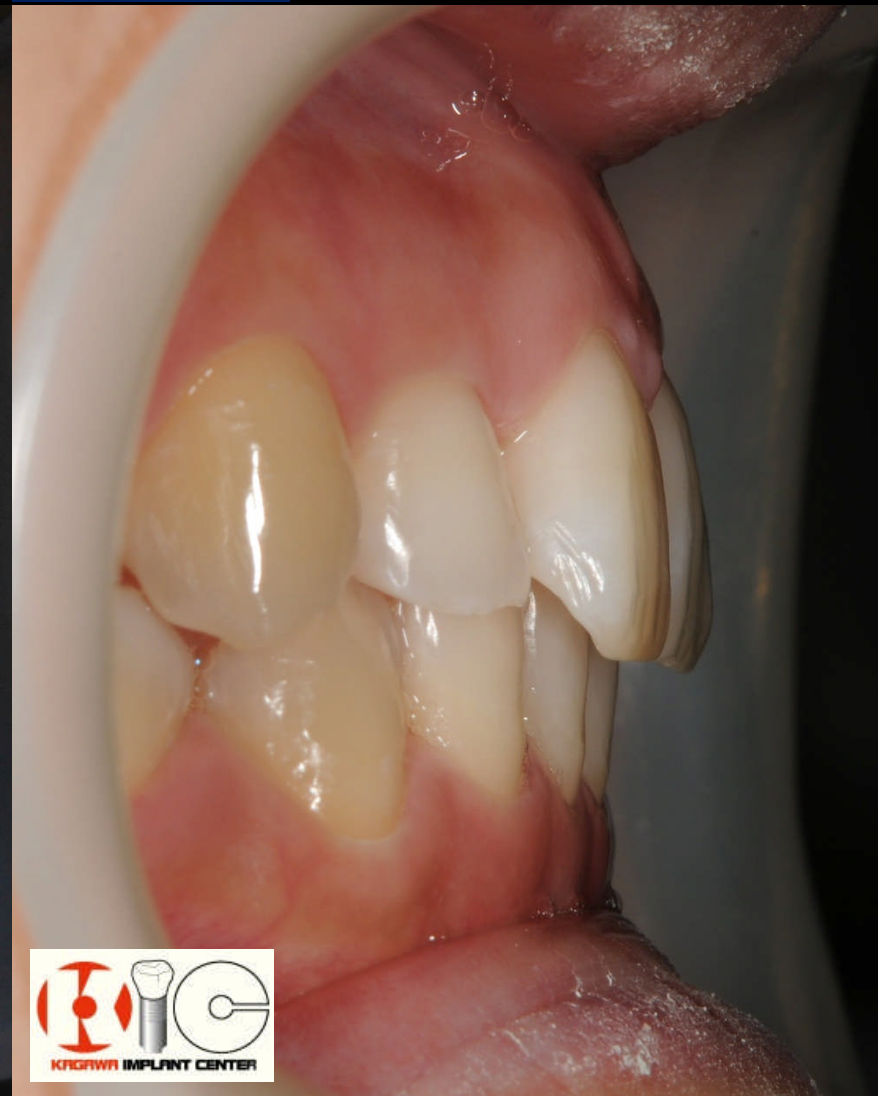

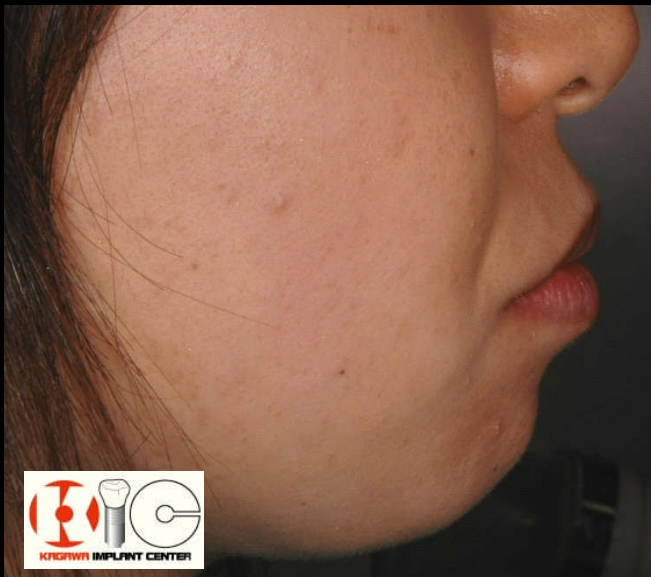

術前



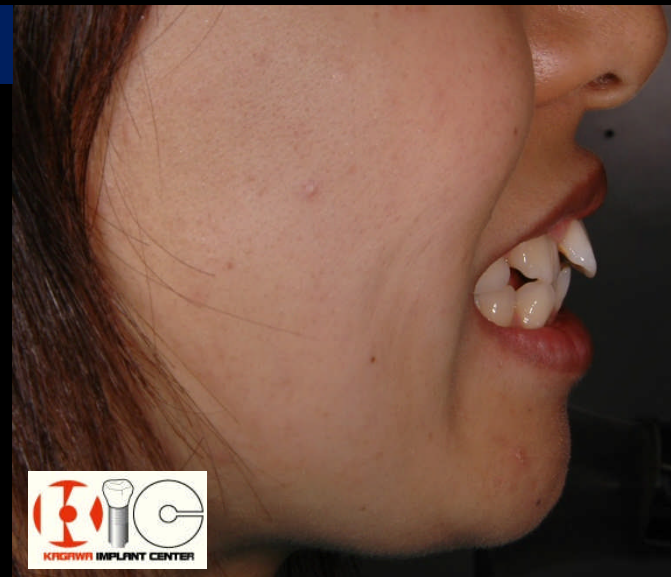

before & after



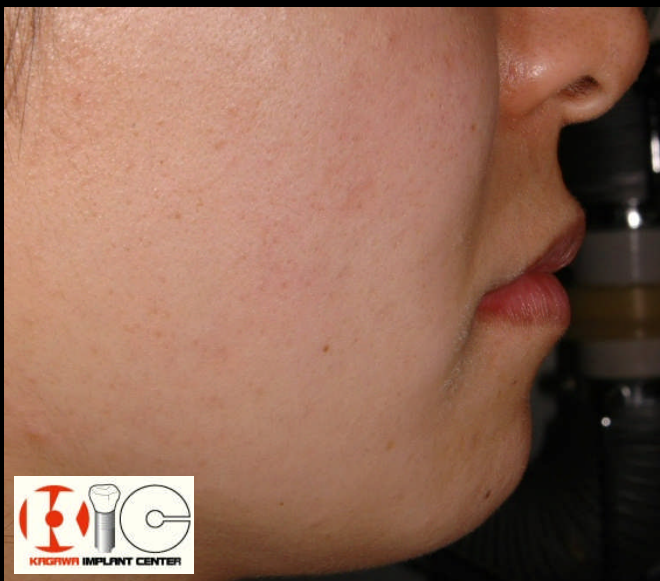

術後



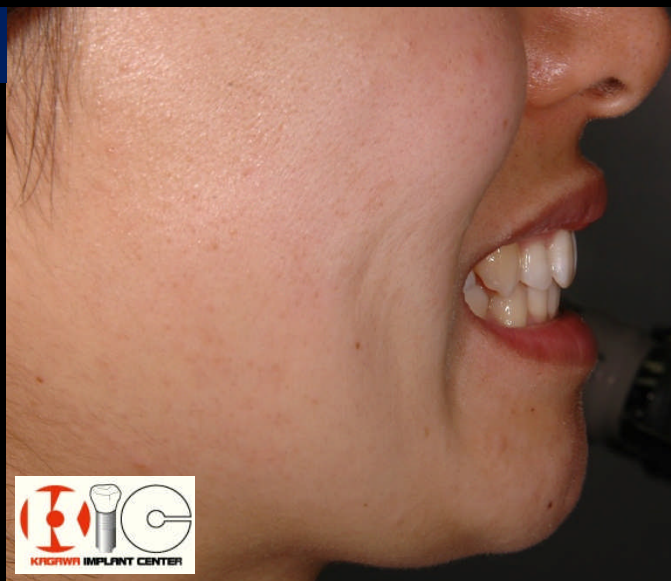

before & after

術前



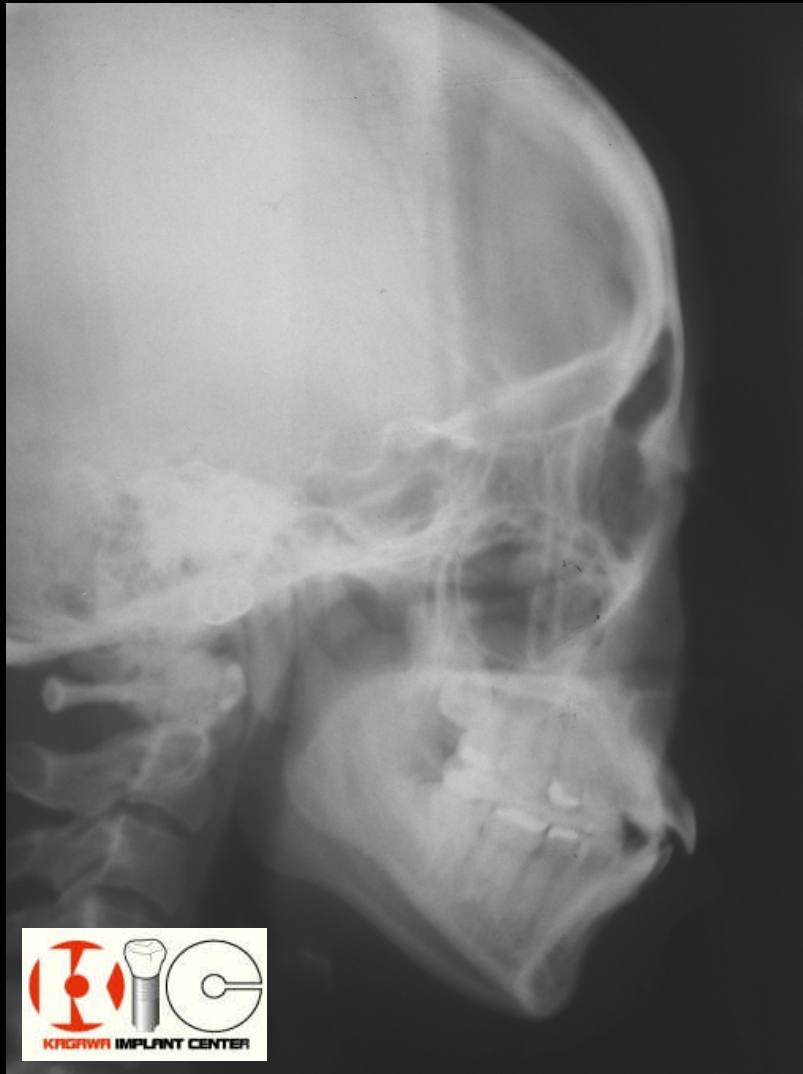

術後



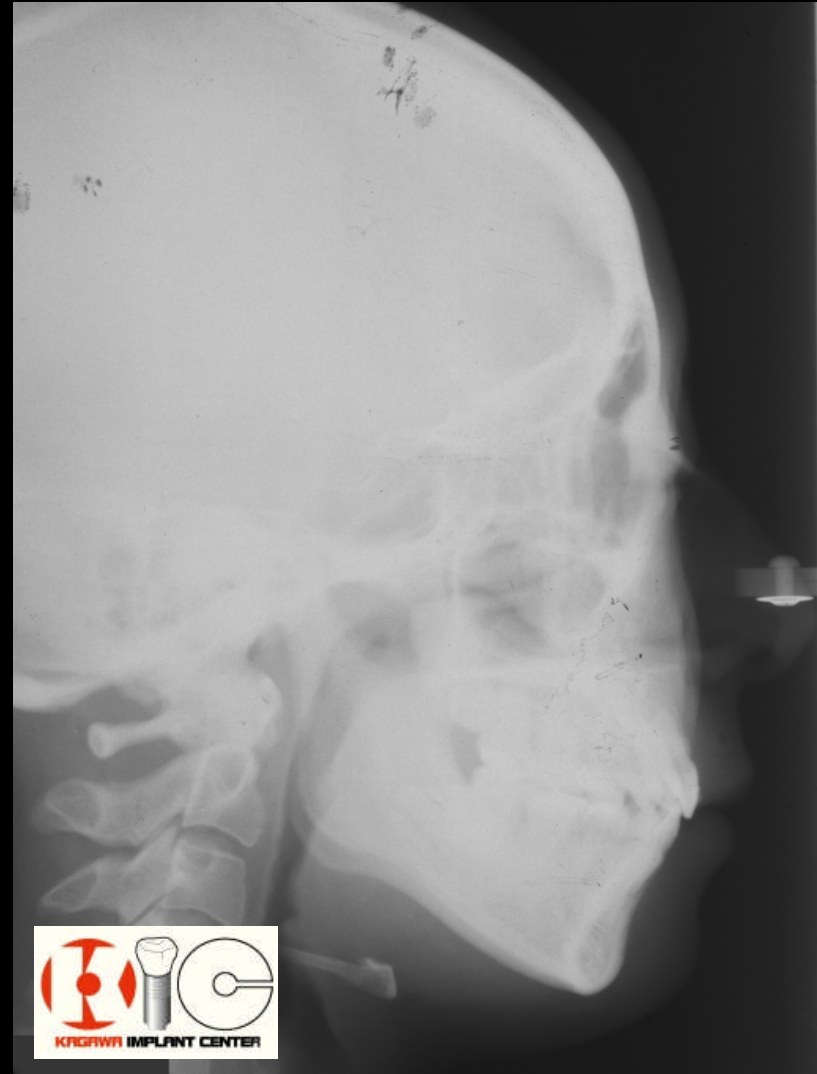

術前



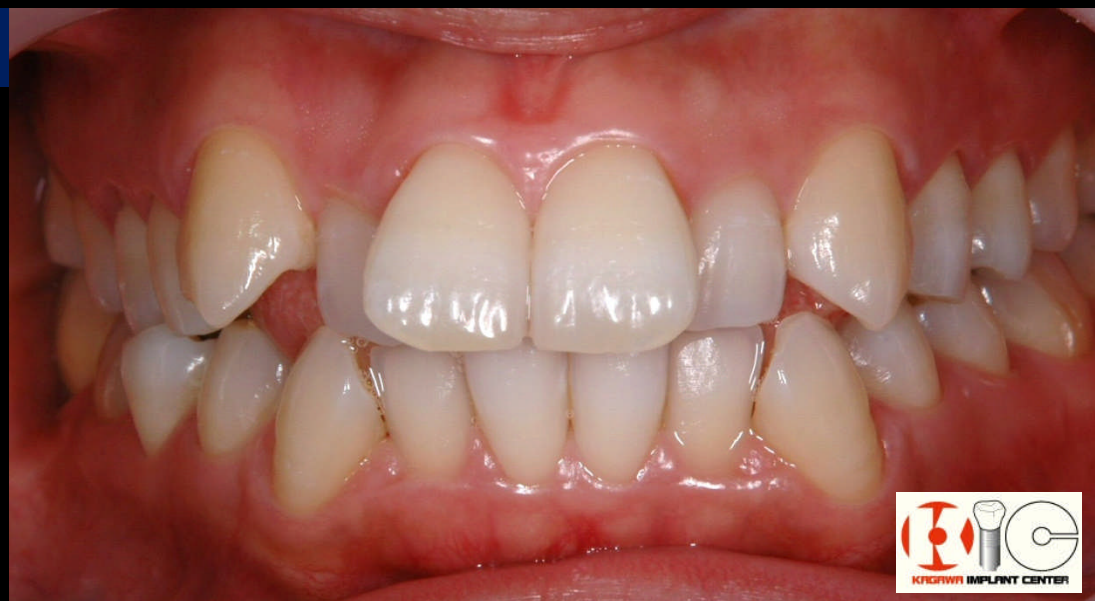

before & after

術後



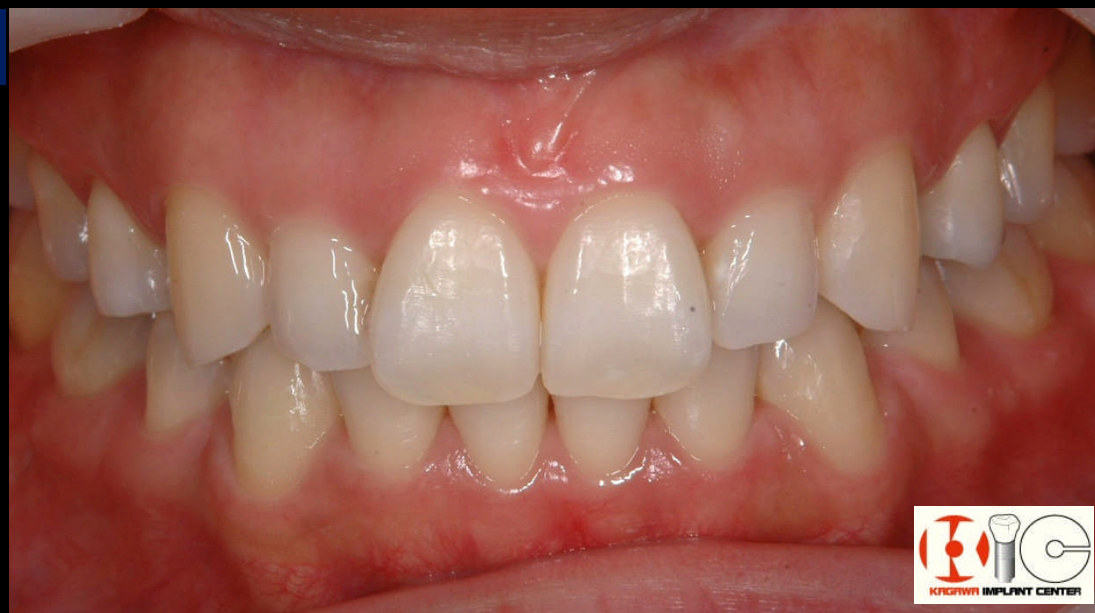

術前



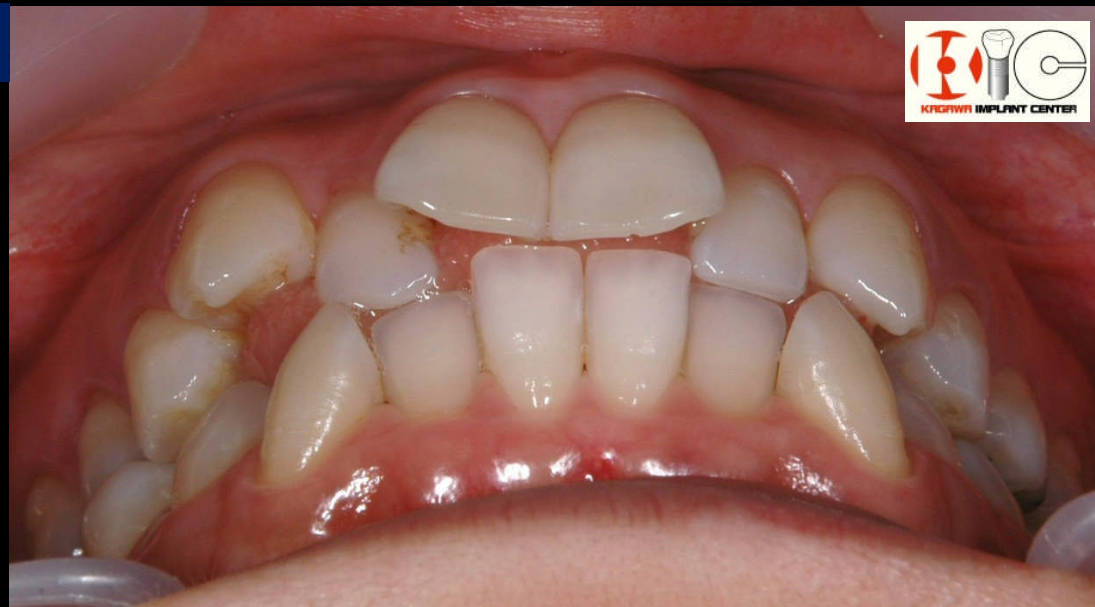

before & after

術後



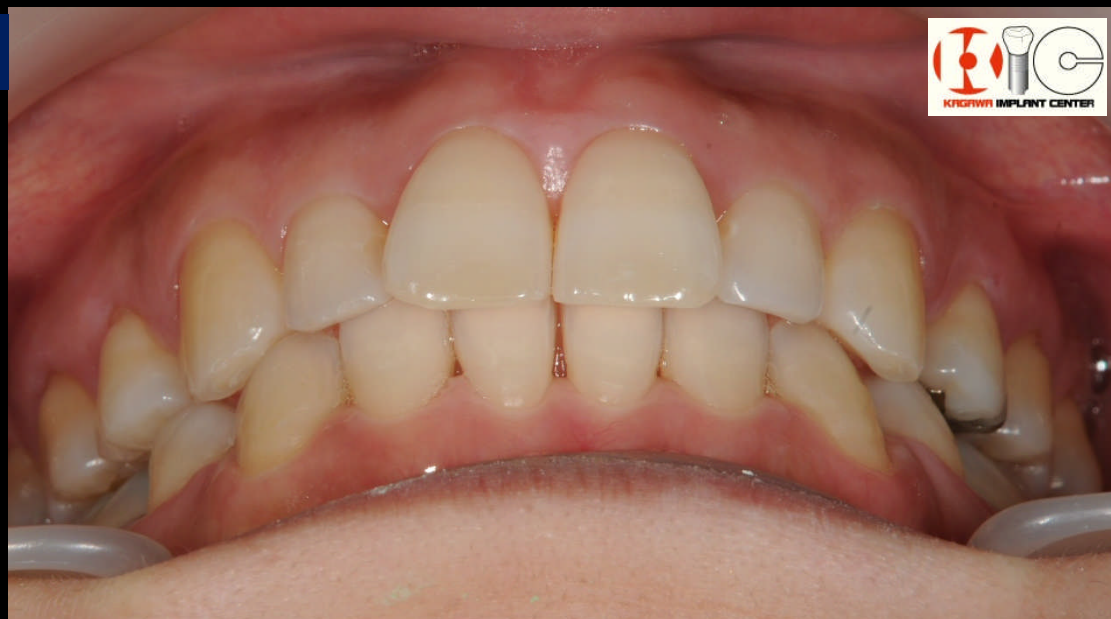

術前



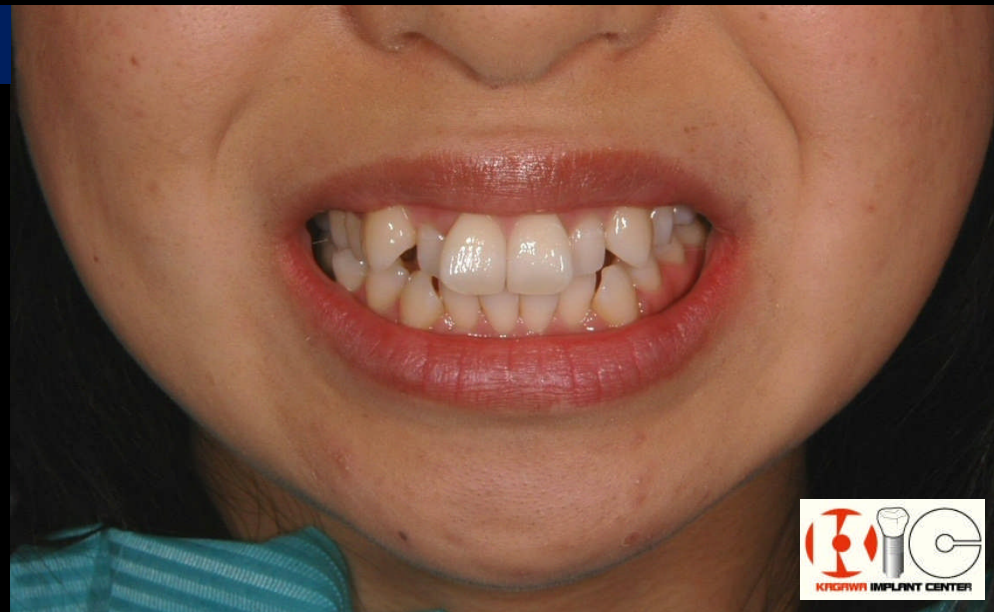

before & after

術後



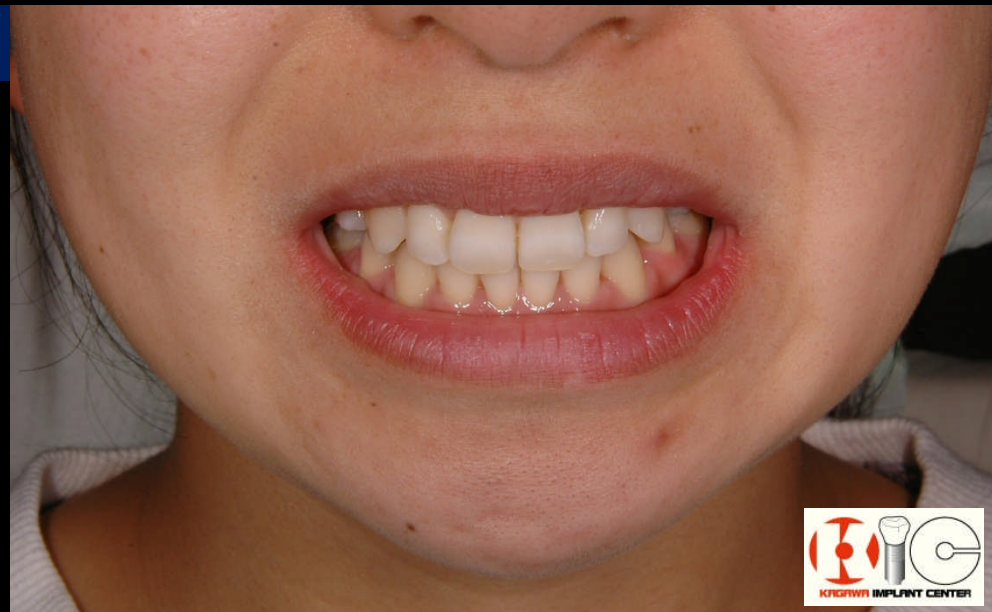

歯をきれいにしたい・・・
歯を白くしたい・・・
歯並びをきれいにしたい・・・
きれいなスマイルに憧れる・・・
笑顔に自信を持ちたい・・・
口もとの清潔感を演出したい・・・
若返りたい・・・
などなど



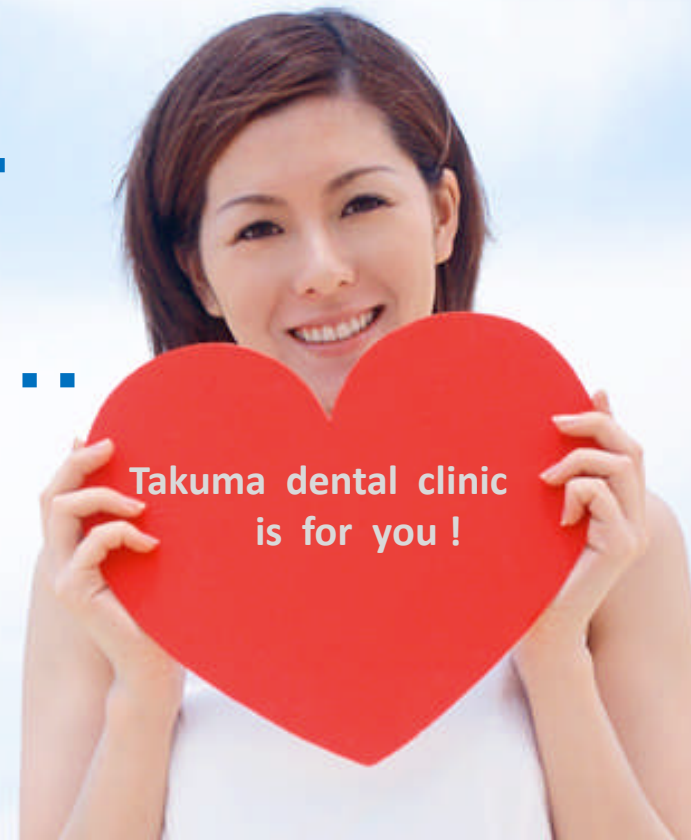

たくま歯科医院

お気軽にご相談下さい
【TEL】0120-57-9070/0877-25-9070