

ラビアル(唇側・表側)矯正治療 2)-⑩ 反対咬合 及び 叢生の改善

23歳 女性

主訴: 受け口をなおして欲しい。かかりつけ歯科医院では無理だと言われた。数件の矯正歯科へ相談に行ったが、手術が必要かもしれないと言われた。仕事が忙しいので入院する時間がとれない。矯正治療のみで、なんとかならないか？



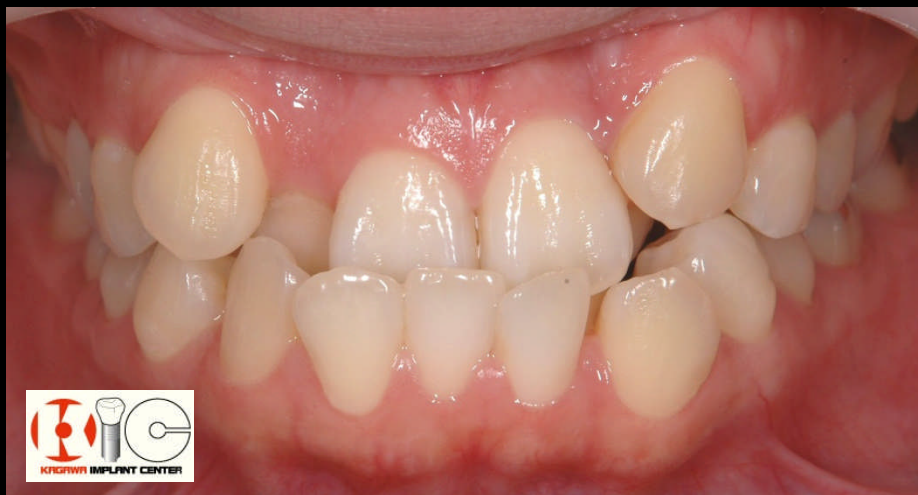

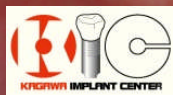

術前



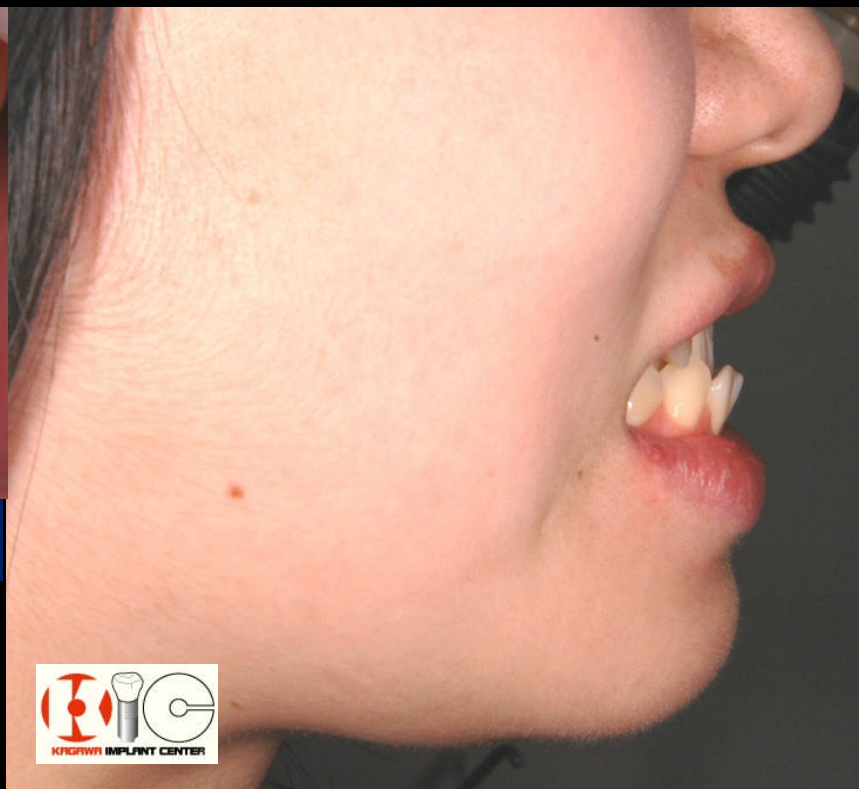

術前

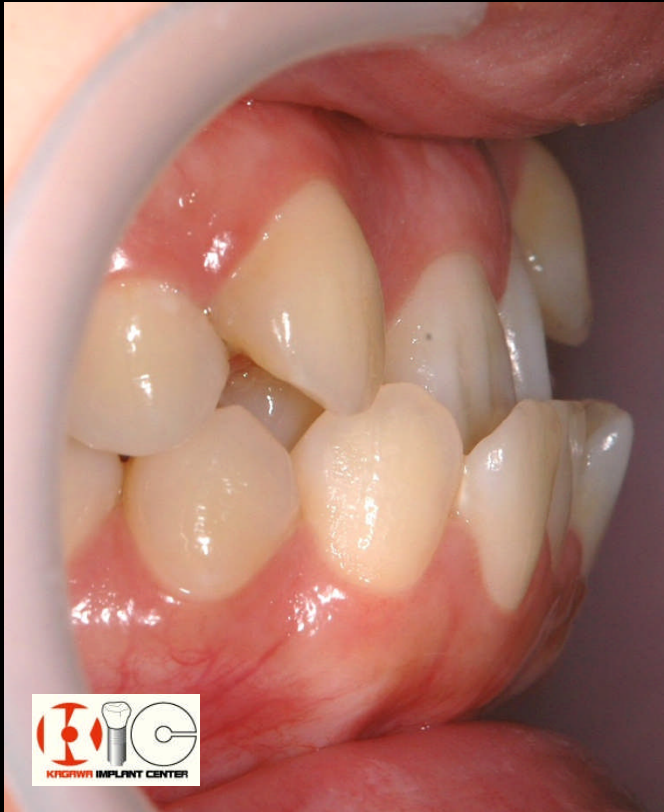

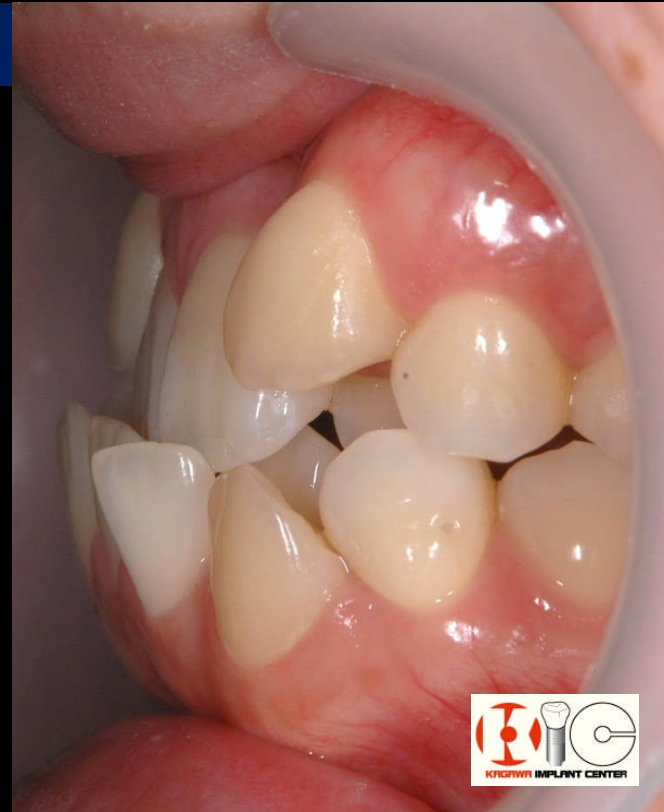

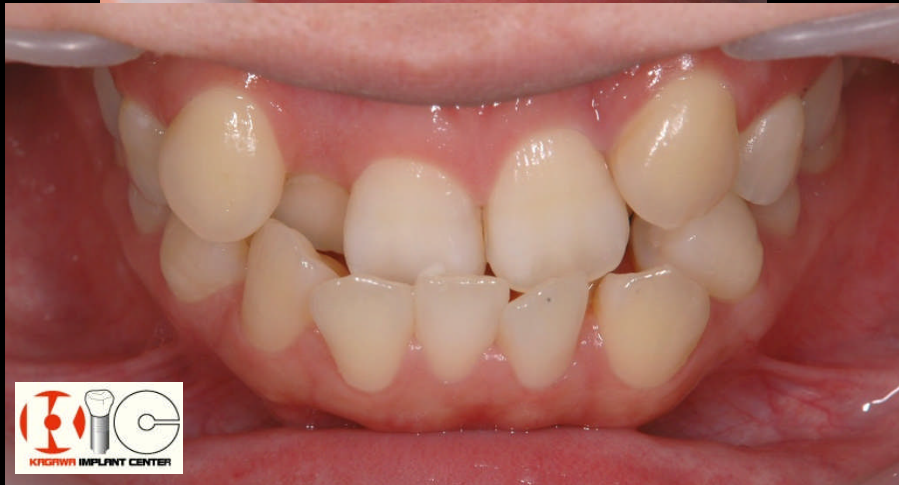

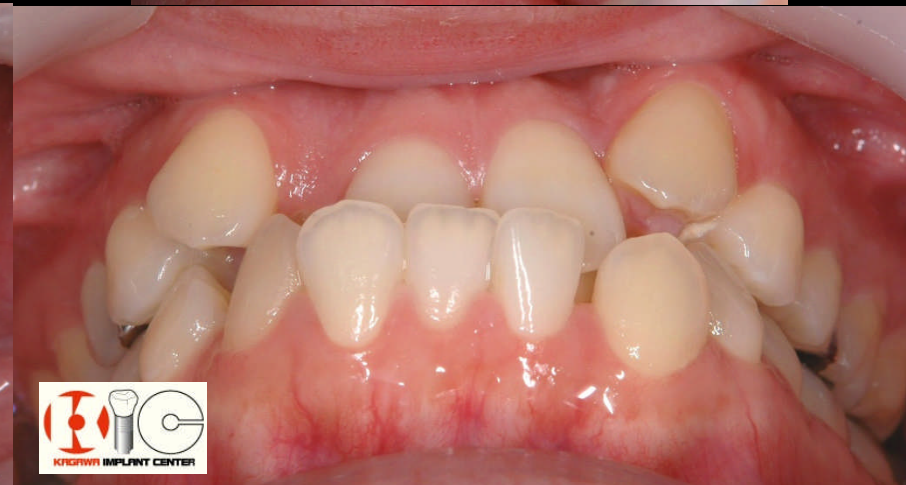

術前



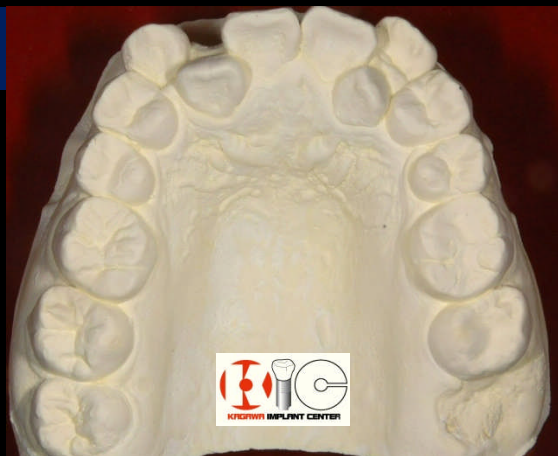

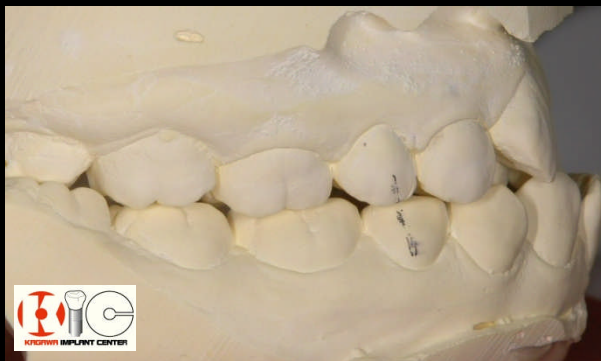

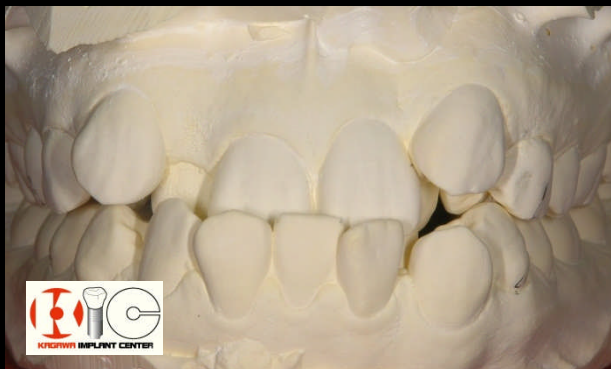

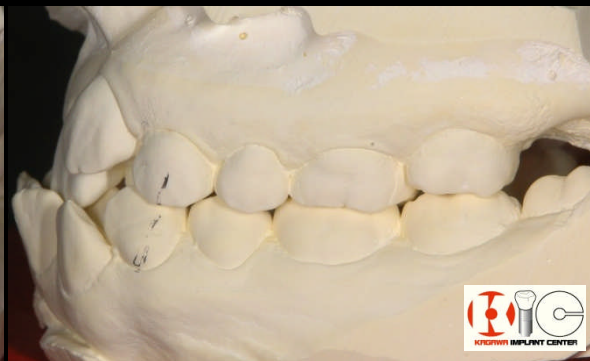

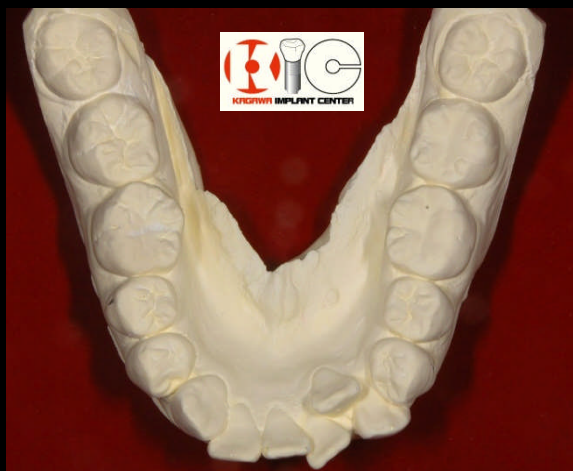

横から見た口元も典型的な受け口の顔貌を示し、レントゲン写真からも下の前歯の傾斜度が強いことが見てとれます。

術前

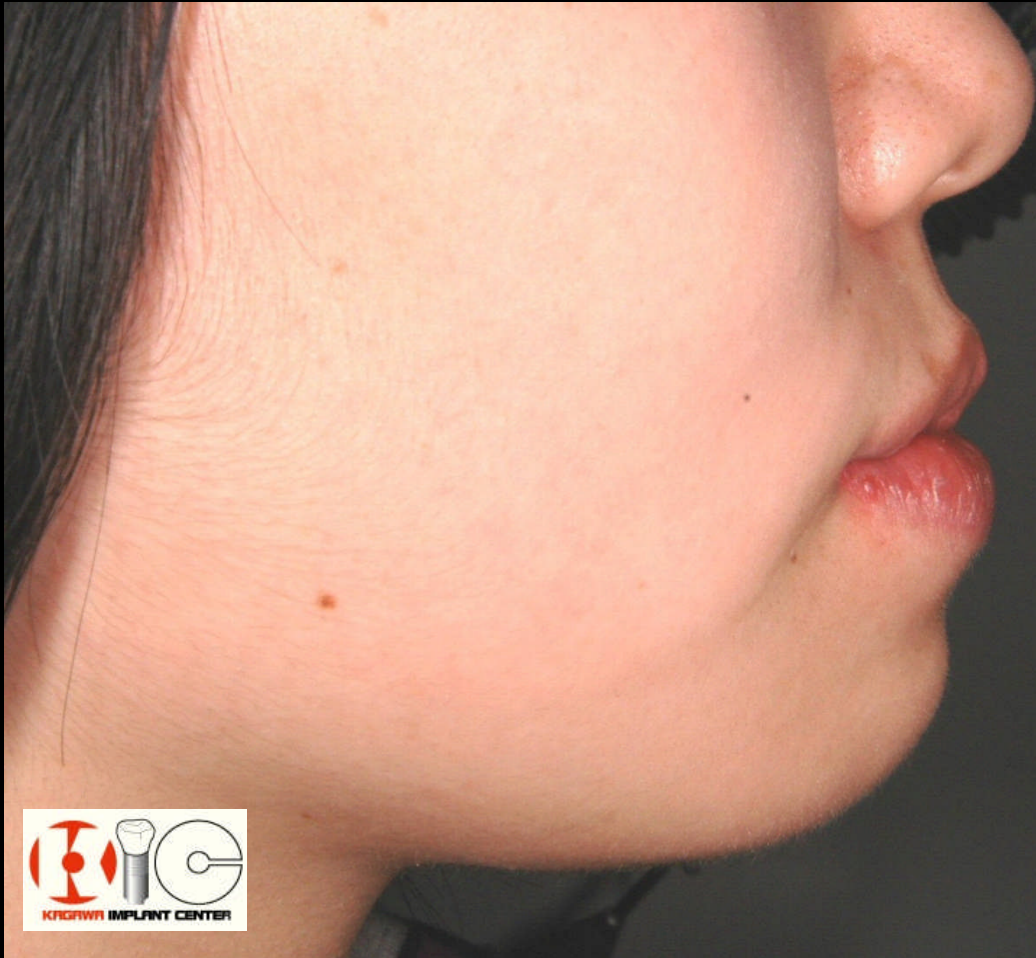

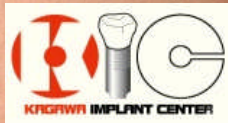

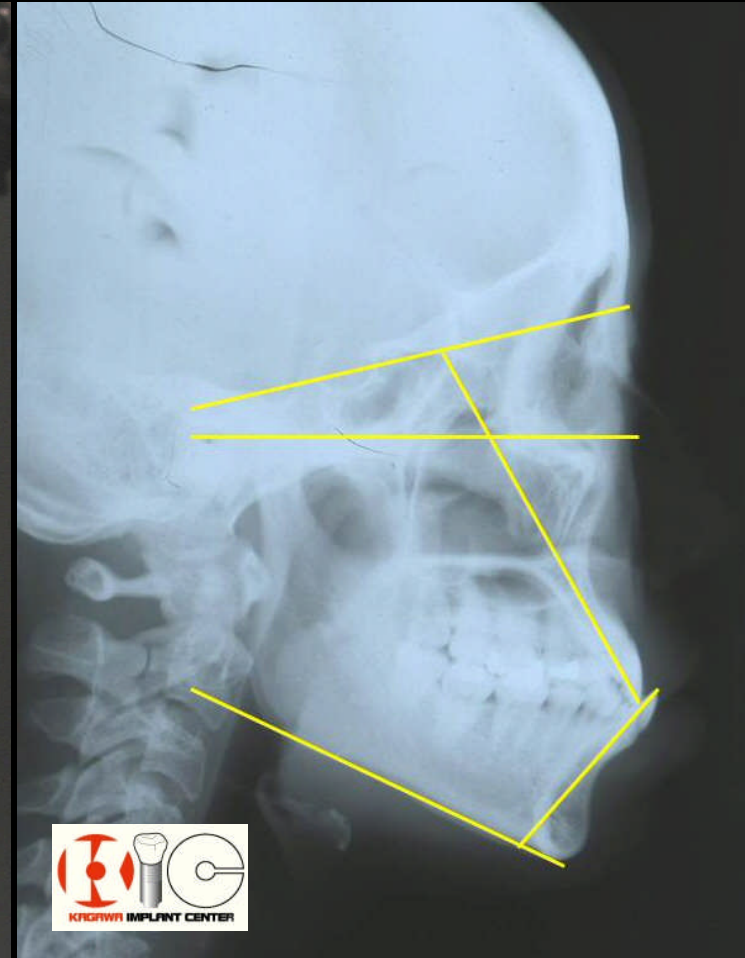

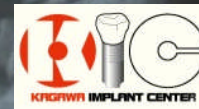

叢生(ガタガタな状態)と反対咬合(受け口)を改善するためには、4本の永久歯便宜抜歯が必要でした。治療に先立ち、永久歯を抜歯した状態でのかみ合わせの確認のために、歯型からセットアップ配列シュミレーションモデルを作製しました。

術前模型



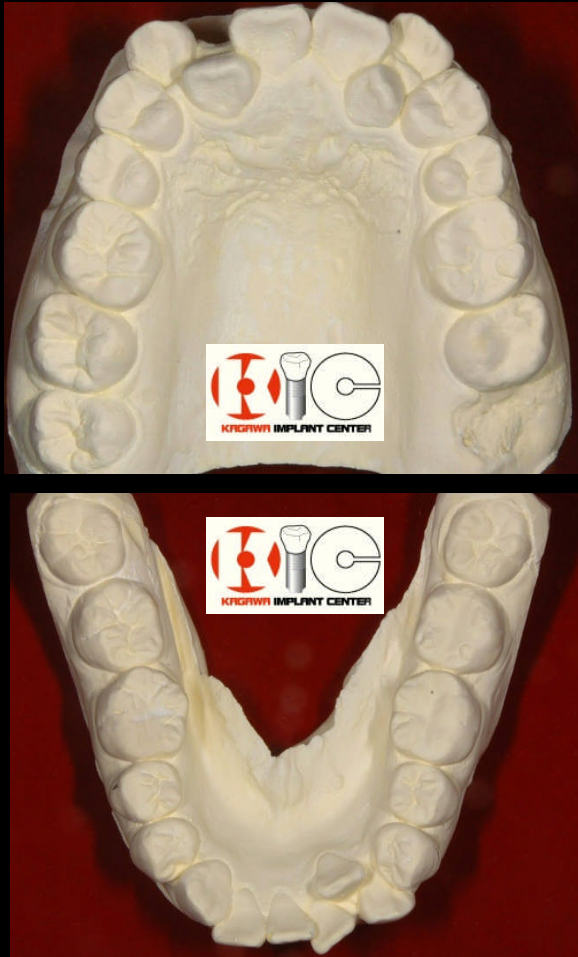

シュミレーション模型



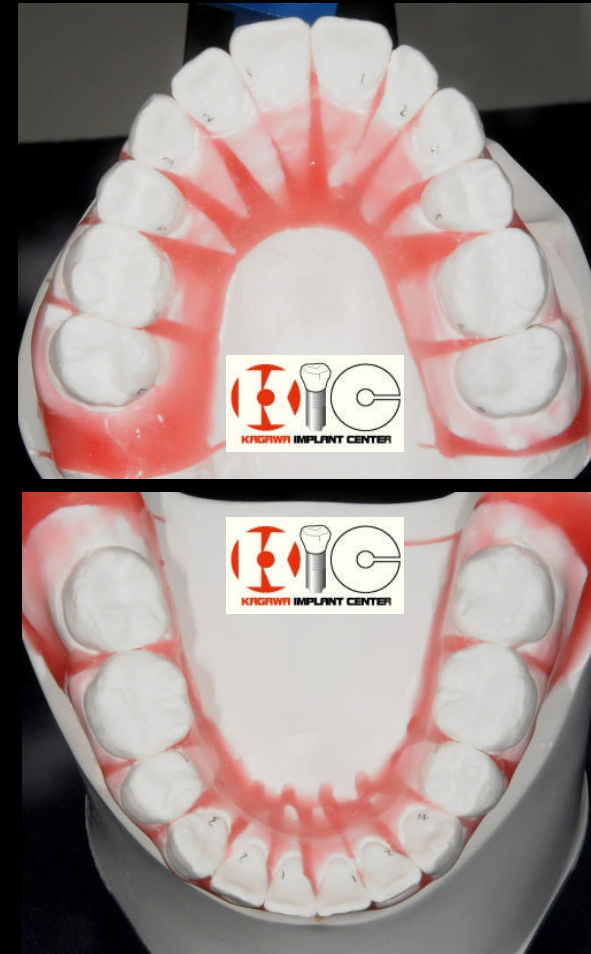

術前模型



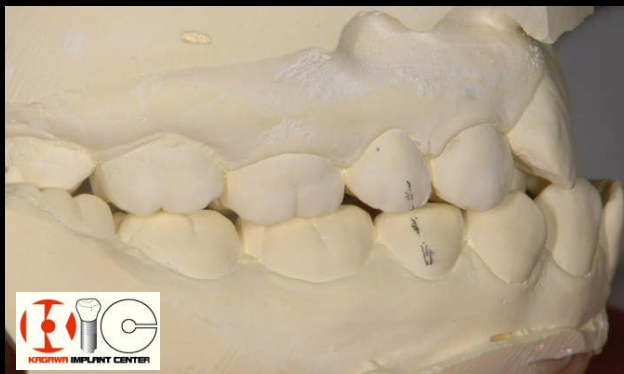

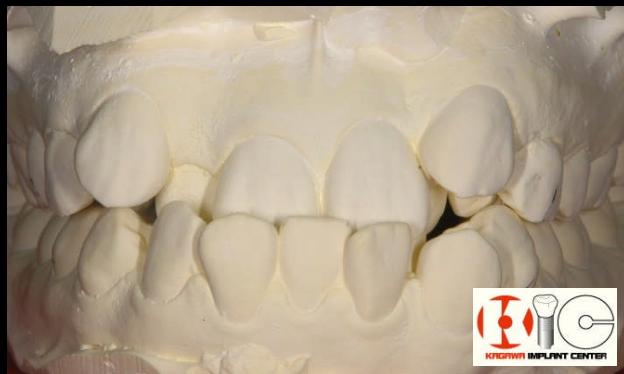

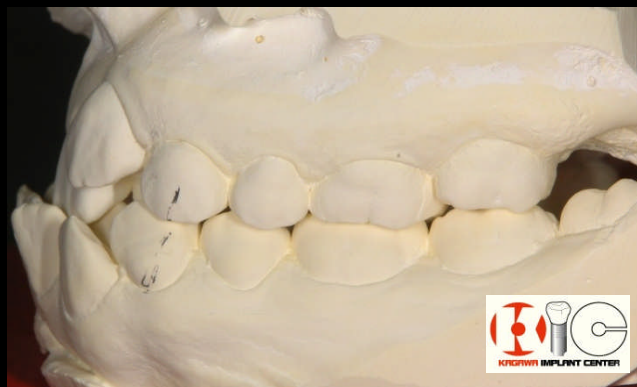

シュミレーション模型



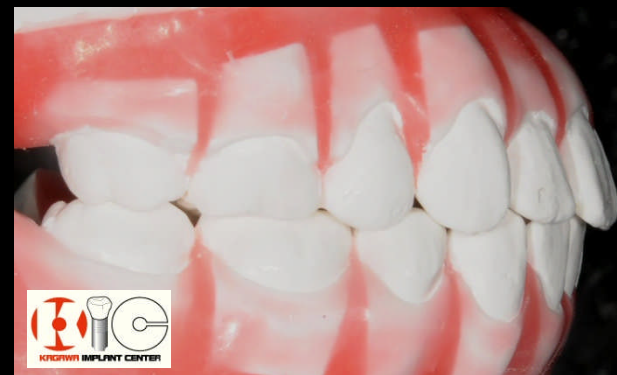

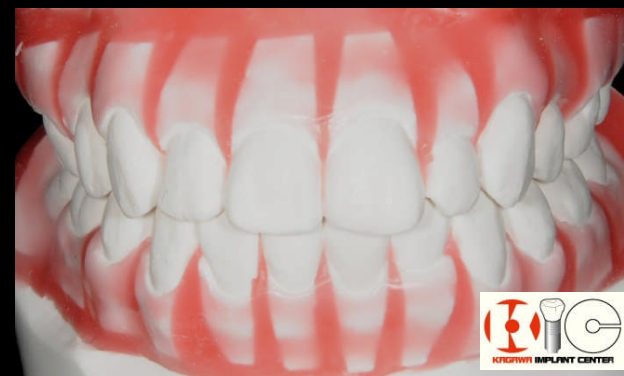

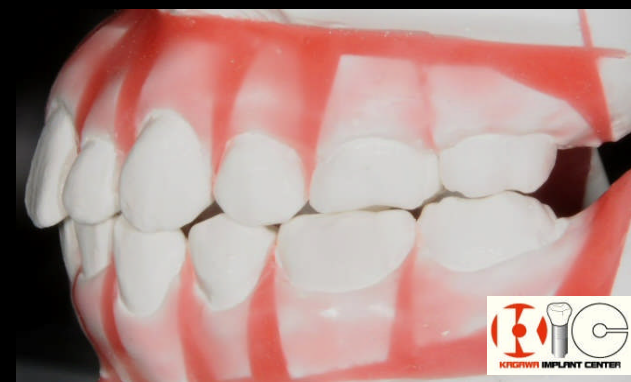

外科矯正を回避し、抜歯矯正（便宜抜歯を伴う矯正）で、表側からのマルチブラケット（ブレース）治療を行いました。正面から見た変化を示します。

術前



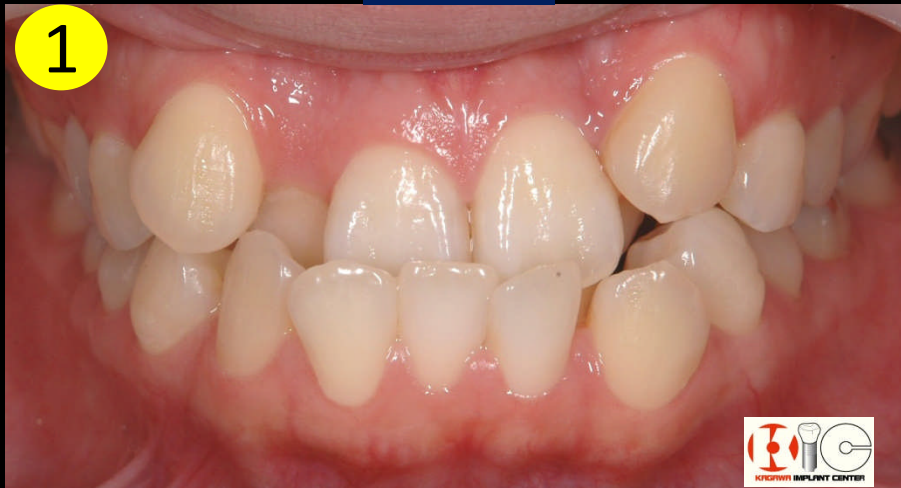

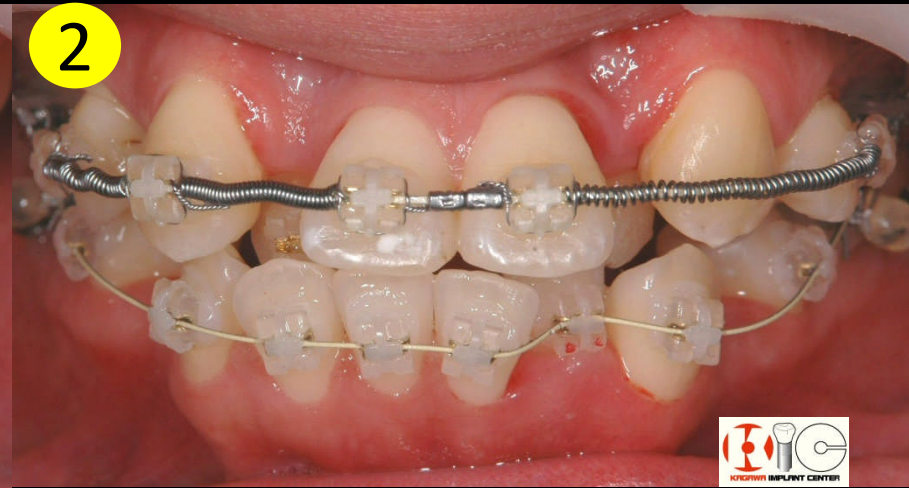

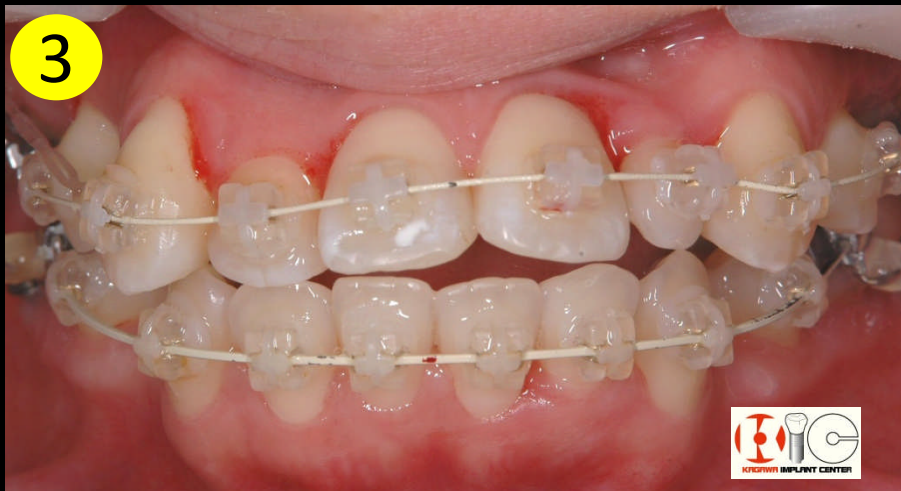

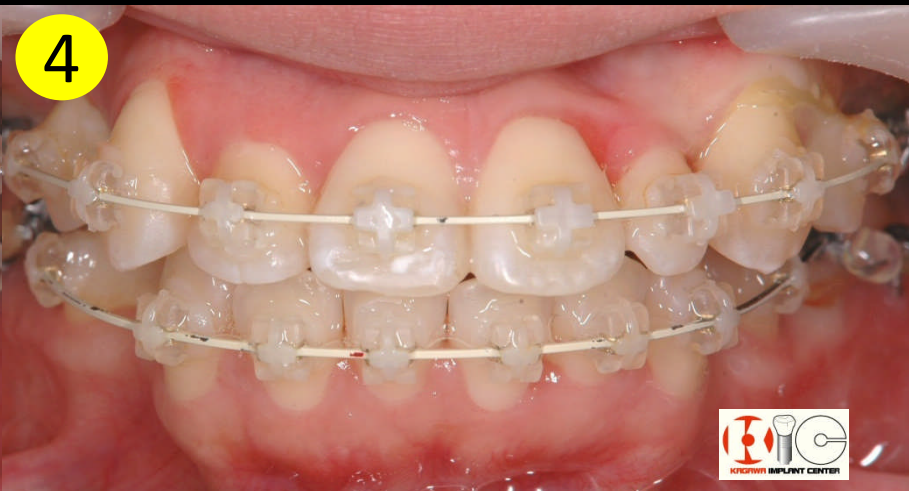

上顎(うわアゴ)の咬合面から見た変化を示します。

術前



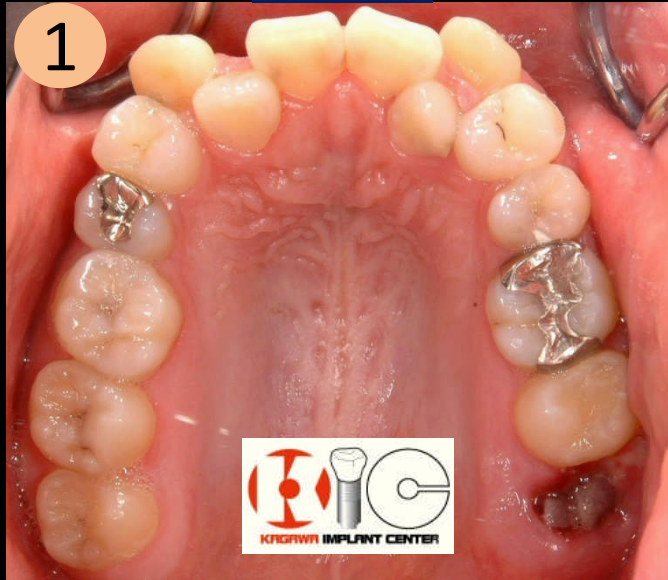

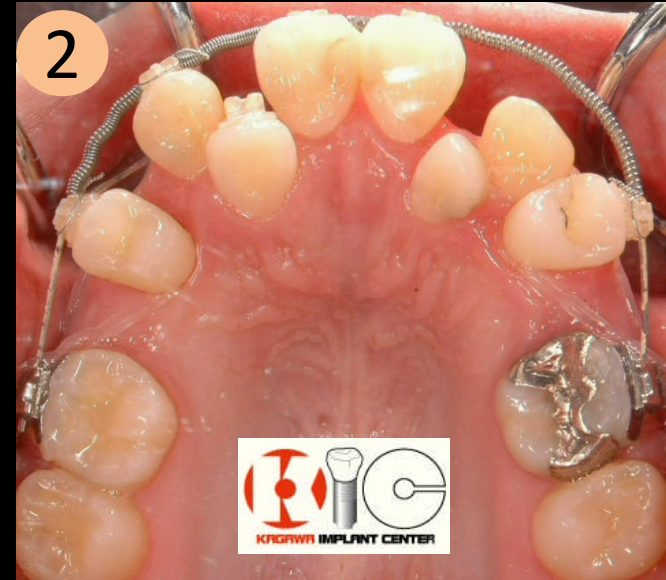

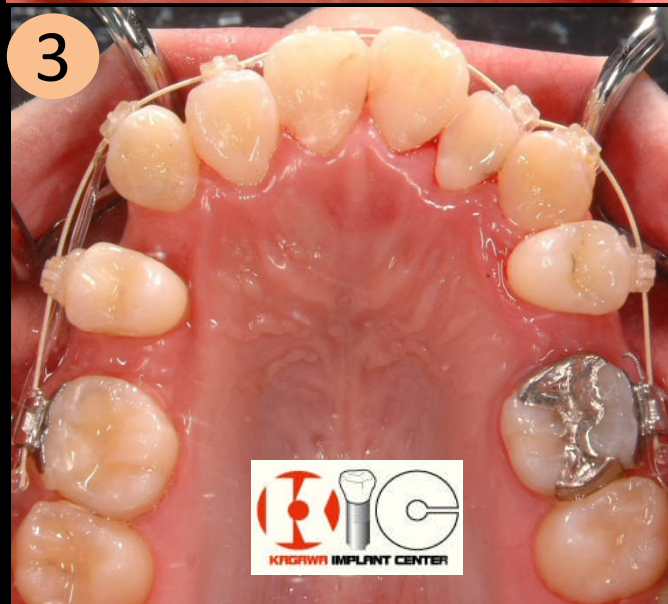

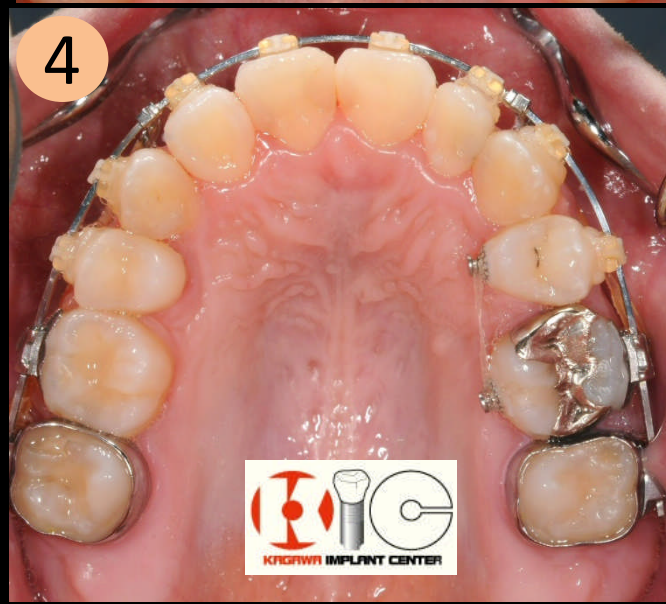

下顎(したアゴ)の咬合面から見た変化を示します。

術前



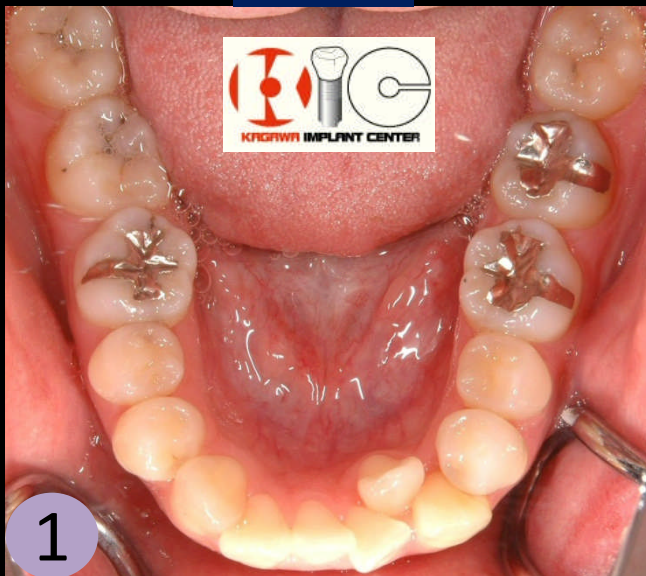

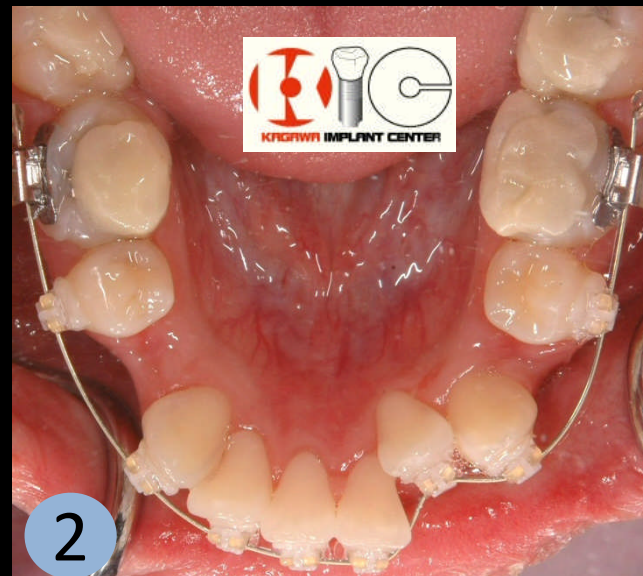

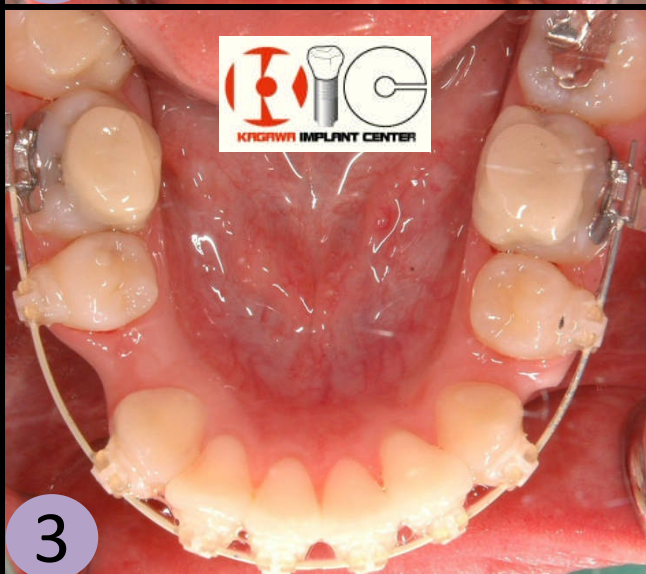

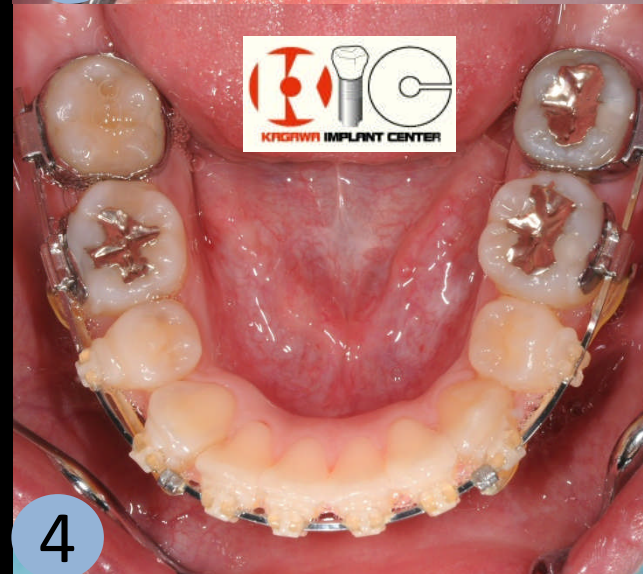

術前



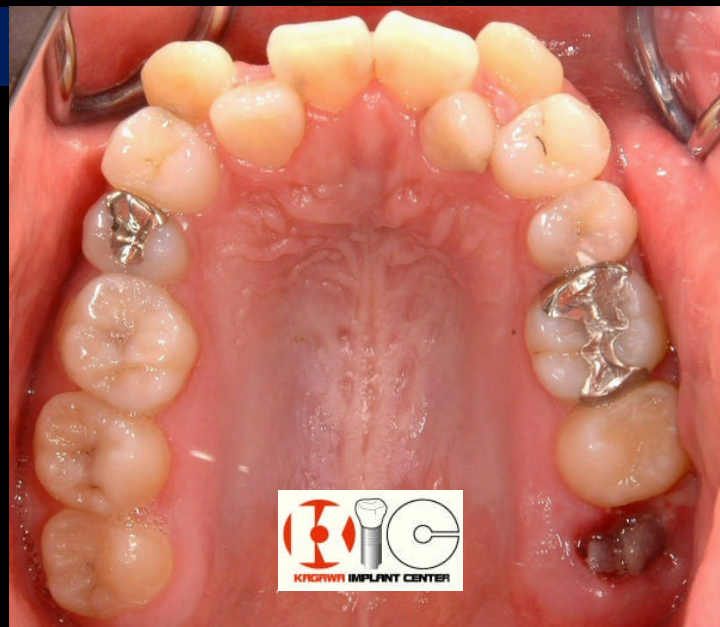

before & after

術後



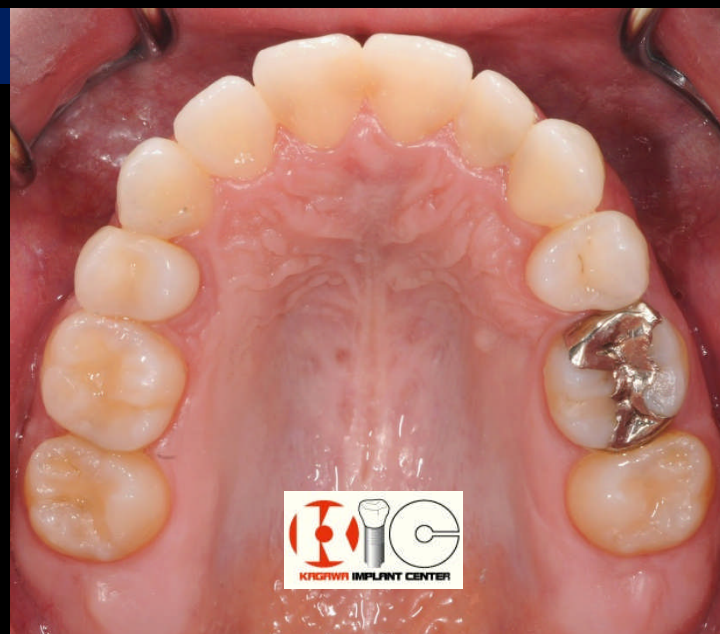

術前



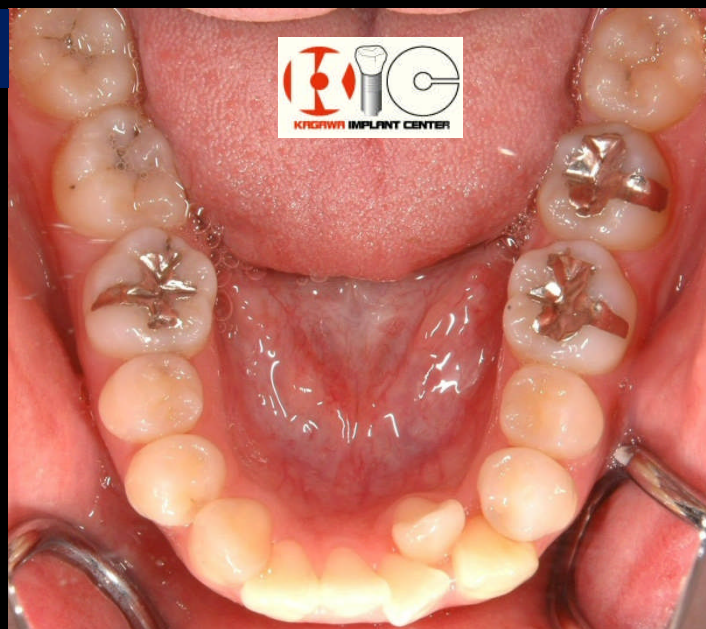

before & after

術後



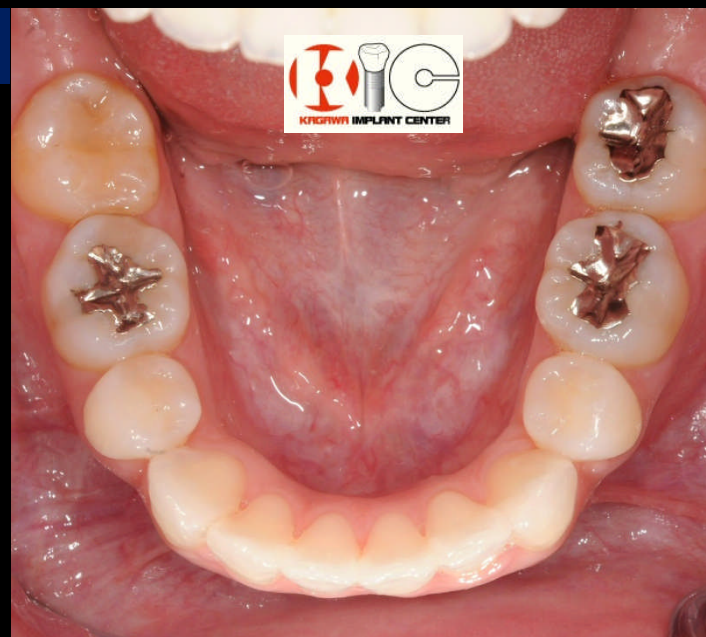

術前



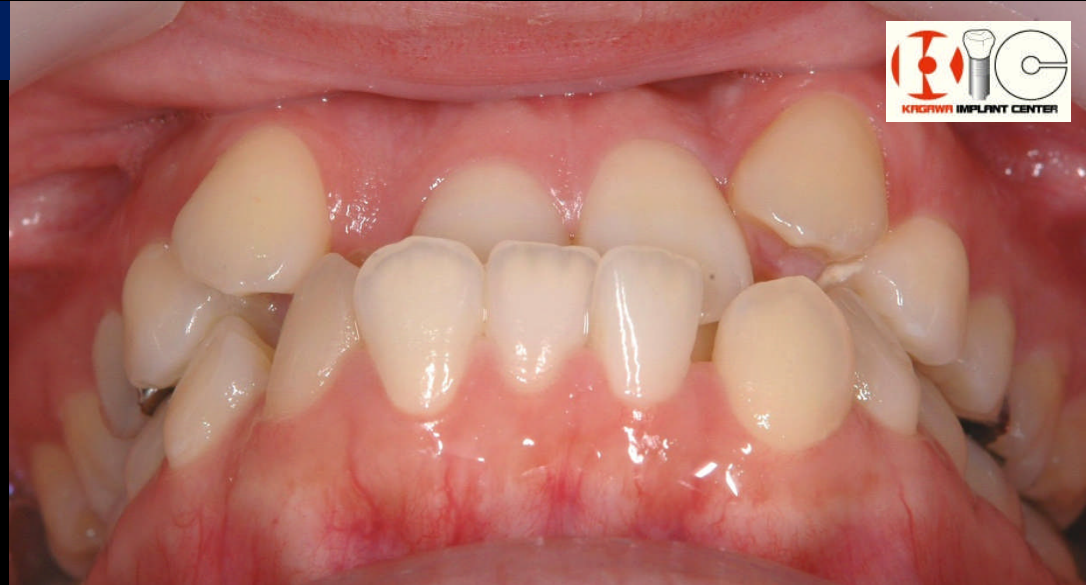

before & after

術後



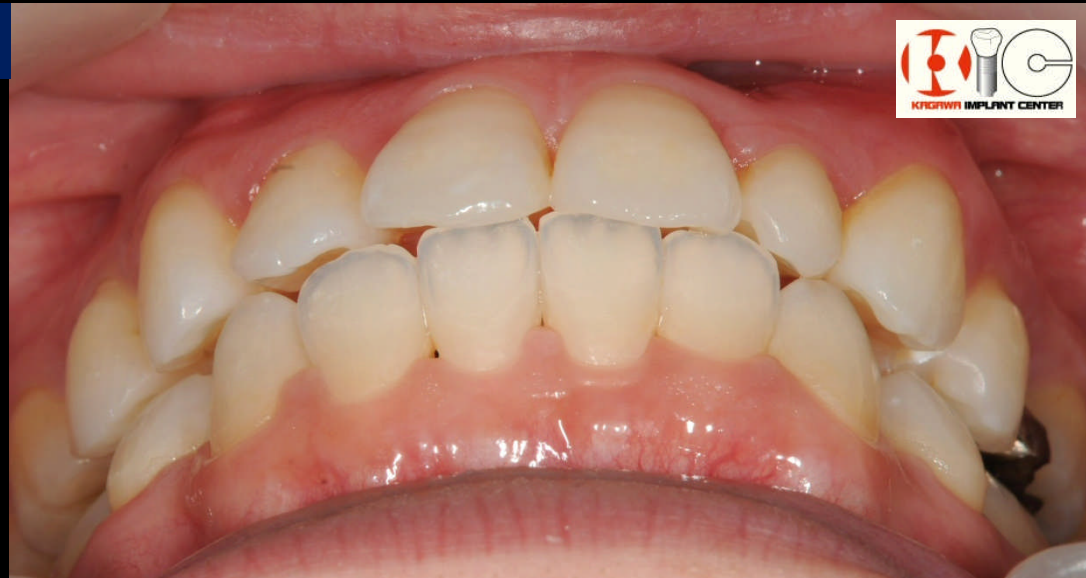

術前



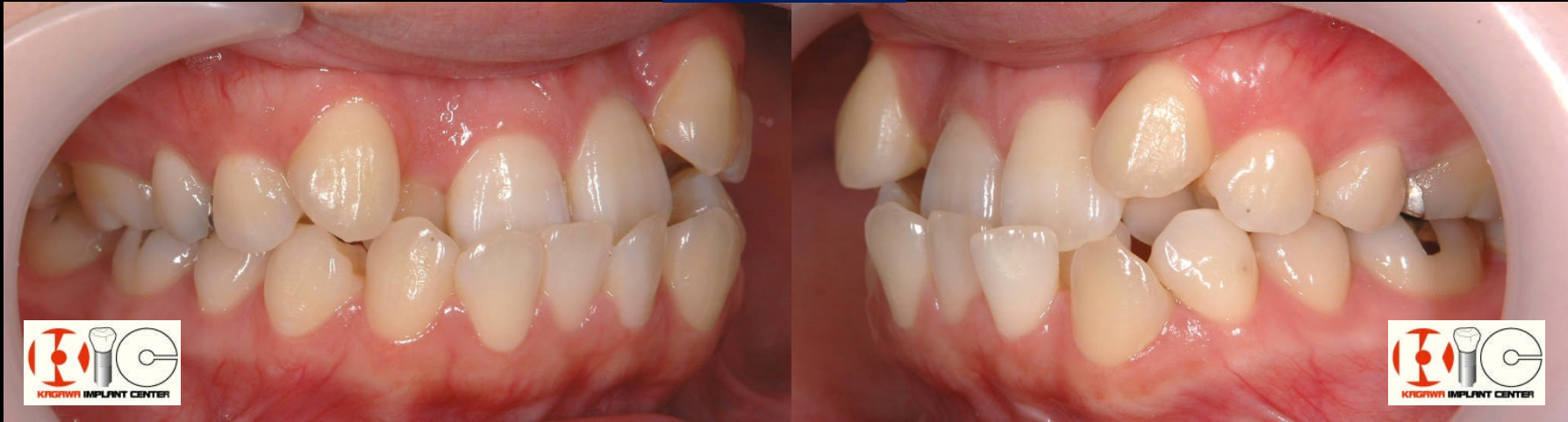

before & after

術後





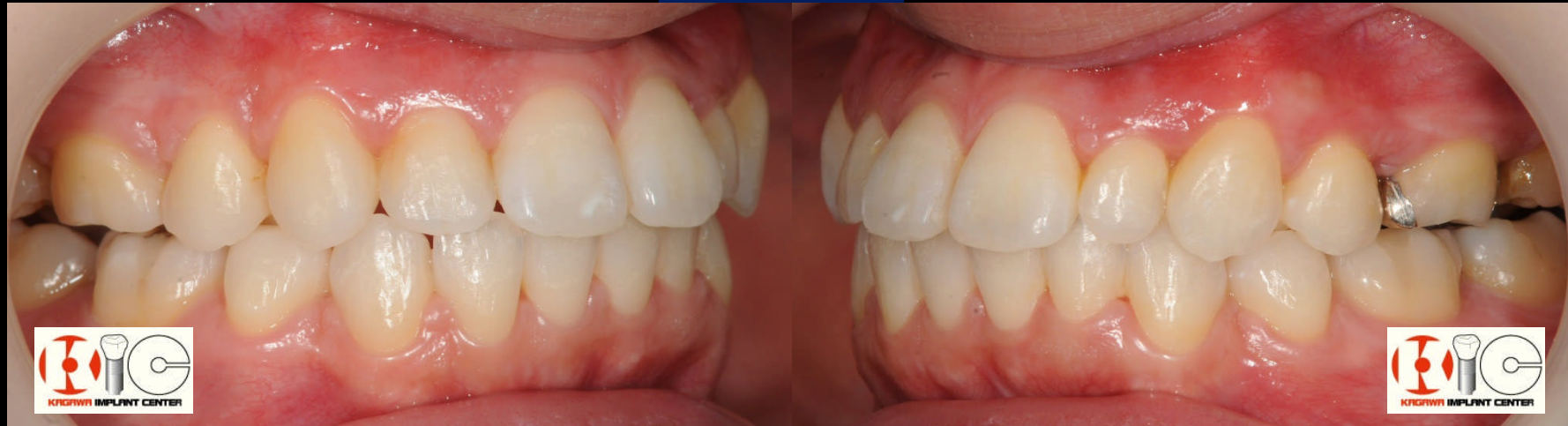

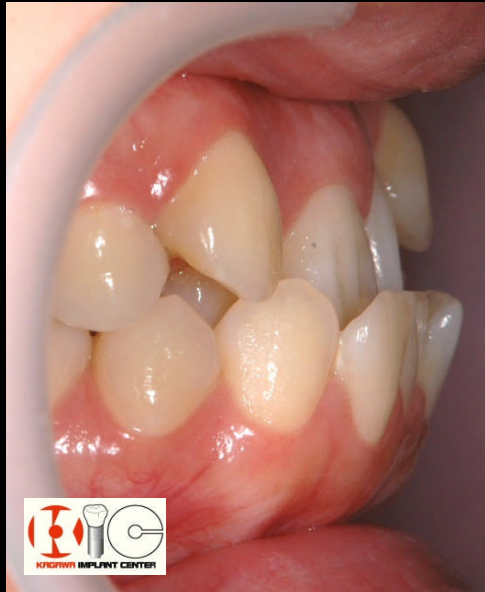

術前



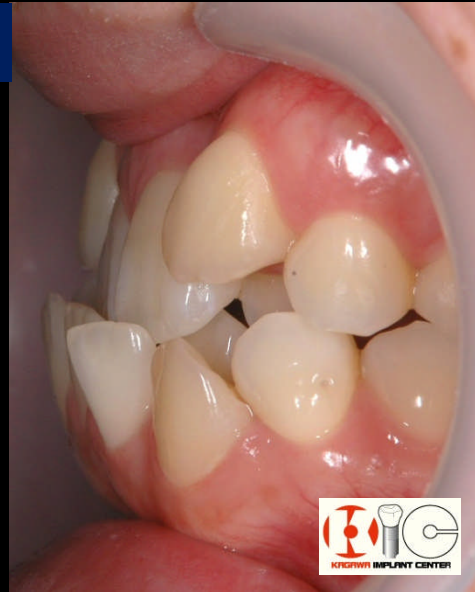

before & after



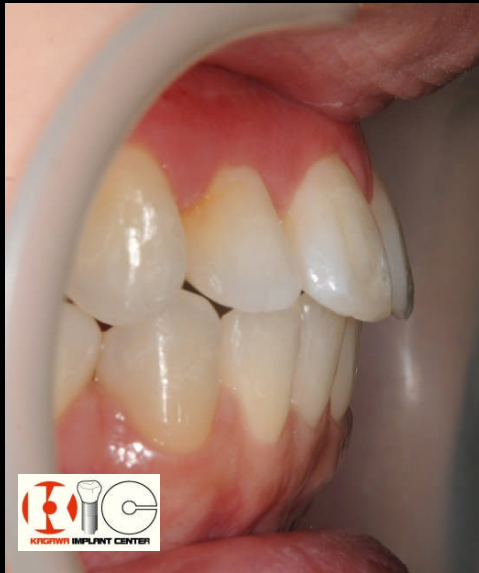

術後





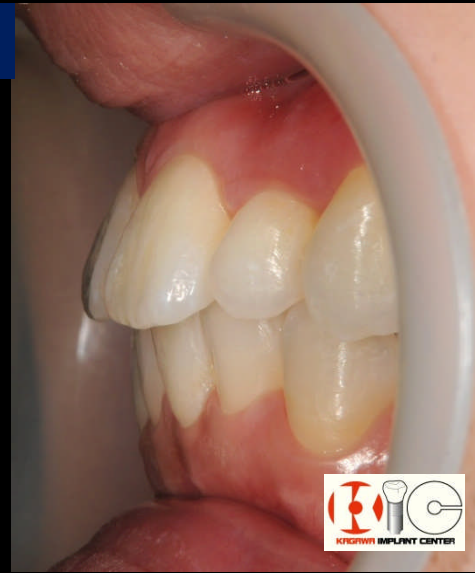

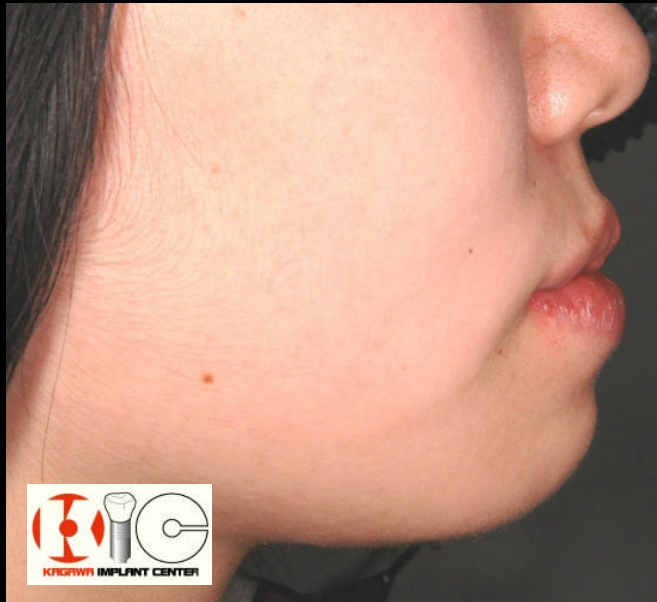

術前



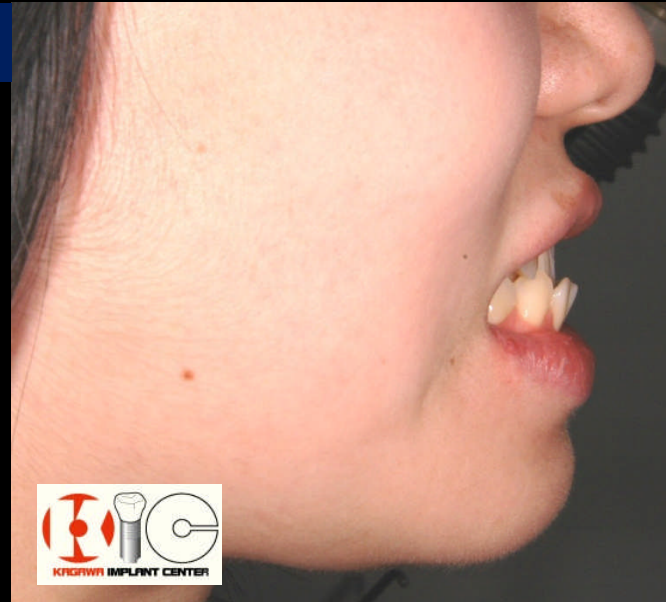

before & after



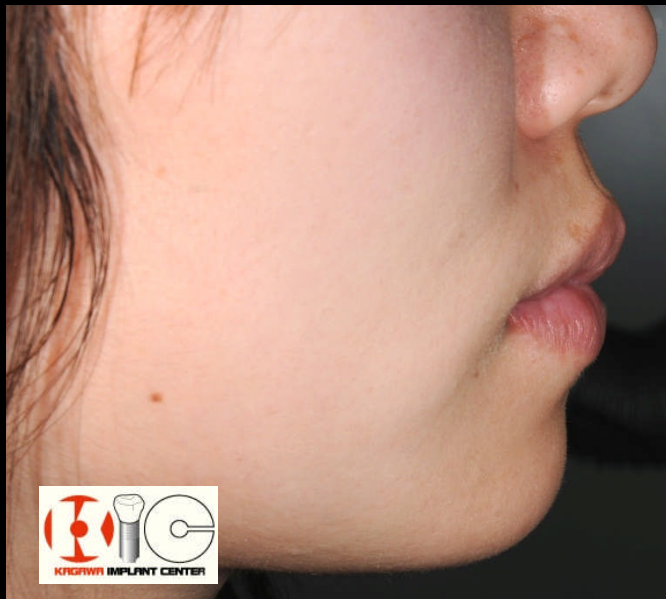

術後



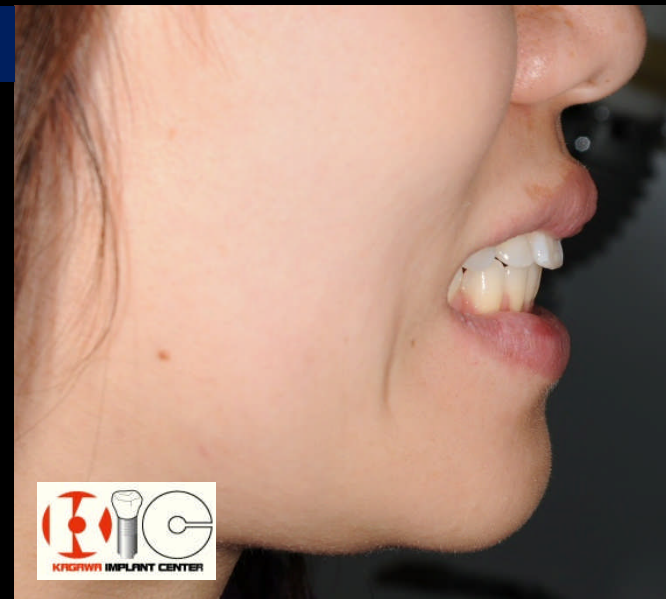

before & after

術前



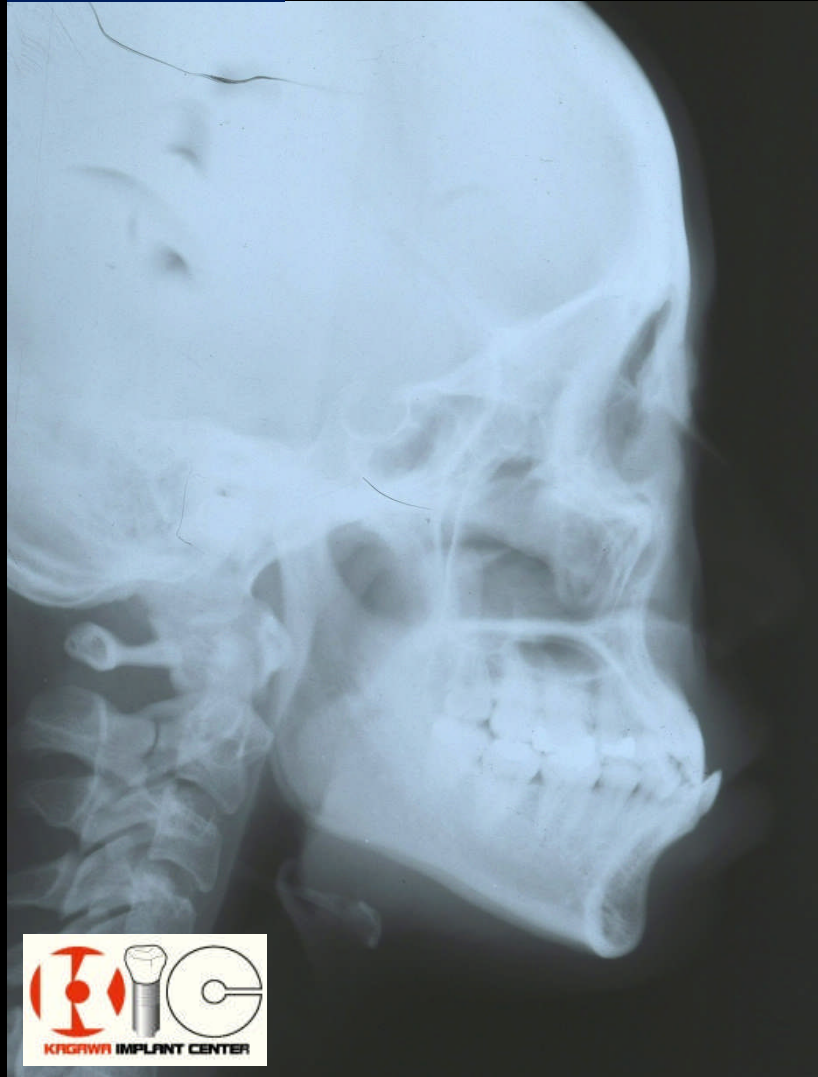

術後



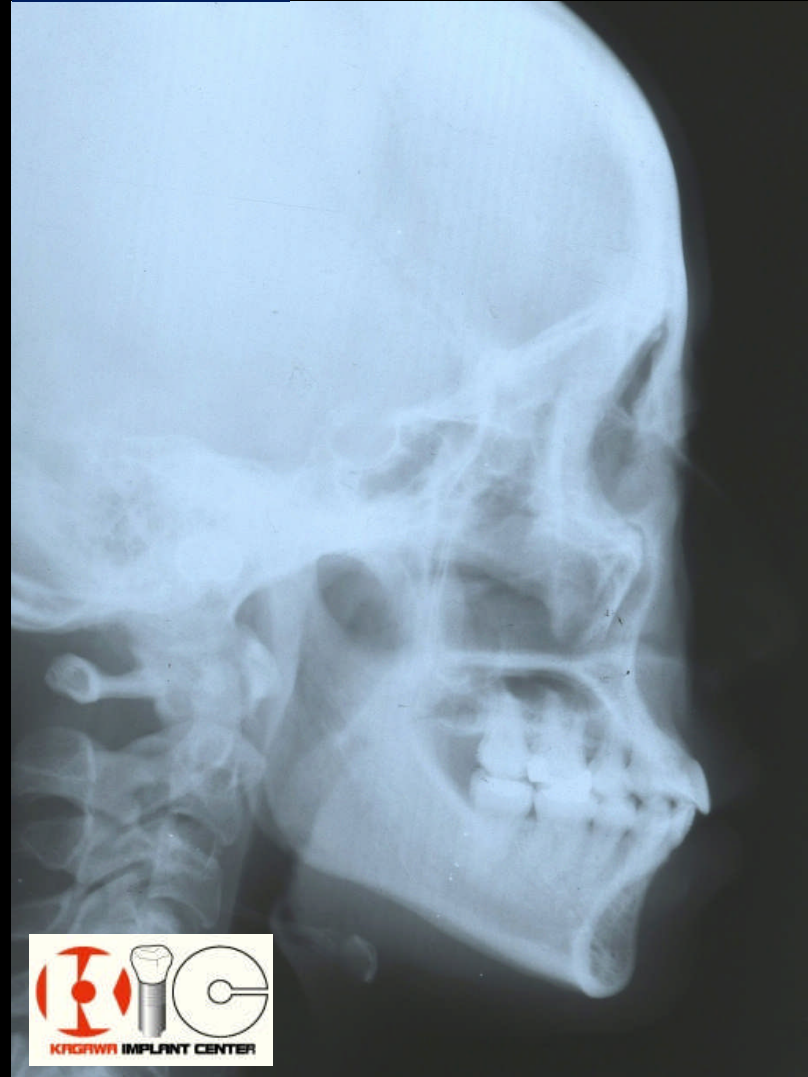

術前



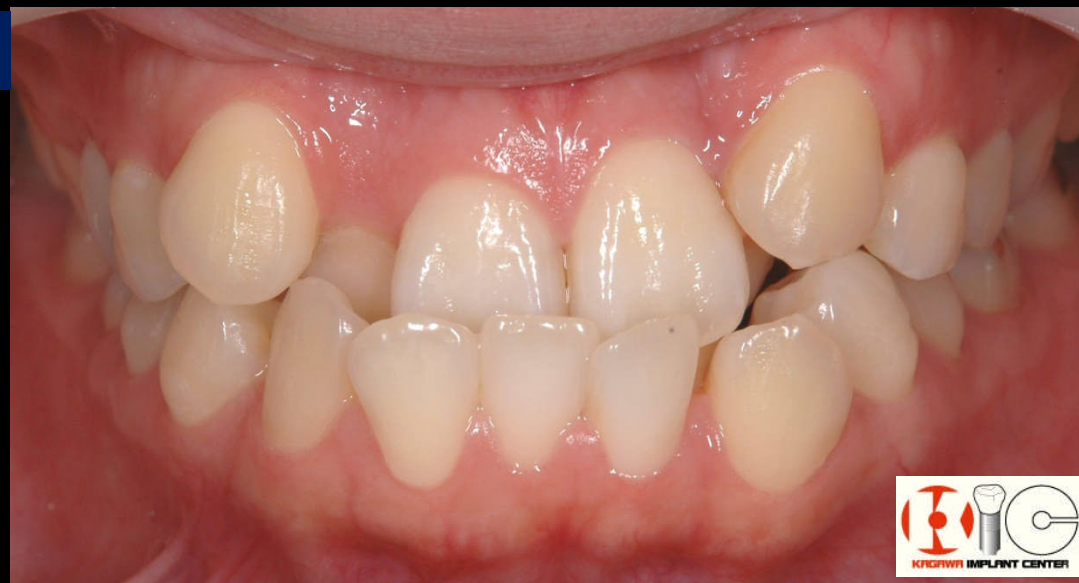

before & after

術後



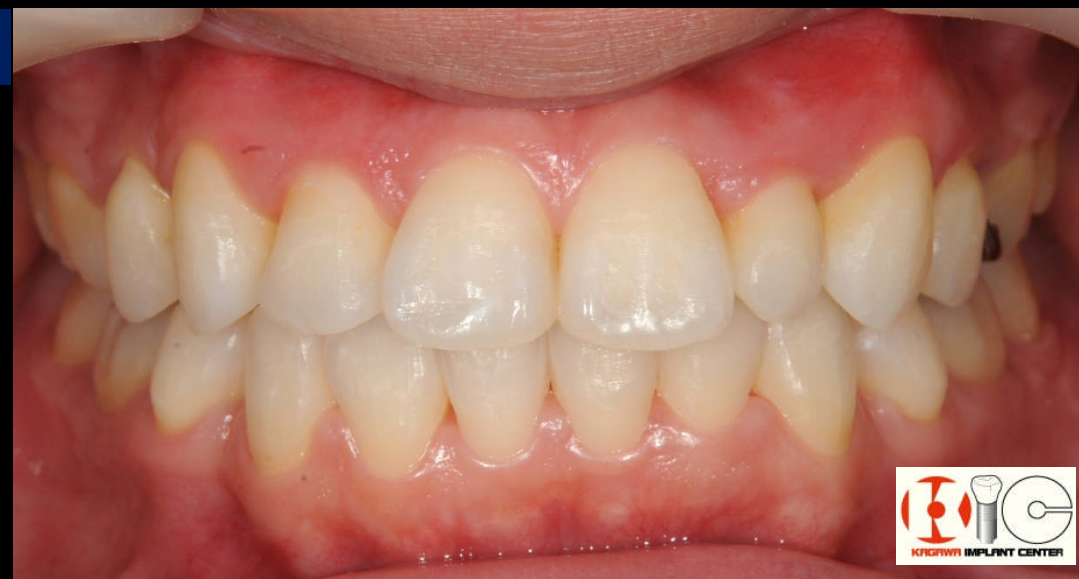

術前



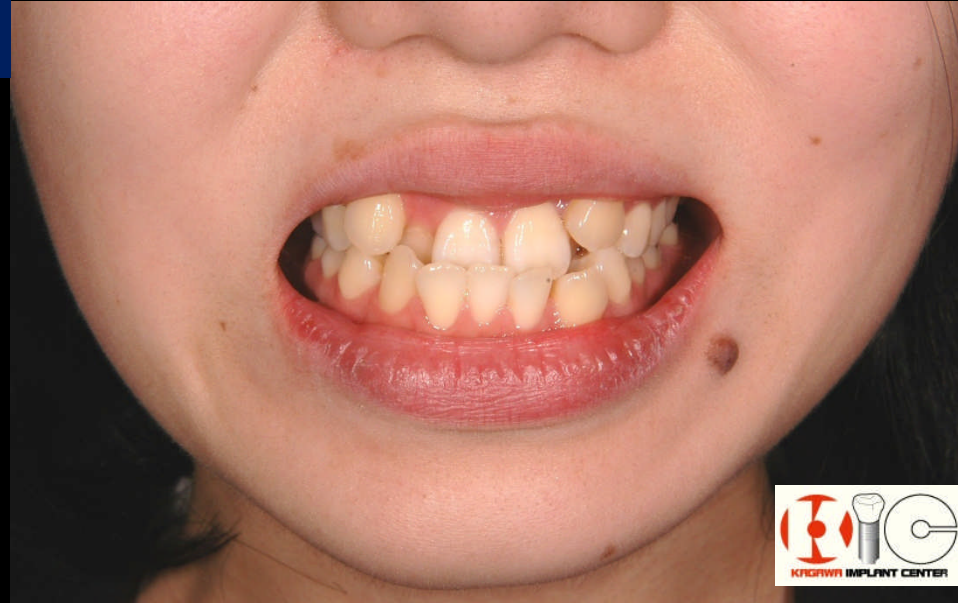

before & after

術後



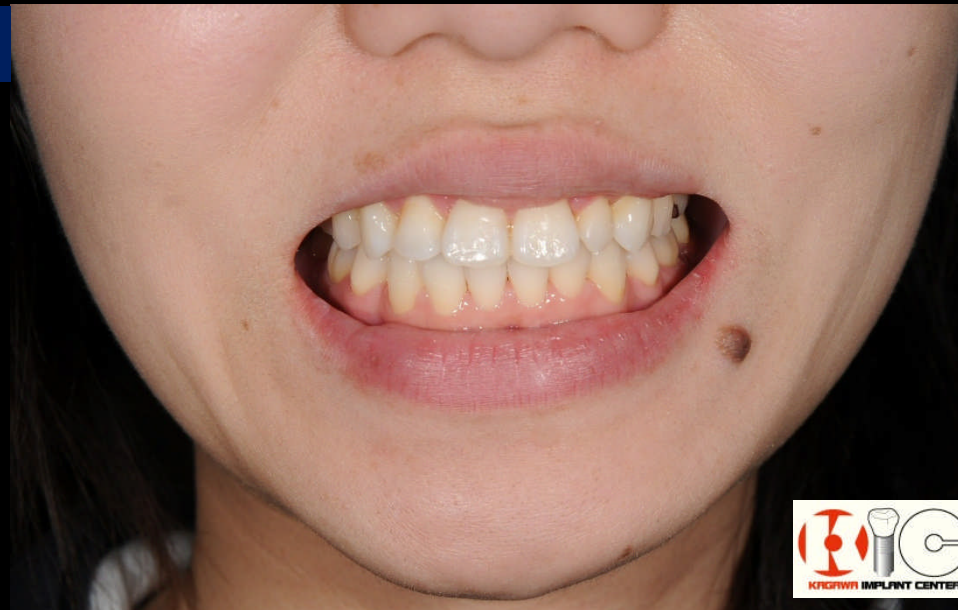

歯をきれいにしたい・・・
歯を白くしたい・・・
歯並びをきれいにしたい・・・
きれいなスマイルに憧れる・・・
笑顔に自信を持ちたい・・・
口もとの清潔感を演出したい・・・
若返りたい・・・
などなど



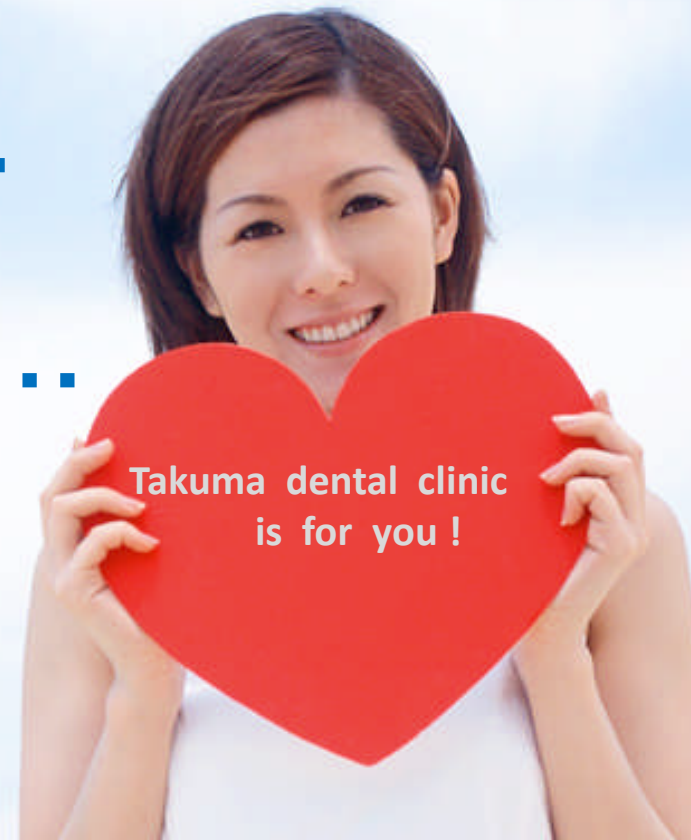

たくま歯科医院

お気軽にご相談下さい
【TEL】0120-57-9070/0877-25-9070