ラビアル(唇側・表側)矯正治療 2)-⑤ 開口 及び 叢生の改善

23歳 女性

主訴:前歯が開いているのが気になる。顎(アゴ)も時々痛くなる。矯正治療希望。





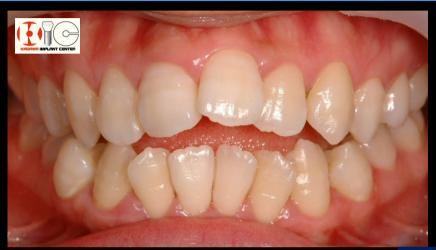

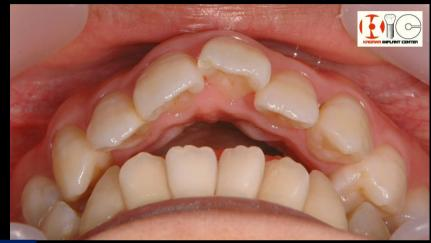

術前





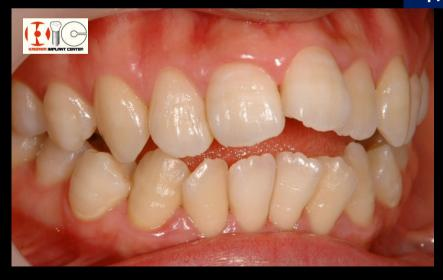

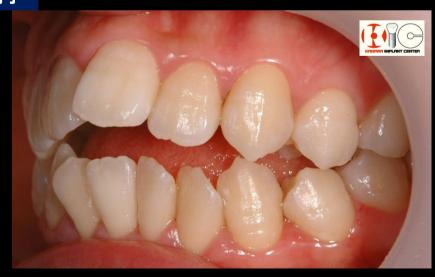

23歳 女性

主訴:前歯が開いているのが気になる。顎(アゴ)も時々痛くなる。矯正治療希望。





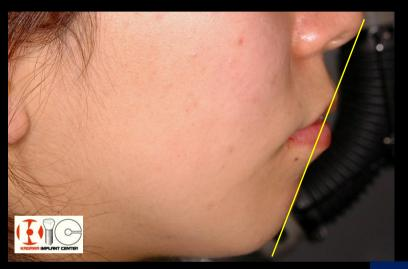

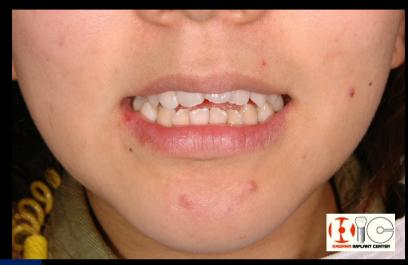

術前





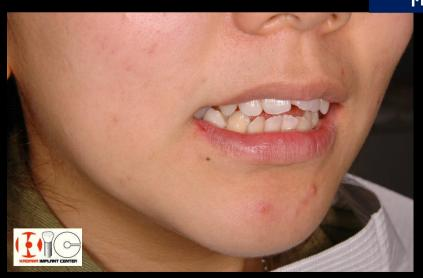

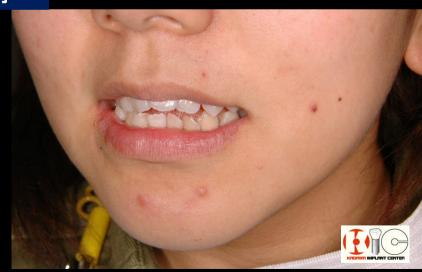

23歳 女性

主訴:前歯が開いているのが気になる。顎(アゴ)も時々痛くなる。矯正治療希望。





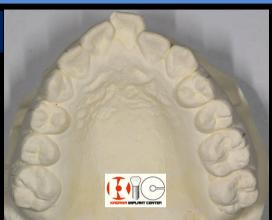

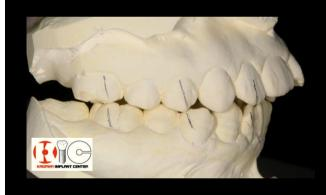

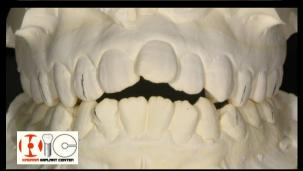

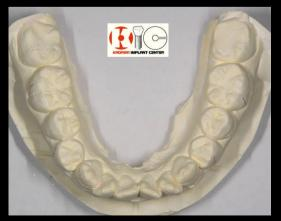

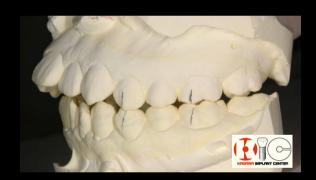

舌癖を伴い、前歯の開口度は大きく、レントゲン写真からは上下の顎(アゴ)の開き方が非常に強いことが見てとれます。





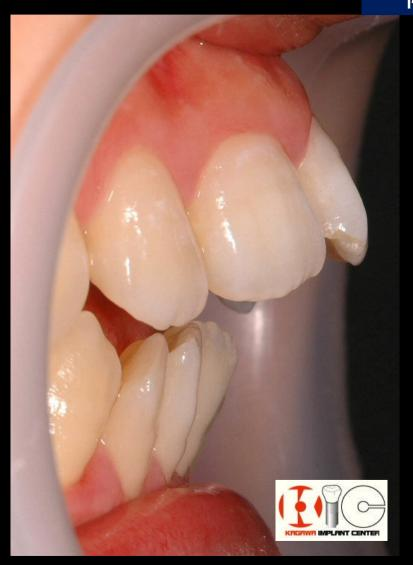

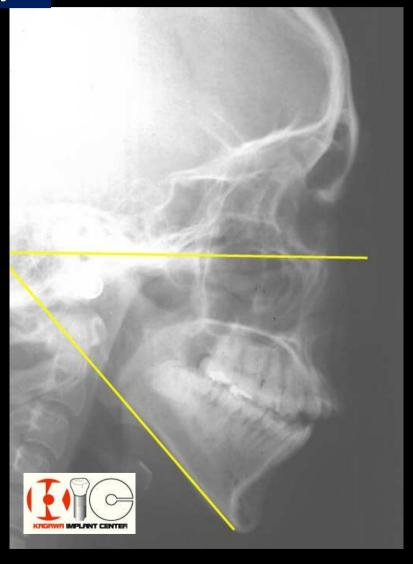

叢生(ガタガタな状態)の改善と前歯を閉じるための上下の顎(アゴ)の開き方を改善するためには、4本の永久歯便宜抜歯によりスペースの確保を行う必要がありました。抜歯矯正(抜歯を伴う矯正)で、表側からのマルチブラケット(ブレース)治療を行いました。正面から見た変化を示します。





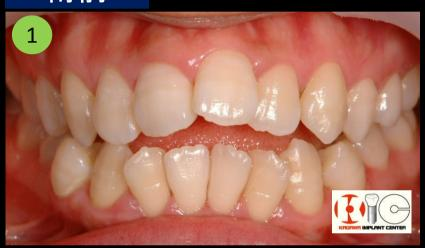

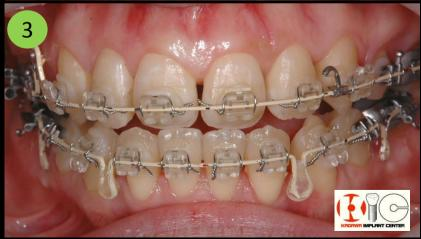

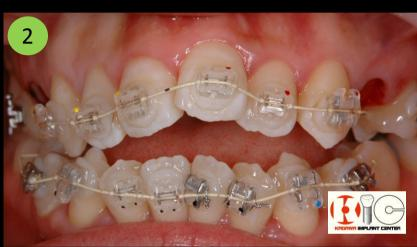

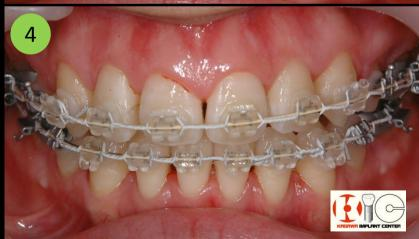

側面から見た変化を示します。



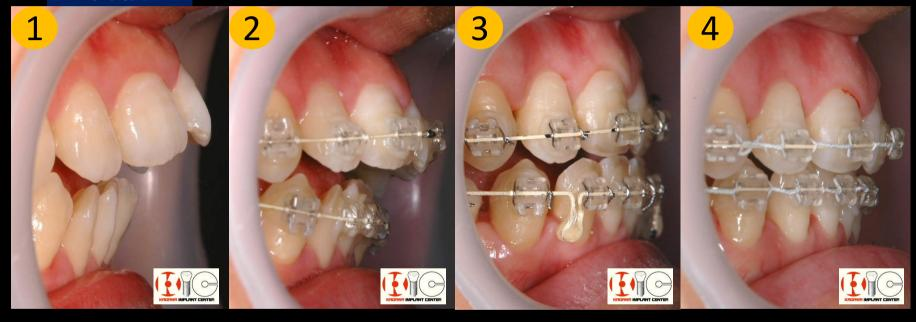

上顎(うわアゴ)の咬合面から見た変化を示します。





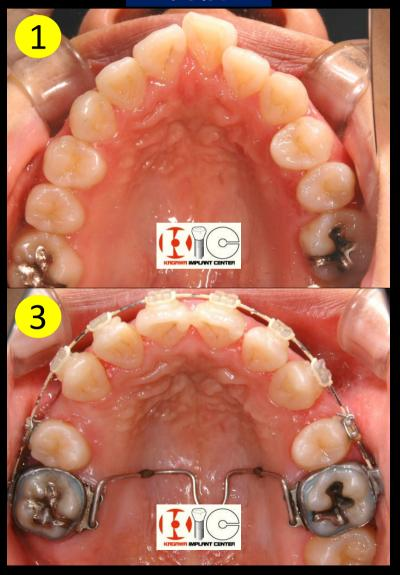

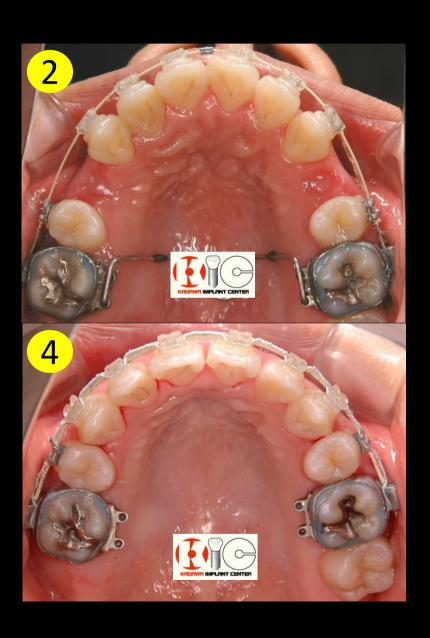

下顎(したアゴ)の咬合面から見た変化を示します。







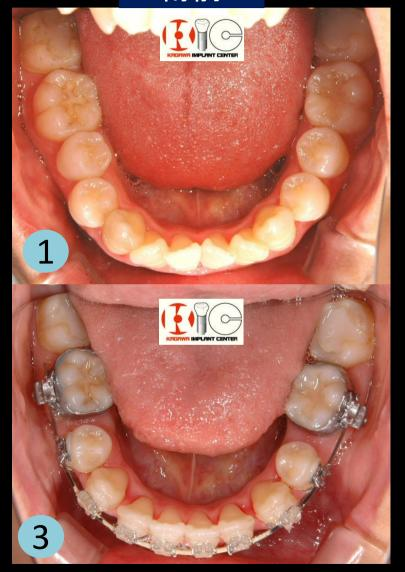

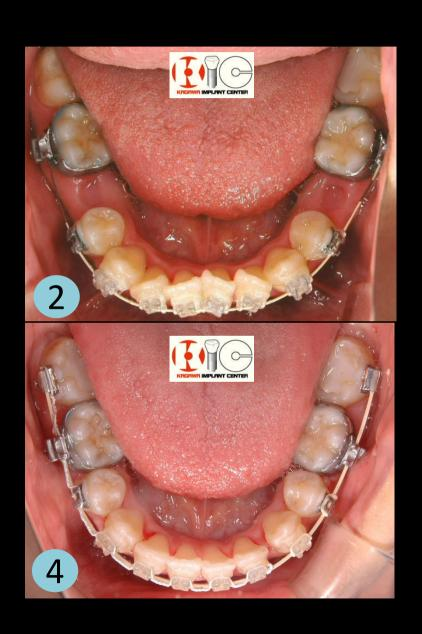

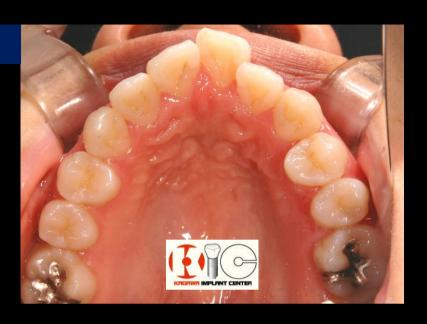

before & after





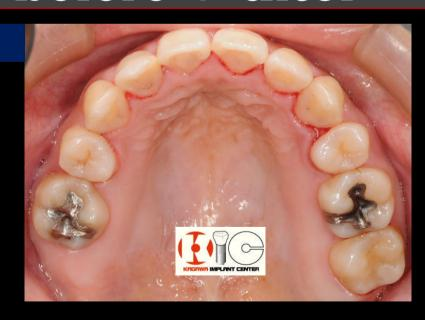

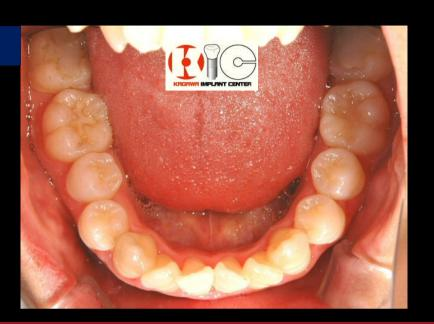

before & after







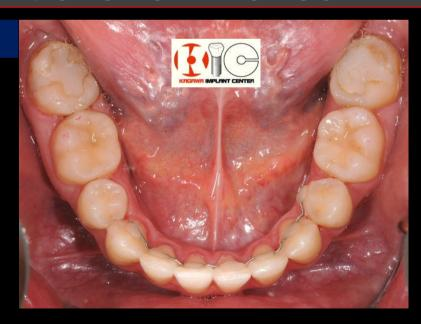

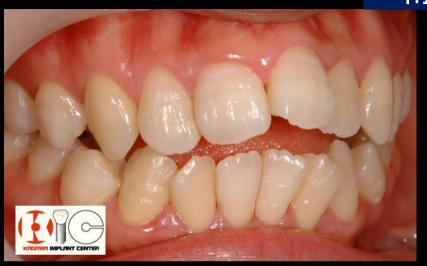

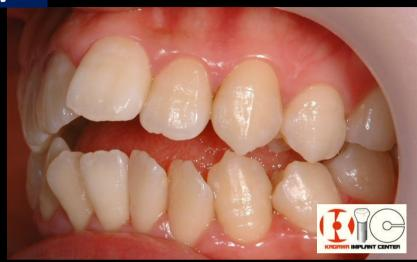

before & after









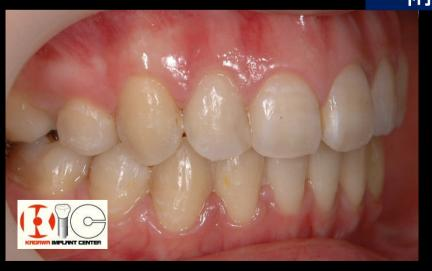

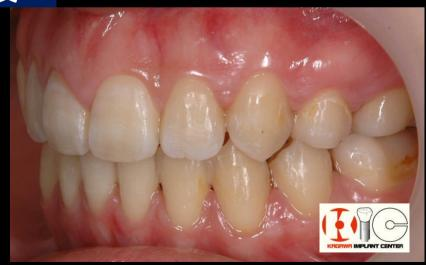

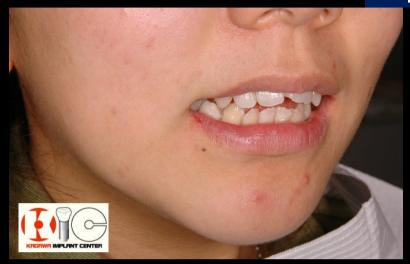

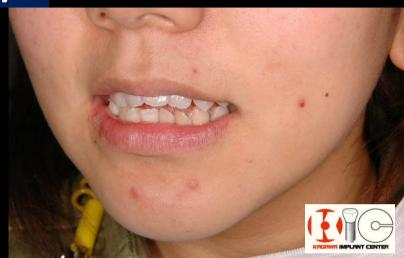

before & after





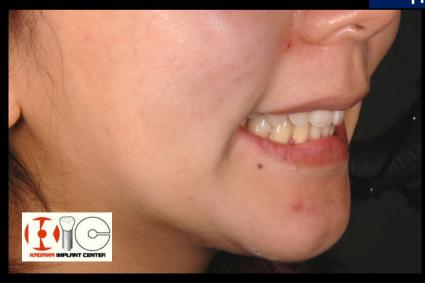

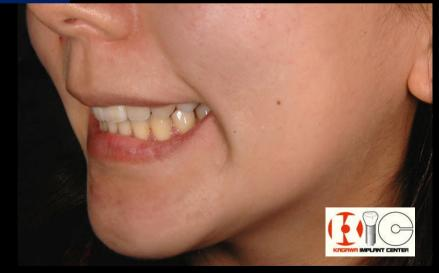

before & after

術前





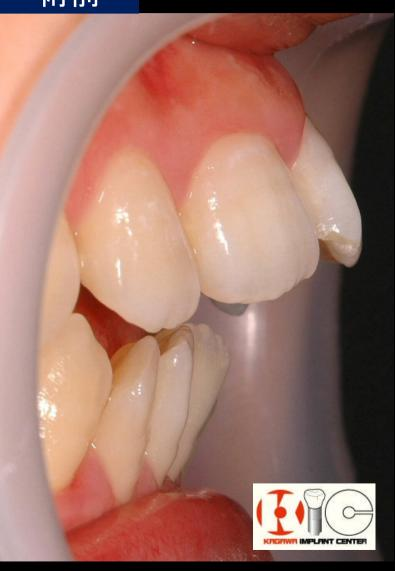

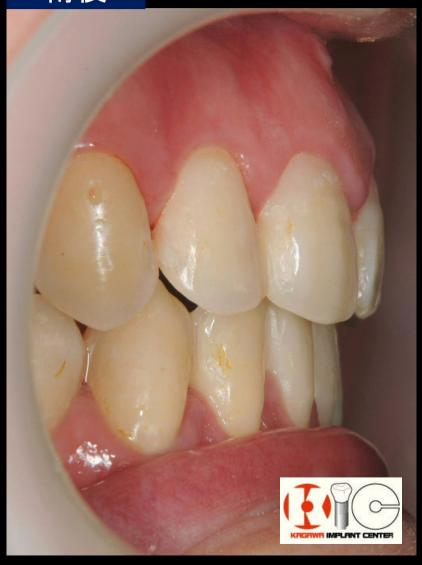

before & after

術前







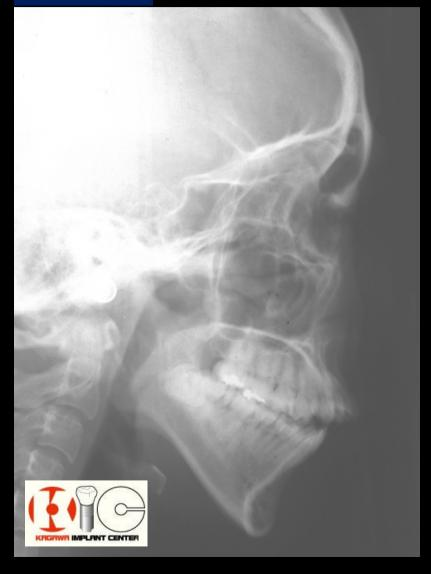

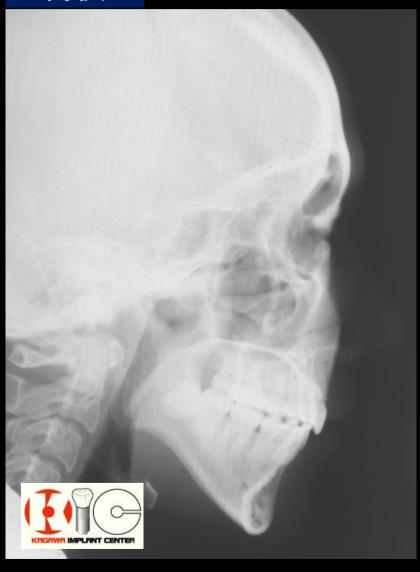

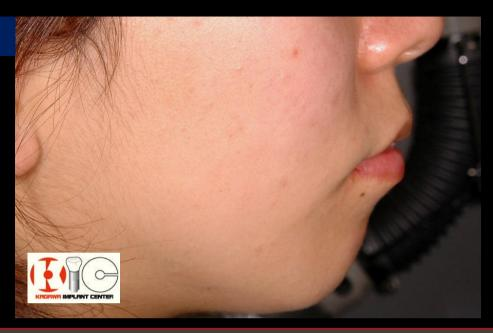

before & after





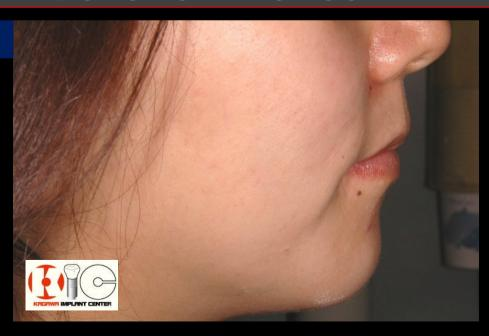

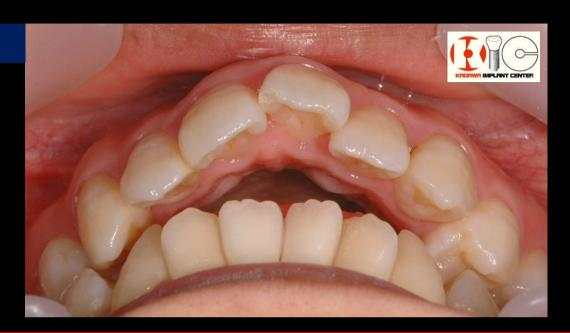

before & after





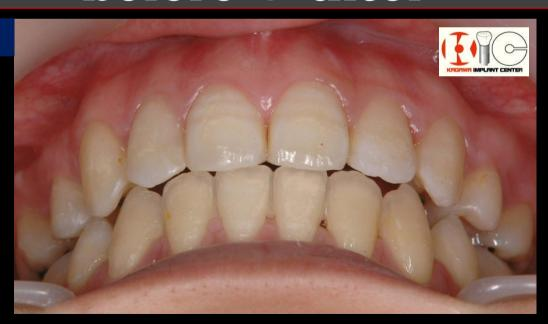

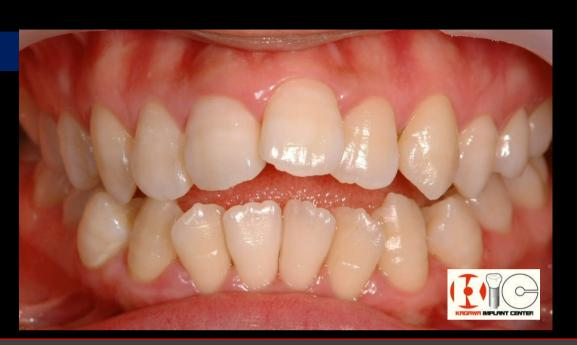

before & after





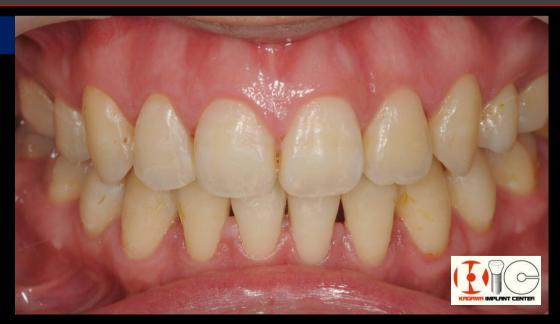

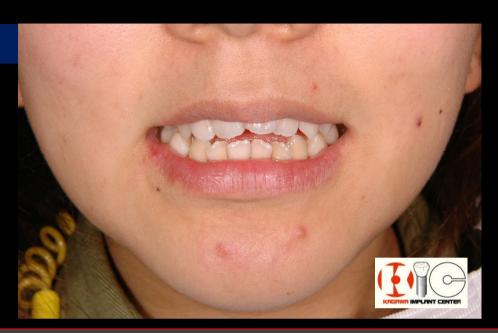

before & after



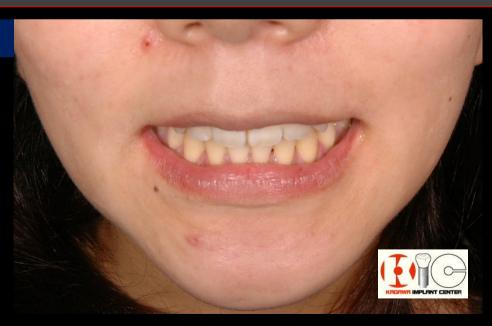

歯をきれいにしたい・・・ 歯を白くしたい・・・ 歯並びをきれいにしたい・・・ きれいなスマイルに憧れる・・・ 笑顔に自信を持ちたい・・・ 口もとの清潔感を演出したい・・・ 若返りたい・・・ などなど





お気軽にご相談下さい 【TEL】0120-57-9070/0877-25-9070