

ラビアル(唇側・表側)矯正治療 2)-⑭ 叢生の改善

21歳 男性

主訴:重なってはえている歯を治したい。矯正治療希望。

術前



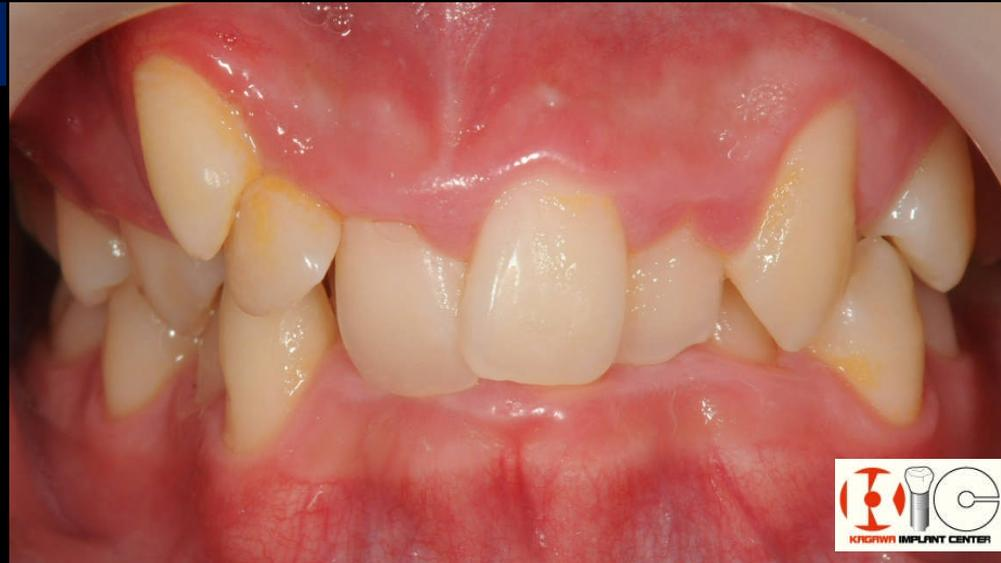

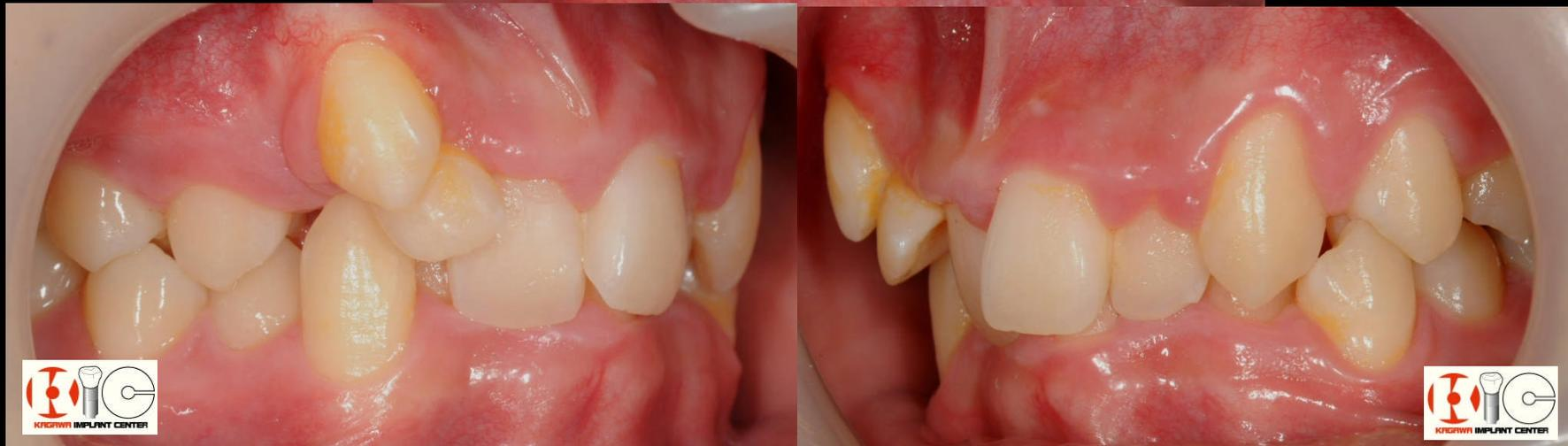

21歳 男性

主訴:重なってはえている歯を治したい。矯正治療希望。

術前



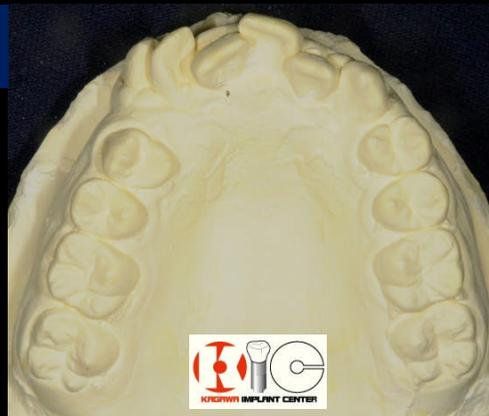

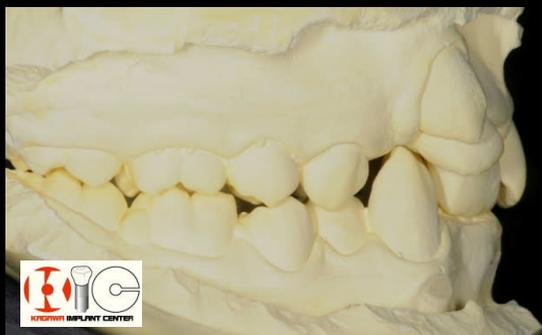

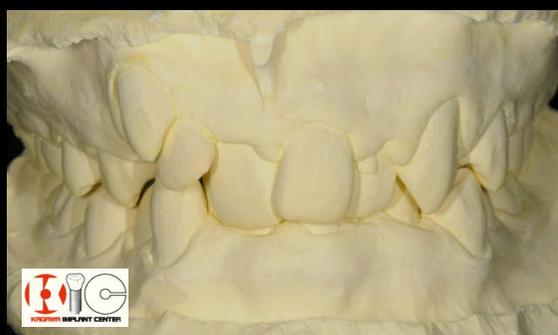

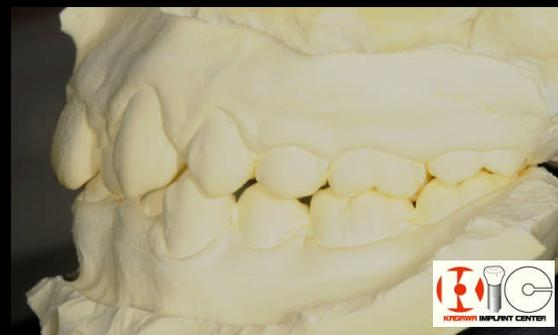

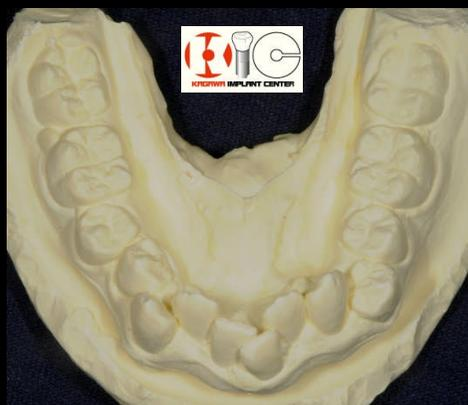

歯の重なりは重度でしたが、なんとか非抜歯矯正（抜歯をしない矯正）で治療できないかを確認するために、治療に先立ち、歯型からセットアップ配列シュミレーションモデルを作製しました。

術前模型



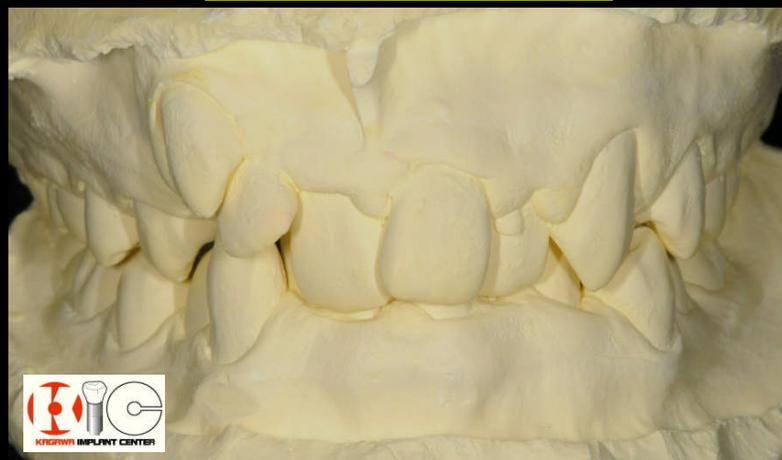

シュミレーション模型



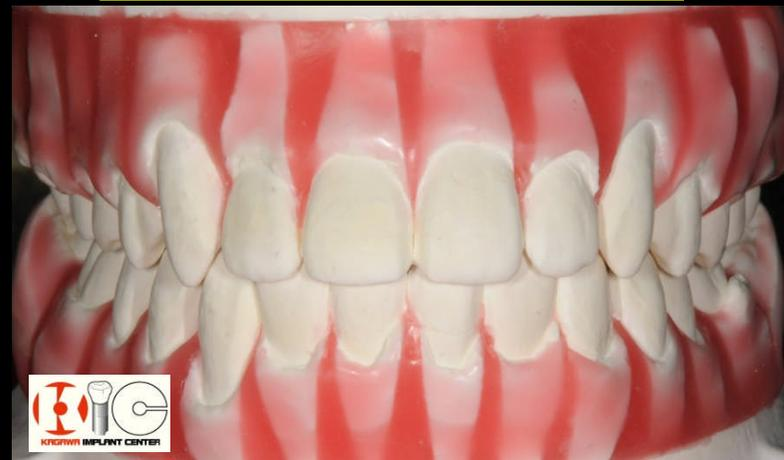

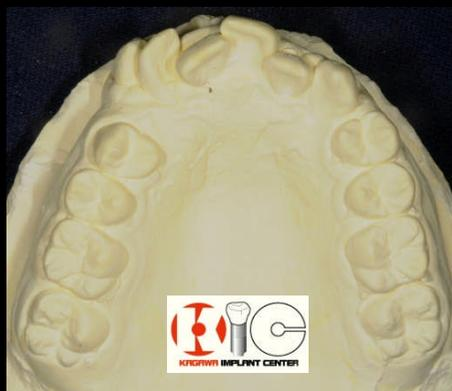

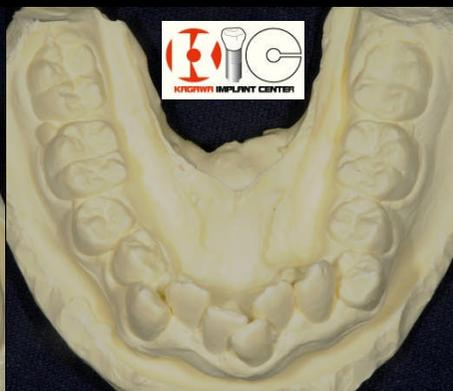

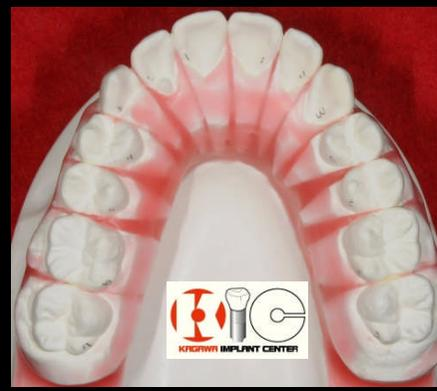

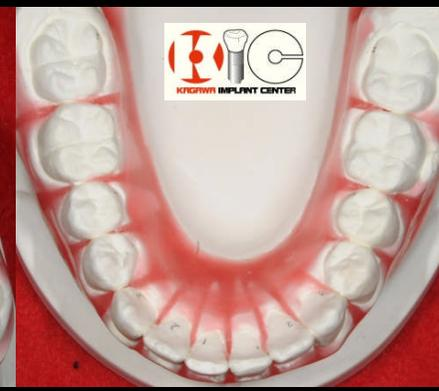

診断の結果、非抜歯矯正（抜歯をしない矯正）で、表側からのマルチブラケット（ブレース）治療を行いました。正面から見た変化を示します。



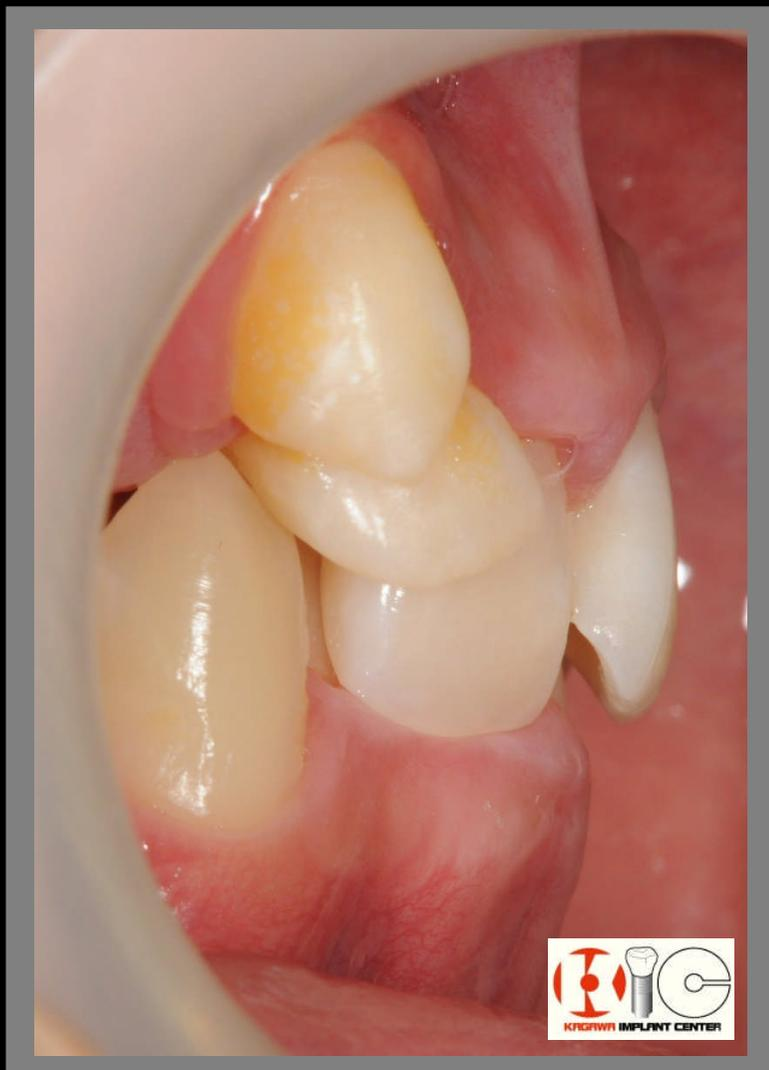

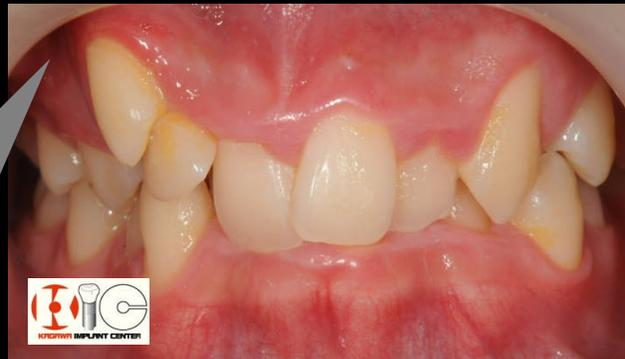

術前



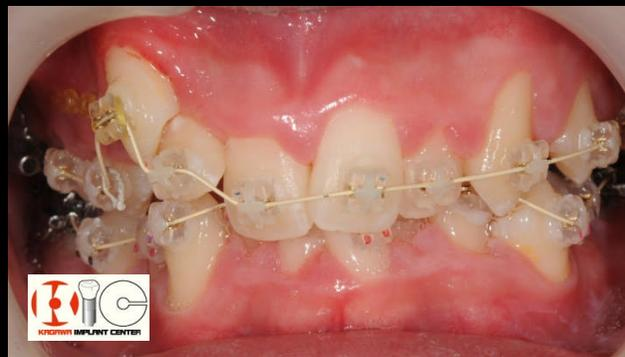

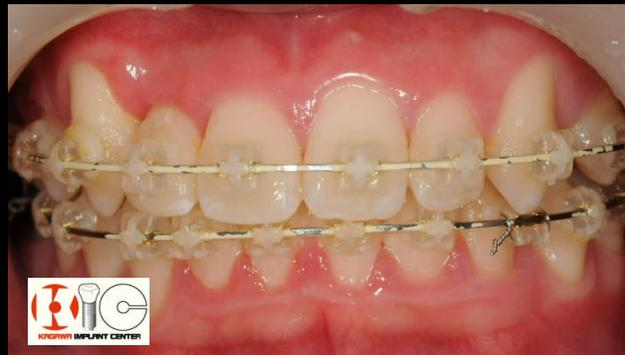

上下の咬合面から見た変化を示します。

術前



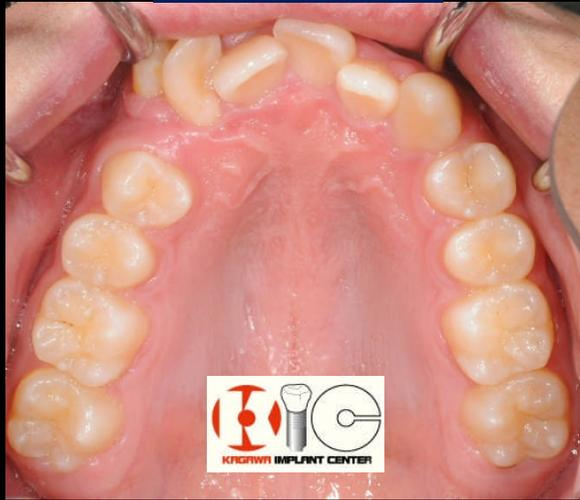

1



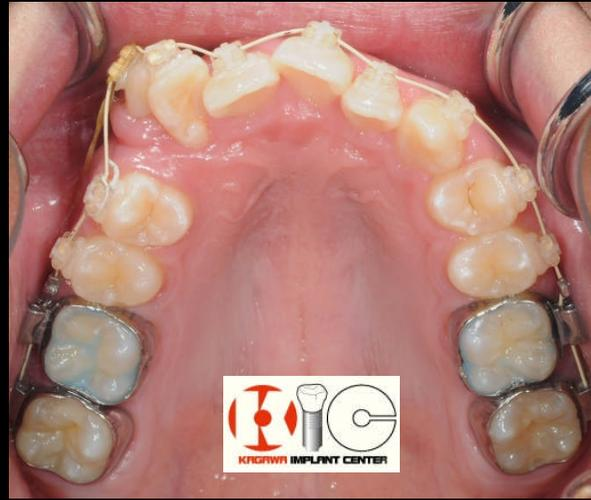

2



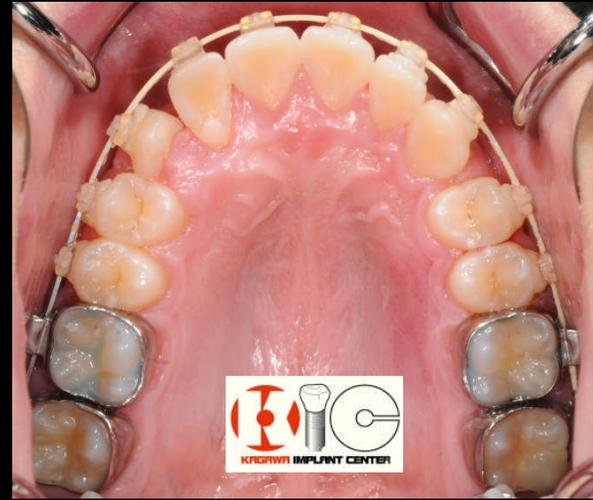

3



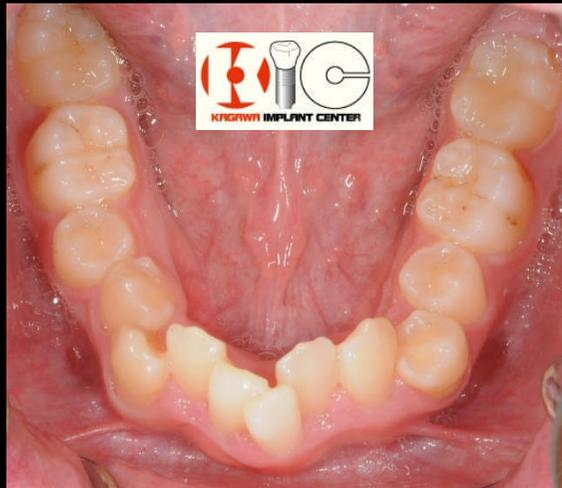

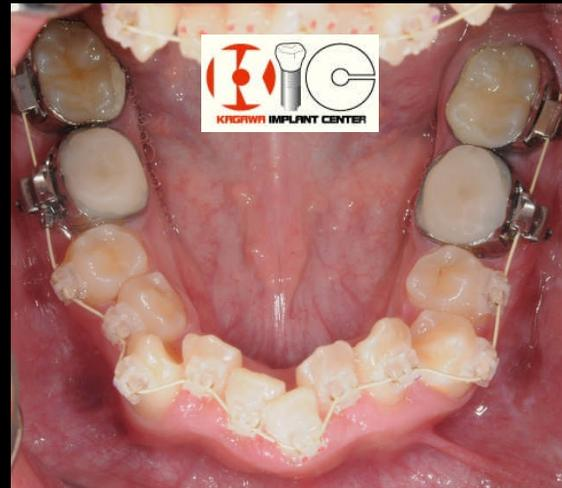

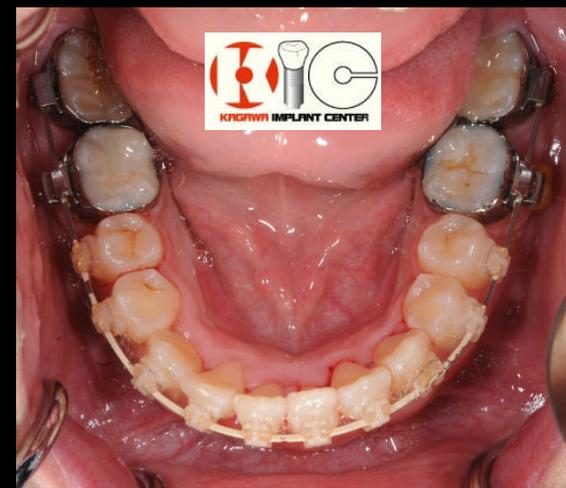

術前



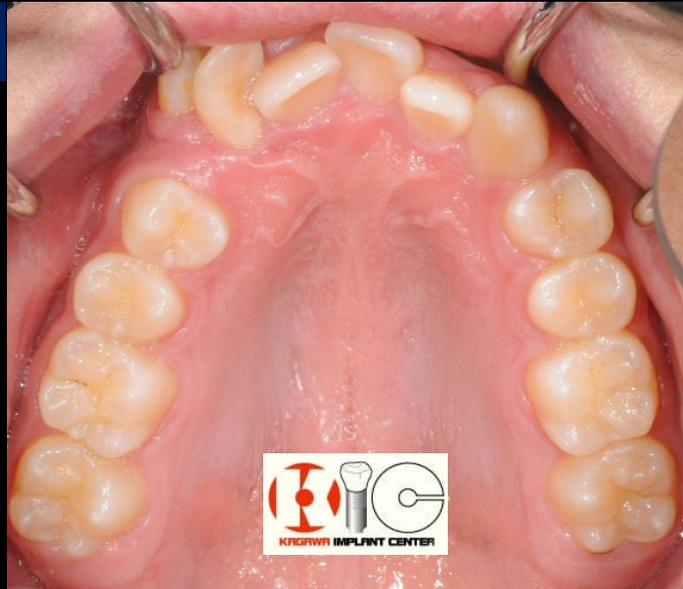

before & after

術後



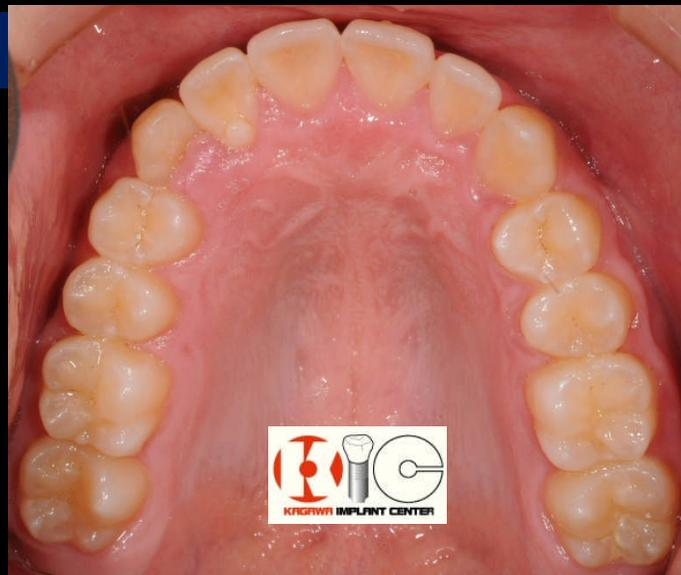

術前



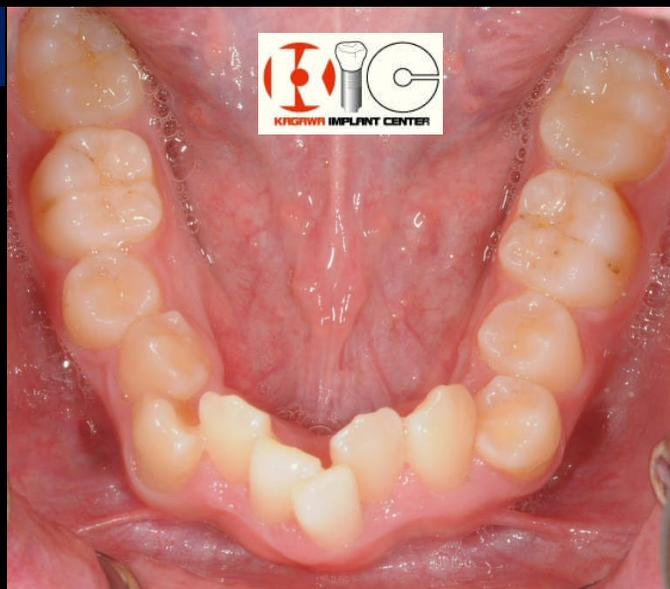

before & after

術後



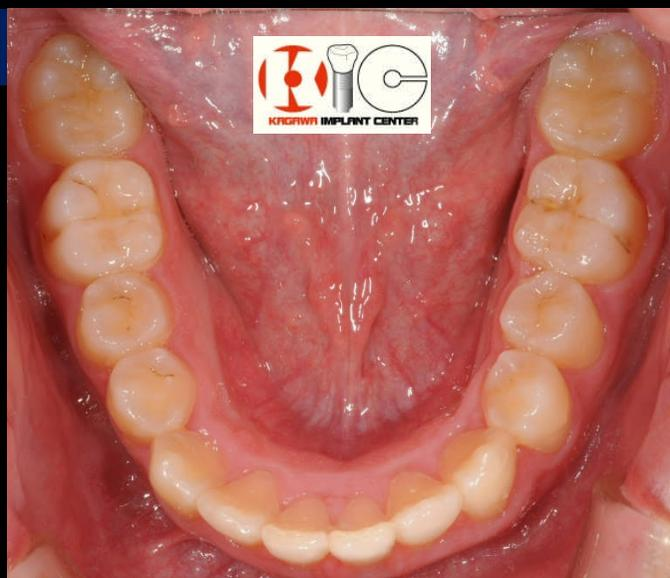

術前



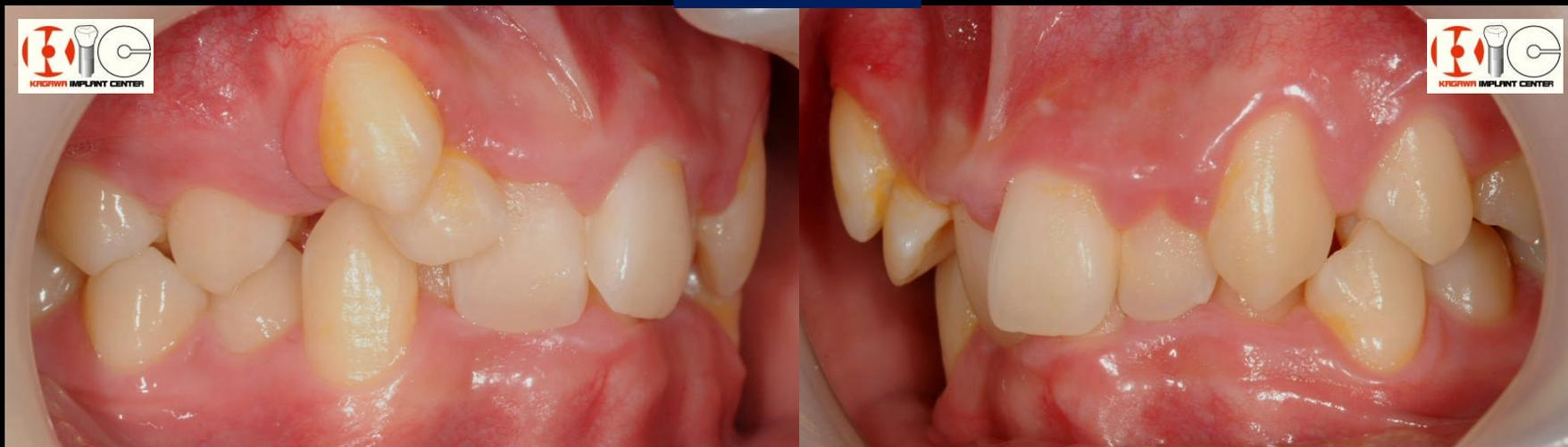

before & after

術後



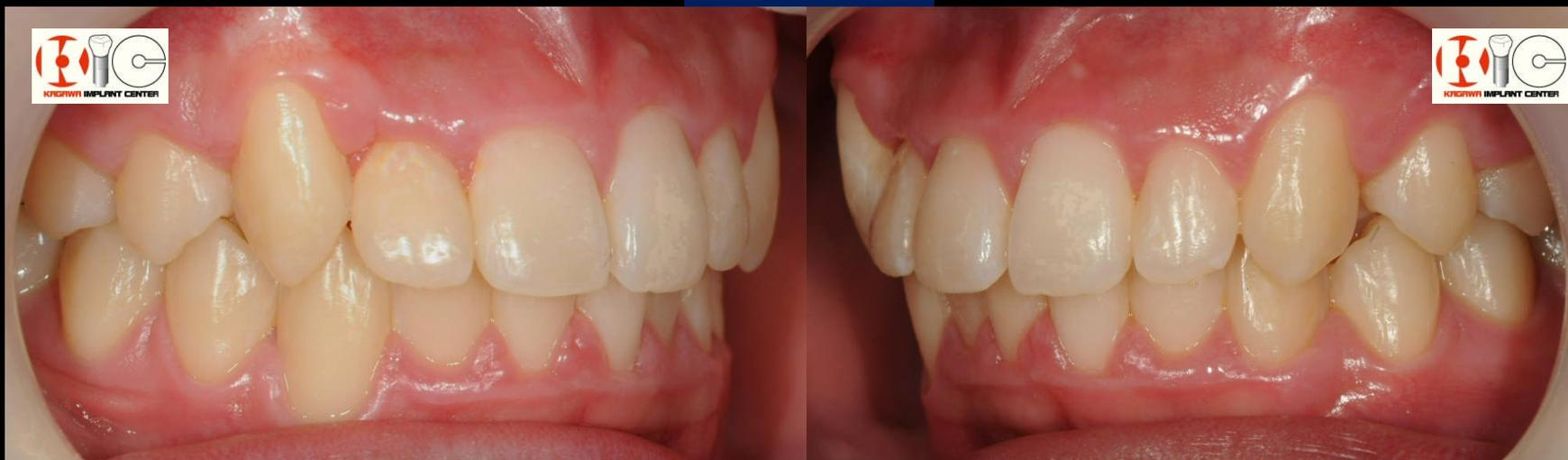

術前



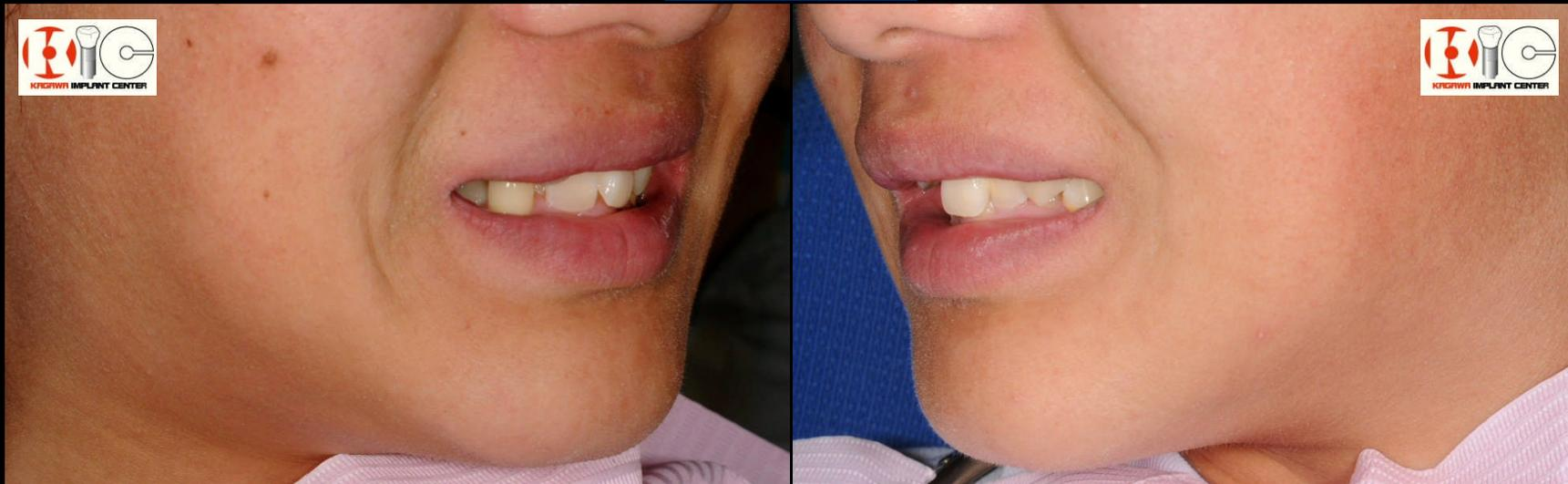

before & after

術後



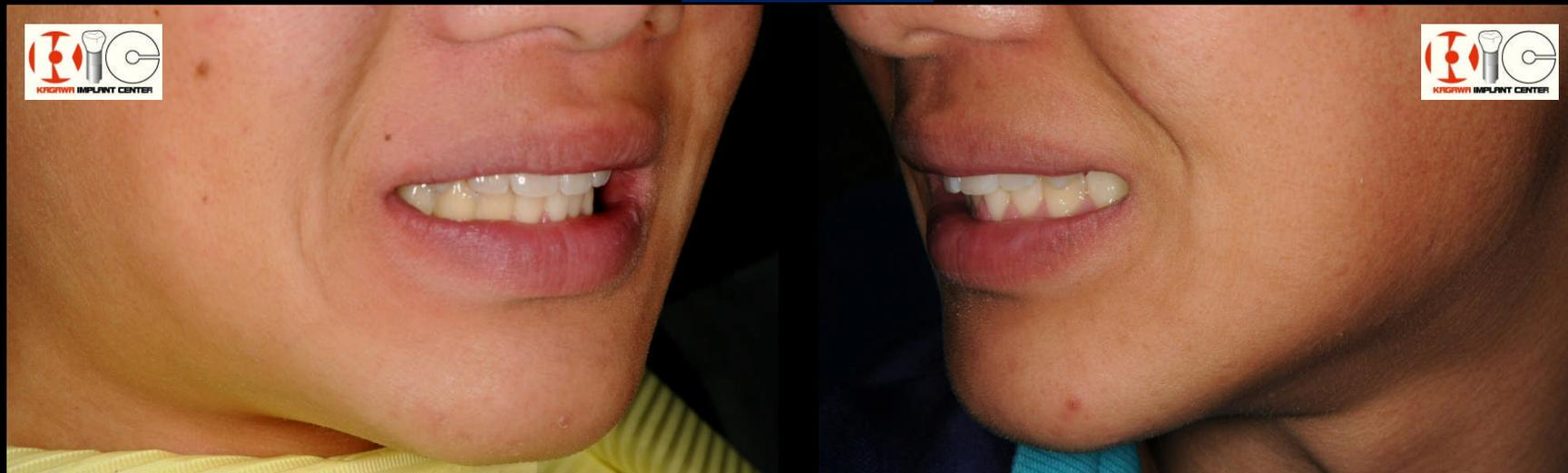

before & after

術前



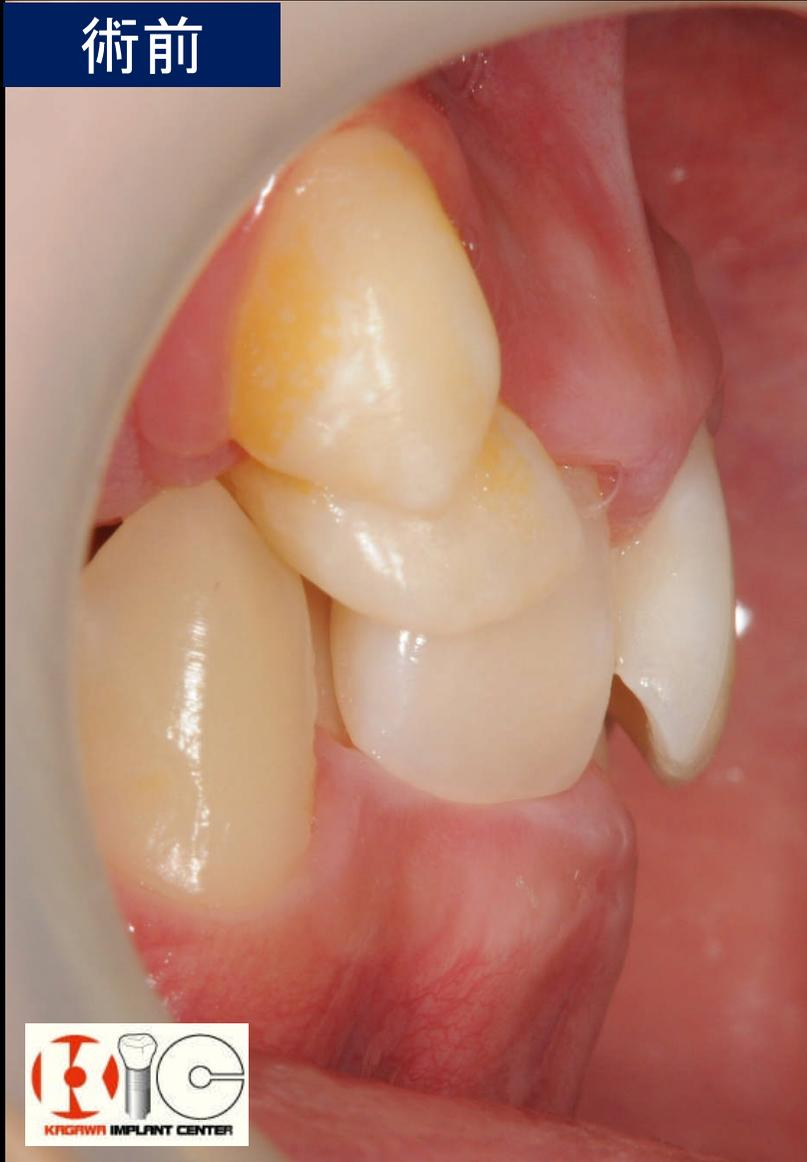

術後



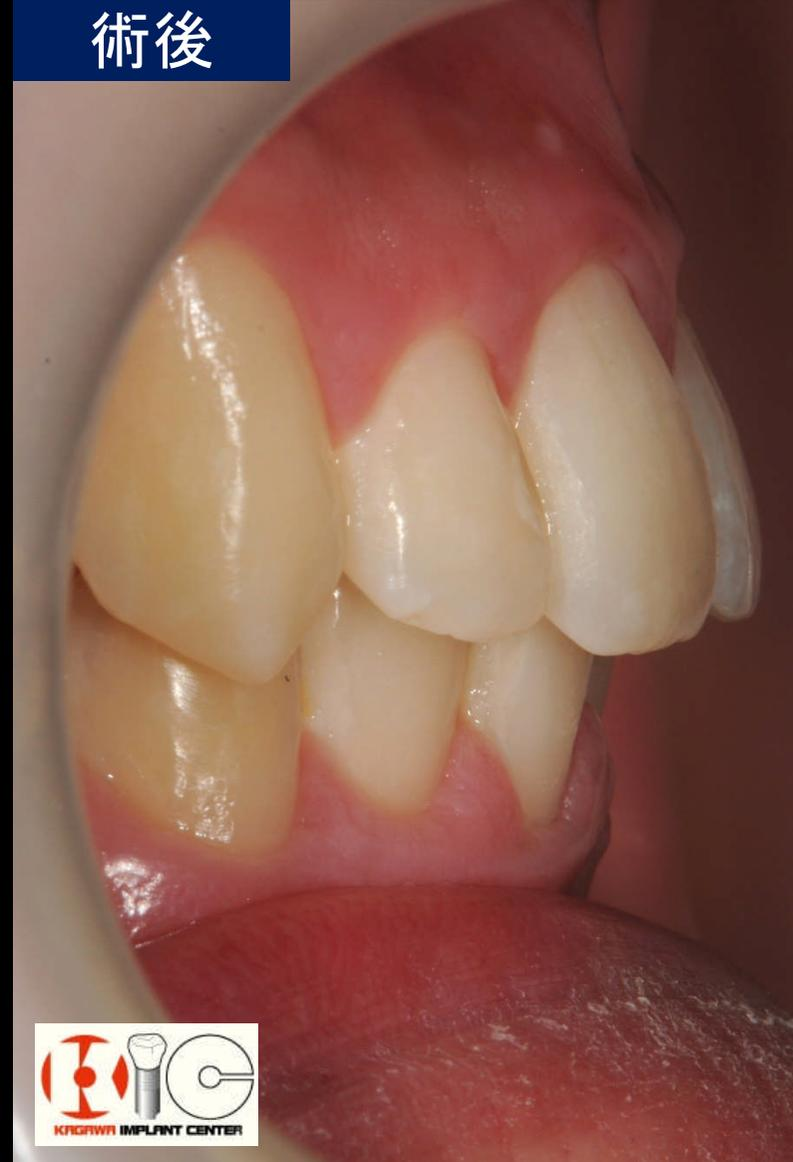

before & after

術前



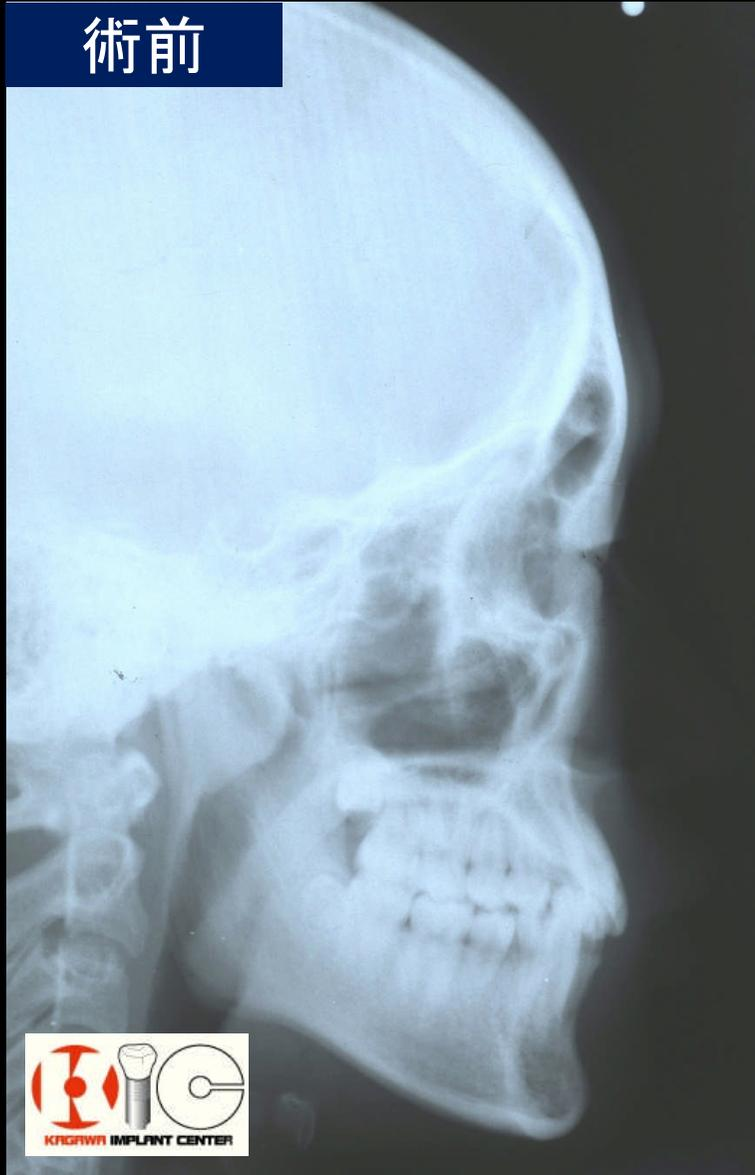

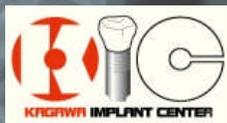

術後



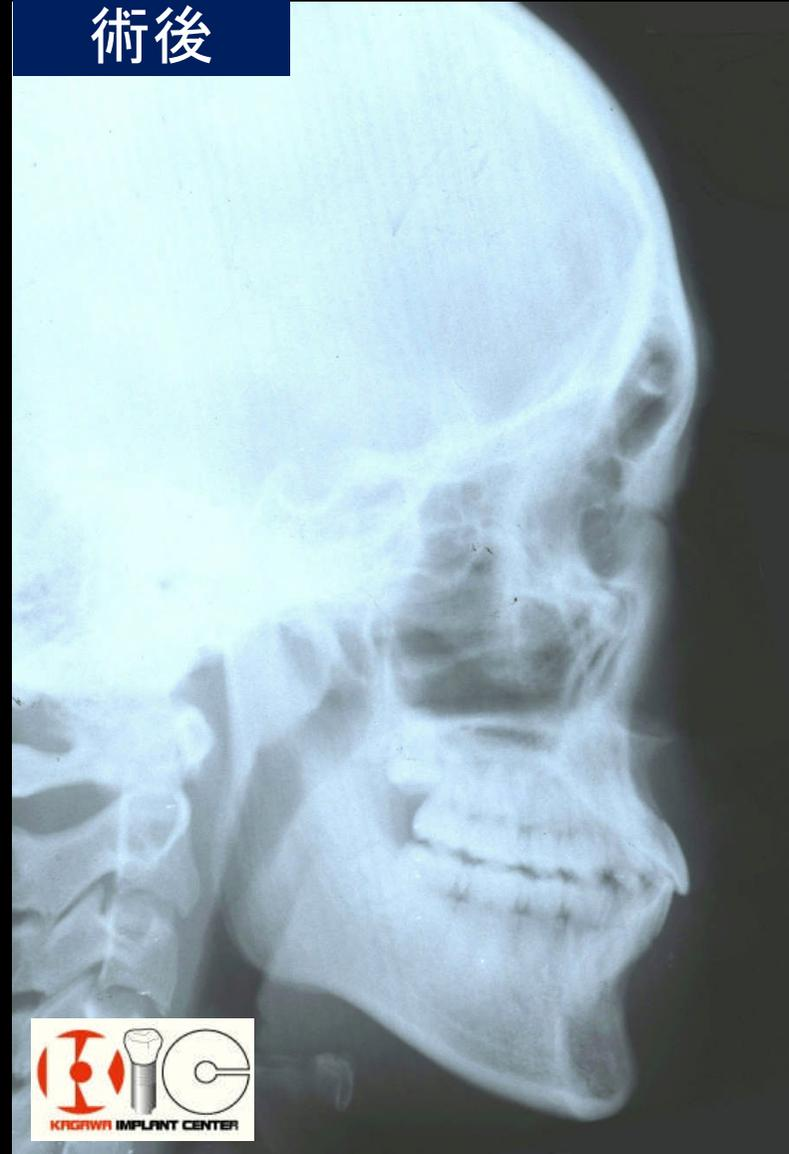

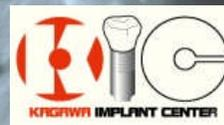

術前



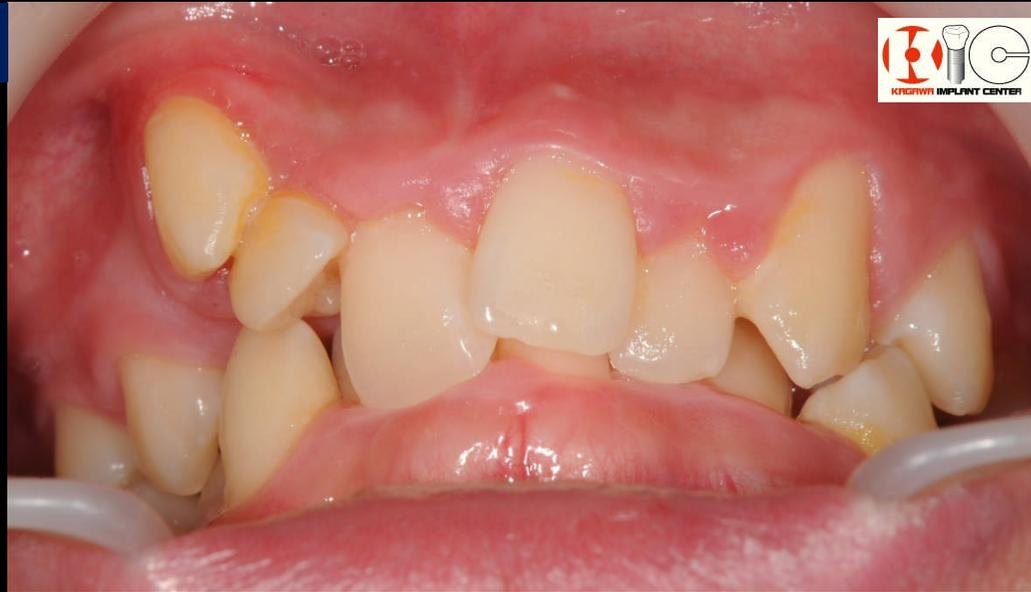

before & after

術後



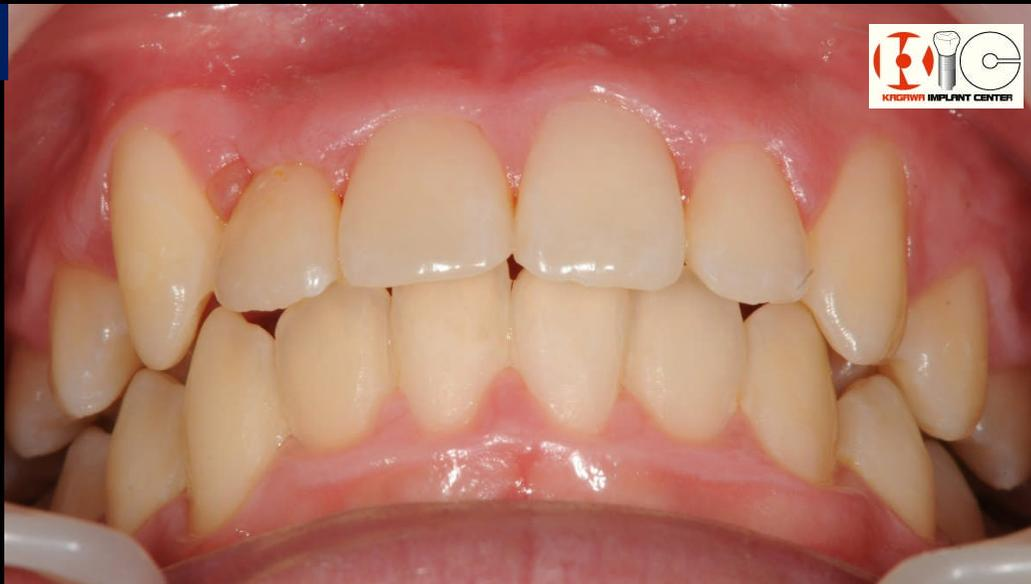

術前



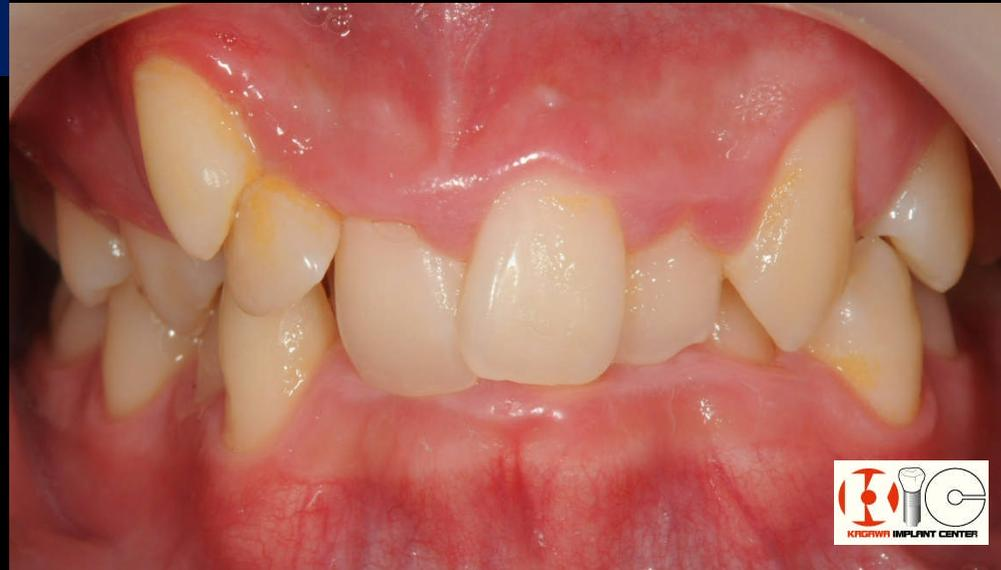

before & after

術後



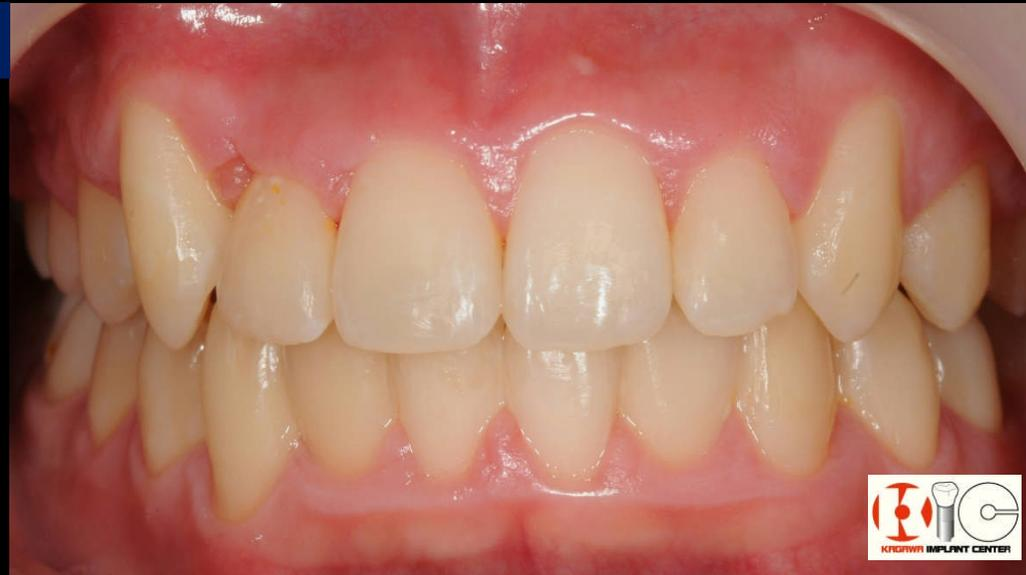

術前



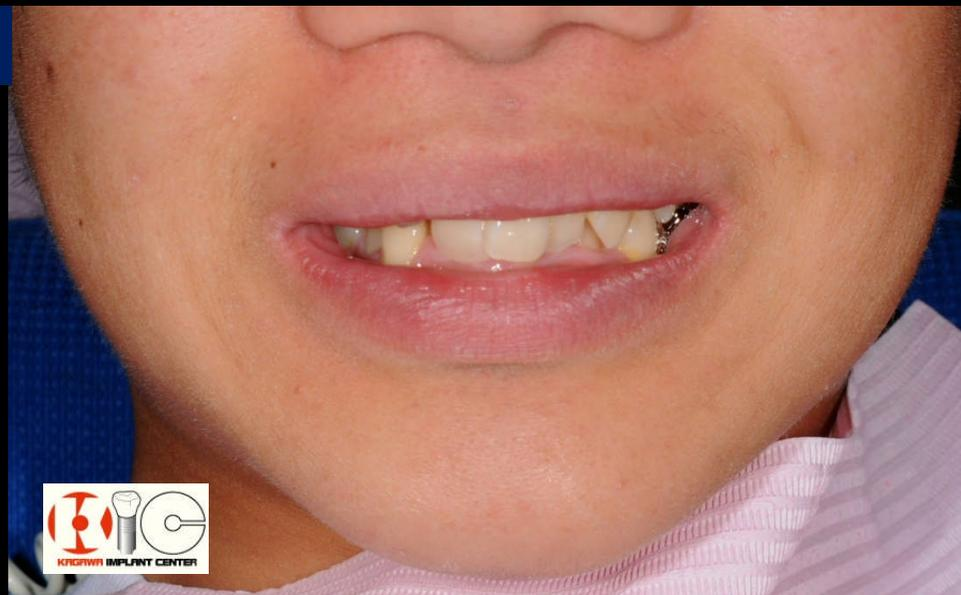

before & after

術後



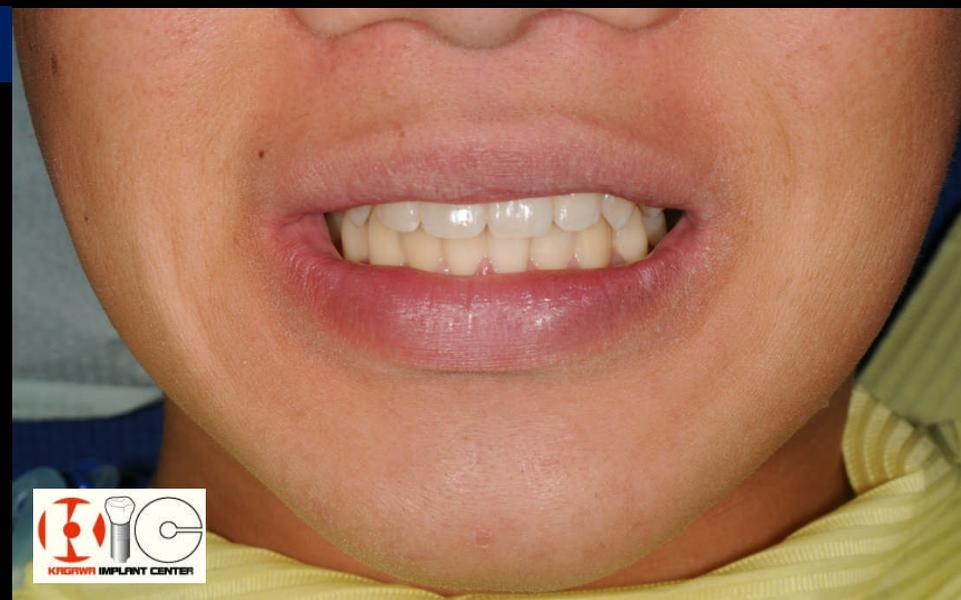

歯をきれいにしたい・・・
歯を白くしたい・・・
歯並びをきれいにしたい・・・
きれいなスマイルに憧れる・・・
笑顔に自信を持ちたい・・・
口もとの清潔感を演出したい・・・
若返りたい・・・
などなど



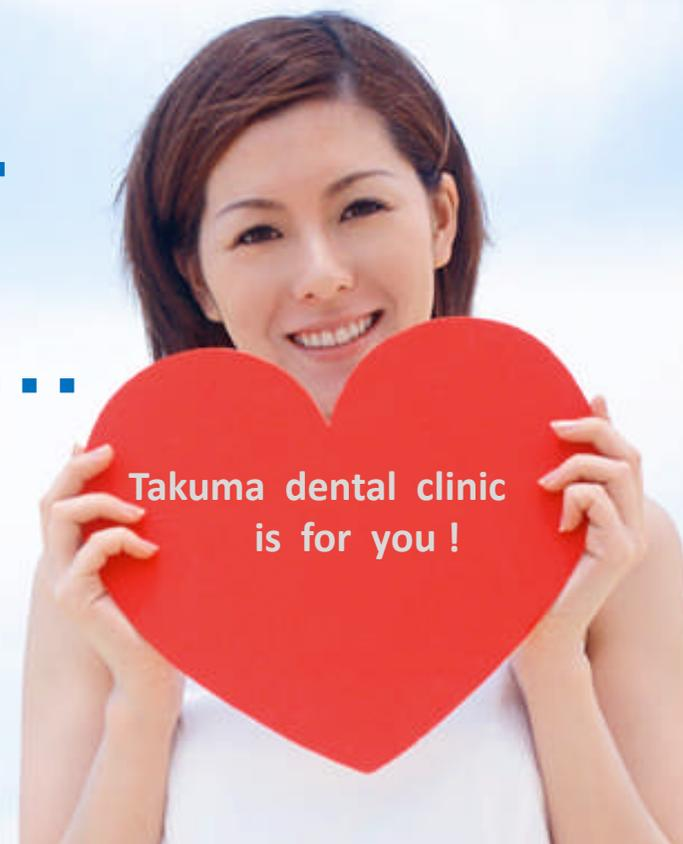

たくま歯科医院

お気軽にご相談下さい

【TEL】0120-57-9070/0877-25-9070