

ラビアル(唇側・表側)矯正治療 2)-⑫ 叢生の改善

20歳 女性

主訴:歯並びを治したい。矯正治療希望。

術前



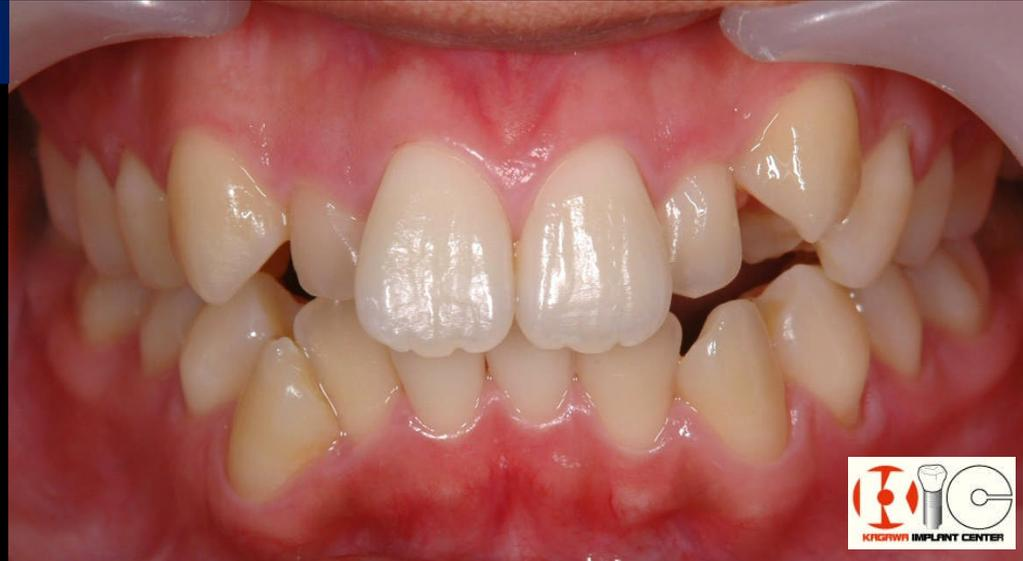

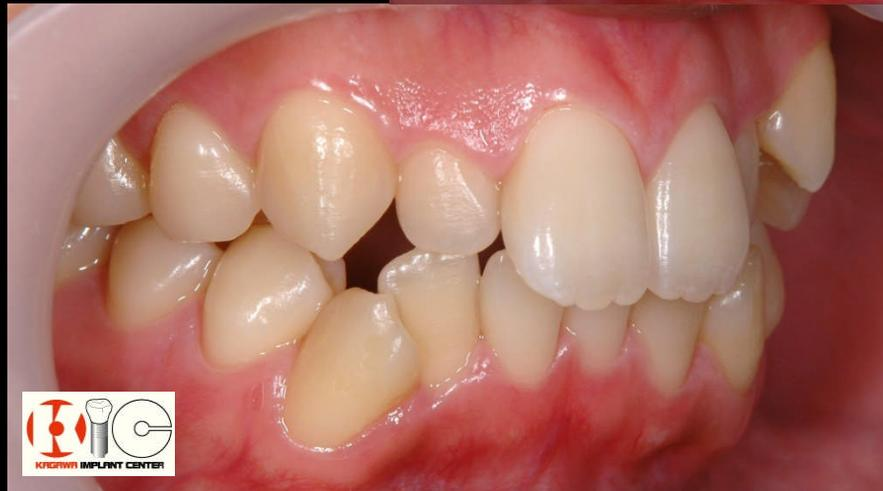

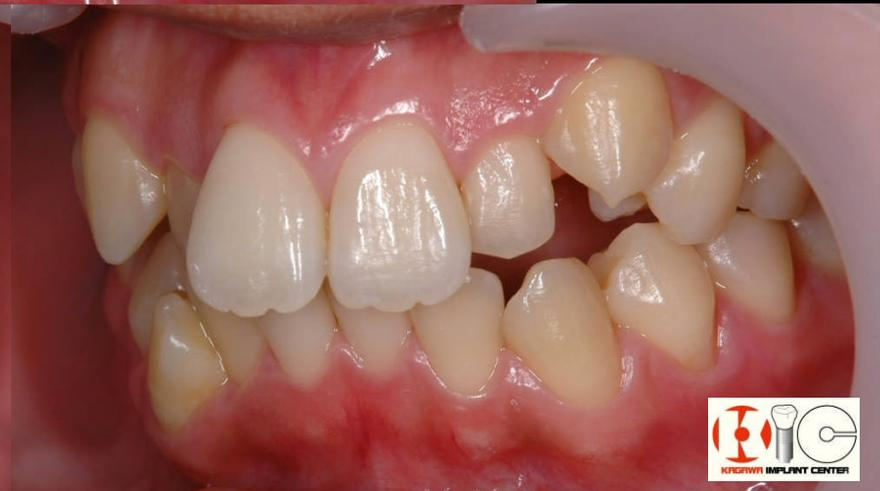

20歳 女性
主訴:歯並びを治したい。矯正治療希望。

術前



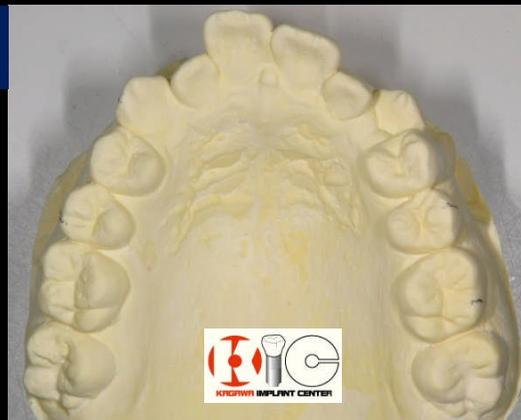

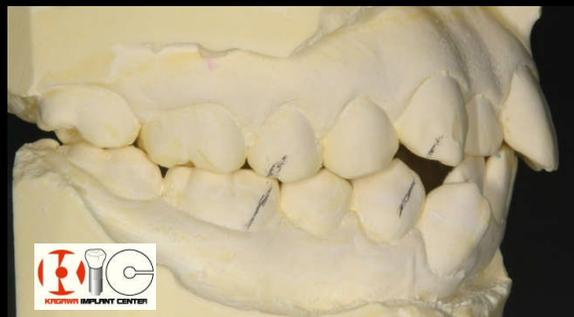

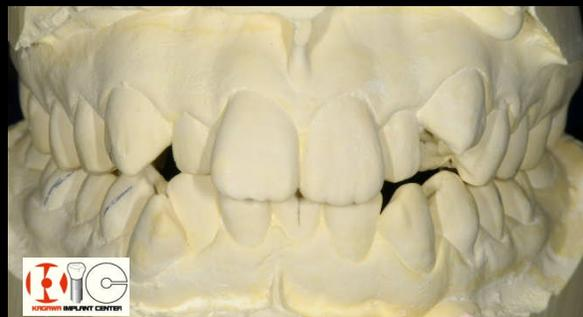

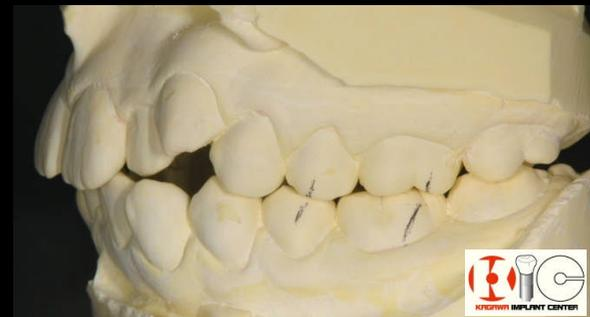

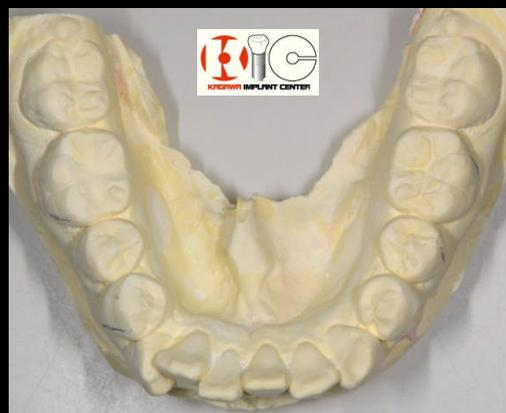

叢生(ガタガタの状態)の程度から判断すると、配列のためのスペースの確保のために、上下4本の永久歯便宜抜歯が必要でした。抜歯矯正(抜歯を伴う矯正)で、表側からのマルチブラケット(ブレース)治療を行いました。上面から見た変化を示します。

術前



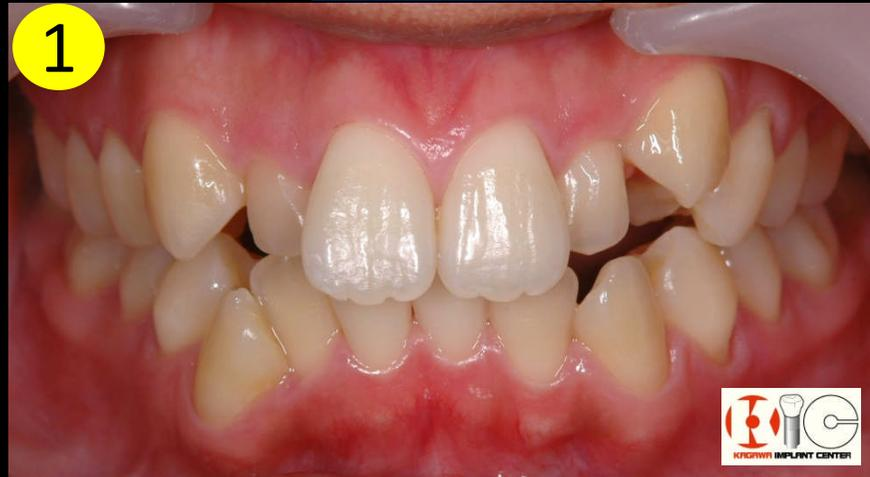

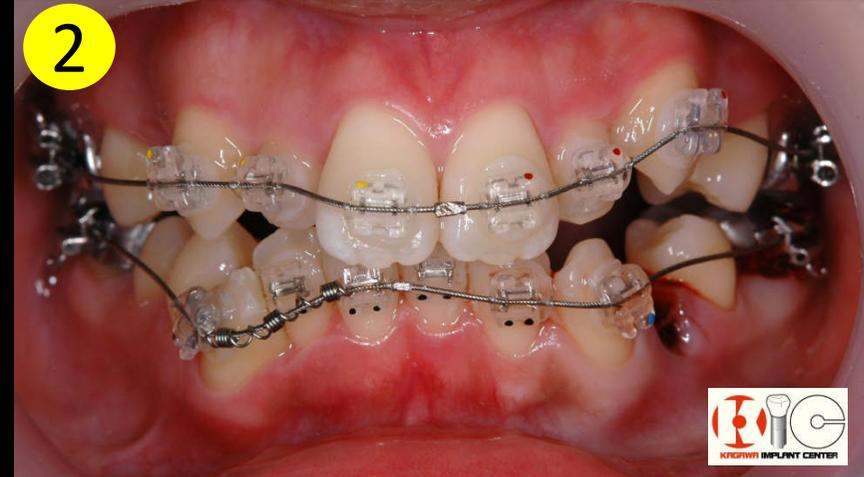

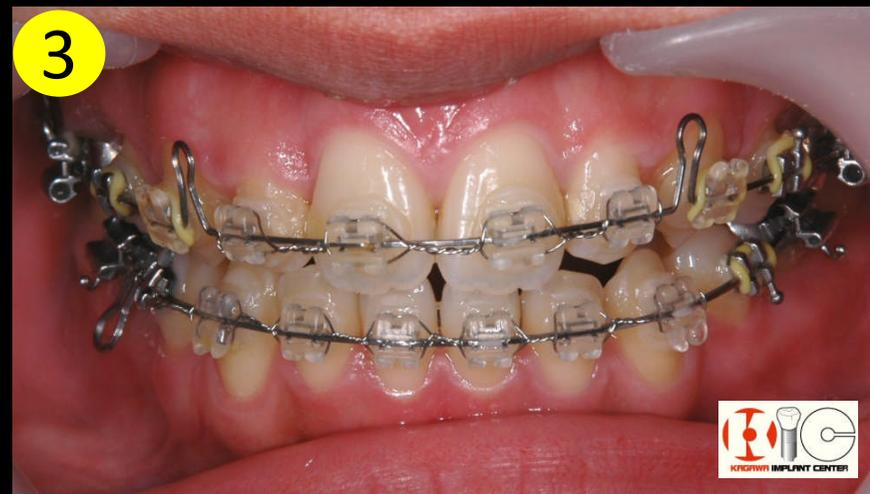

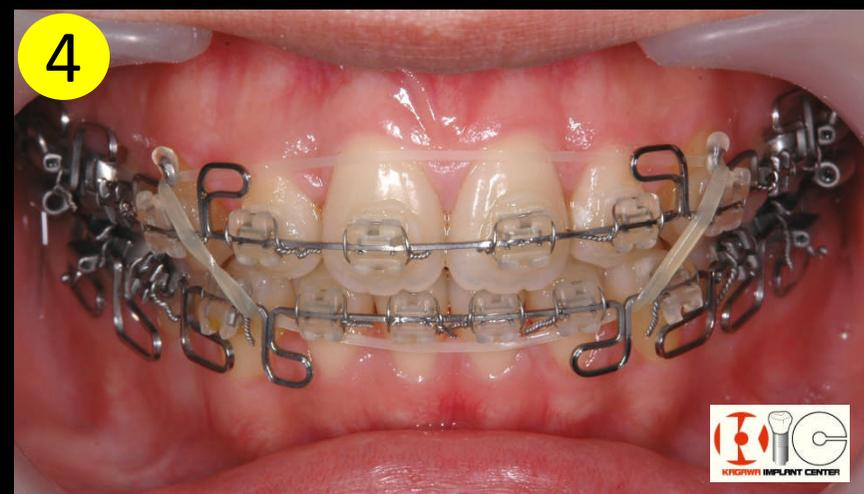

同じく正面から見上げた変化を示します。

術前



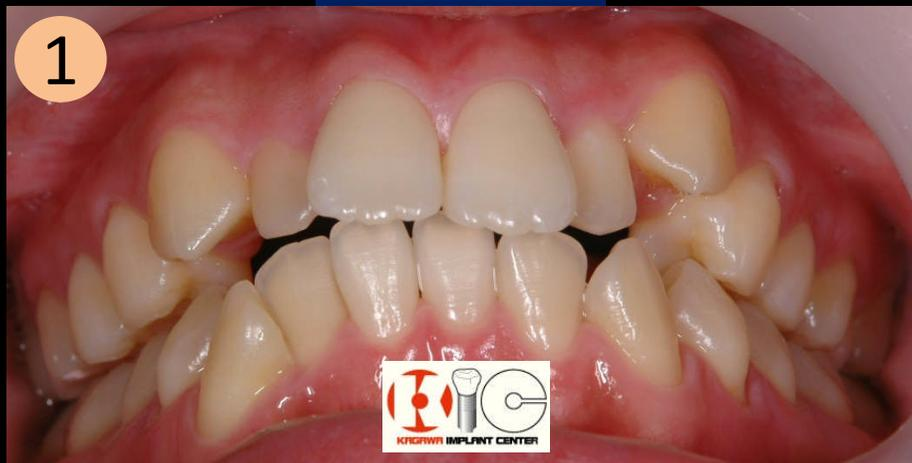

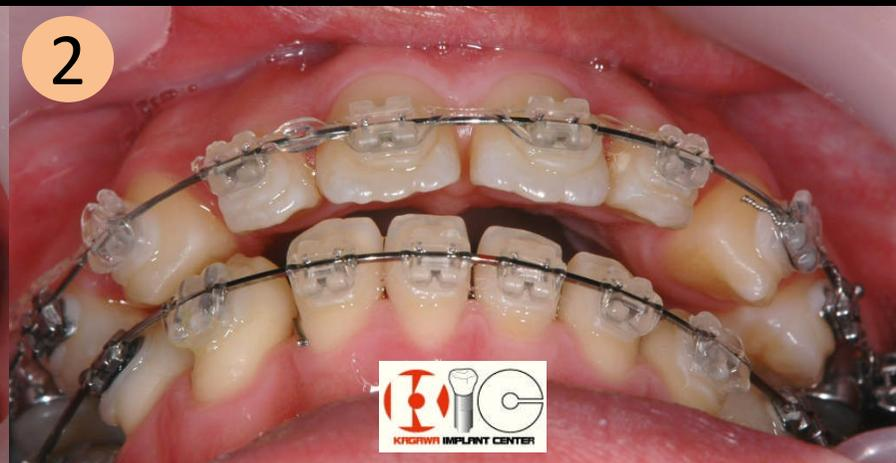

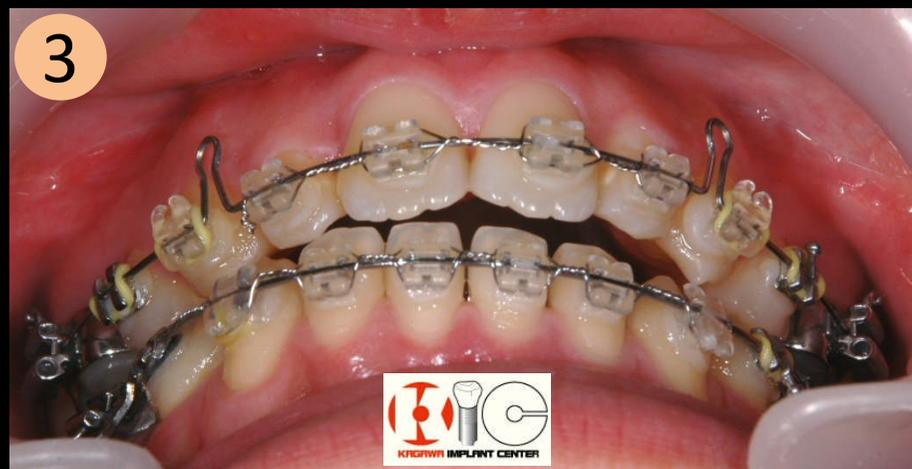

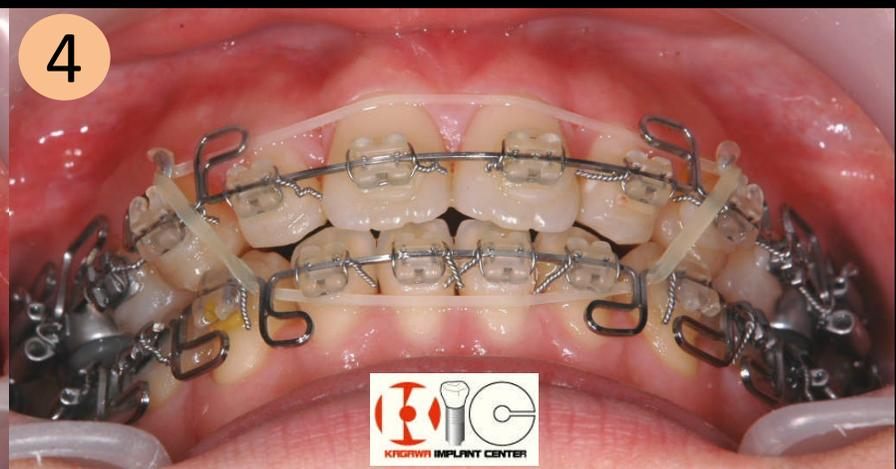

上顎(うわアゴ)の咬合面から見た変化を示します。

術前



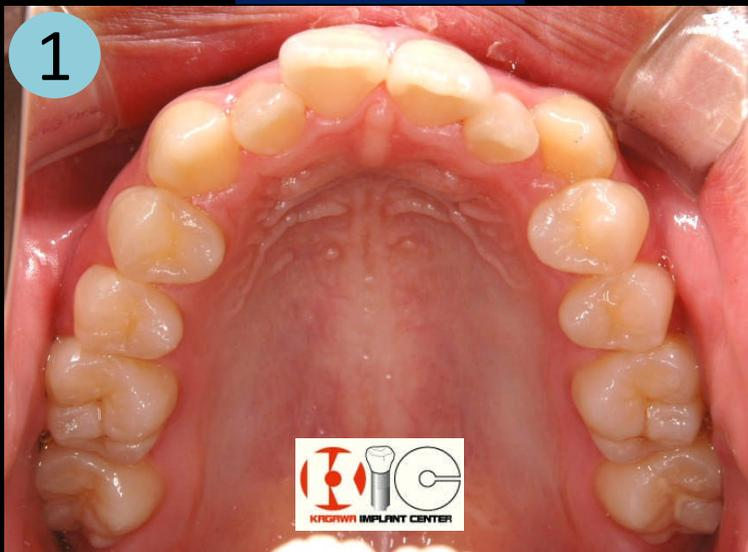

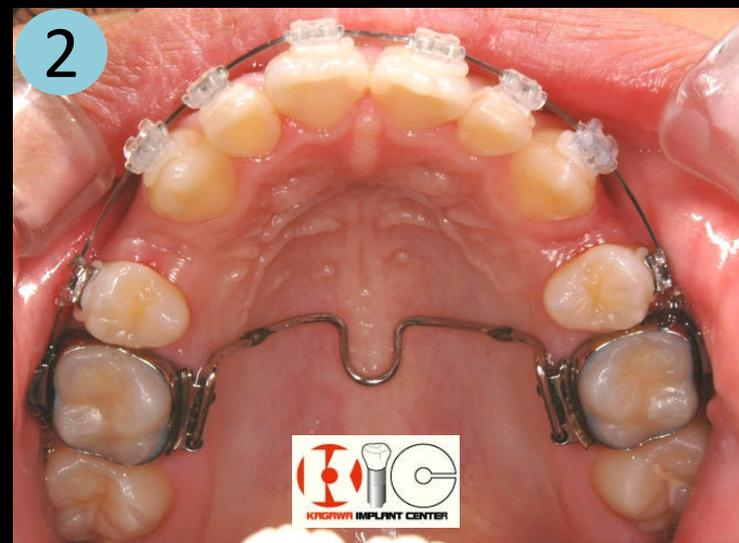

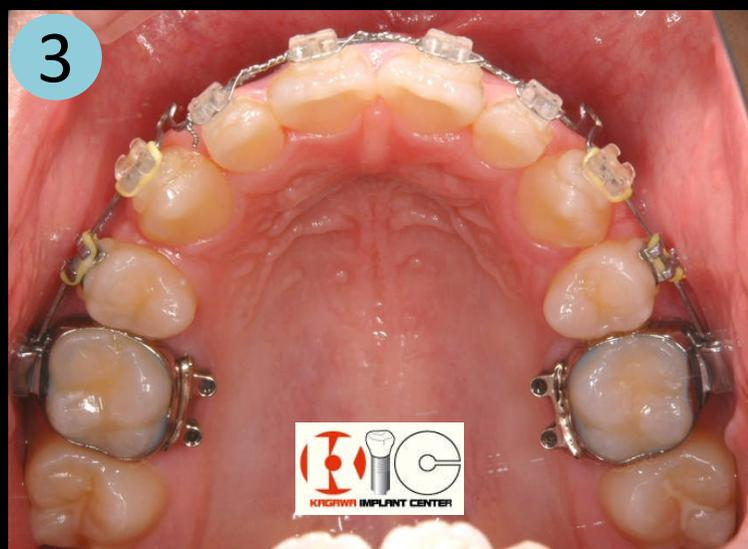

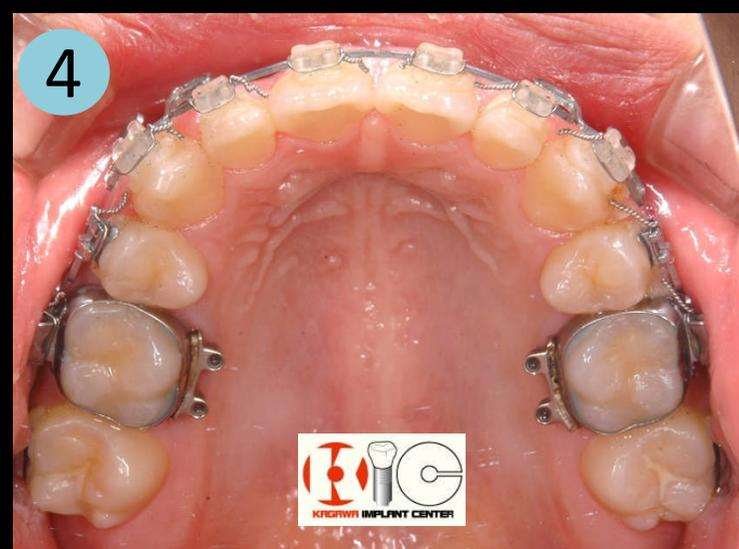

下顎(したアゴ)の咬合面から見た変化を示します。

術前



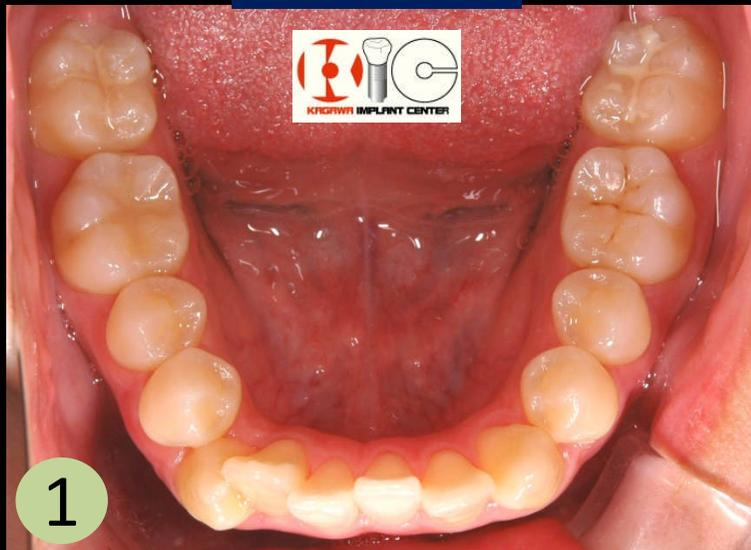

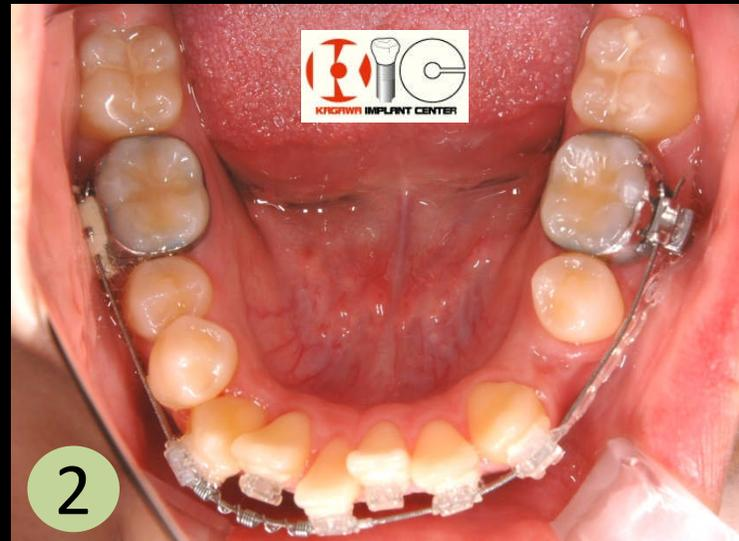

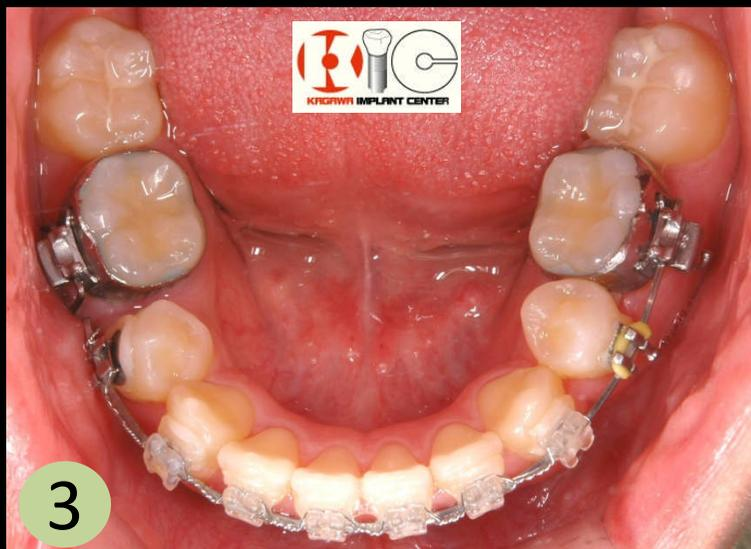

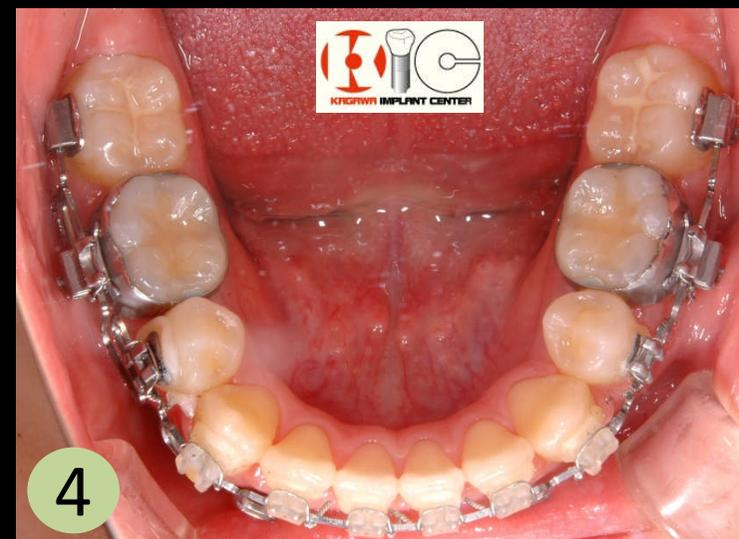

術前



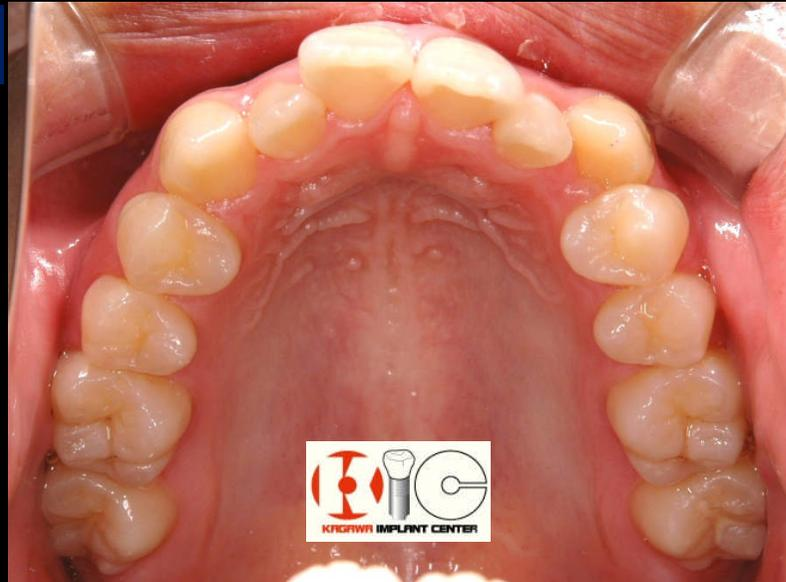

before & after

術後



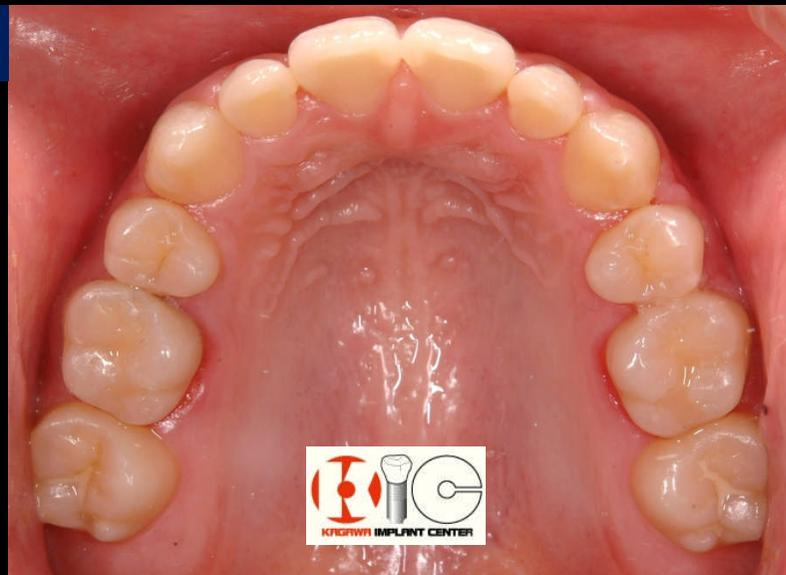

術前



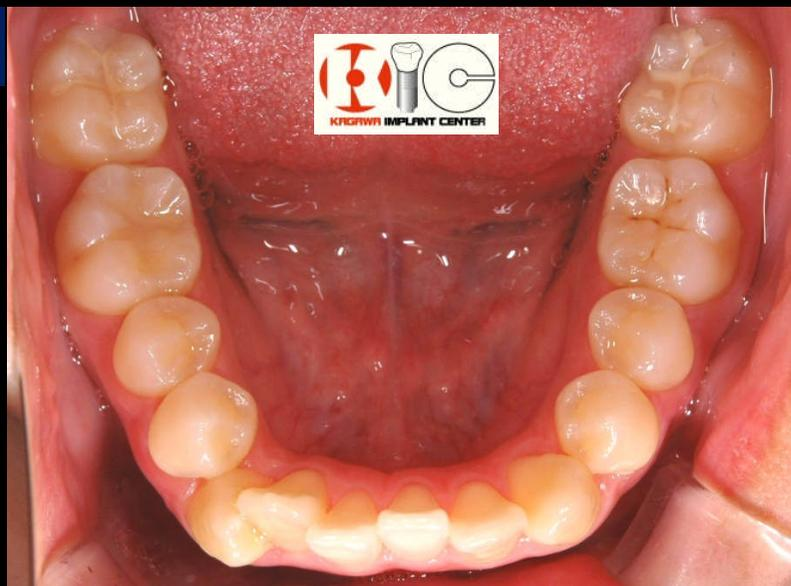

before & after

術後



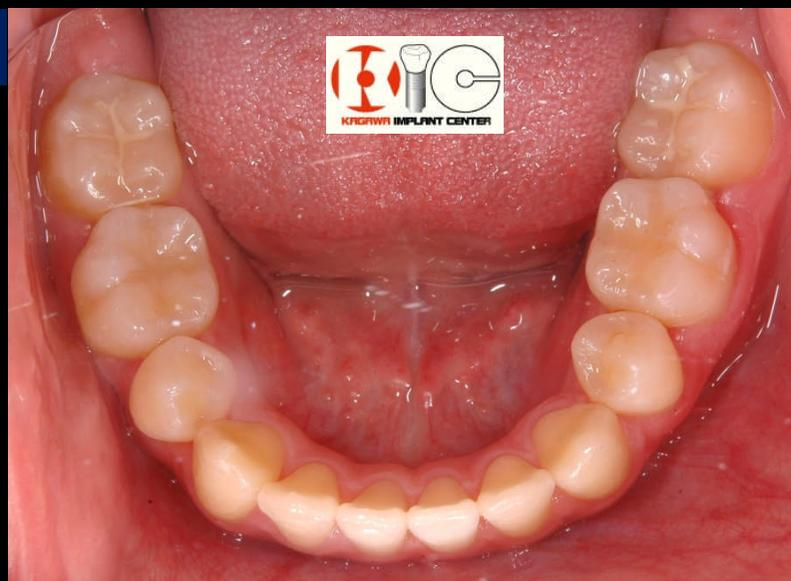

術前



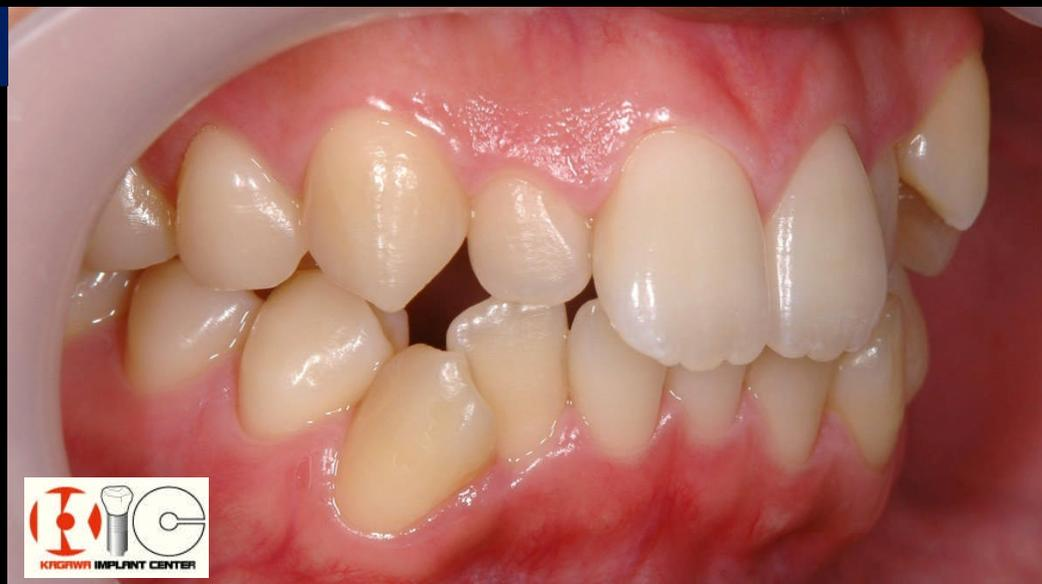

before & after

術後

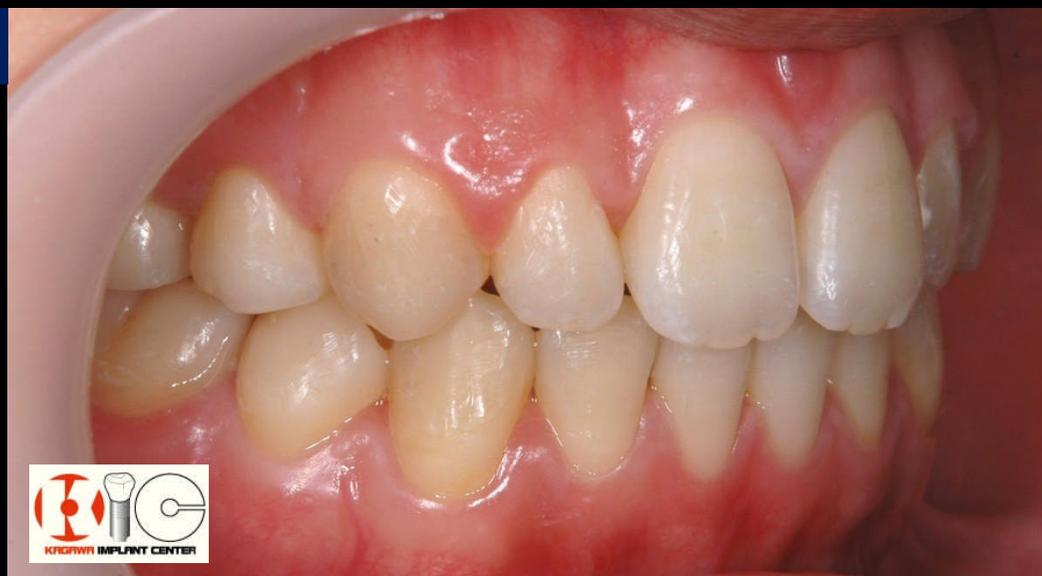

before & after

術前



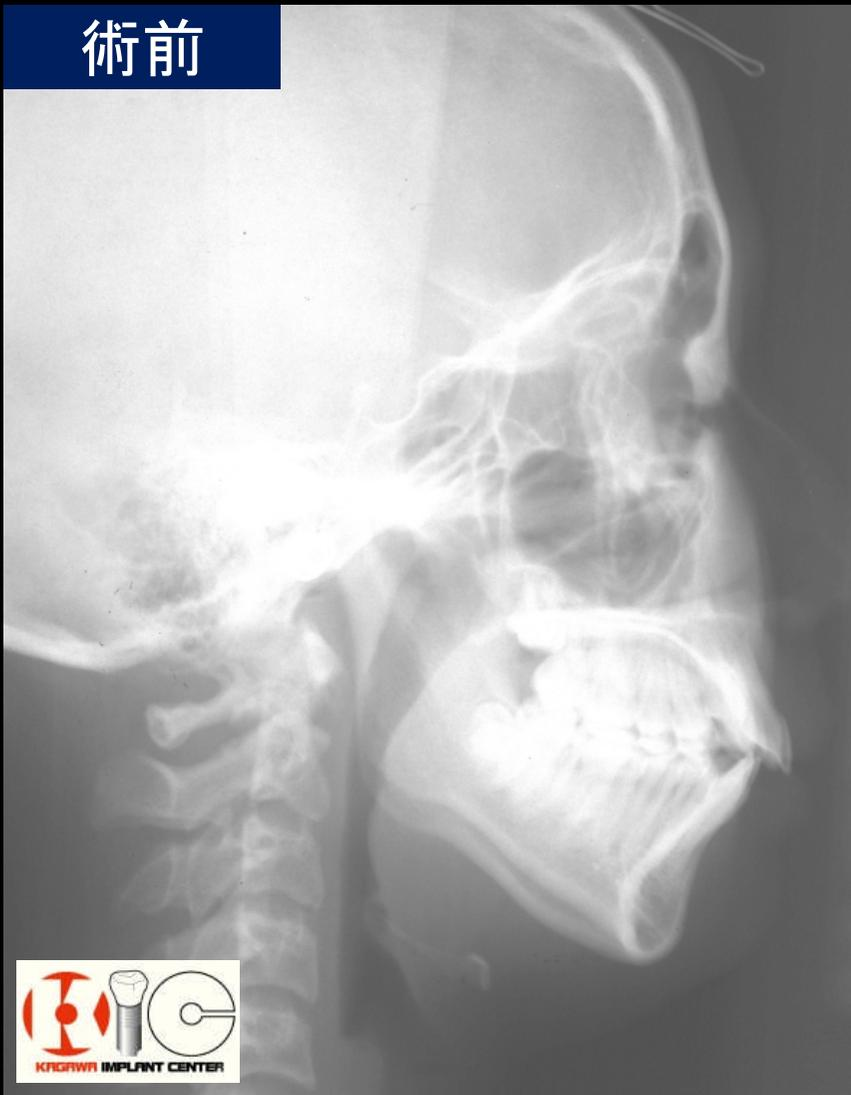

術後



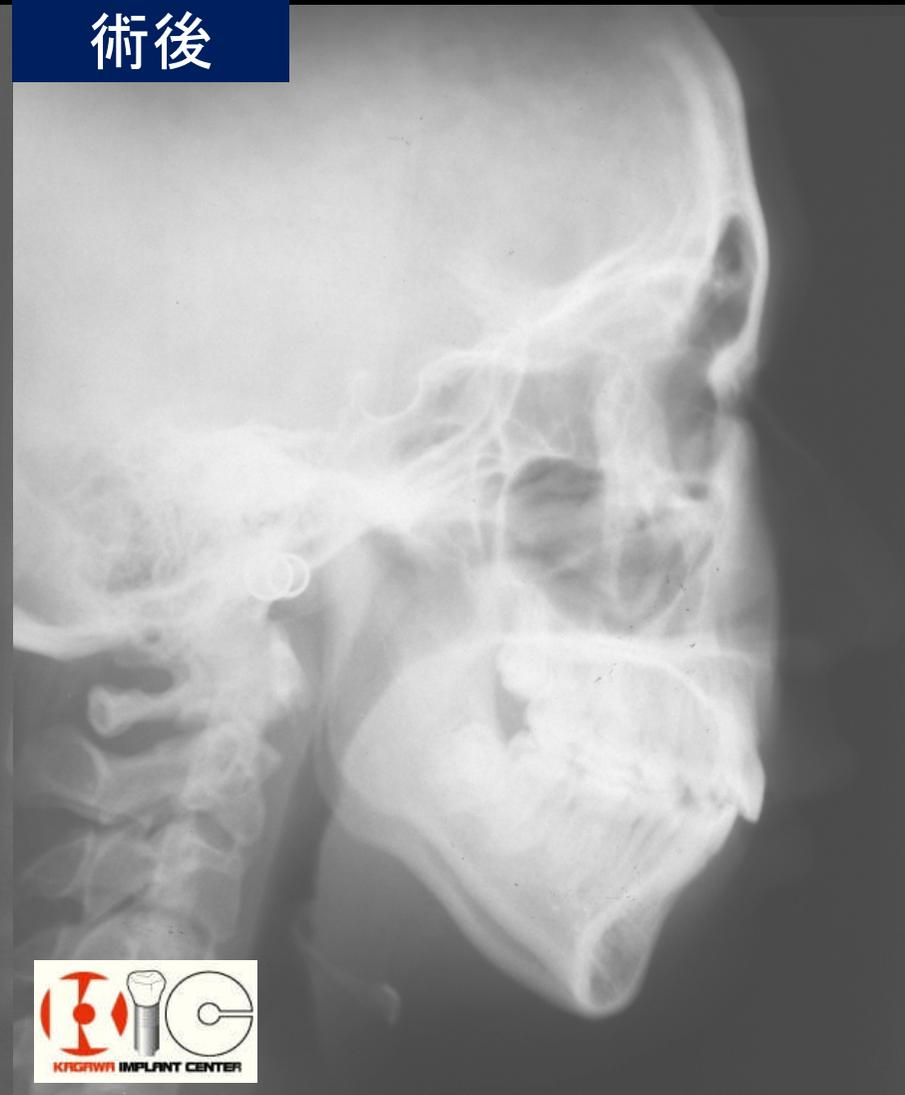

術前



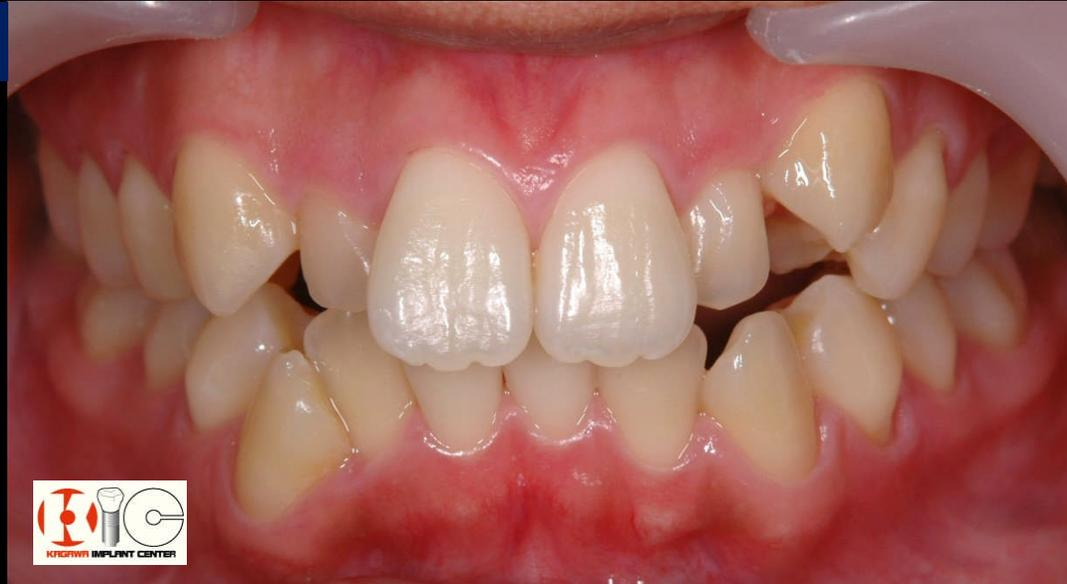

before & after

術後



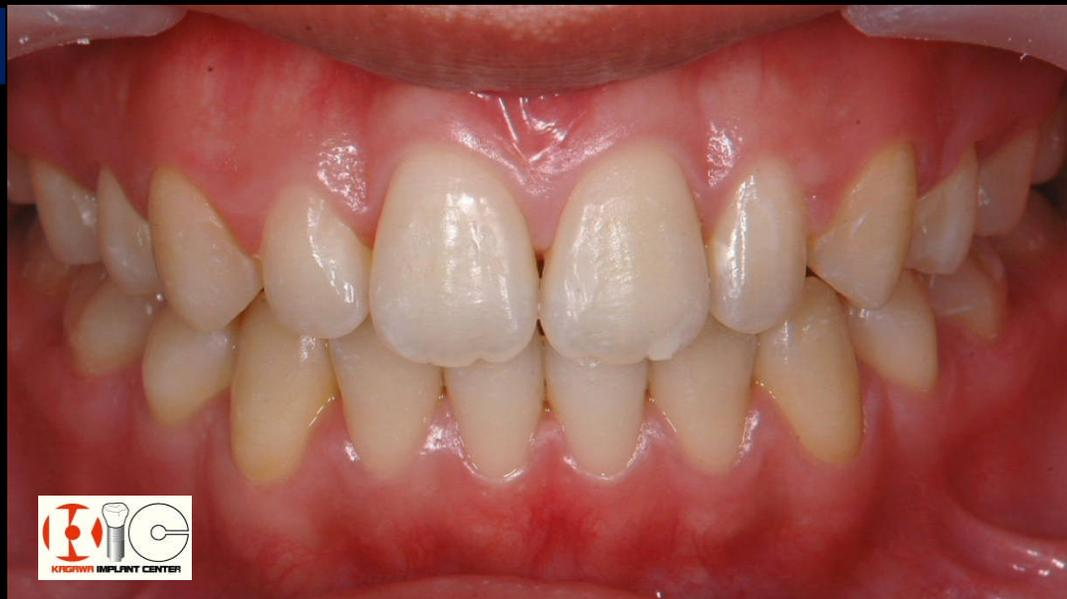

術前



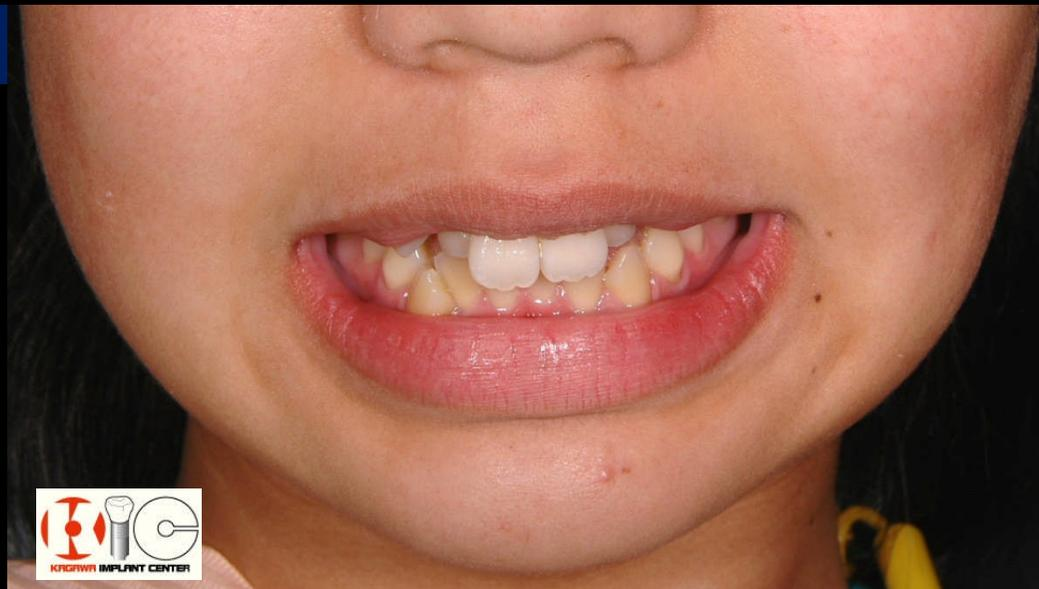

before & after

術後



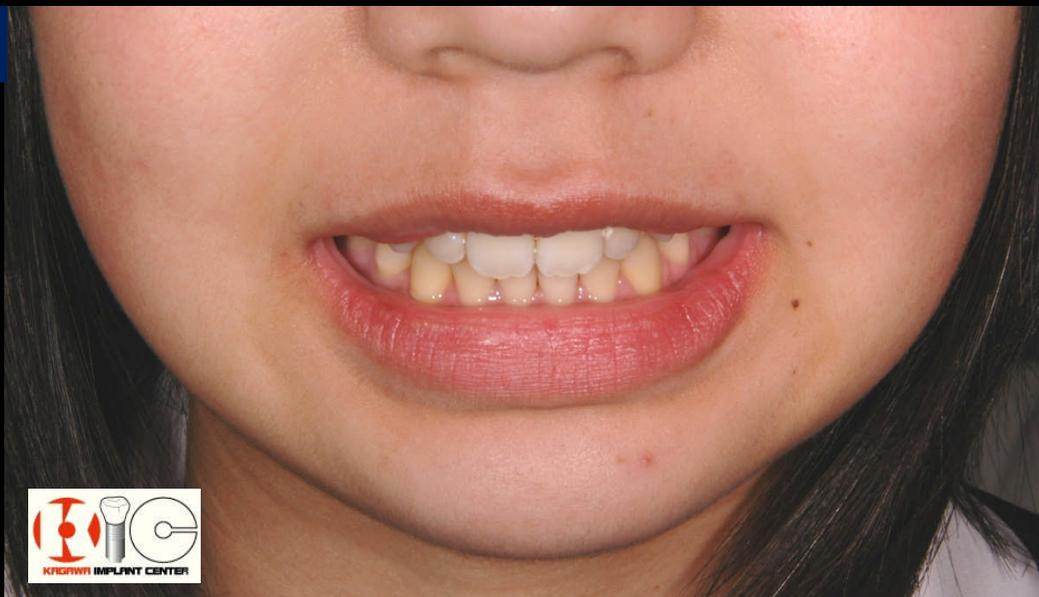

歯をきれいにしたい・・・
歯を白くしたい・・・
歯並びをきれいにしたい・・・
きれいなスマイルに憧れる・・・
笑顔に自信を持ちたい・・・
口もとの清潔感を演出したい・・・
若返りたい・・・
などなど



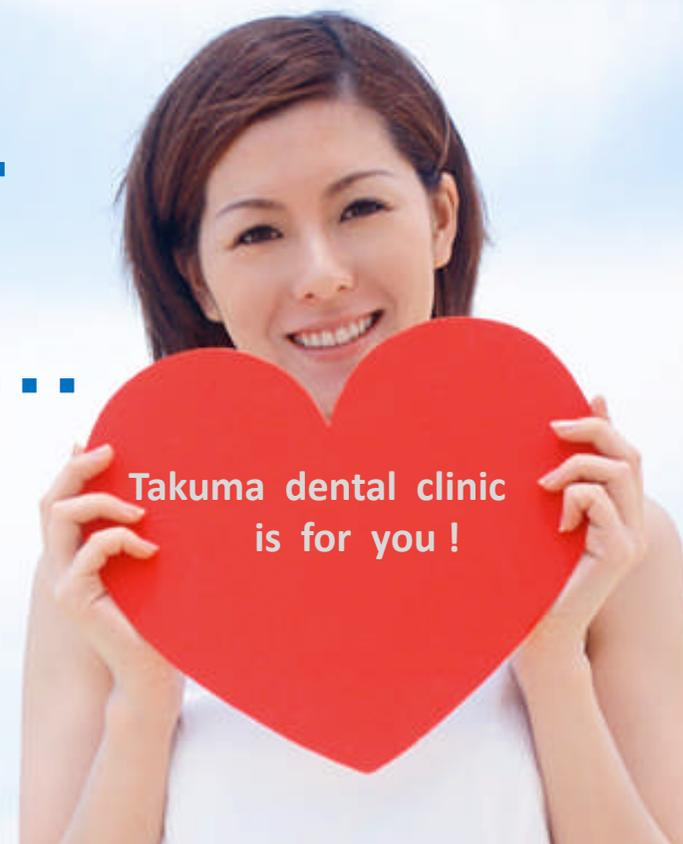

たくま歯科医院

お気軽にご相談下さい

【TEL】0120-57-9070/0877-25-9070