

ラビアル(唇側・表側)矯正治療 2)-① 上顎前突 及び 叢生の改善

8歳 女の子

主訴: 前歯の歯並びを治して欲しい。出っ歯が気になる。



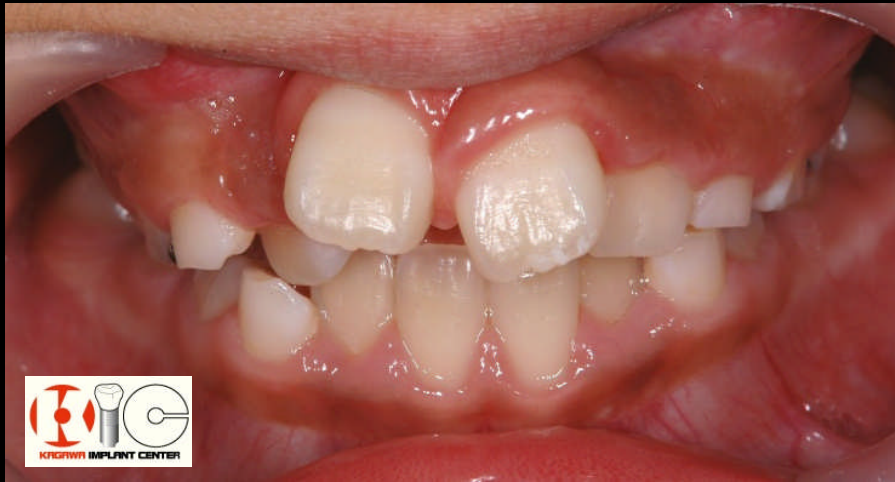

術前



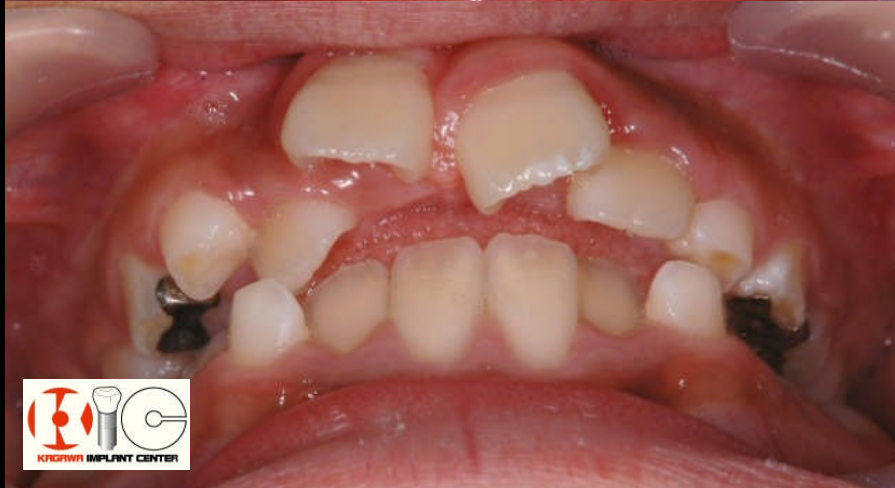

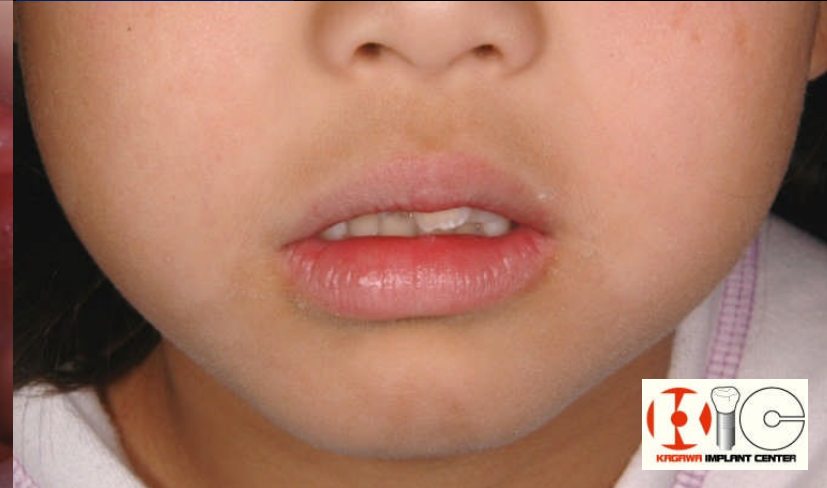

もともと小児蓄膿があるということで、上顎(うわアゴ＝口蓋部)の成長の遅れにより、顎の大きさと永久歯の大きさの不調和が認められました。このままでは将来的に舌の位置も安定しにくく、いったん歯並びを治しても後戻りなどを誘発する可能性が高くなるため、まず早期に固定式拡大装置による上下顎の側方拡大を行い顎(アゴ)の成長を促進させました。



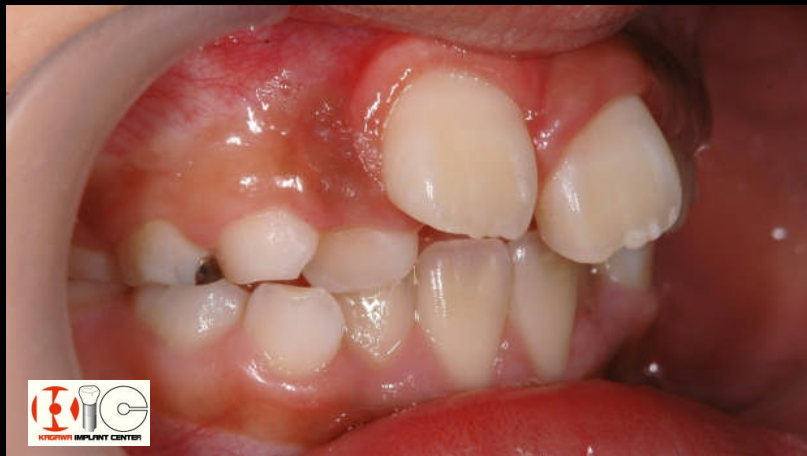

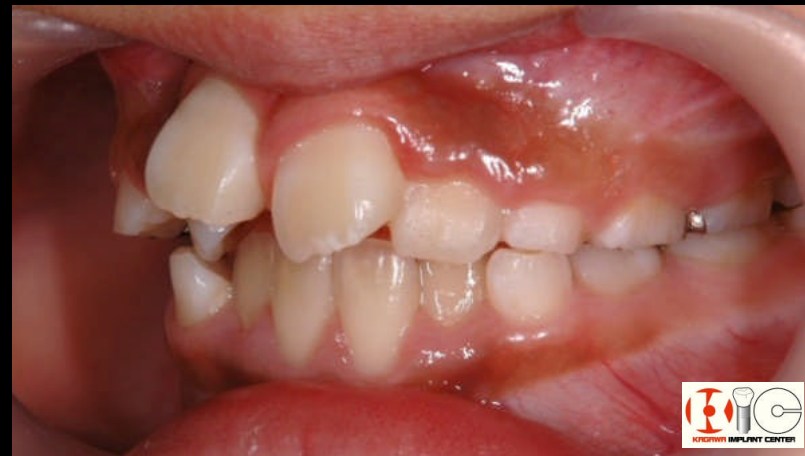

術前



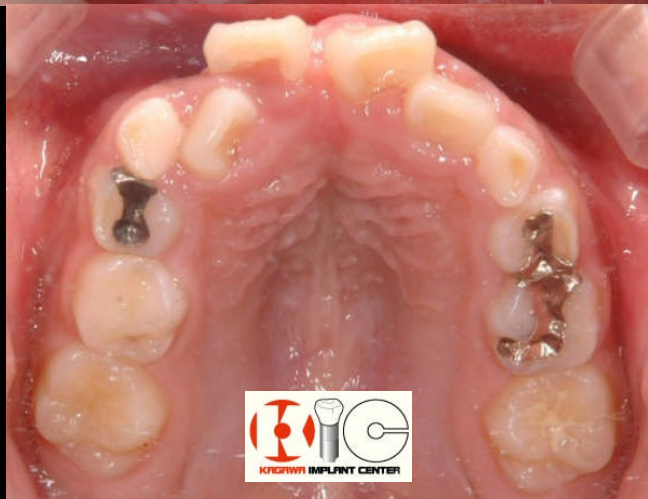

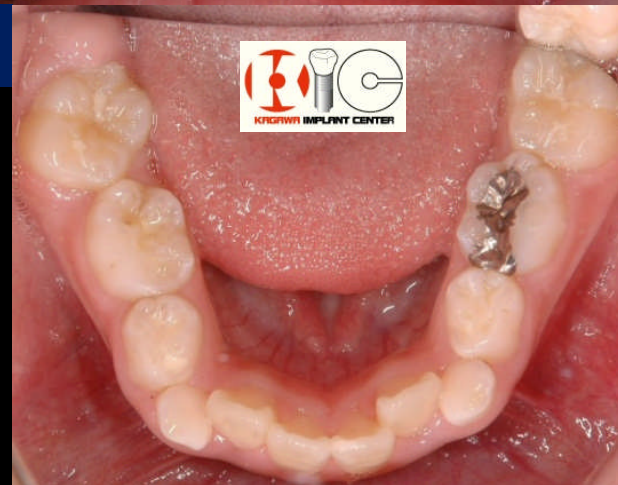

咬合面から見た変化を示します。

術前

1



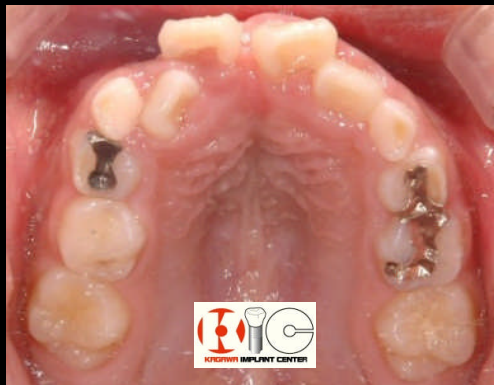

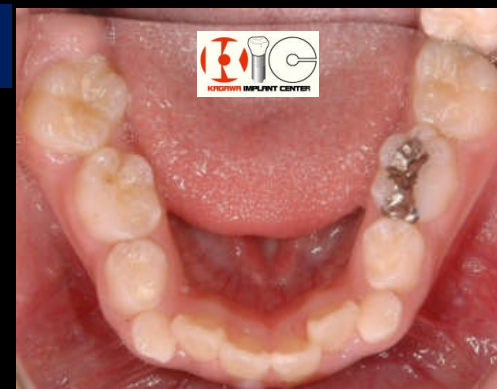

2



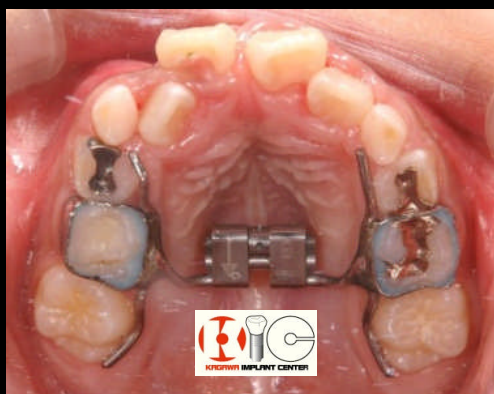

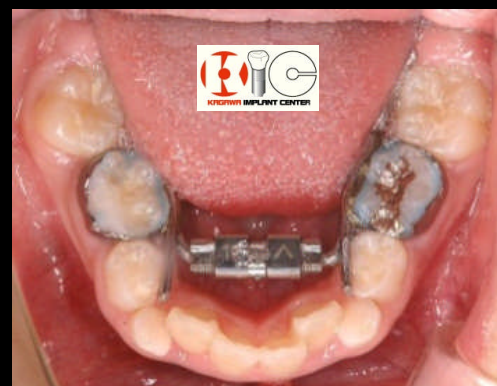

3





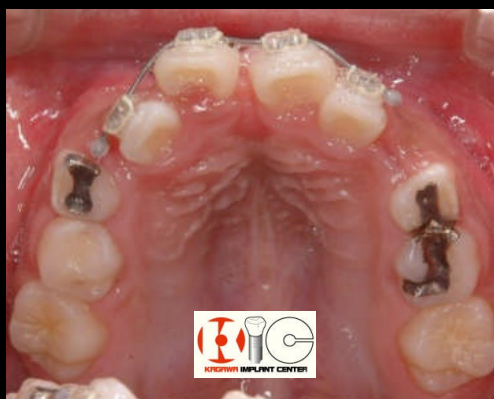

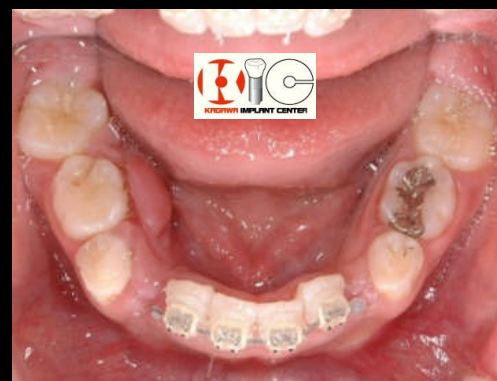

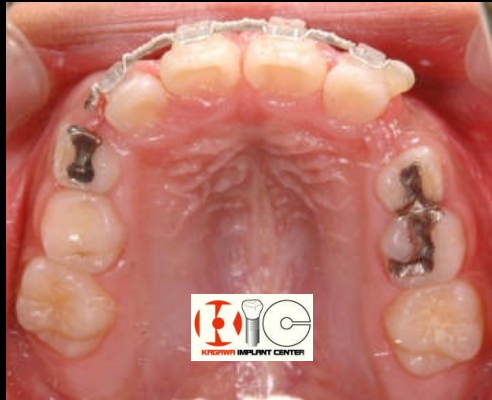

4



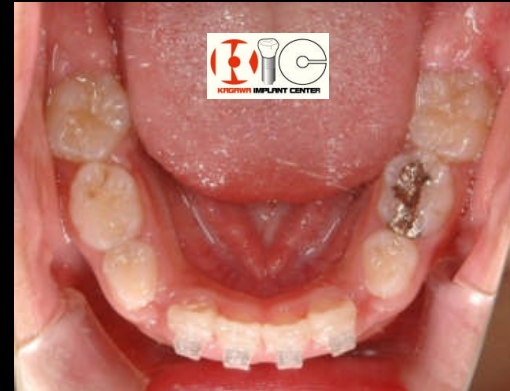

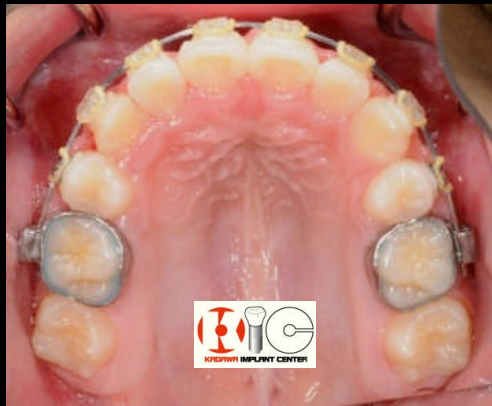

5



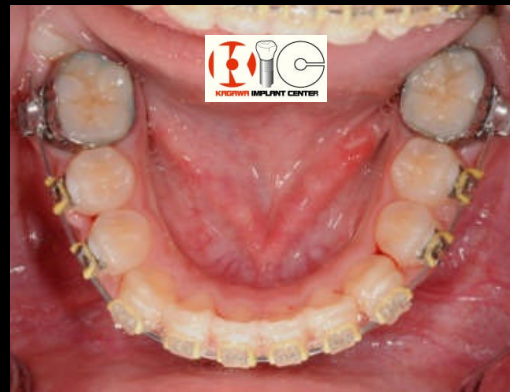

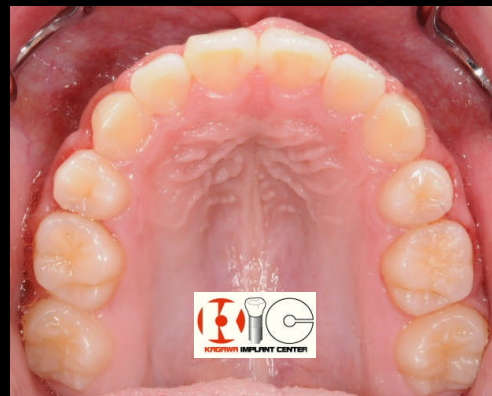

6



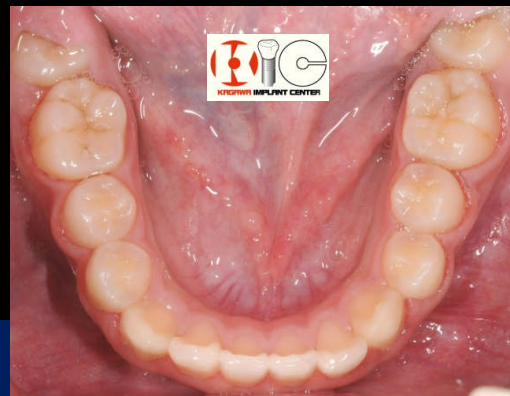

術後

拡大治療により下顎(したアゴ)においては非抜歯で対応可能な配列スペースの確保ができました。その後、上顎(うわアゴ)のみ2本の永久歯抜歯を行いマルチブラケット(ブレース)治療で最終仕上げを行いました。結果的に上顎(うわアゴ)の拡大治療を行うことにより、鼻の通りもよくなりました。この症例においては約3年半かかりました。

術前



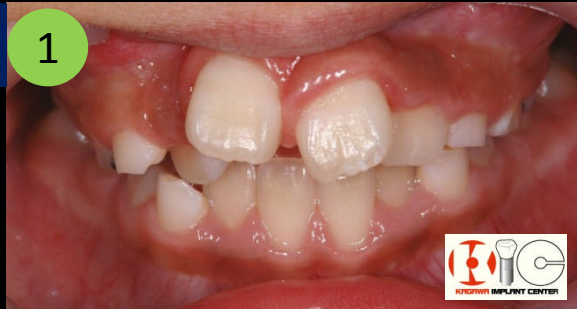

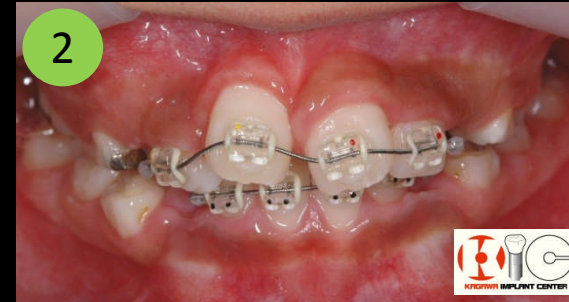

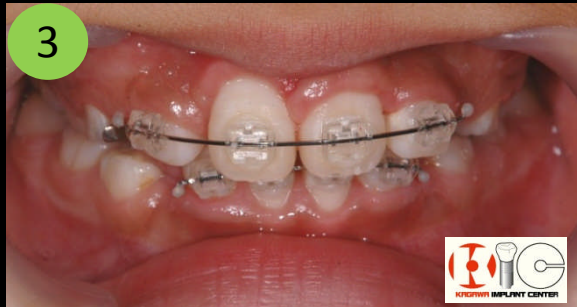

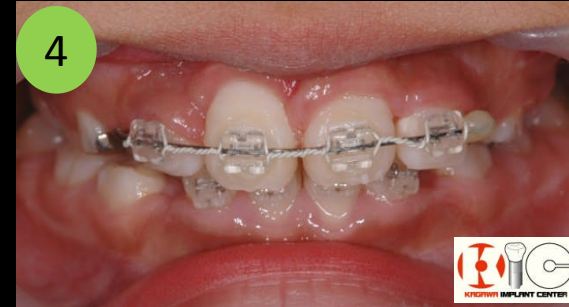

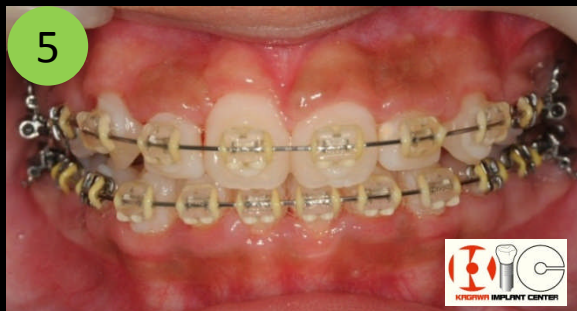

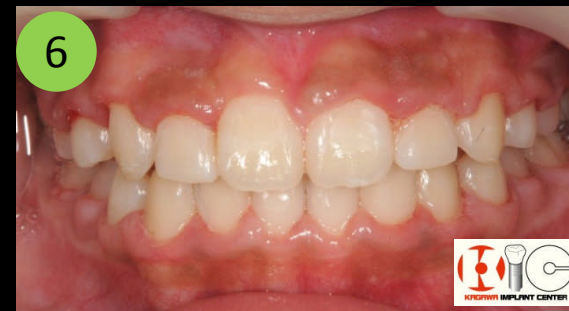

術後

術前



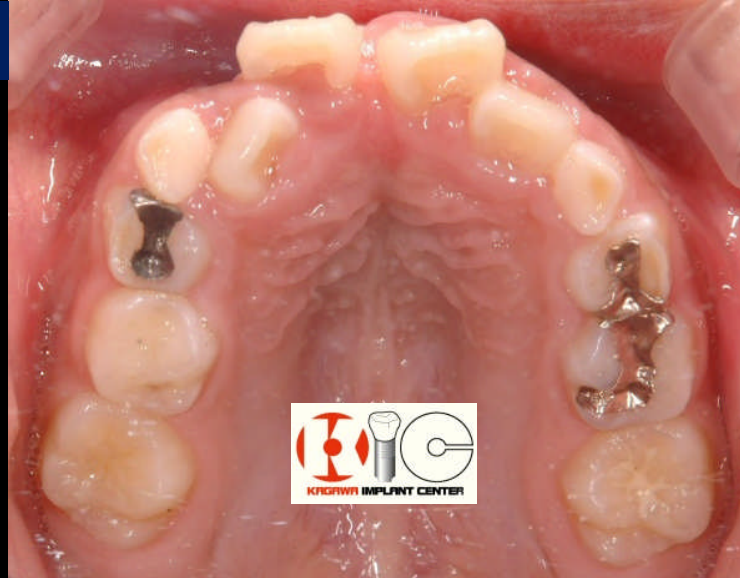

before & after

術後



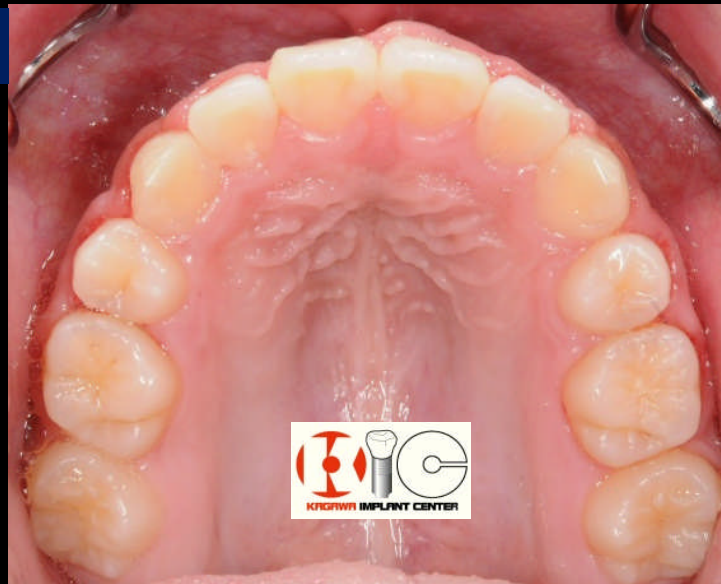

術前



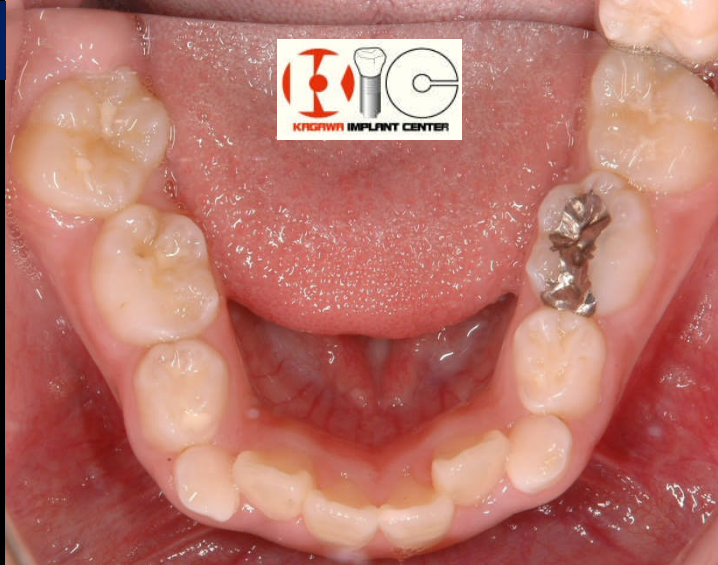

before & after

術後



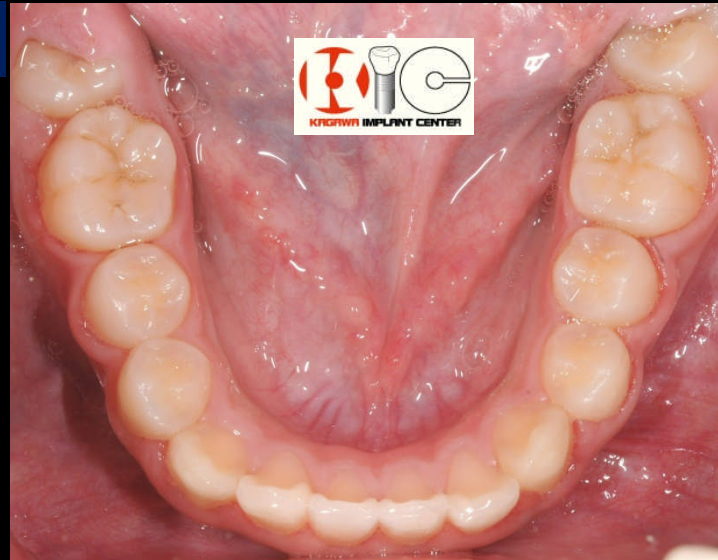

術前



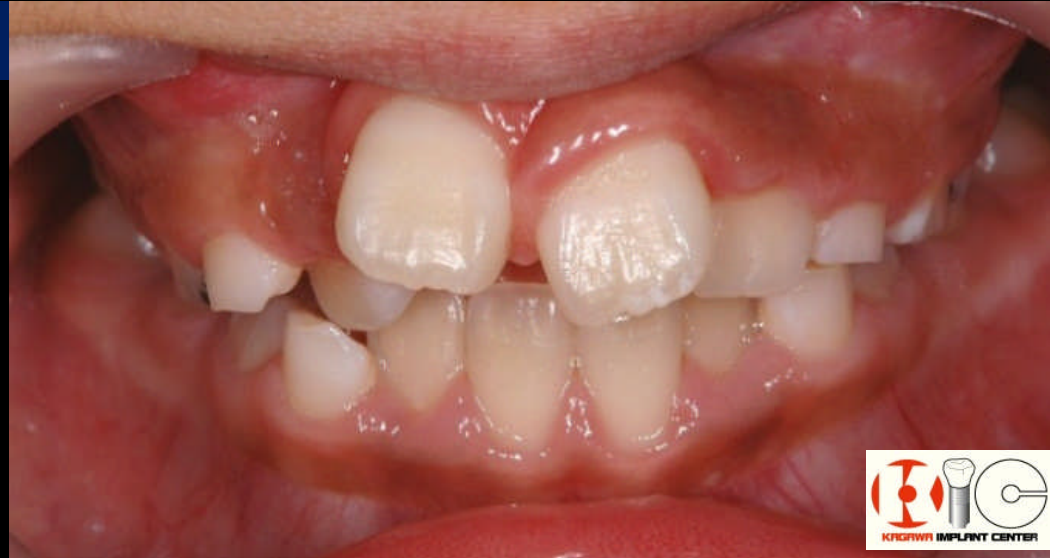

before & after

術後



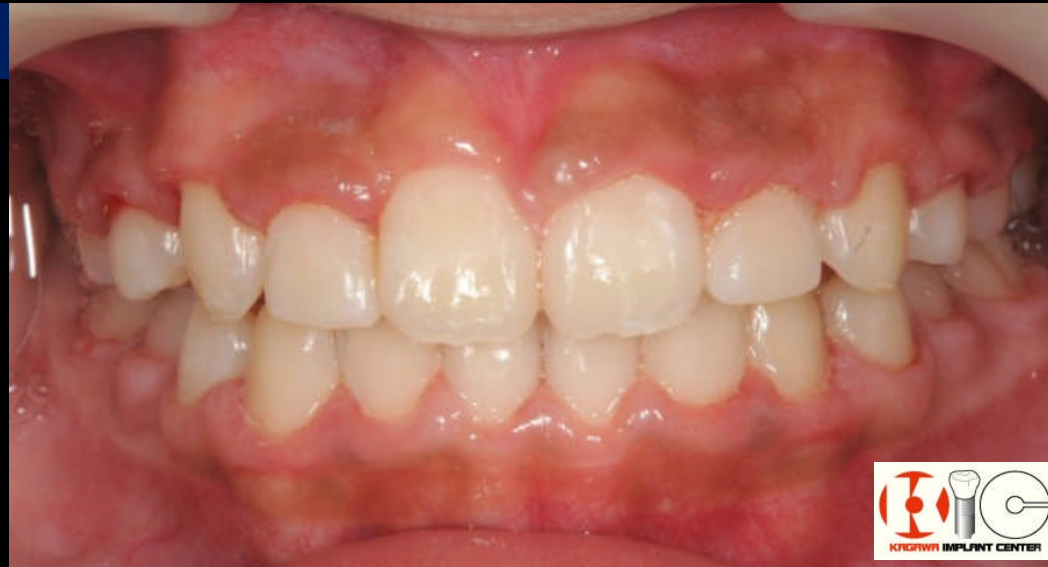

術前



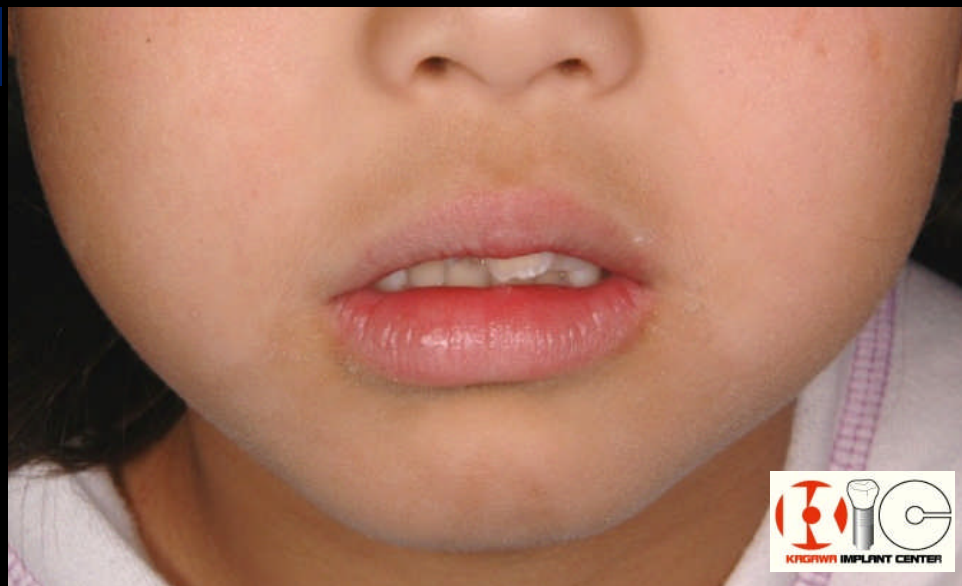

before & after

術後



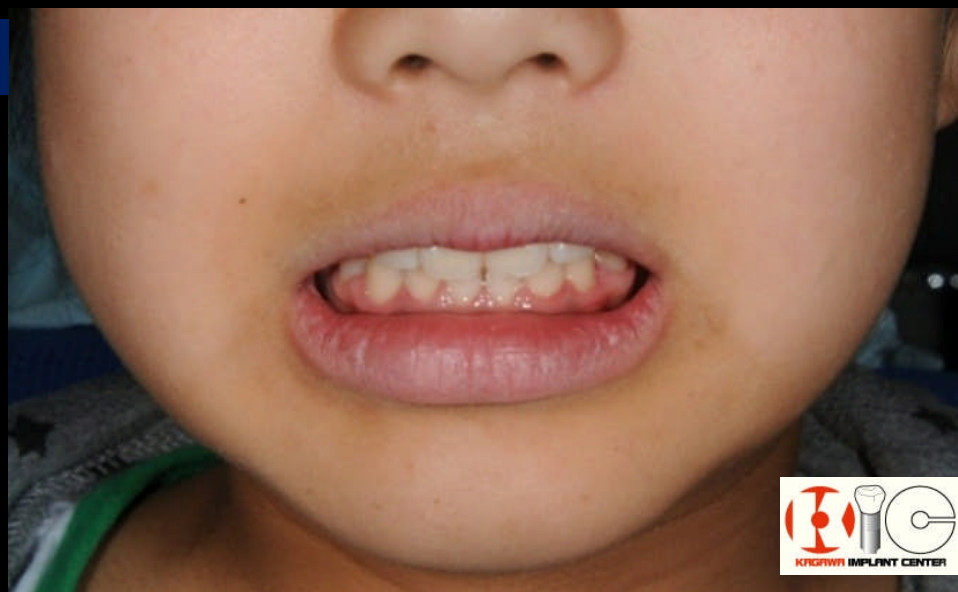

歯をきれいにしたい・・・
歯を白くしたい・・・
歯並びをきれいにしたい・・・
きれいなスマイルに憧れる・・・
笑顔に自信を持ちたい・・・
口もとの清潔感を演出したい・・・
若返りたい・・・
などなど



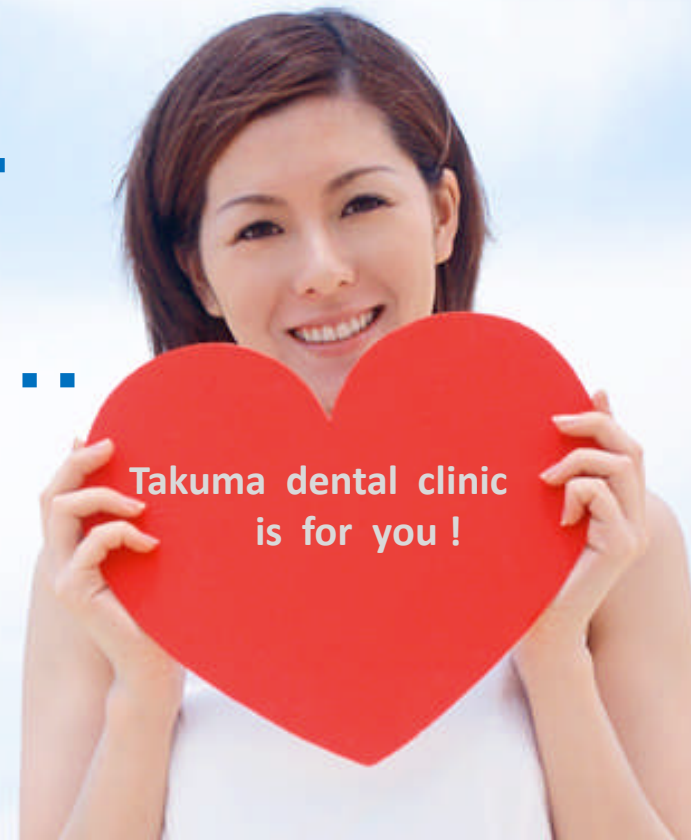

たくま歯科医院

お気軽にご相談下さい
【TEL】0120-57-9070/0877-25-9070