

ラビアル(唇側・表側)矯正治療 2)-②⑤ 反対咬合 及び 叢生の改善

36歳 女性

主訴:矯正歯科に歯並びの相談に行ったところ、十分な説明もないまま矯正装置の一部を入れられた。まだ転院可能なのを知りたい。矯正相談希望。

術前



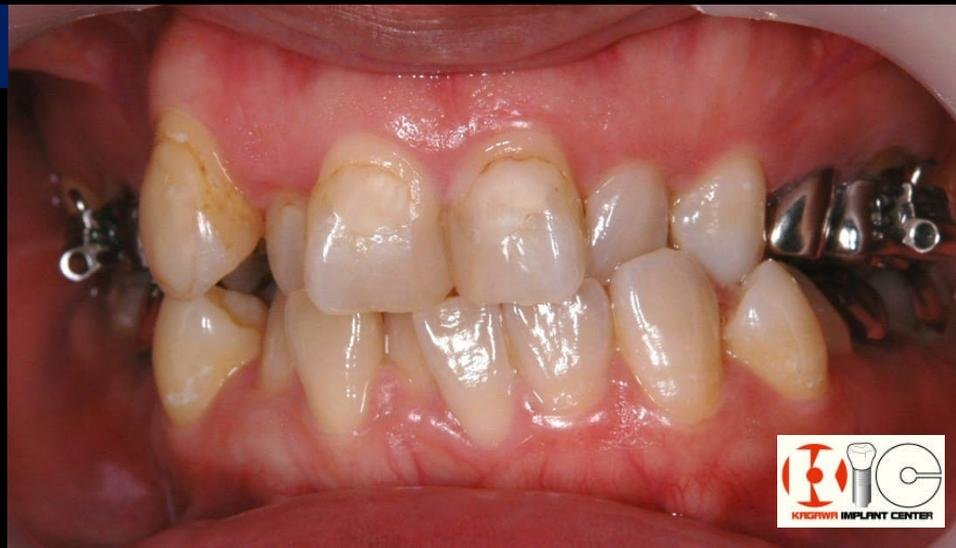

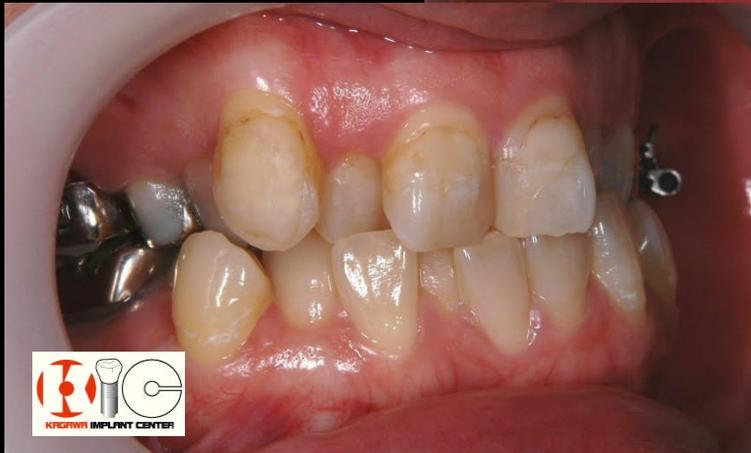

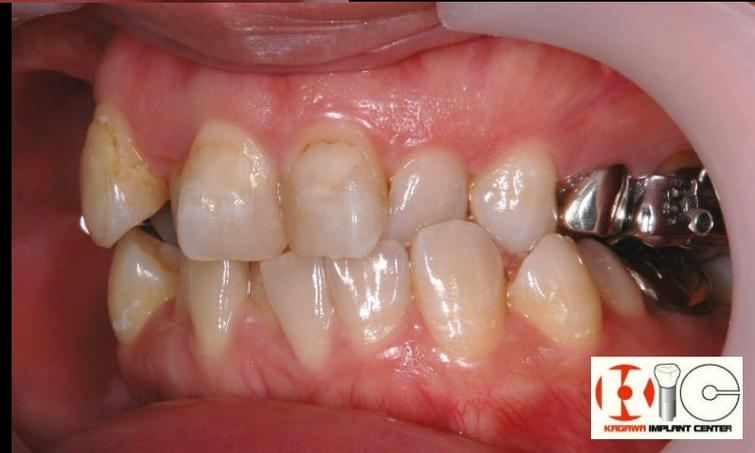

36歳 女性

主訴:矯正歯科に歯並びの相談に行ったところ、十分な説明もないまま矯正装置の一部を入れられた。まだ転院可能なのか知りたい。矯正相談希望。

術前



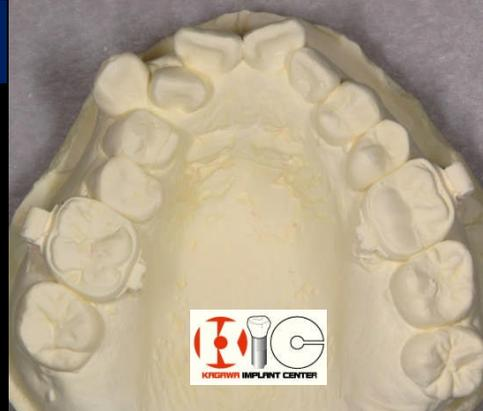

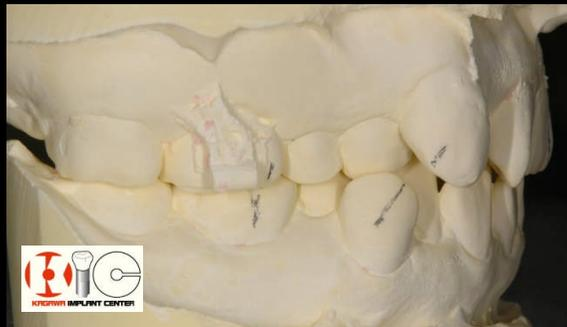

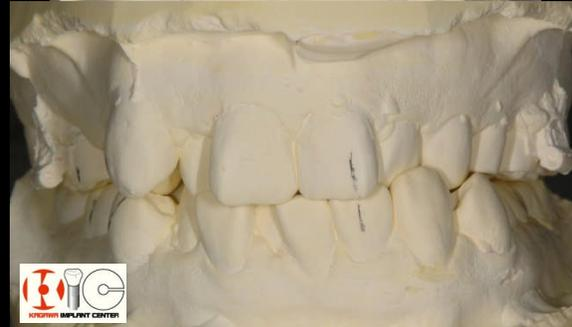

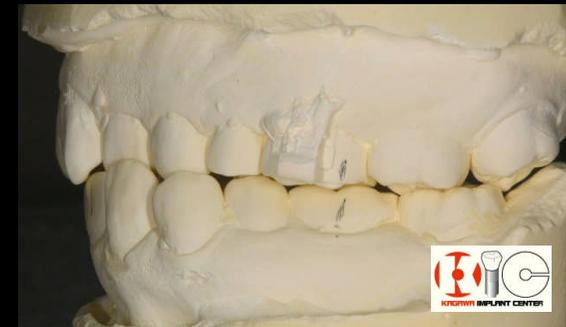

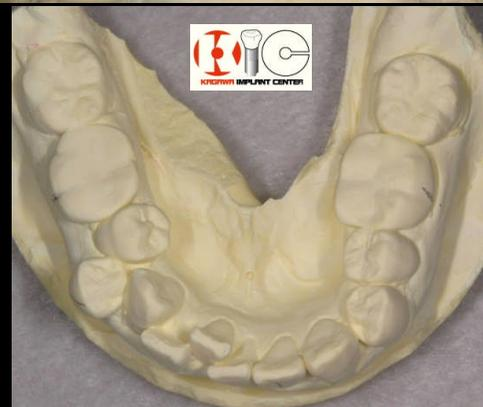

36歳 女性

主訴:矯正歯科に歯並びの相談に行ったところ、十分な説明もないまま矯正装置の一部を入れられた。まだ転院可能なのか知りたい。矯正相談希望。

来院時、すでに上顎(うわアゴ)の犬歯(糸きり歯)が抜歯されていました。叢生(ガタガタの状態)の程度から判断すると、配列のためのスペースの確保のために、さらに上下3本の永久歯便宜抜歯が必要でした。



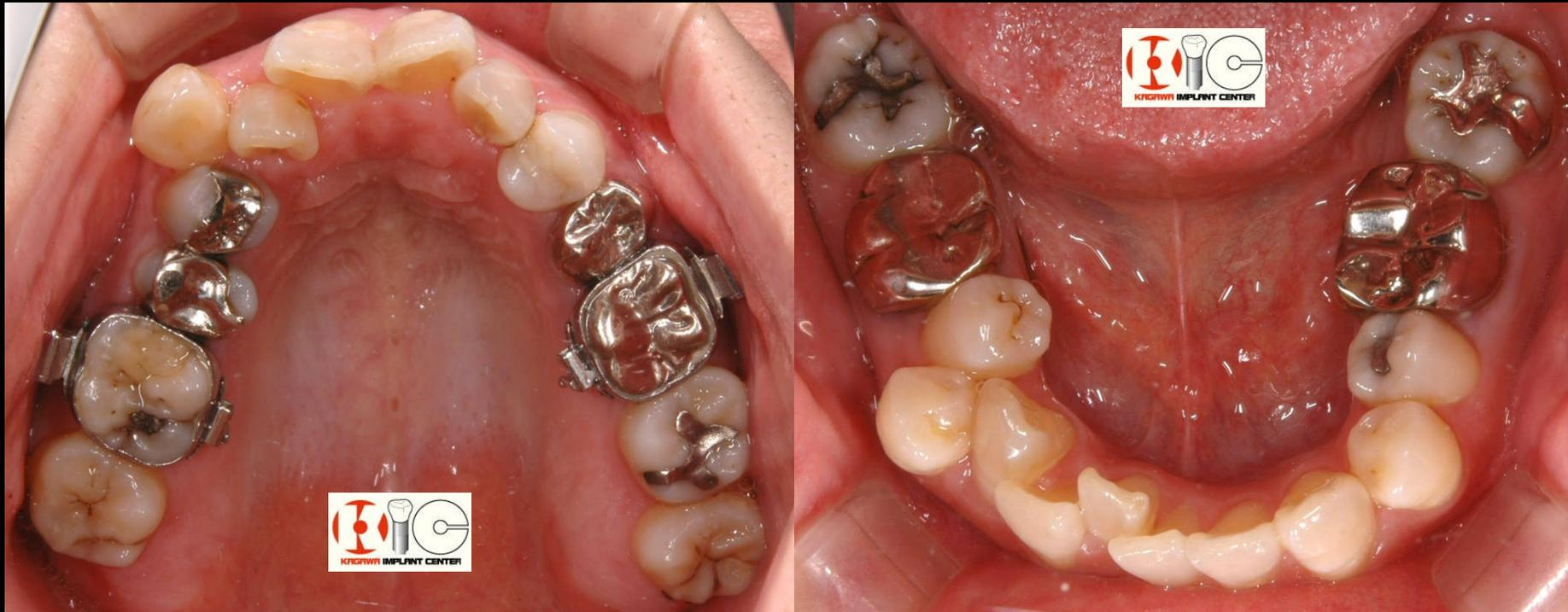

患者の希望により当院へ転院後、抜歯矯正(抜歯を伴う矯正)で、表側からのマルチブラケット(ブレース)治療を行いました。上顎(うわアゴ)の咬合面から見た変化を示します。

術前



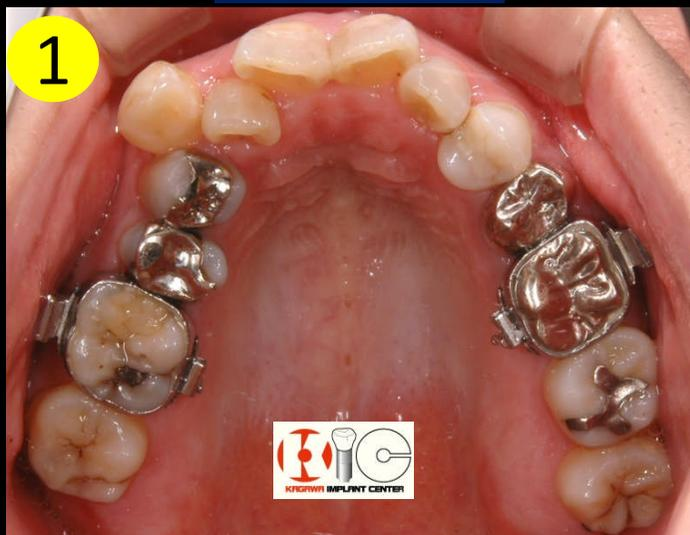

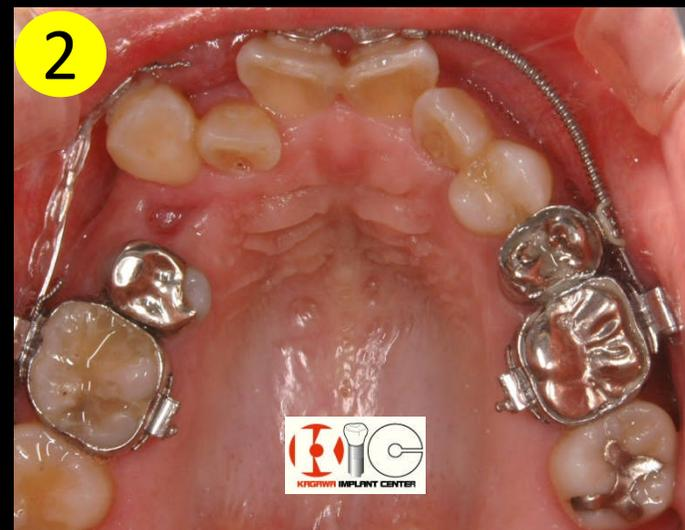

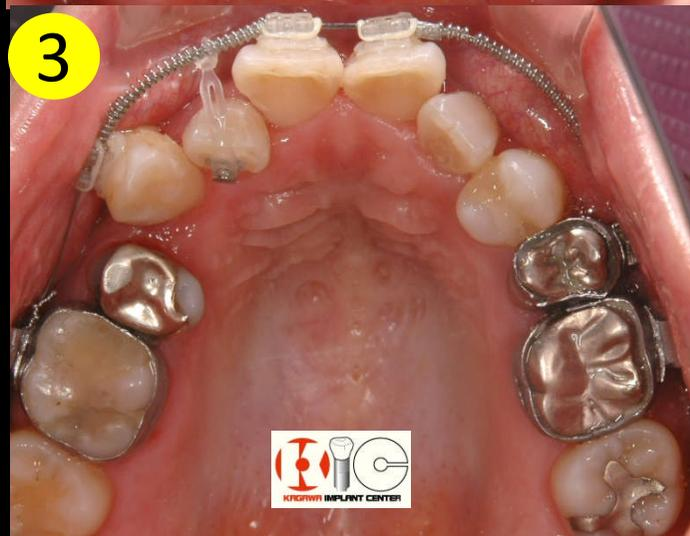

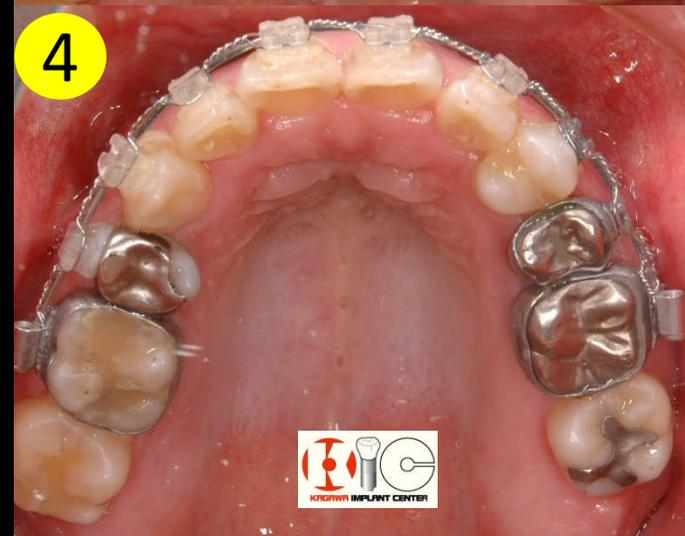

下顎(したアゴ)の咬合面から見た変化を示します。

術前



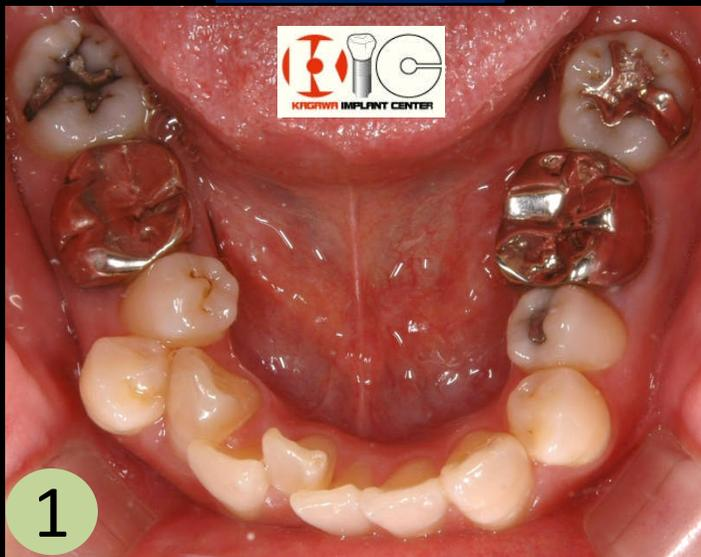

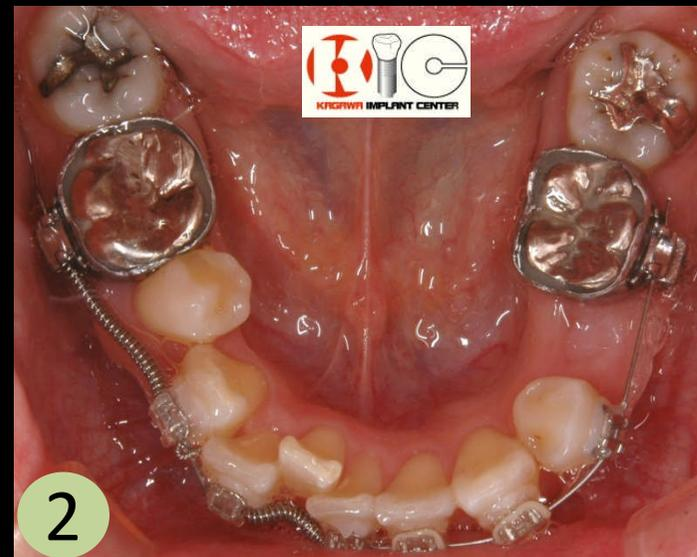

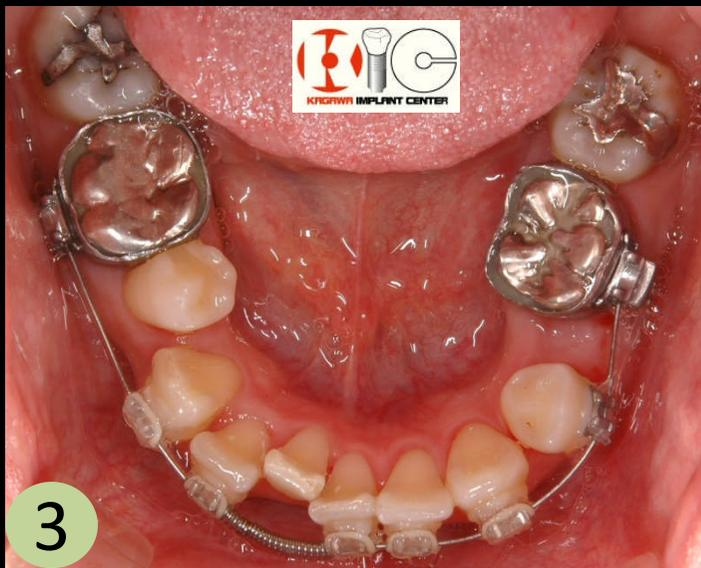

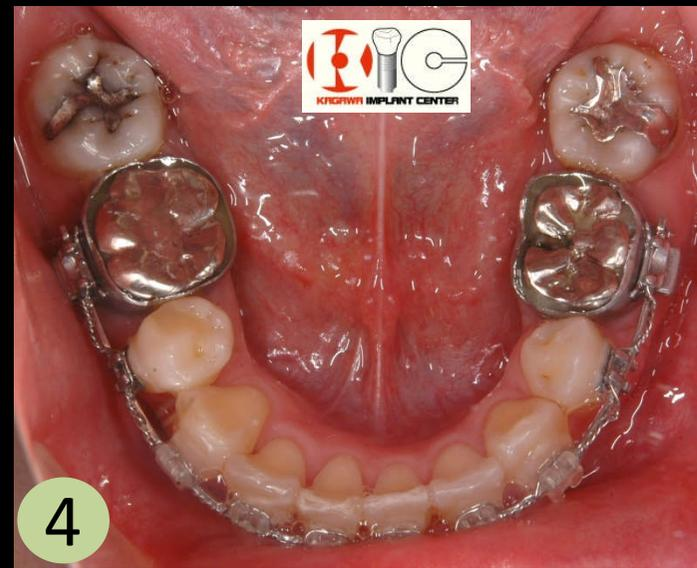

術前



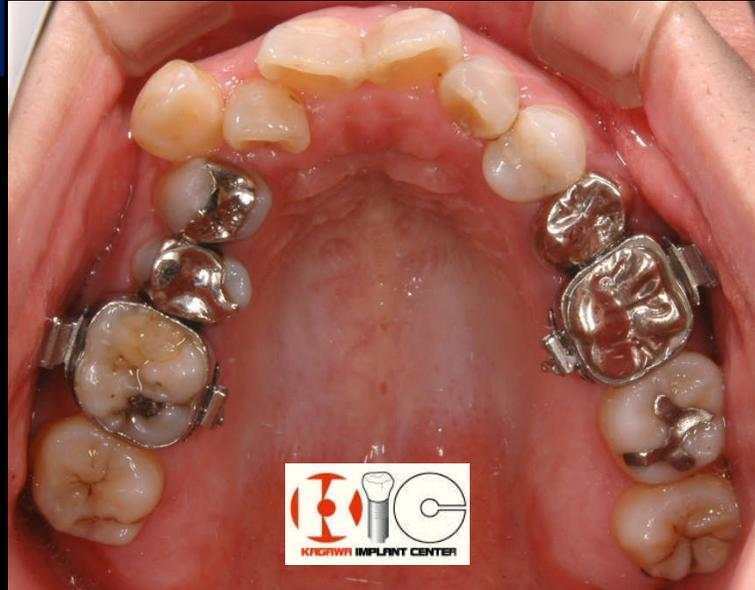

before & after

術後



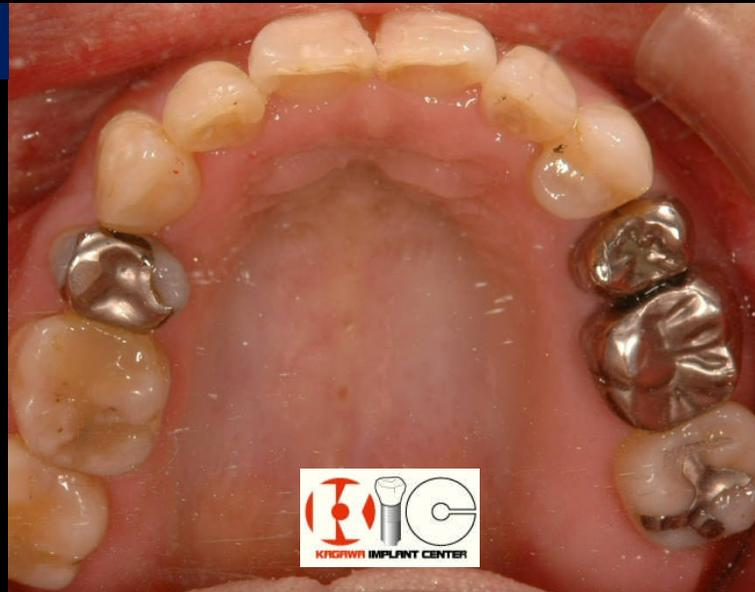

術前



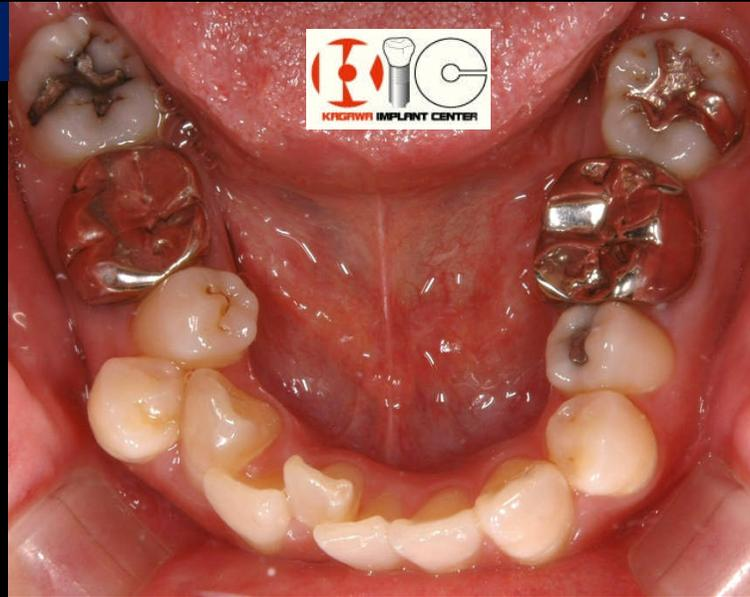

before & after

術後



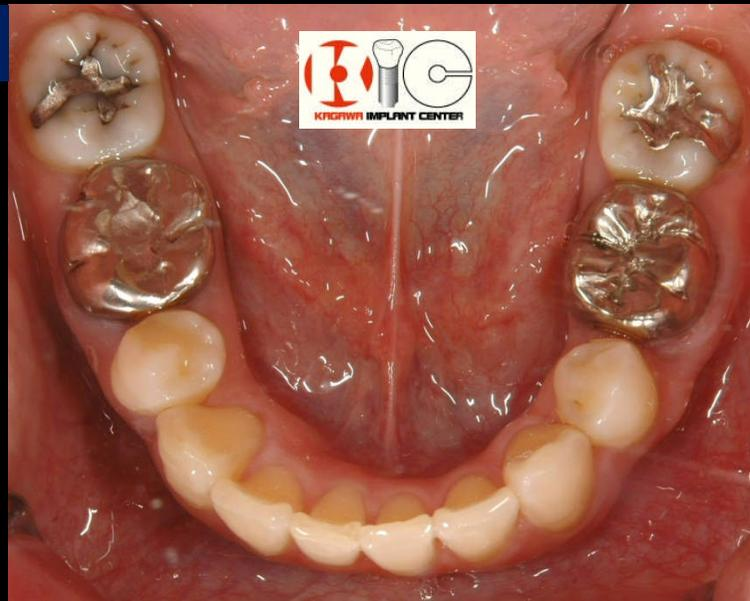

術前



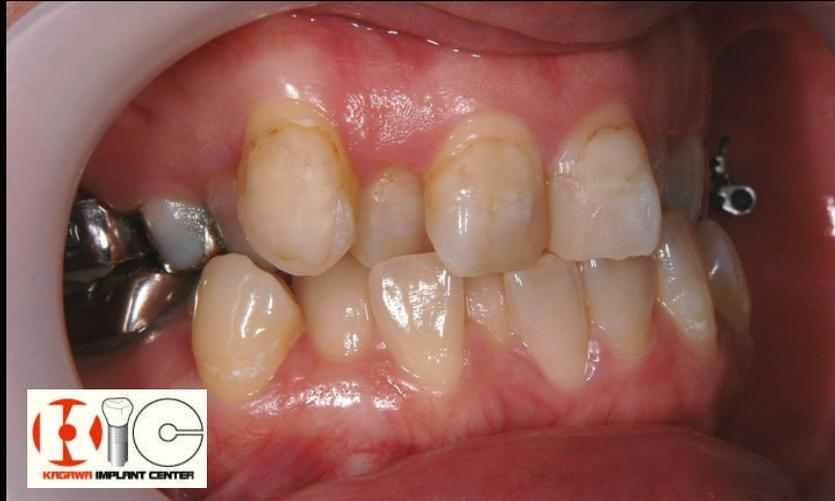

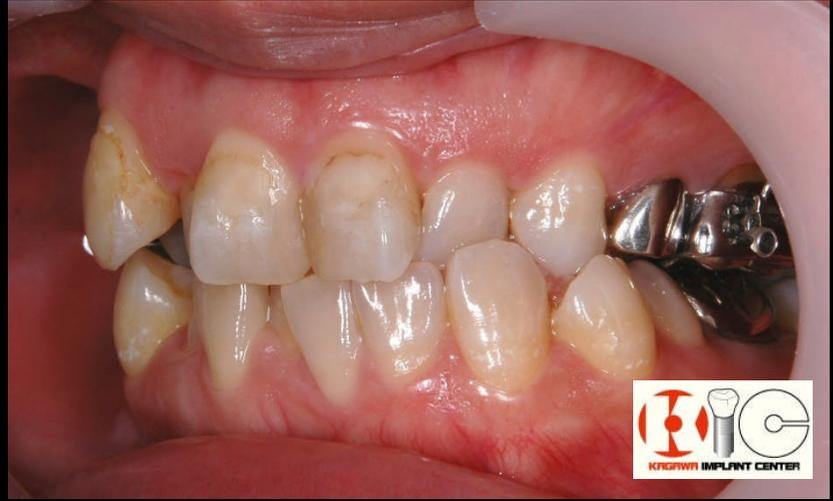

before & after

術後



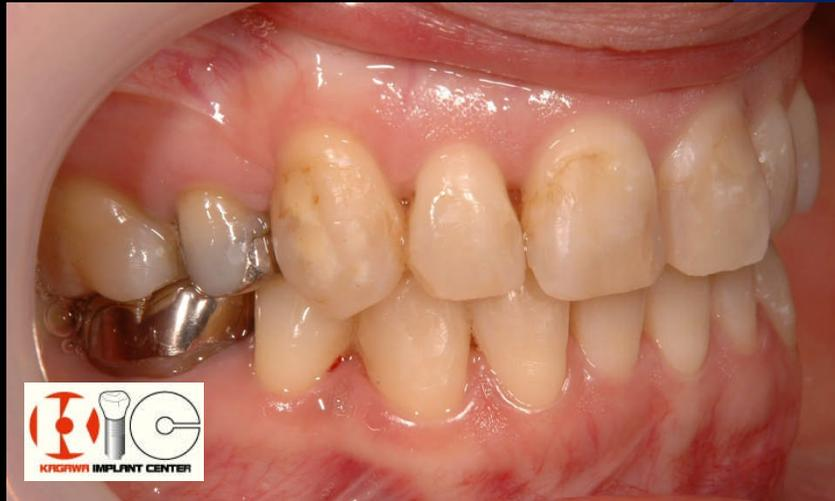

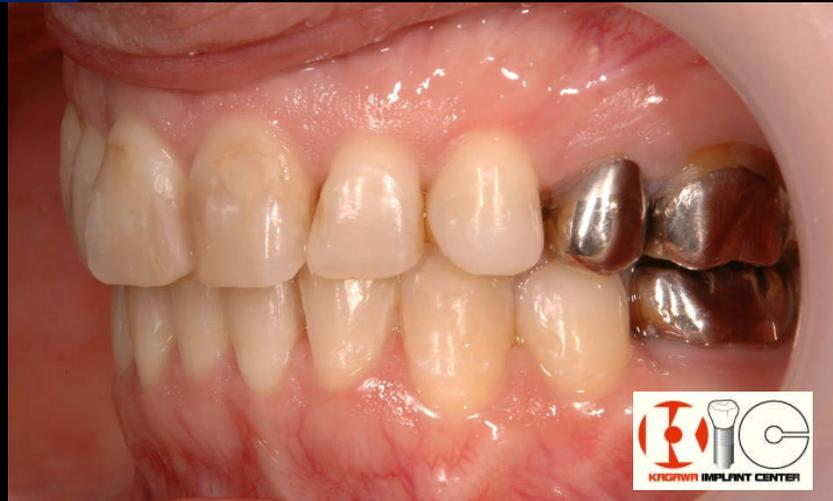

術前



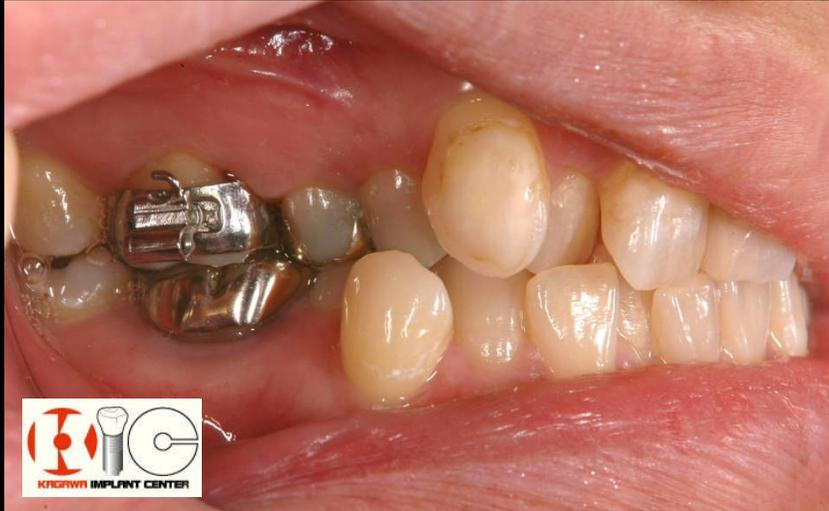

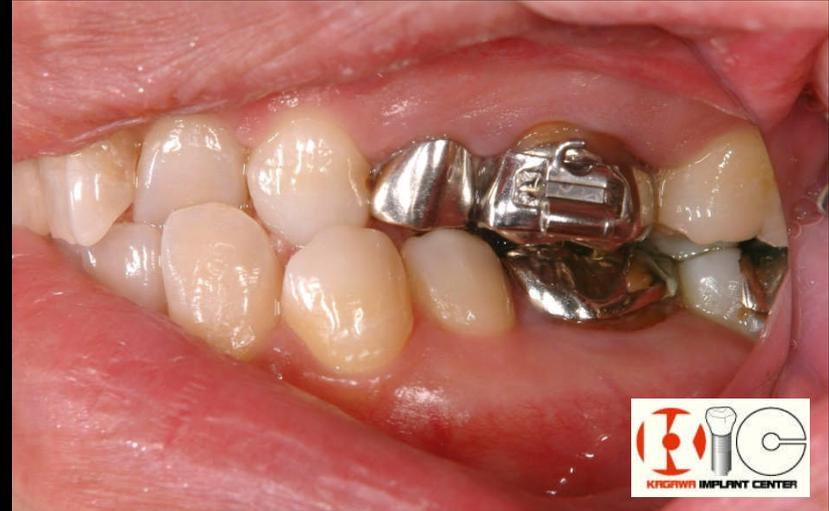

before & after

術後



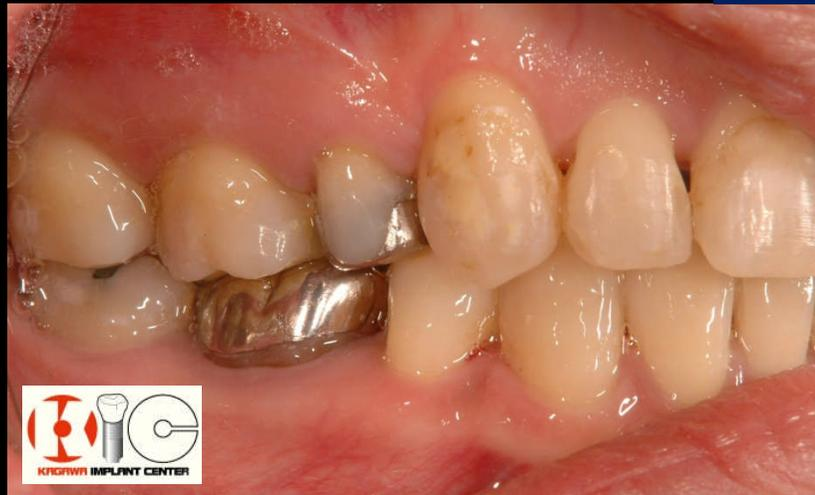

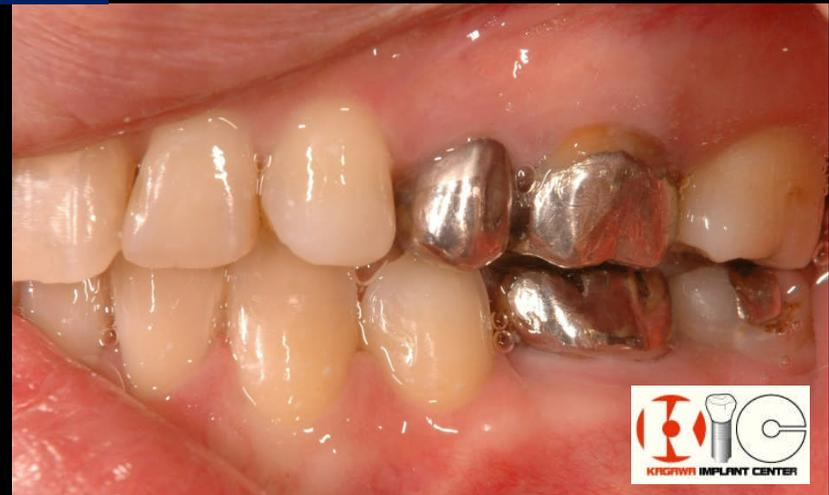

術前



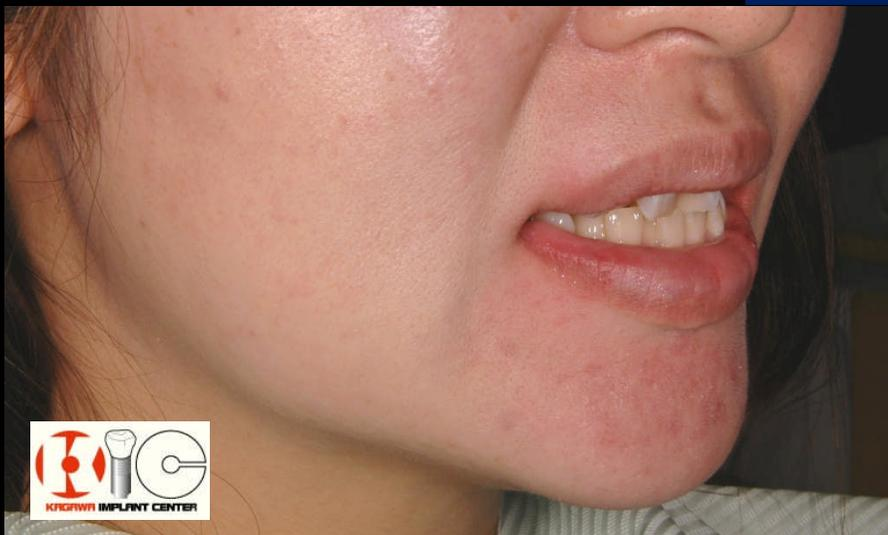

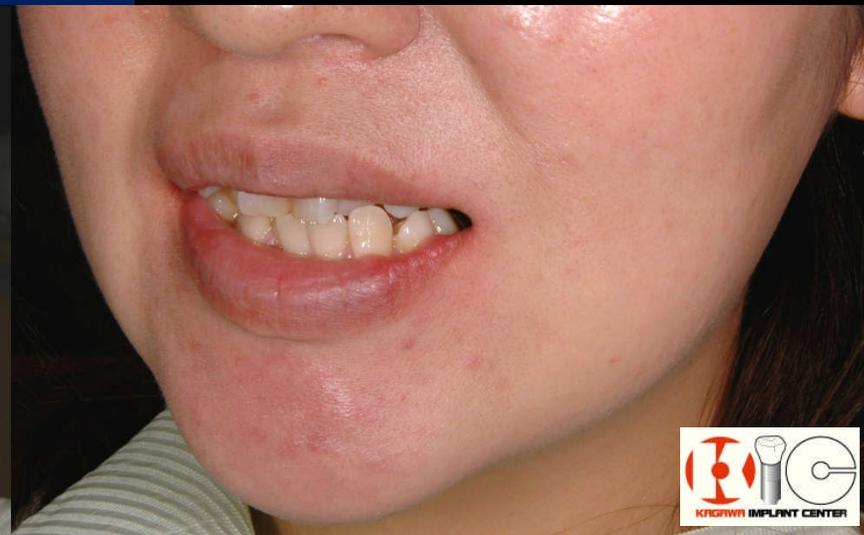

before & after

術後



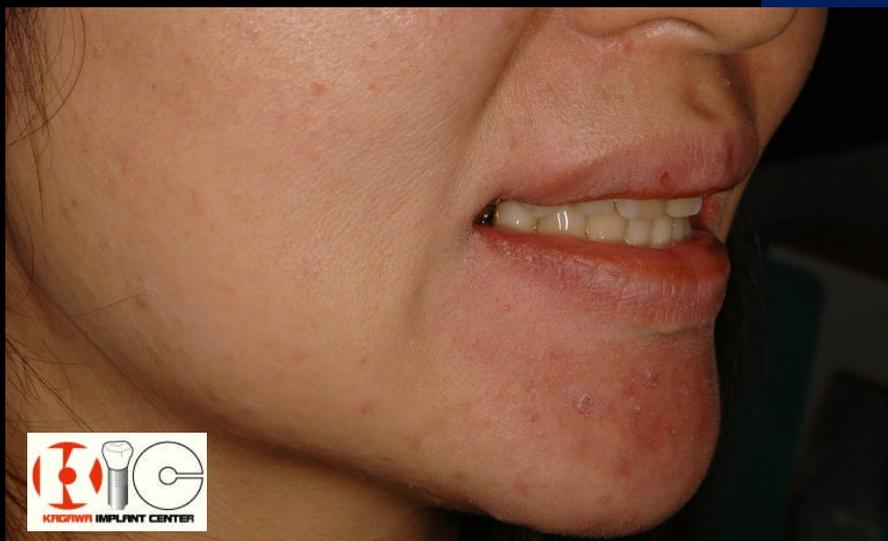

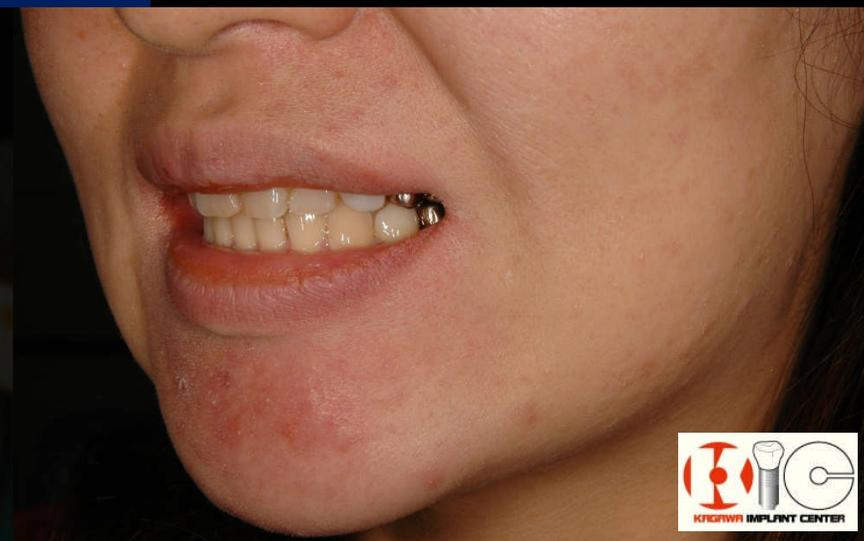

術前



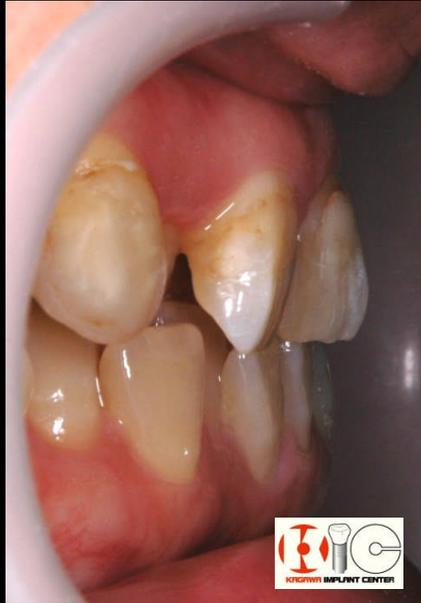

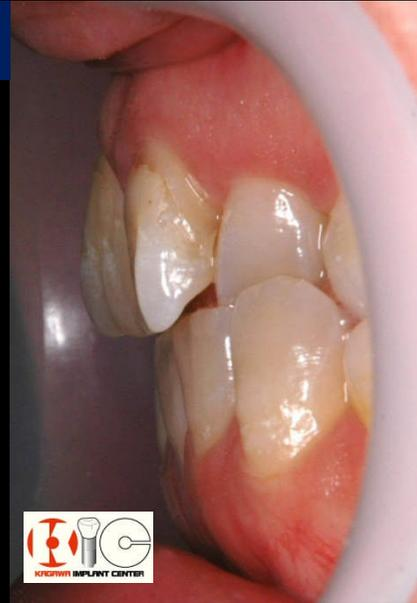

before & after

術後



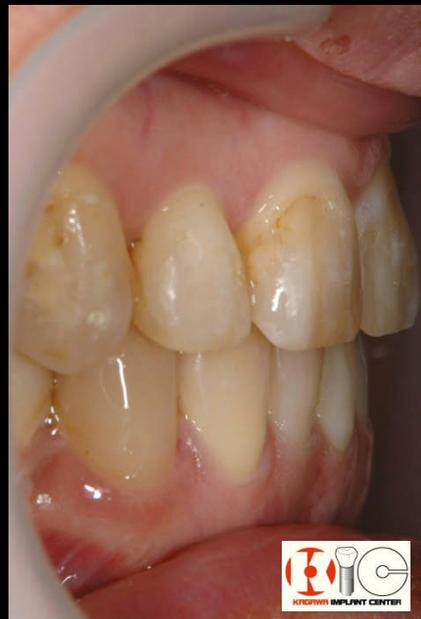

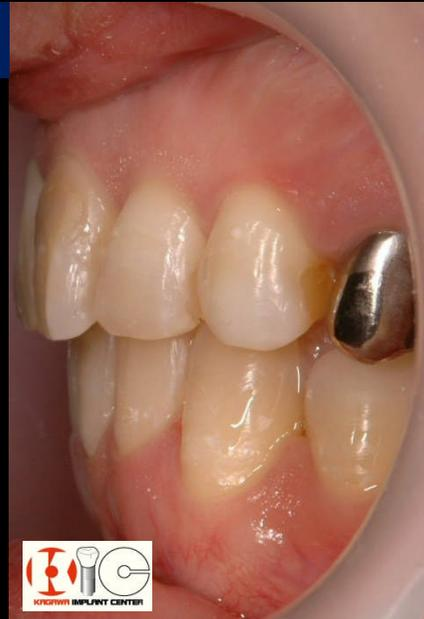

before & after

術前



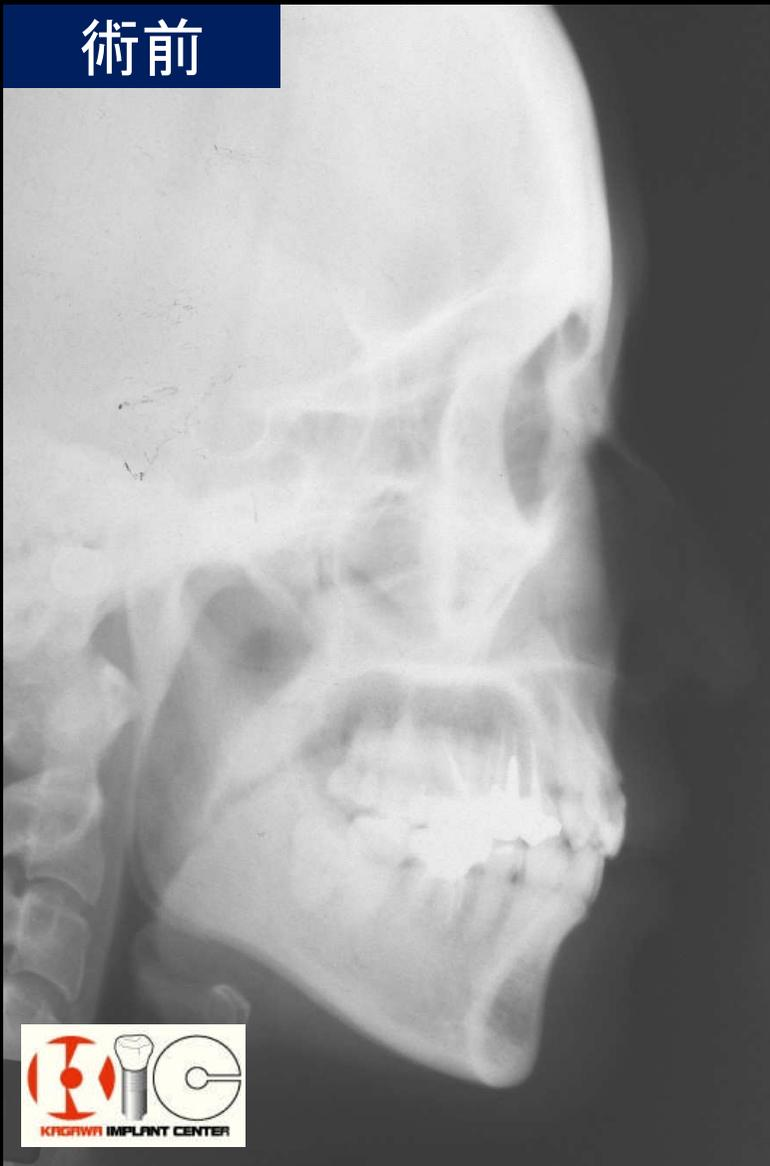

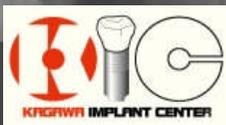

術後



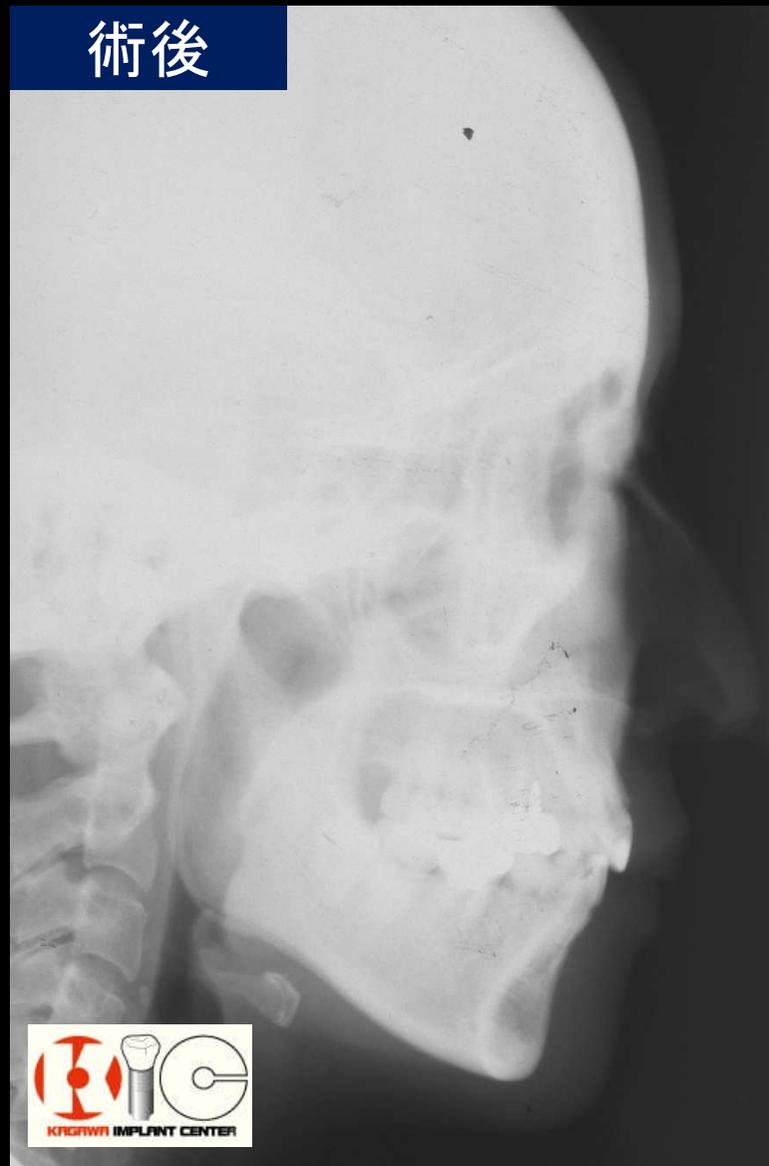

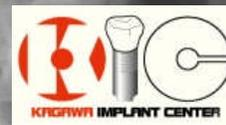

術前



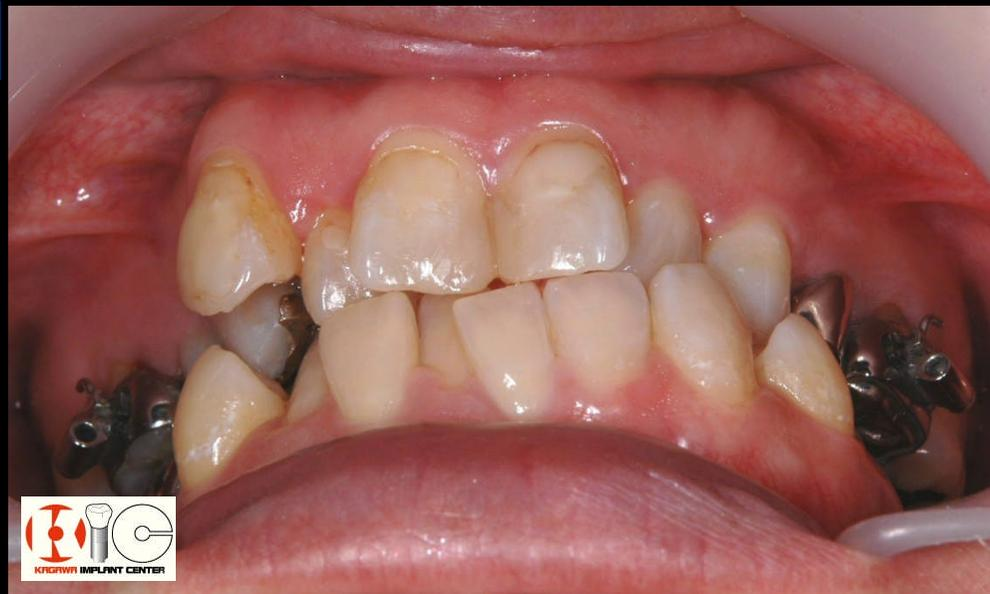

before & after

術後



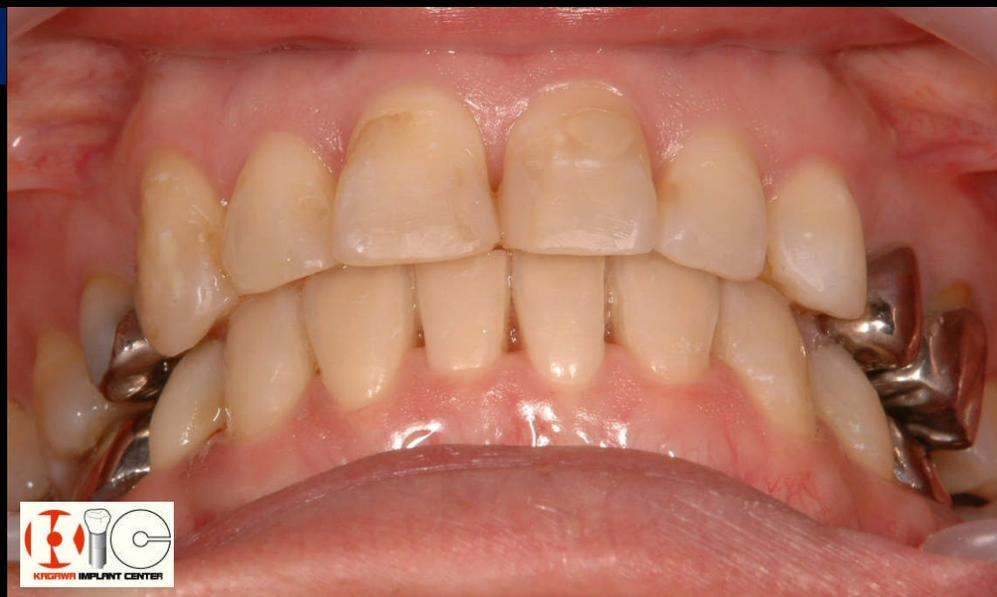

術前



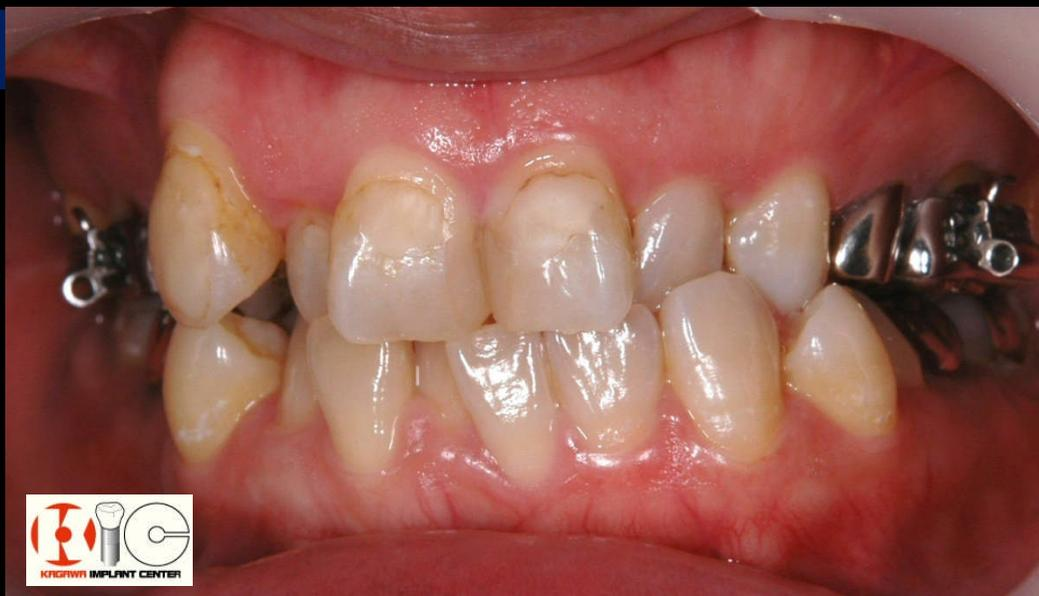

before & after

術後



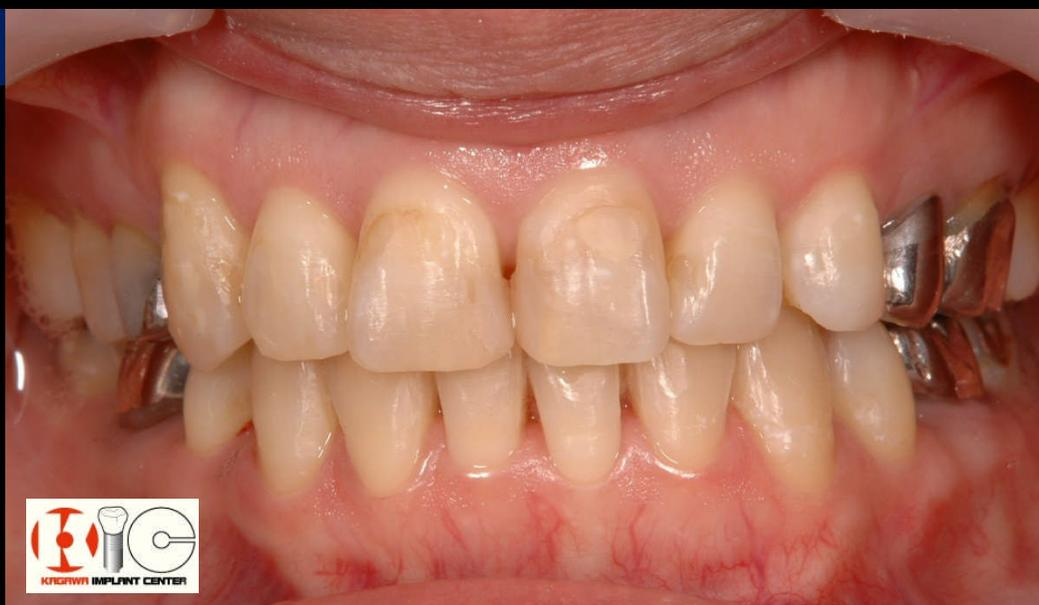

術前



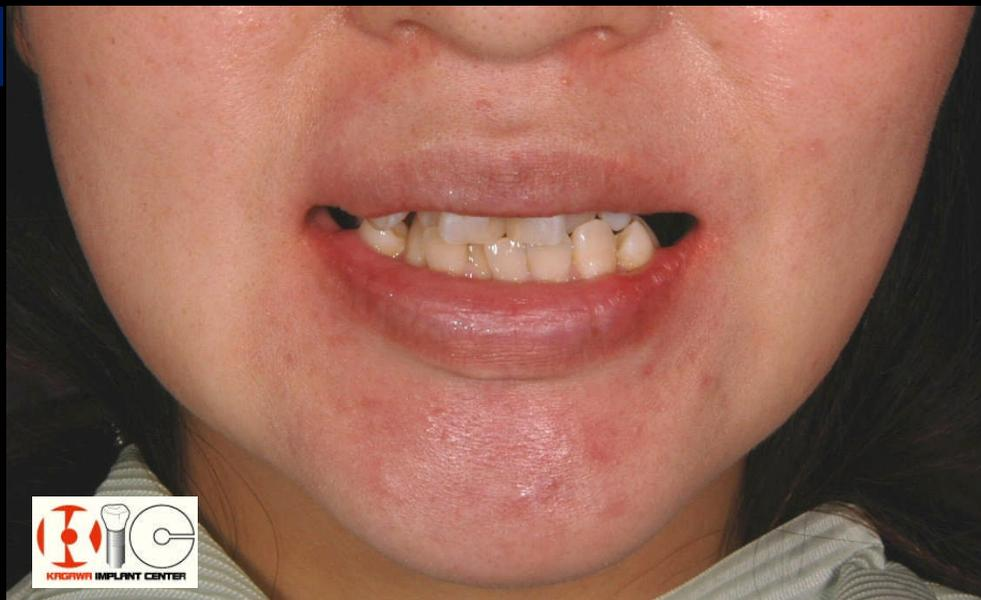

before & after

術後



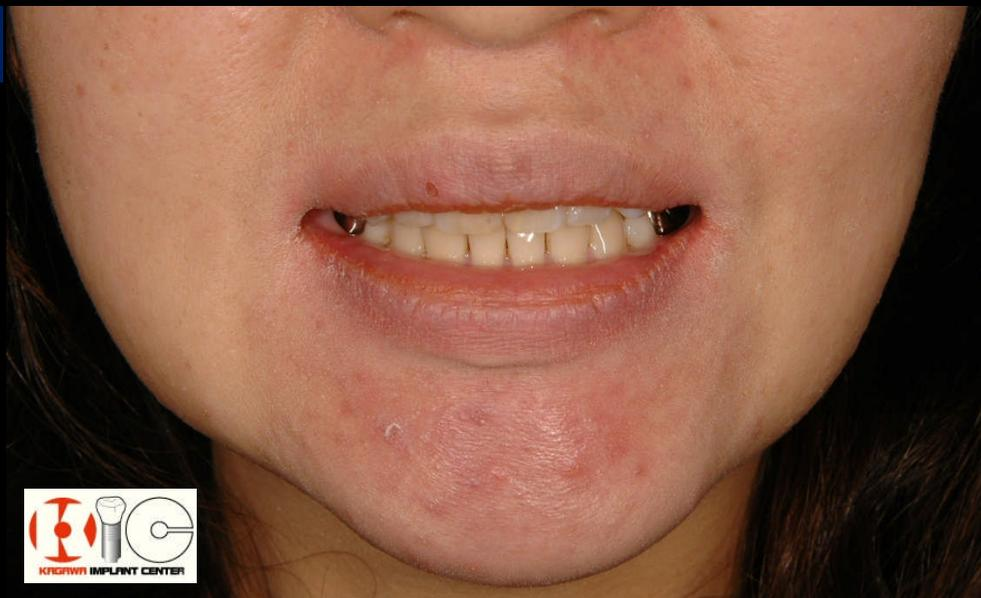

歯をきれいにしたい・・・
歯を白くしたい・・・
歯並びをきれいにしたい・・・
きれいなスマイルに憧れる・・・
笑顔に自信を持ちたい・・・
口もとの清潔感を演出したい・・・
若返りたい・・・
などなど



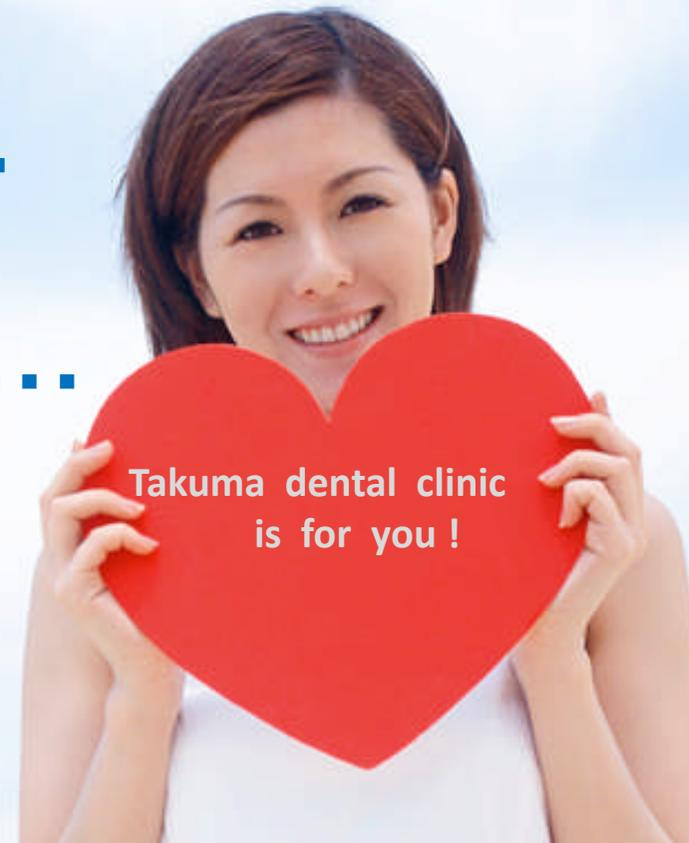

たくま歯科医院

お気軽にご相談下さい

【TEL】0120-57-9070/0877-25-9070