

小児早期(Ⅰ期)矯正治療 1)-⑧ 叢生の改善

7歳 女の子

主訴:学校検診で歯並びを指摘された。下の前歯がガタガタしているのが気になる。



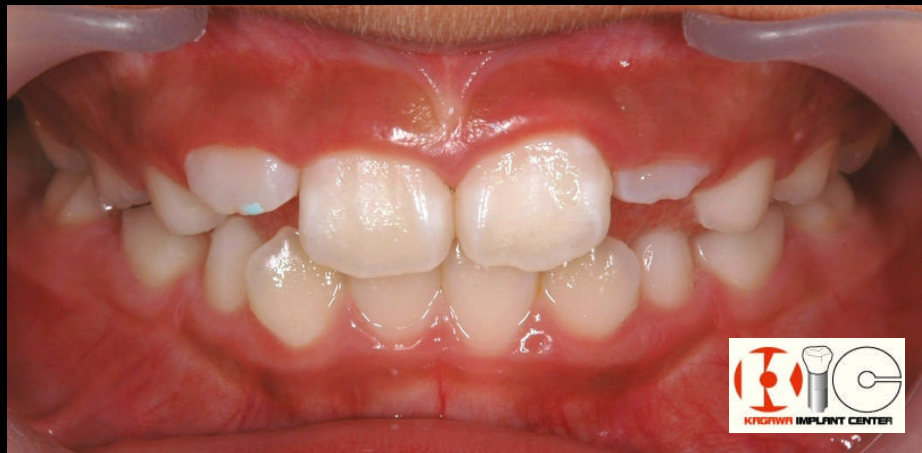

術前



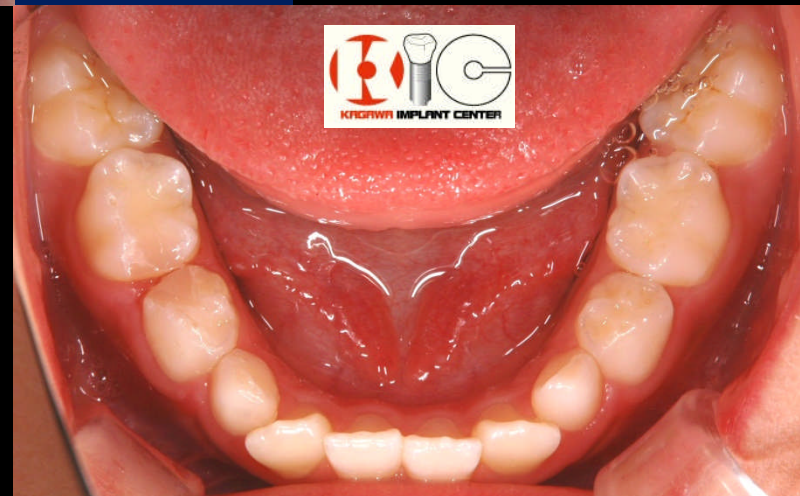

顎(アゴ)の大きさに比べて、永久歯の幅のほうが大きいと予測出来たので、早期に顎(アゴ)を側方に成長させて永久歯の萌出のためのスペース確保に努めました。上顎は固定式の拡大装置を、下顎は取り外し可能な床拡大装置を装着しました。



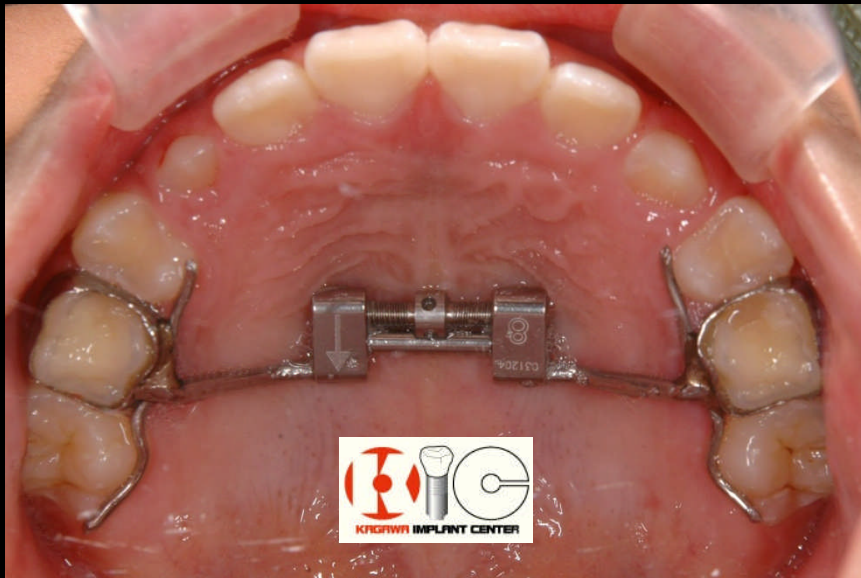

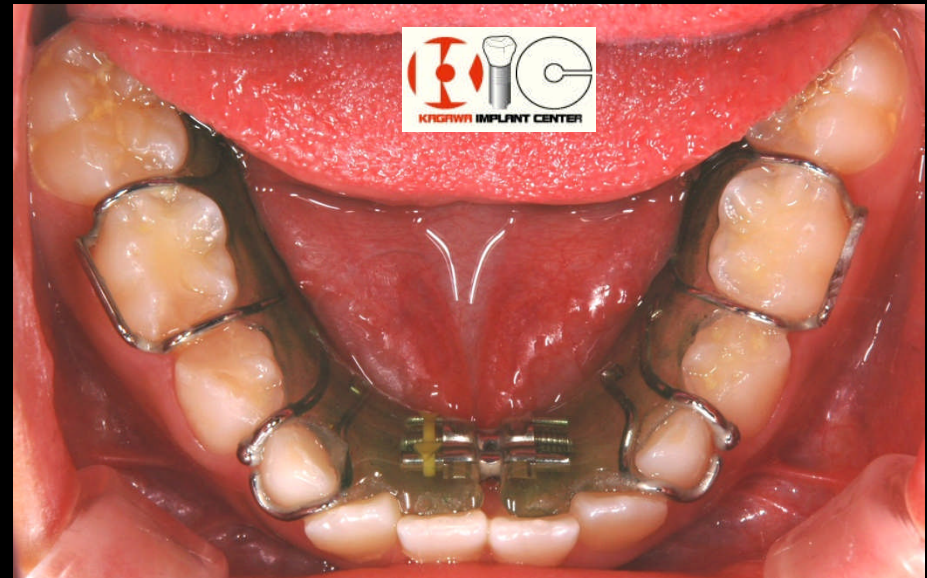

術前



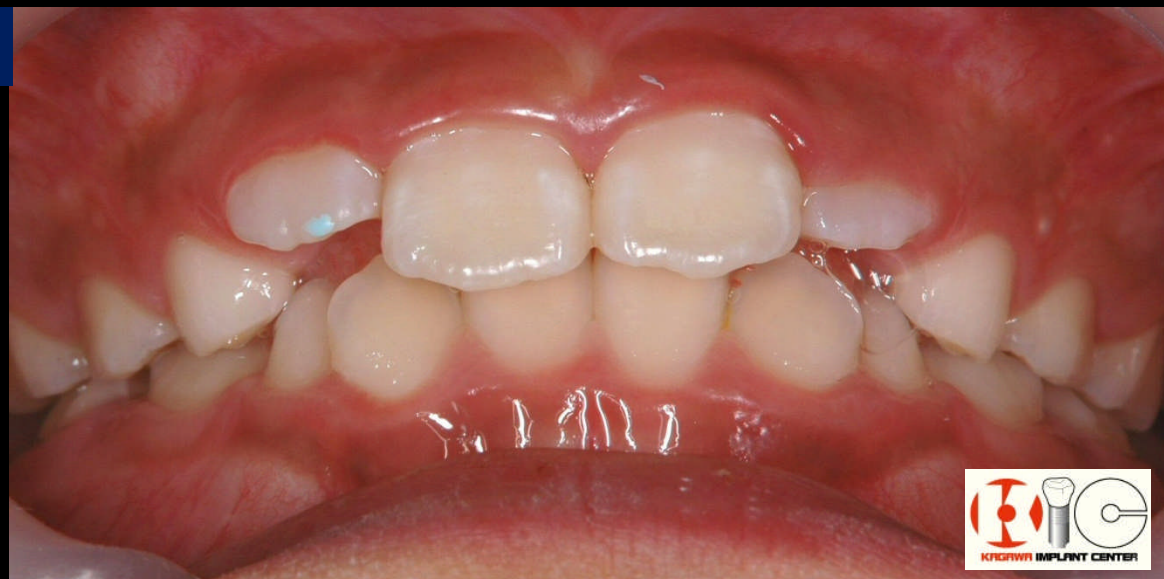

before & after

術後



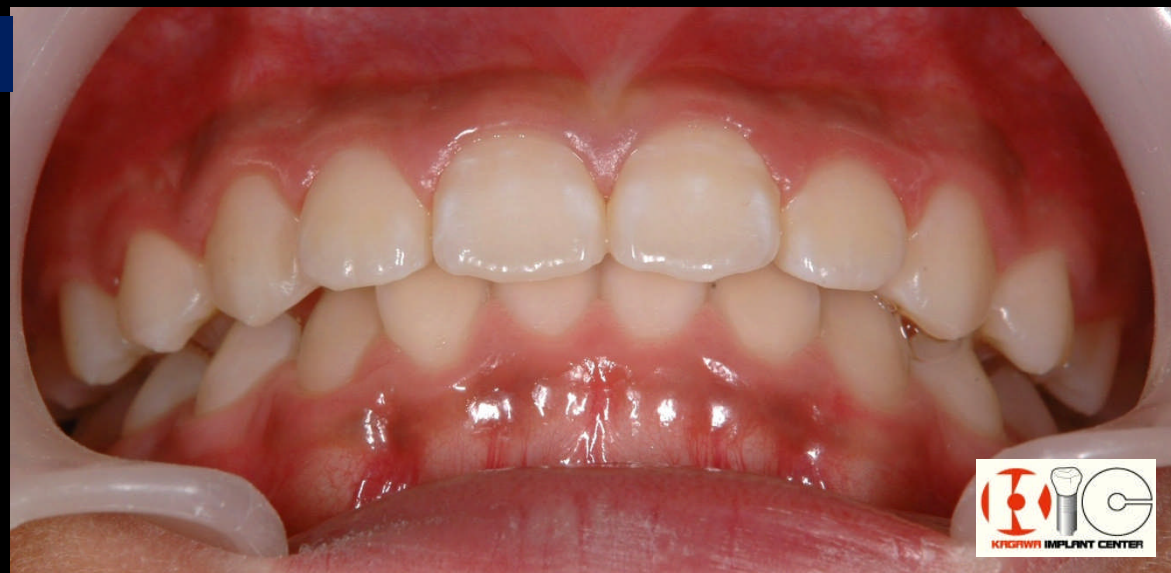

術前



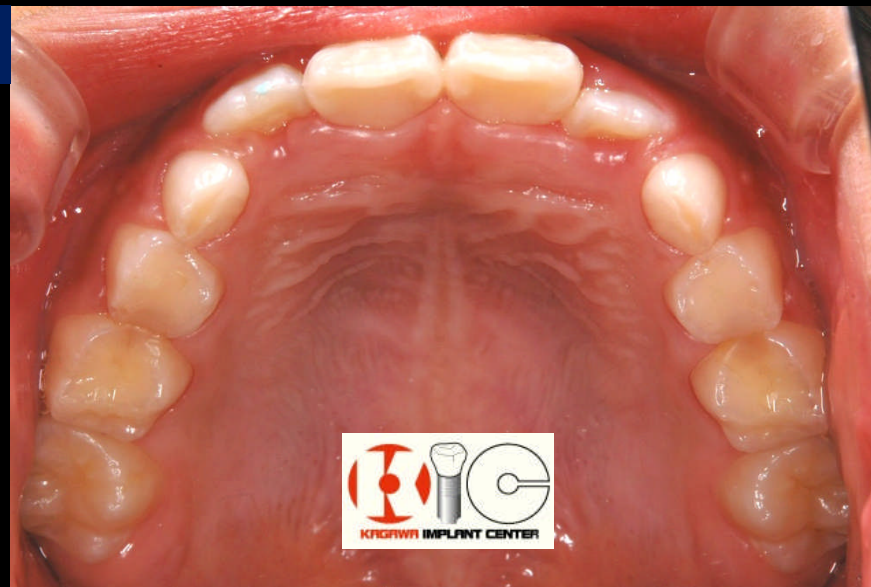

before & after

術後



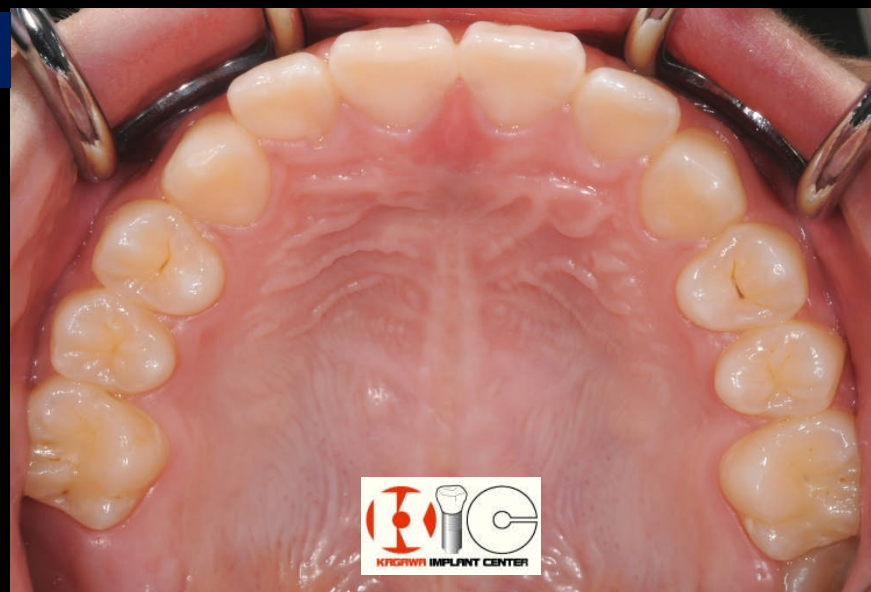

術前



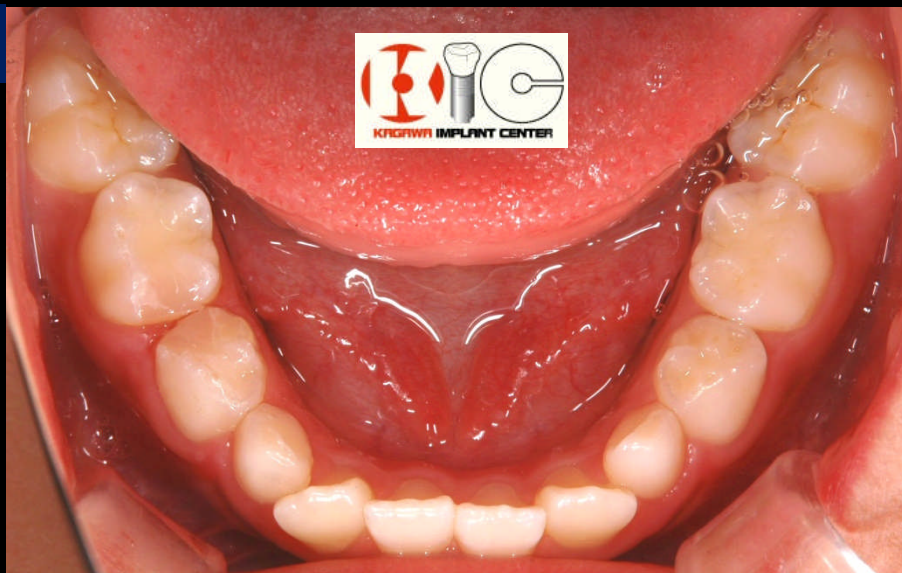

before & after

術後



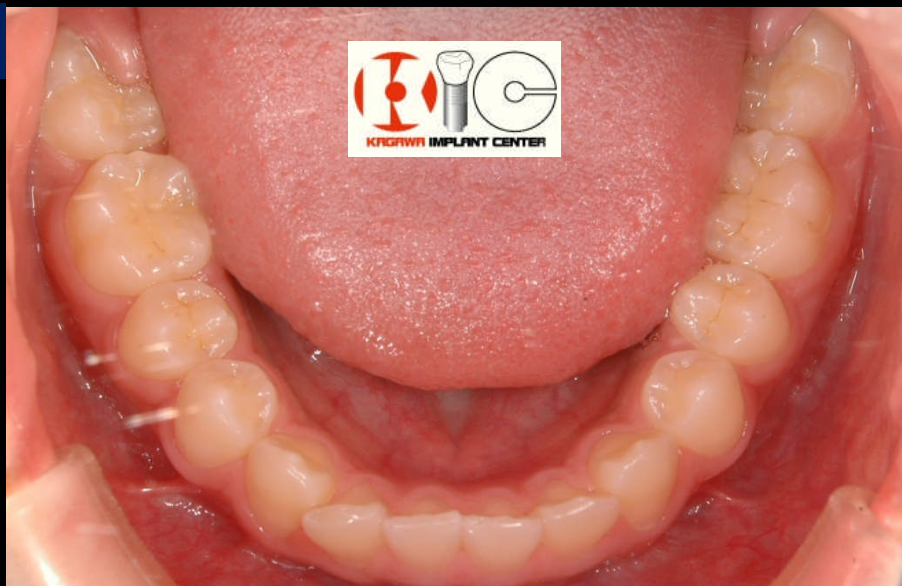

術前



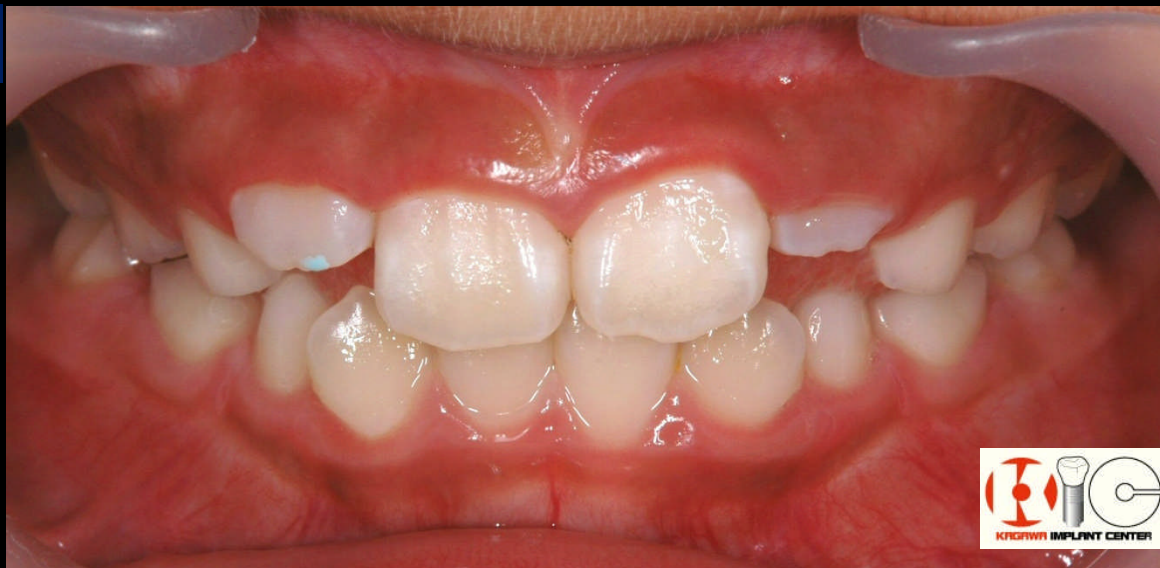

before & after

術後



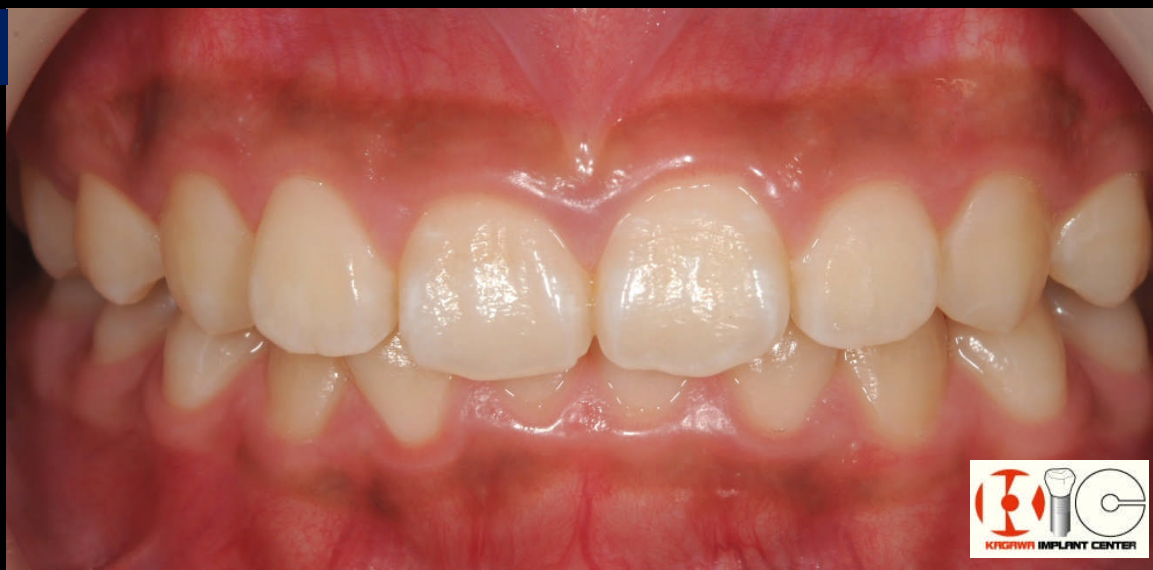

歯をきれいにしたい・・・
歯を白くしたい・・・
歯並びをきれいにしたい・・・
きれいなスマイルに憧れる・・・
笑顔に自信を持ちたい・・・
口もとの清潔感を演出したい・・・
若返りたい・・・
などなど



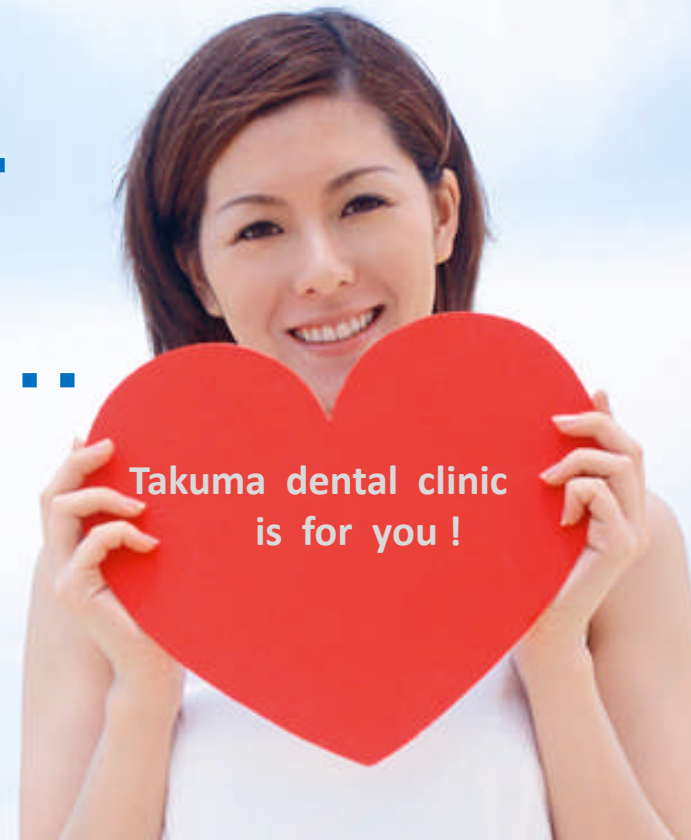

たくま歯科医院

お気軽にご相談下さい
【TEL】0120-57-9070/0877-25-9070