小児早期(I期)矯正治療 1)-⑥ 反対咬合 及び 叢生の改善

8歳 男の子

主訴: かかりつけ歯科医院で2番目の前歯は反対になるかもしれないと言われた。ちゃんと生えるようにして欲しい。

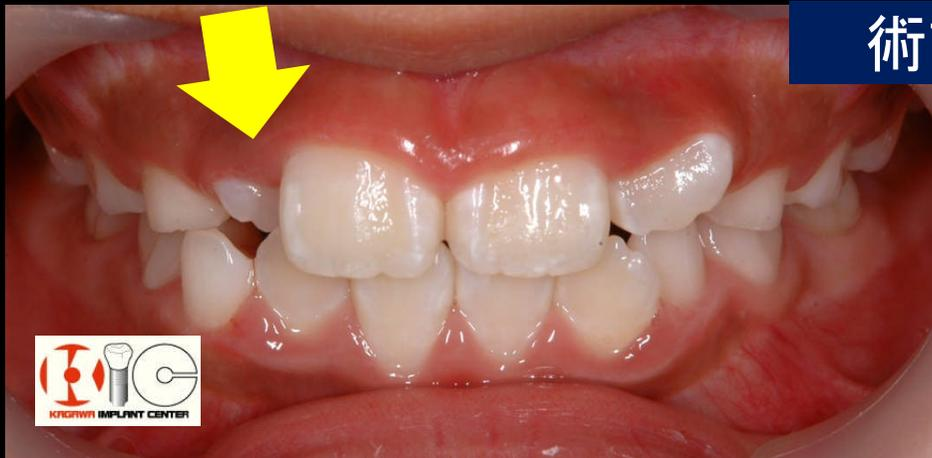

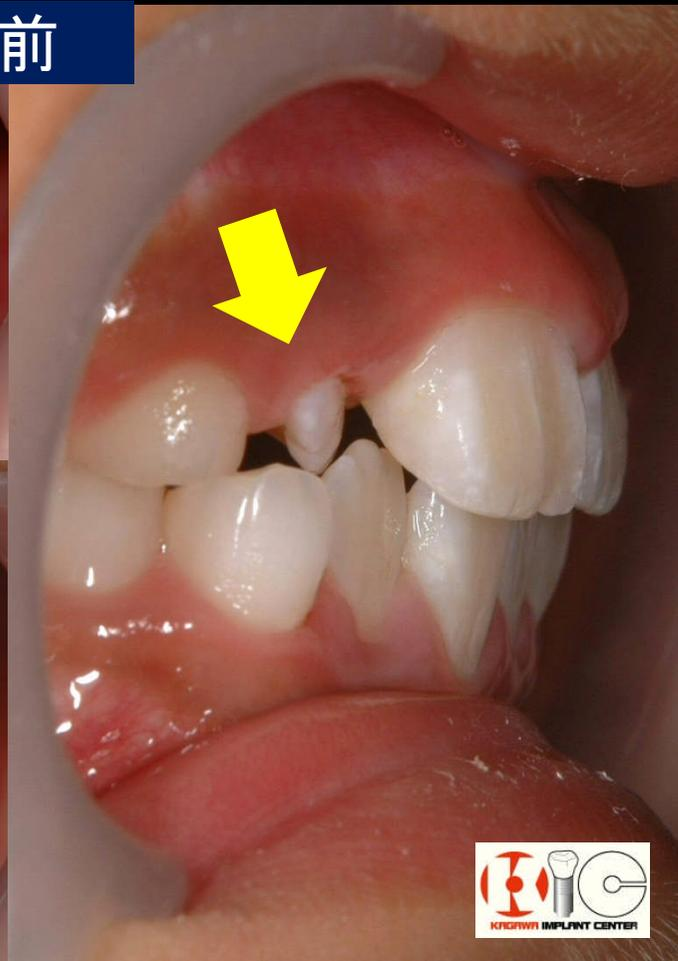

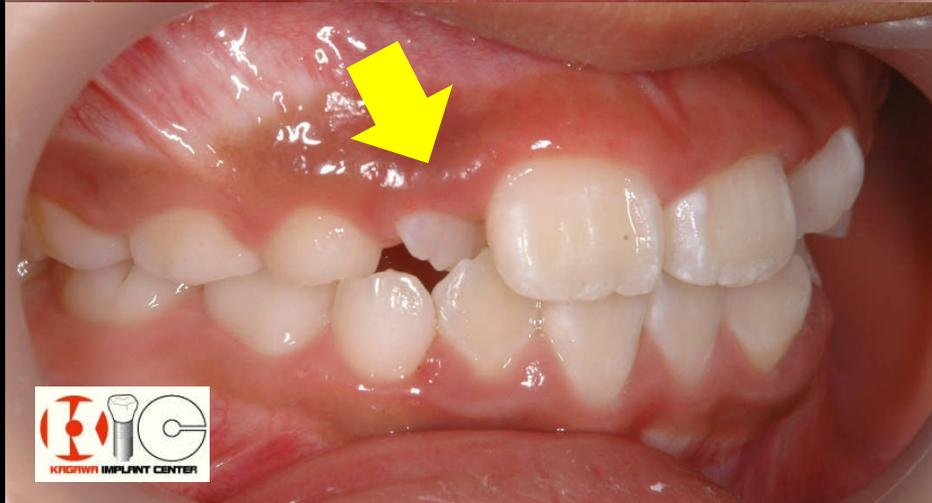

8歳 男の子

主訴: かかりつけ歯科医院で2番目の前歯は反対になるかもしれないと言われた。ちゃんと生えるようにして欲しい。

まず、右上の側切歯は反対咬合であったが、併せて全体的な永久歯のほう出スペースの不足が予想された。

術前



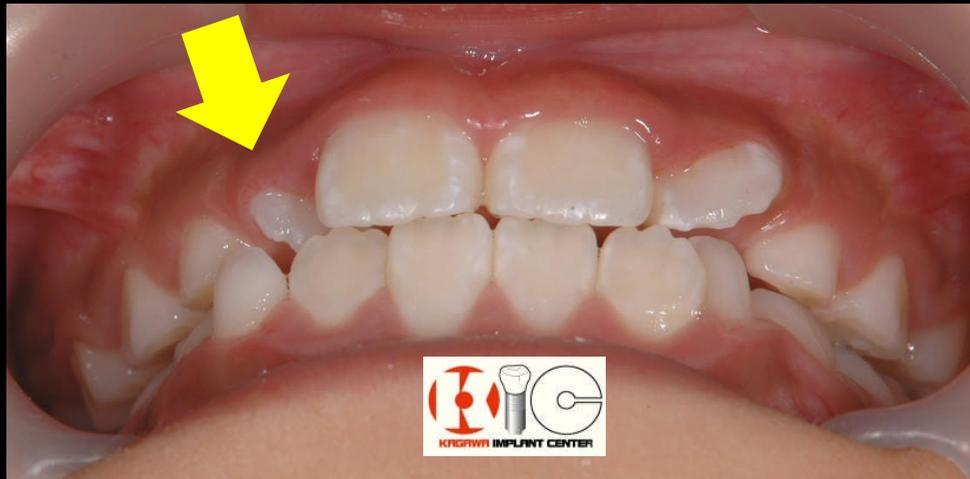

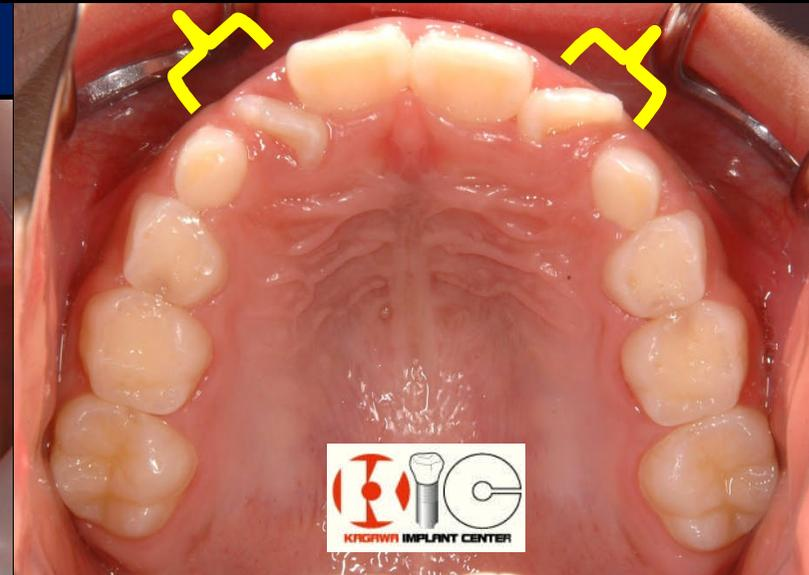

まず前歯を含めた永久歯の配列スペースを確保するために、固定式の拡大装置を使用して、上顎(うわアゴ)を側方に拡大した。



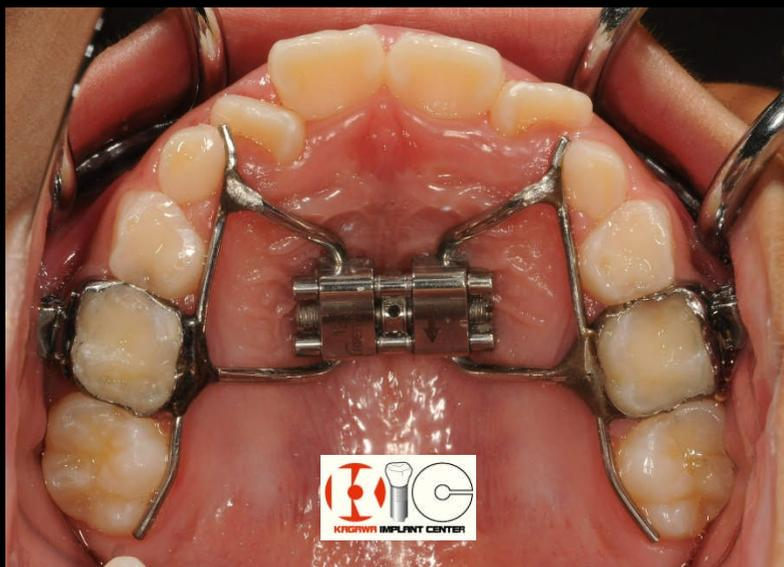

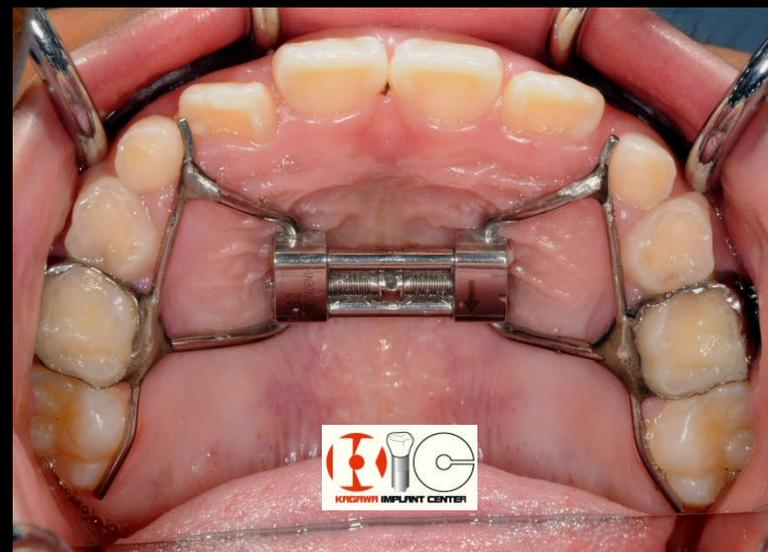

スペース確保後、スムーズに前歯は並びはじめた。



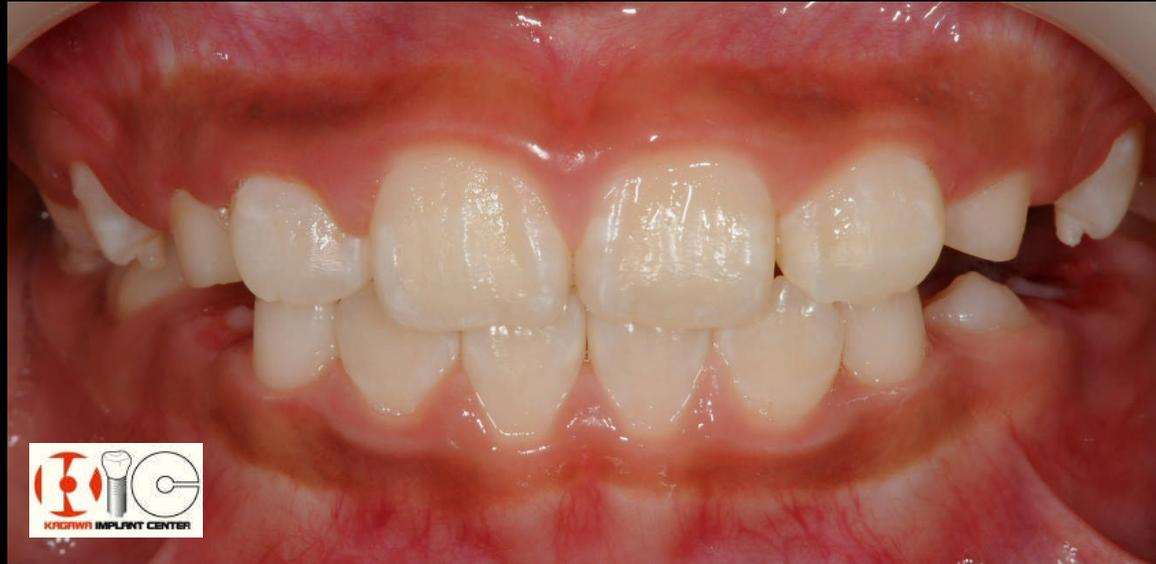

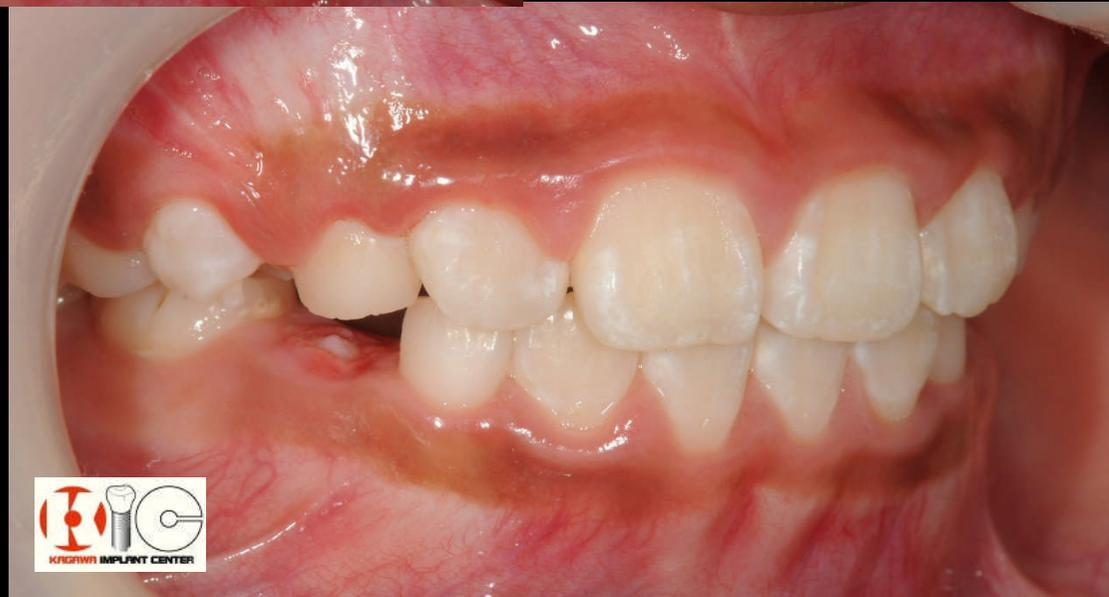

術前



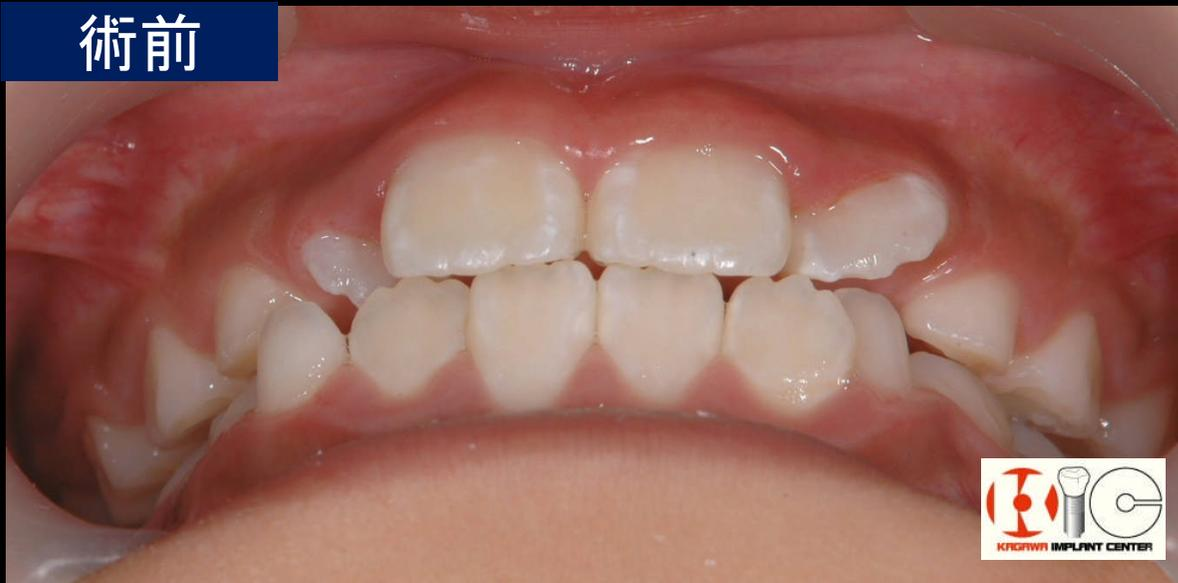

before & after

術後



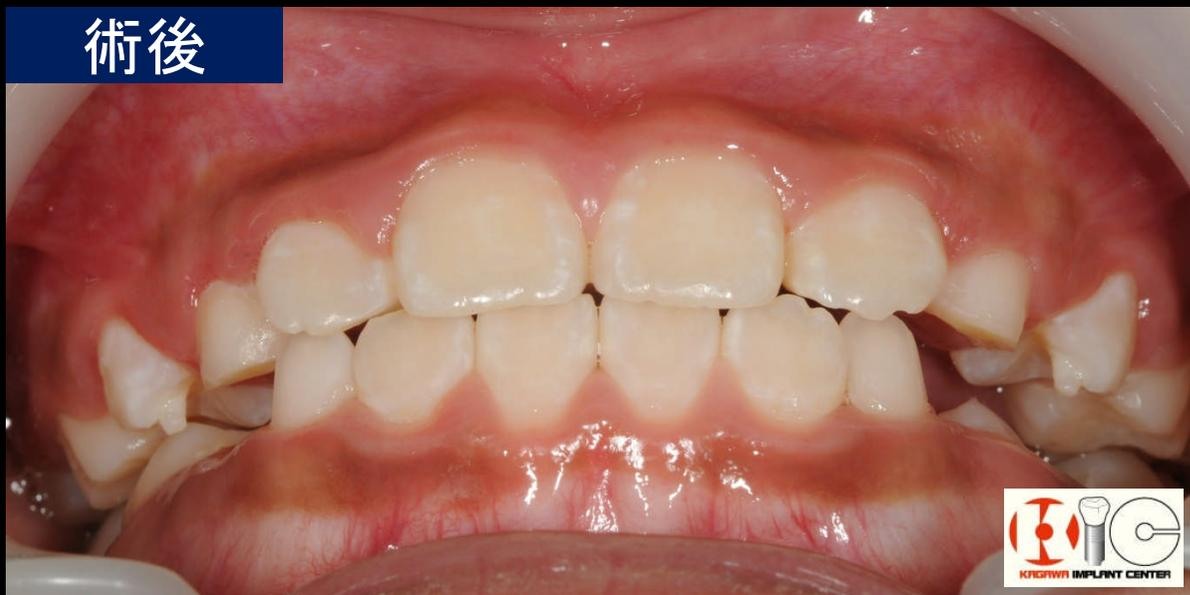

before & after

術前



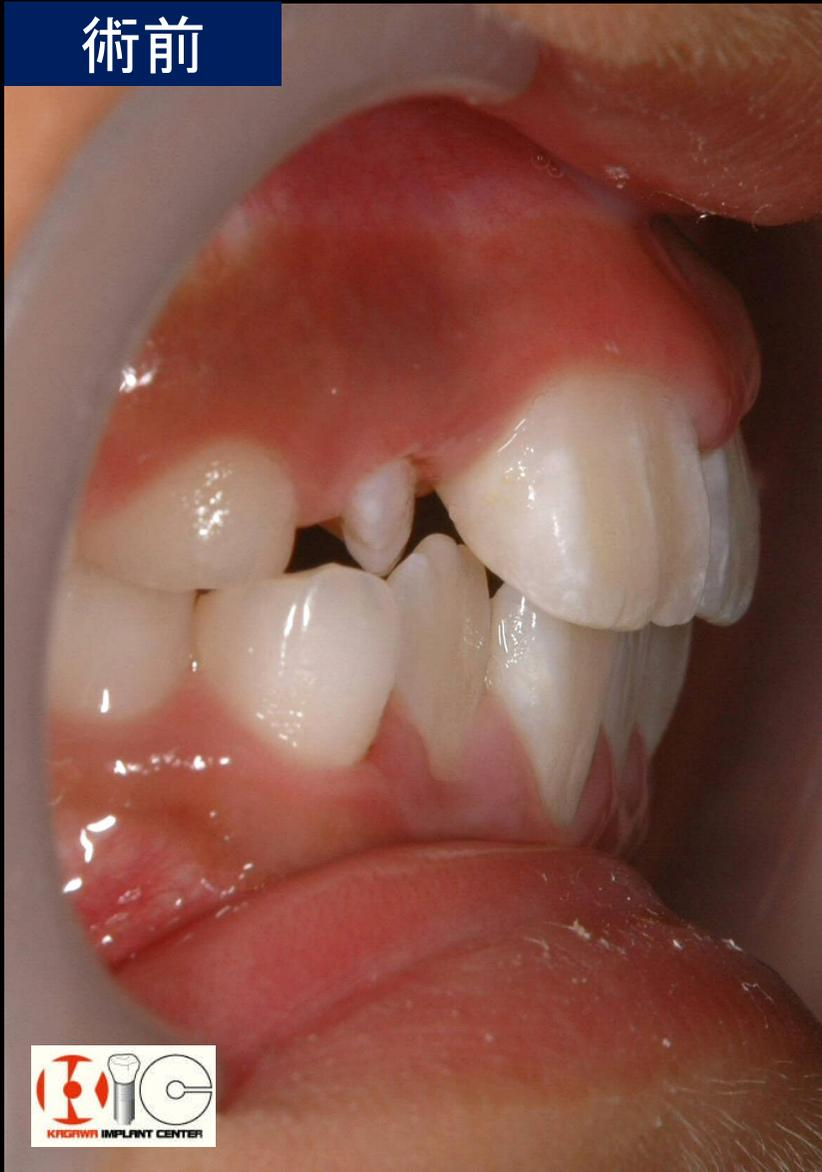

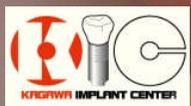

術後



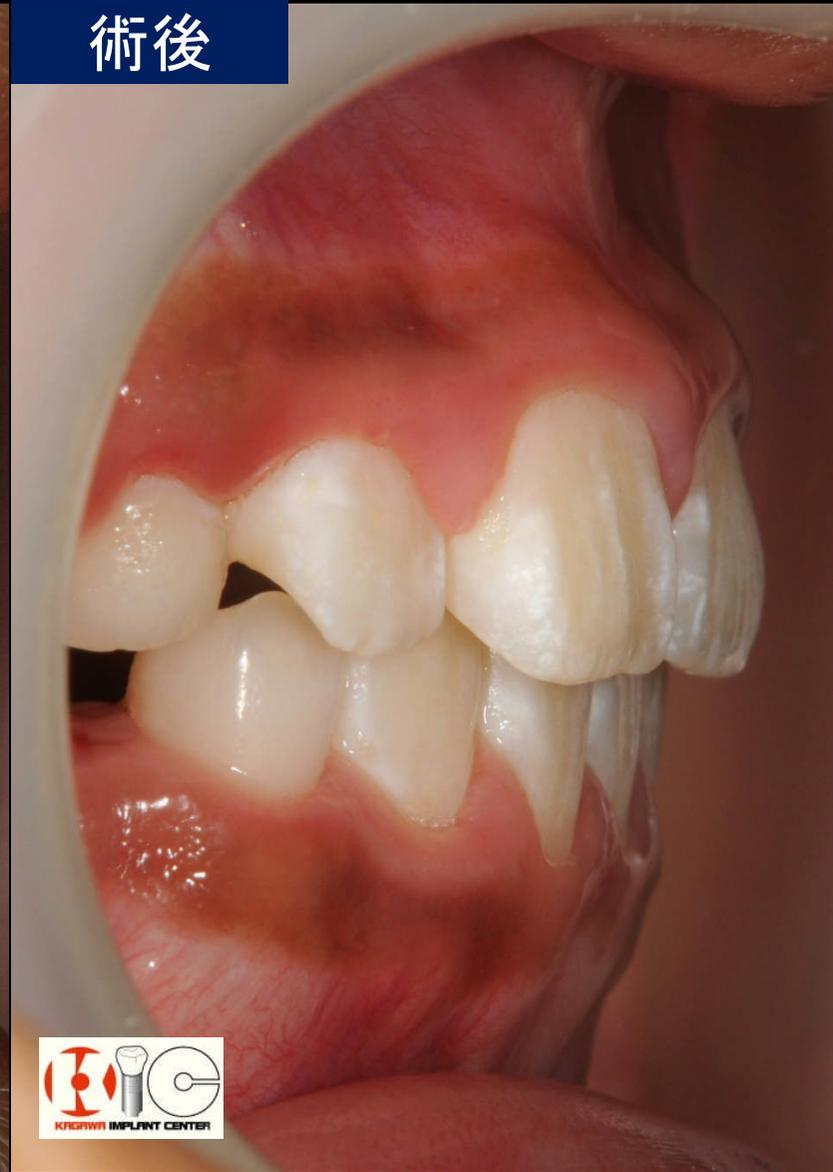

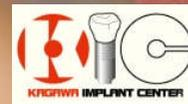

術前



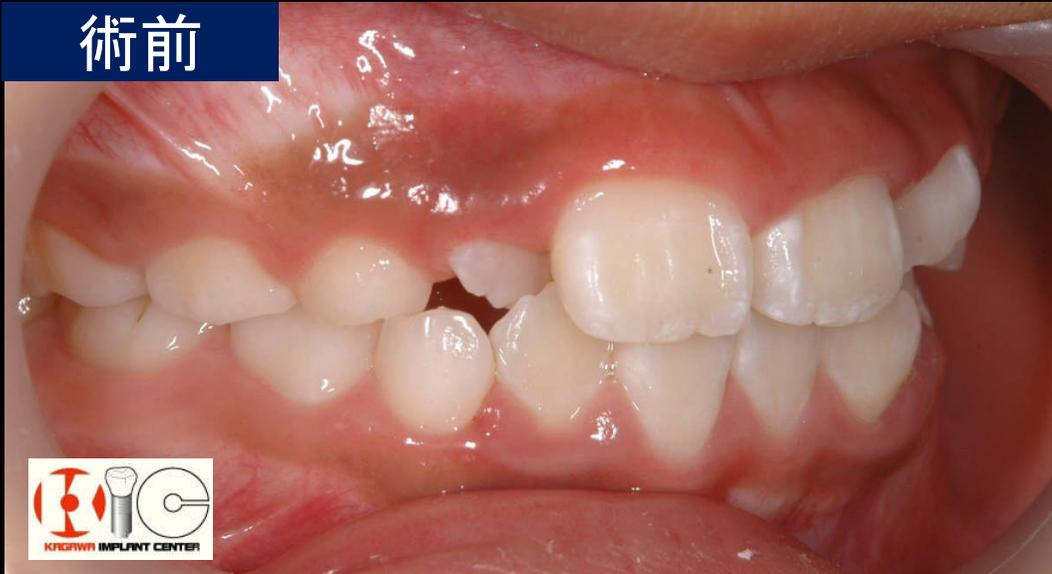

before & after

術後



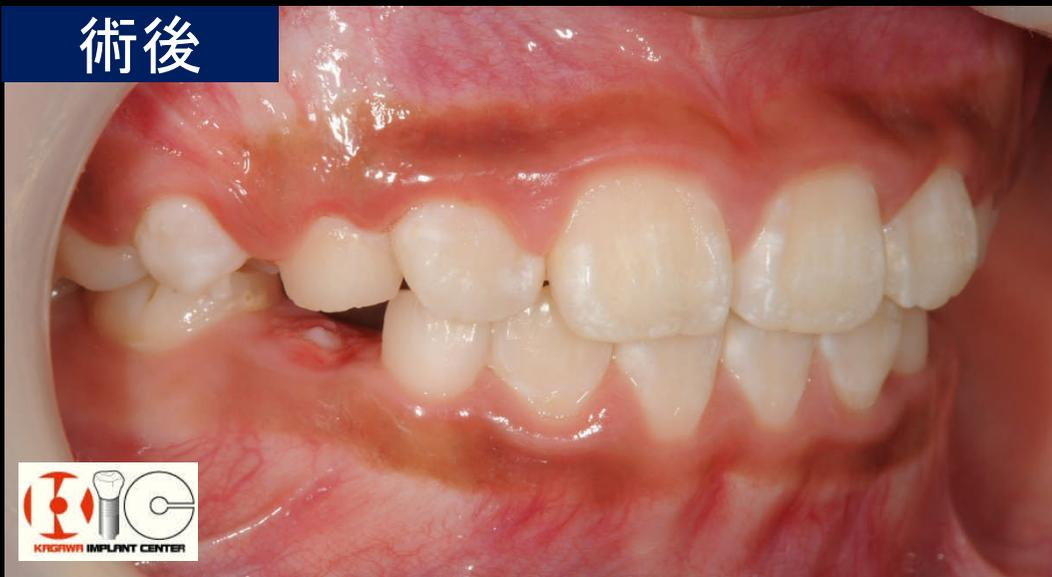

術前



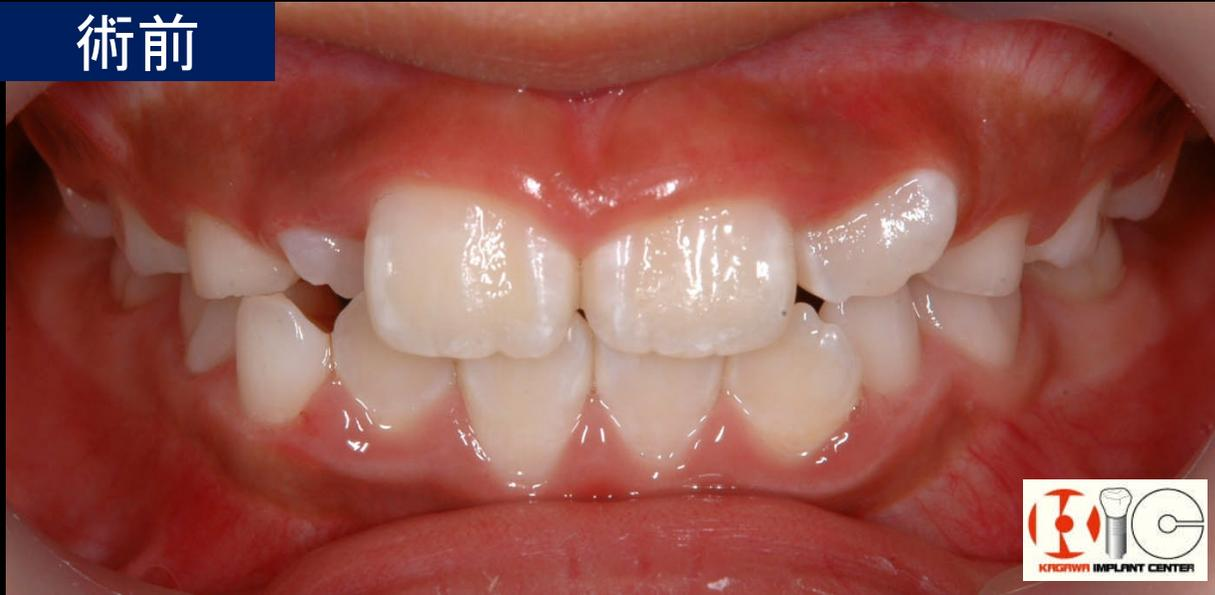

before & after

術後



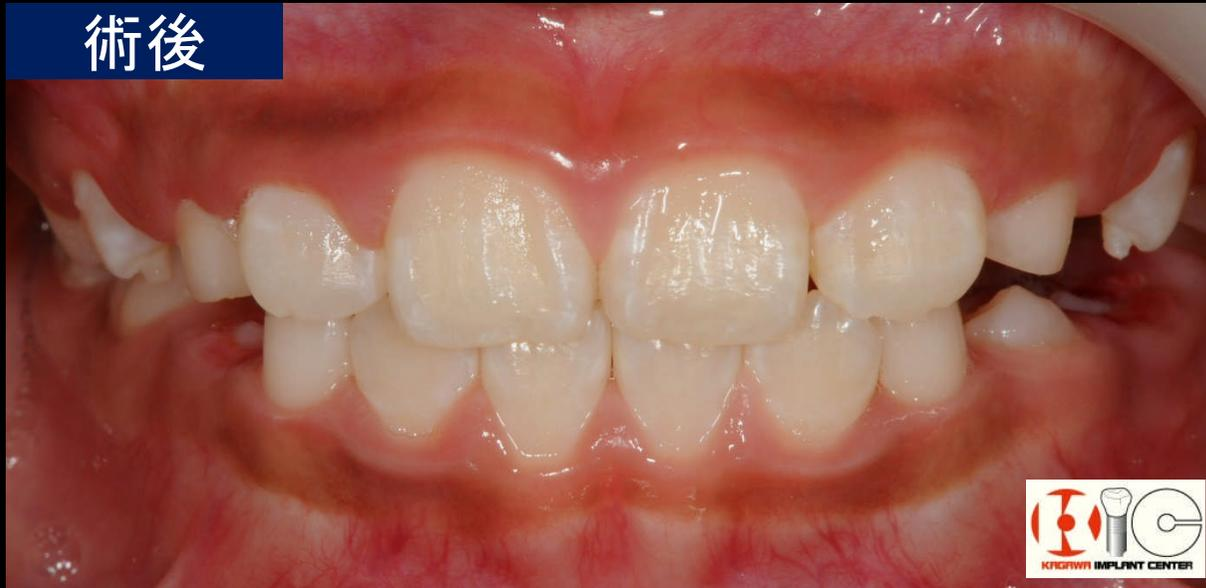

歯をきれいにしたい・・・
歯を白くしたい・・・
歯並びをきれいにしたい・・・
きれいなスマイルに憧れる・・・
笑顔に自信を持ちたい・・・
口もとの清潔感を演出したい・・・
若返りたい・・・
などなど



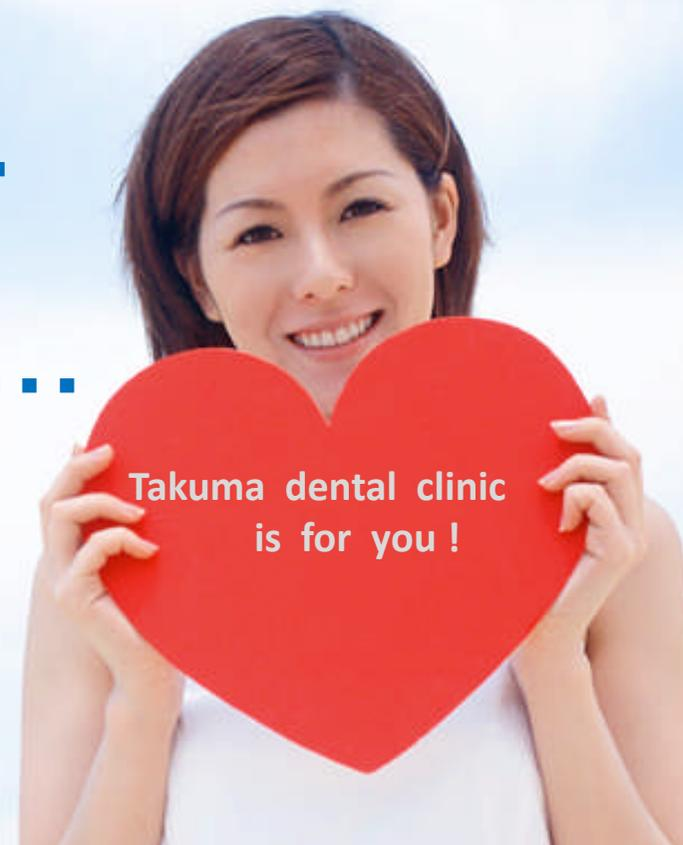

たくま歯科医院

お気軽にご相談下さい

【TEL】0120-57-9070/0877-25-9070