

小児早期(Ⅰ期)矯正治療 1)-④ 反対咬合の改善

7歳 男の子

主訴: 学校検診で受け口を指摘された。矯正治療希望。

術前



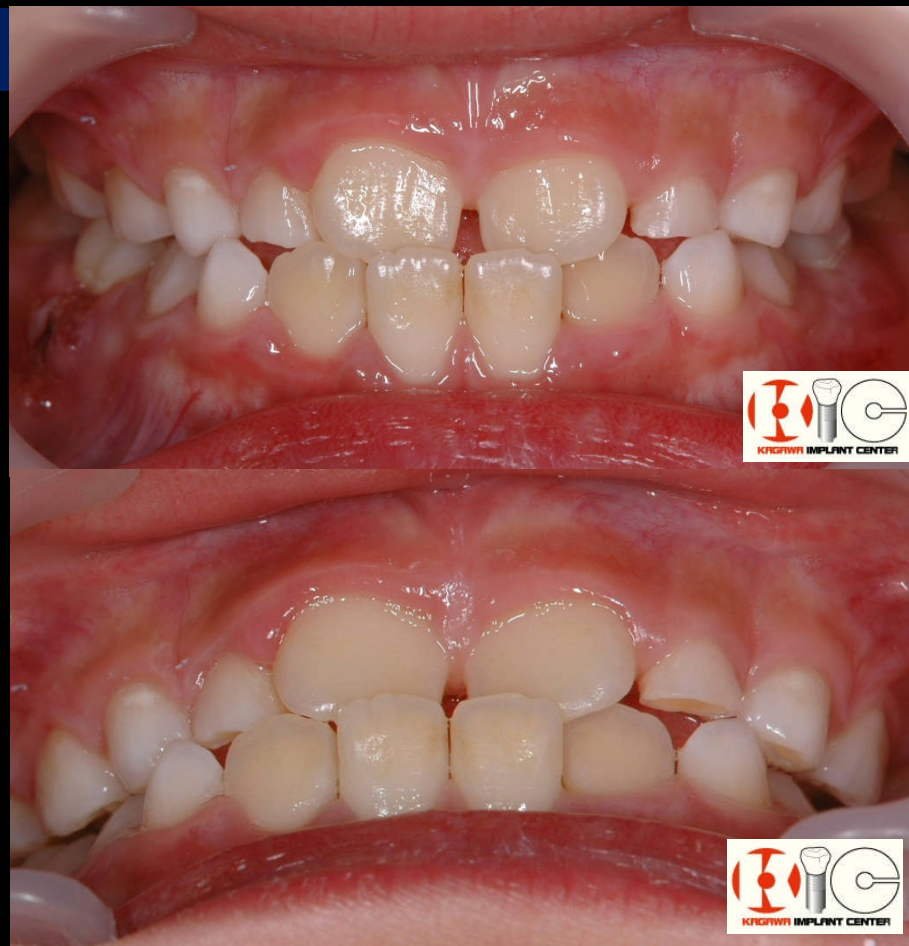

7歳 男の子

主訴：学校検診で受け口を指摘された。矯正治療希望。

術前



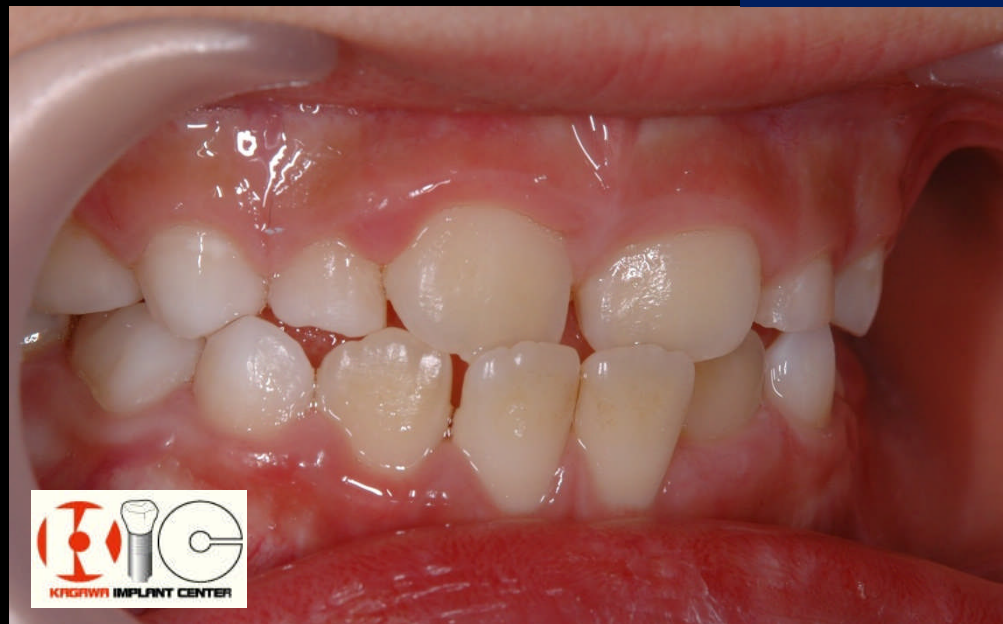

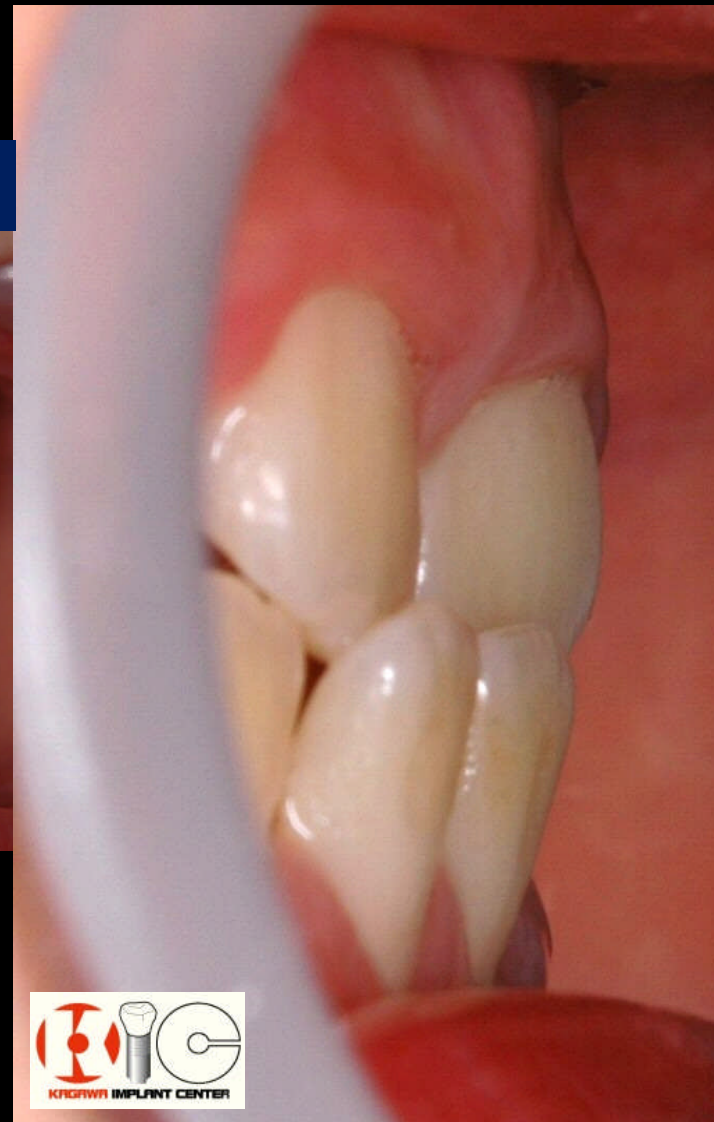

7歳 男の子

主訴: 学校検診で受け口を指摘された。矯正治療希望。

術前

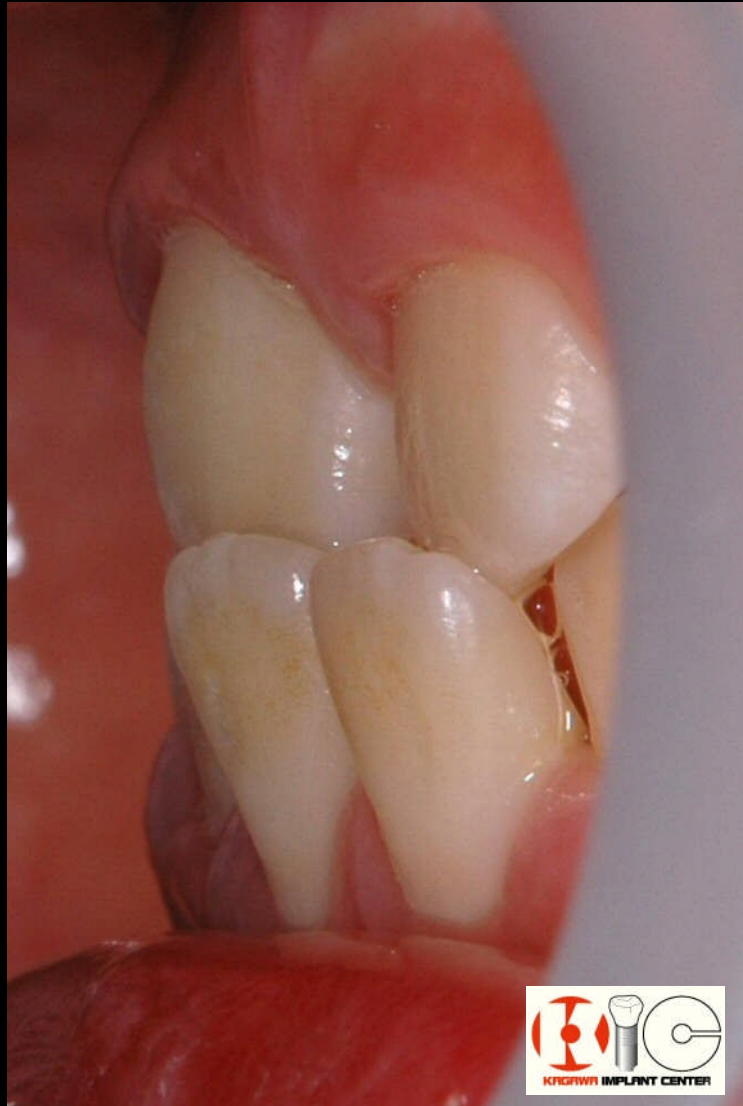

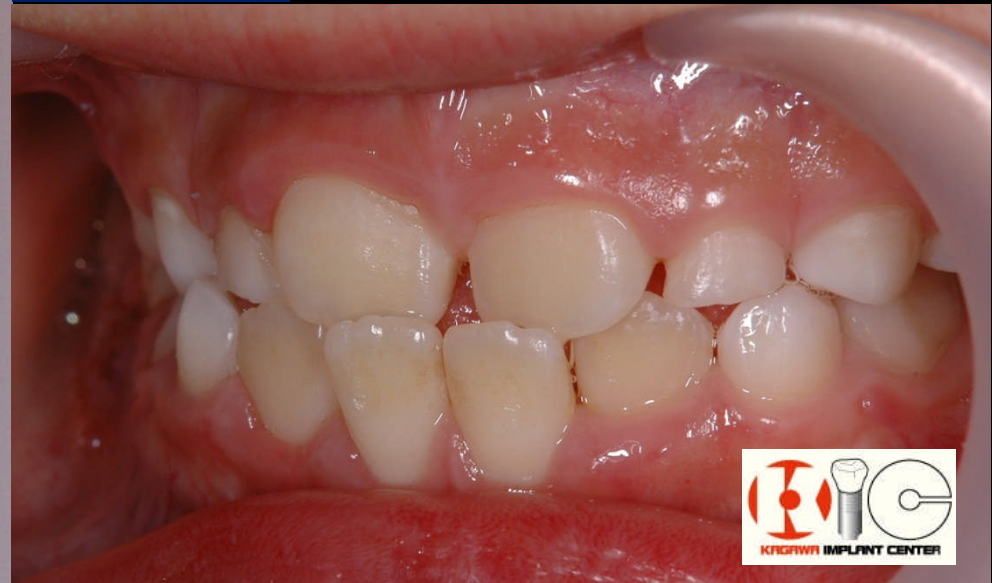

7歳 男の子

主訴：学校検診で受け口を指摘された。矯正治療希望。



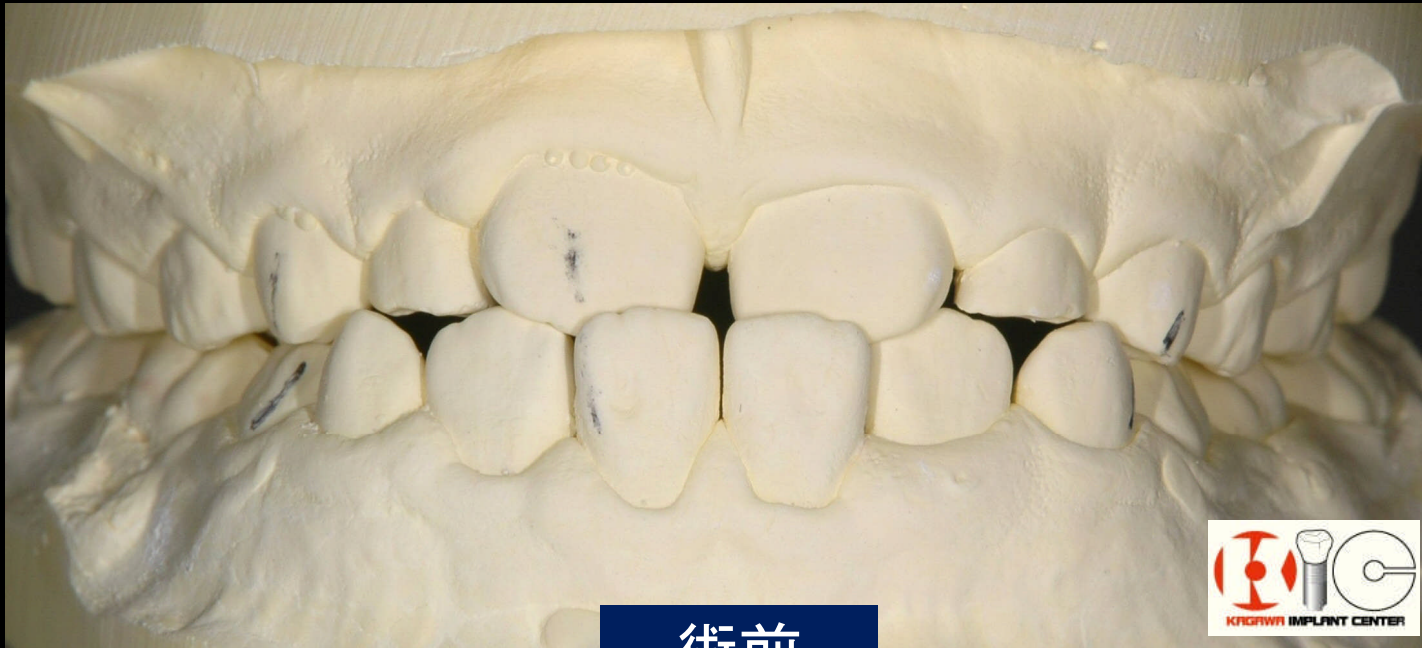

術前



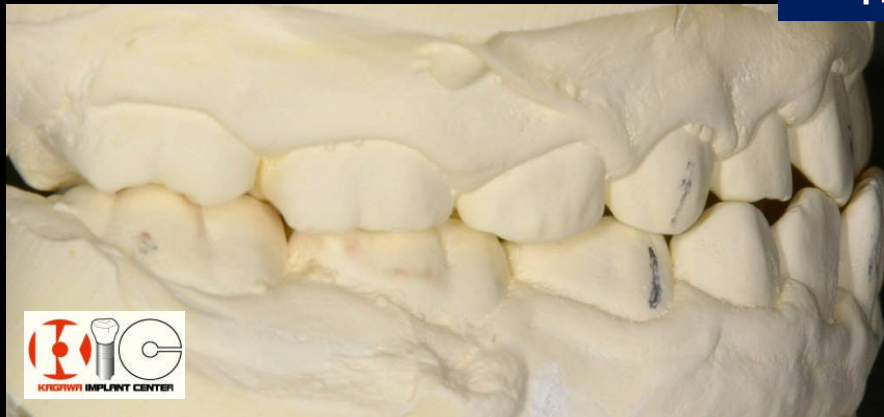

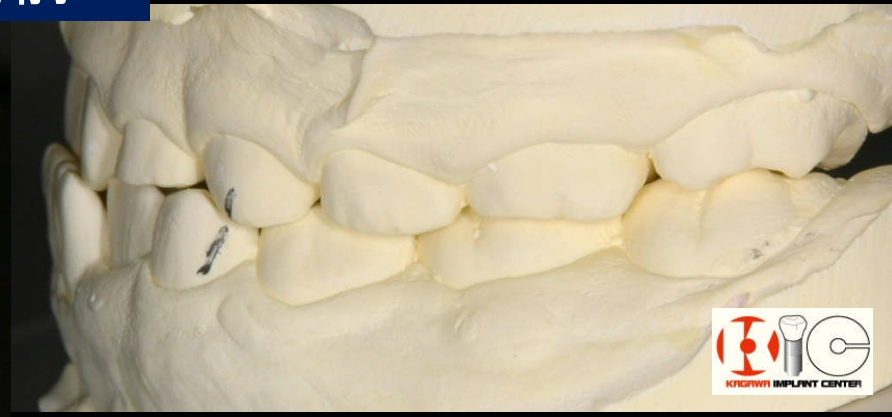

固定式装置(リンガルアーチ)により上の前歯を前方に押し出し
被蓋を改善する。



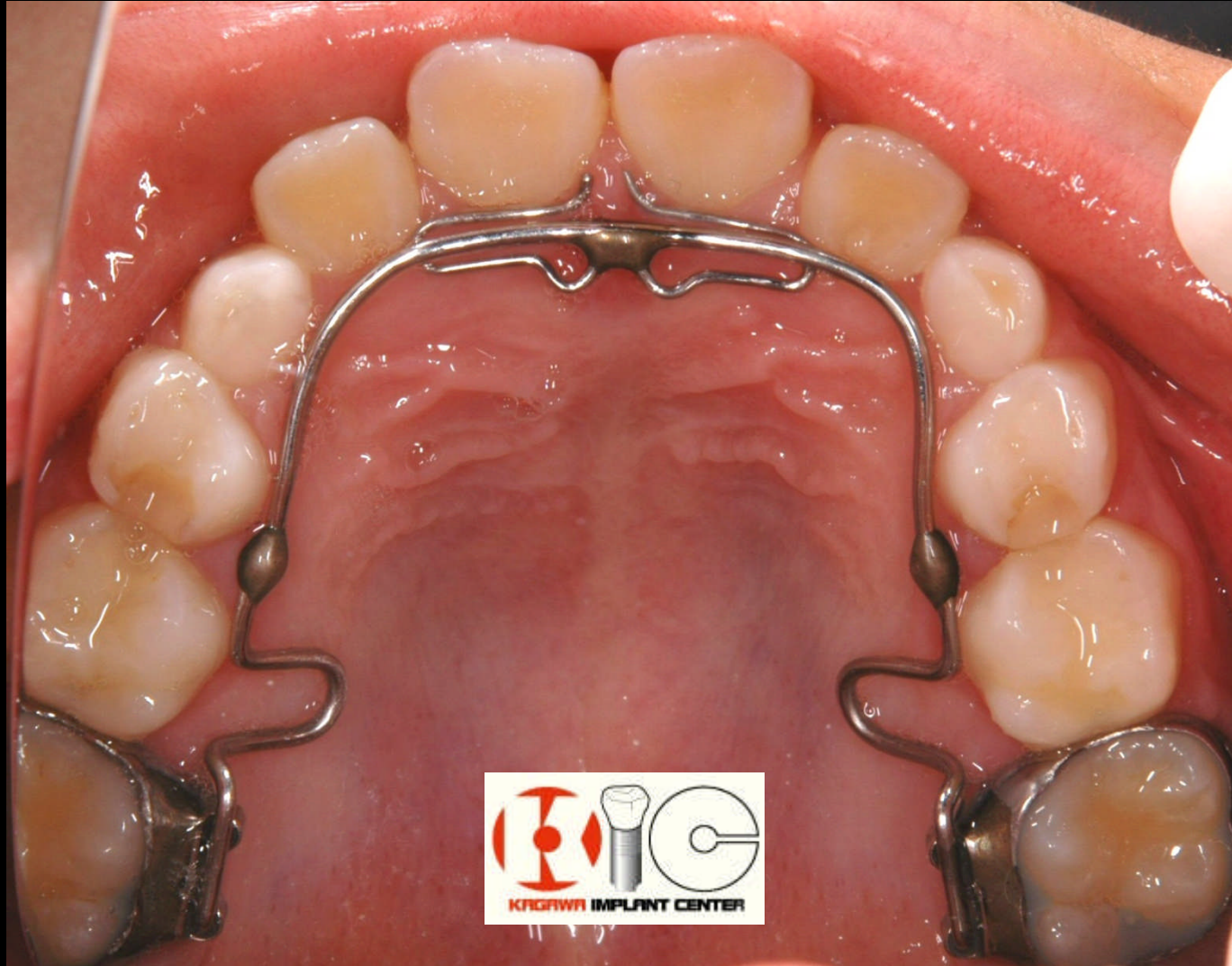

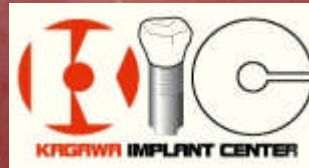

術前



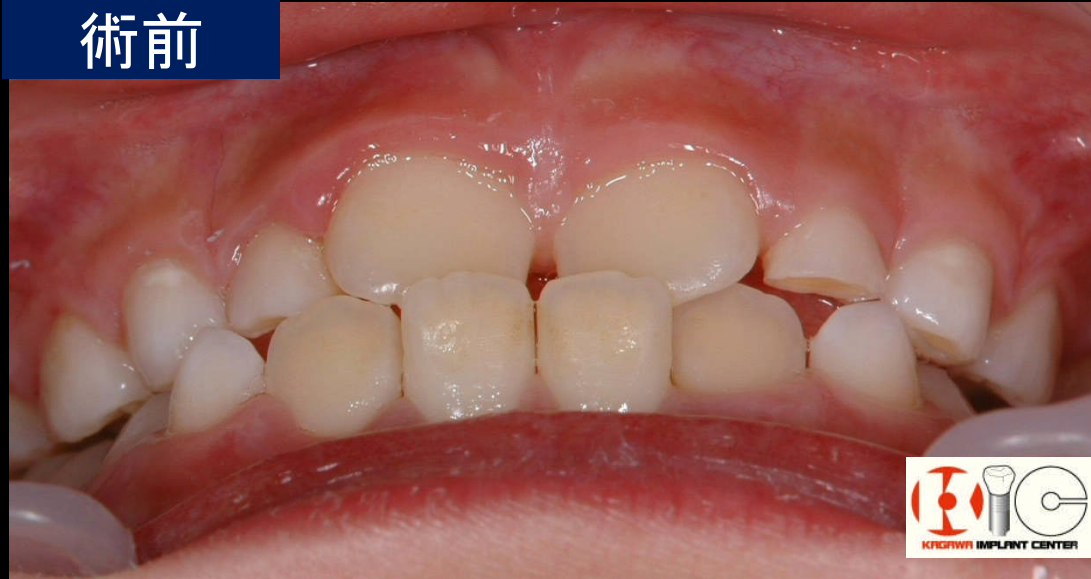

before & after

術後



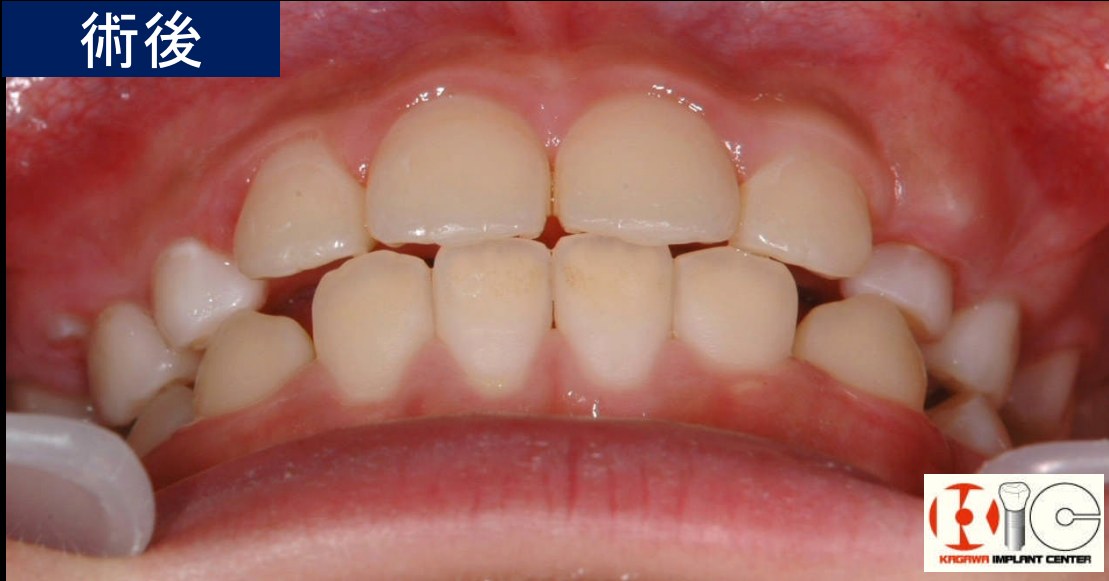

術前



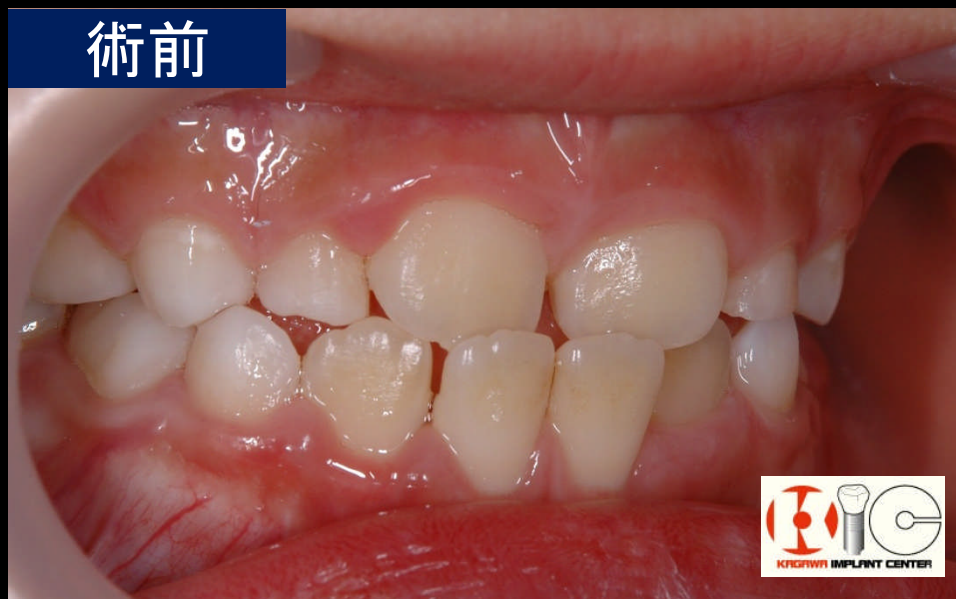

before & after

術後



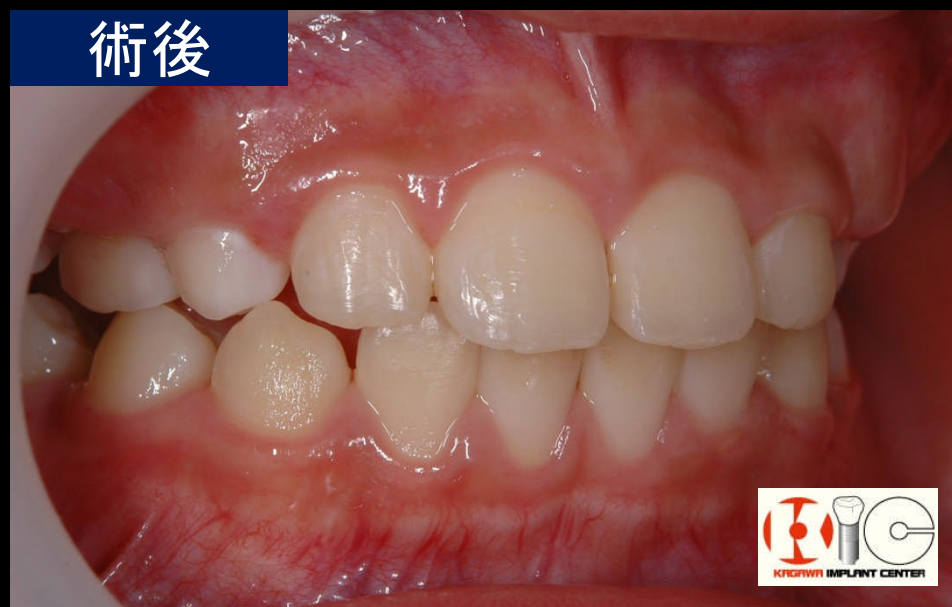

before & after

術前



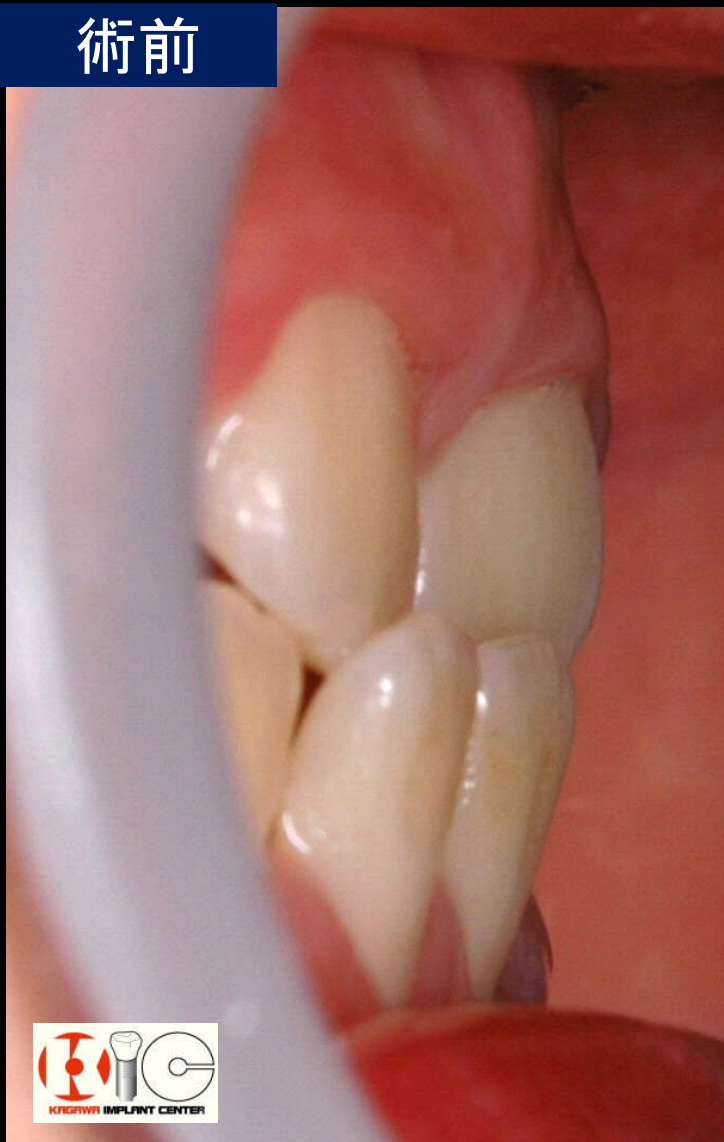

術後



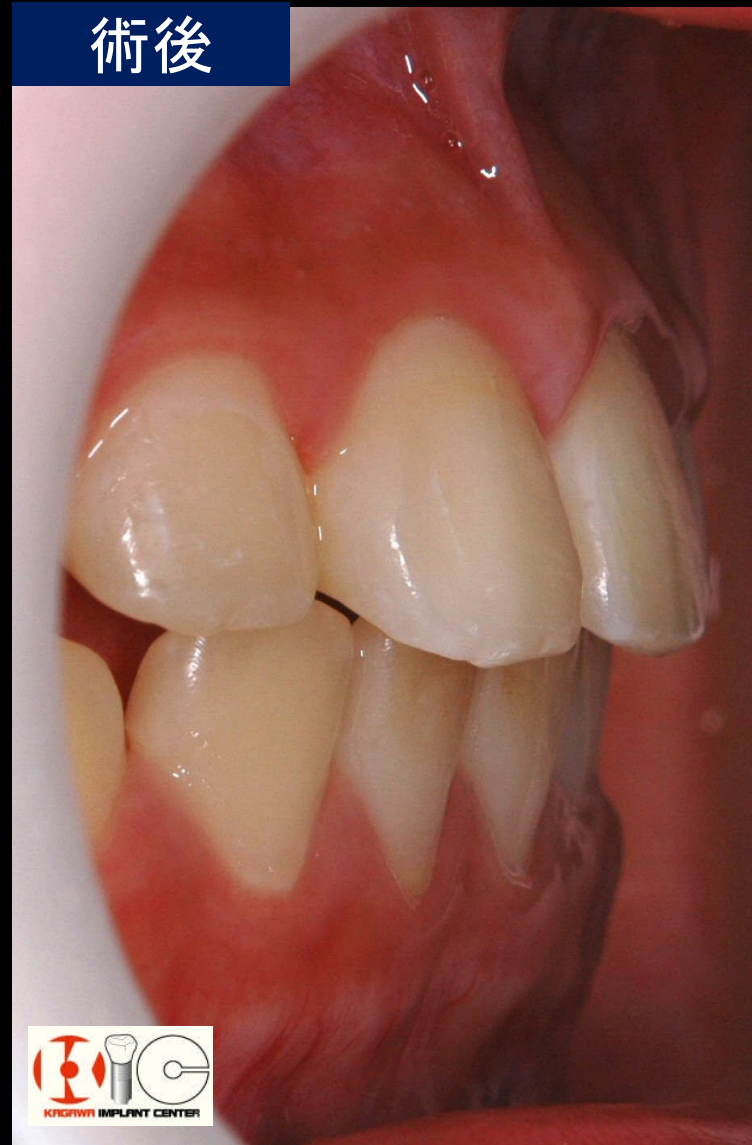

術前



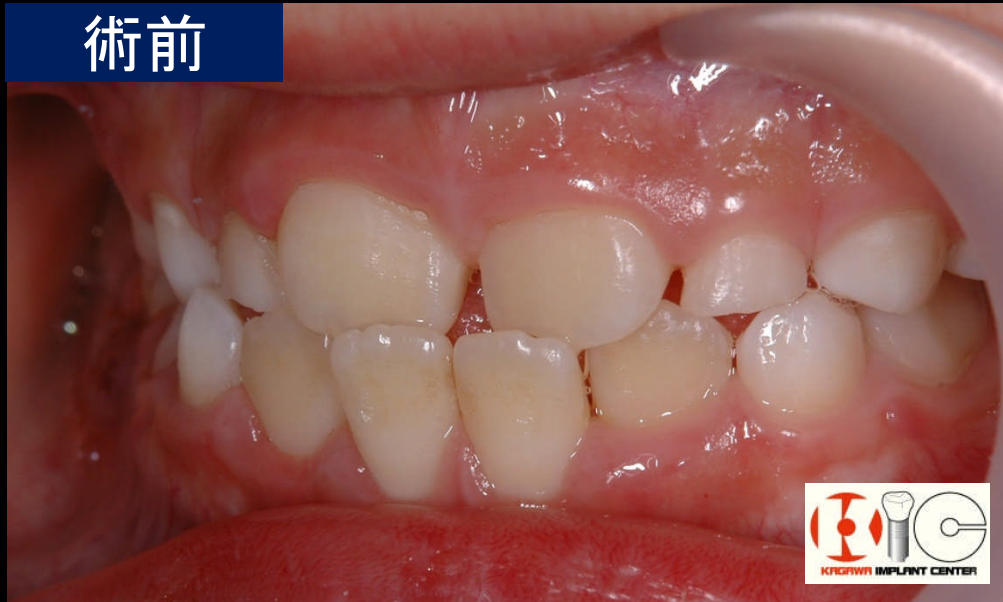

before & after

術後



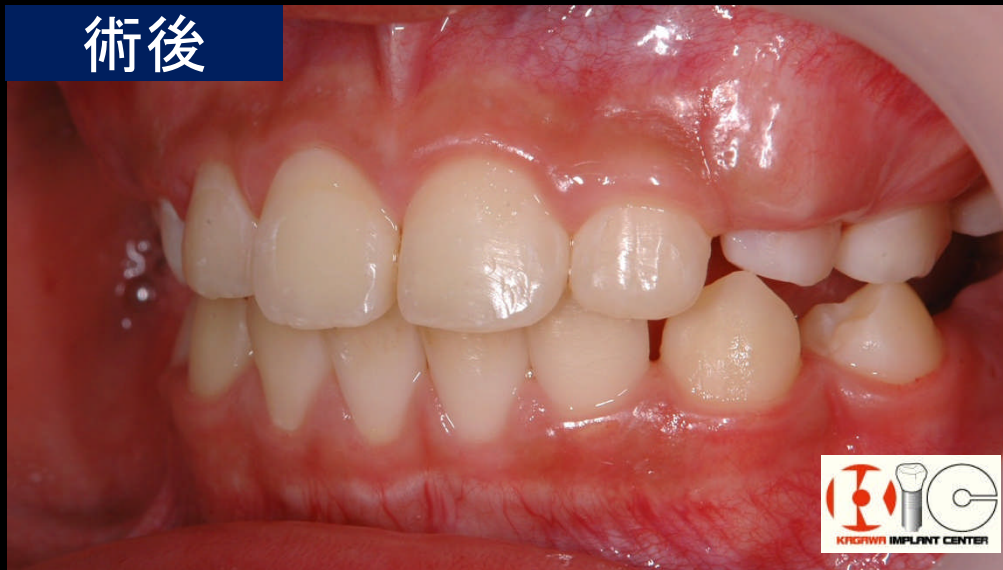

before & after

術前



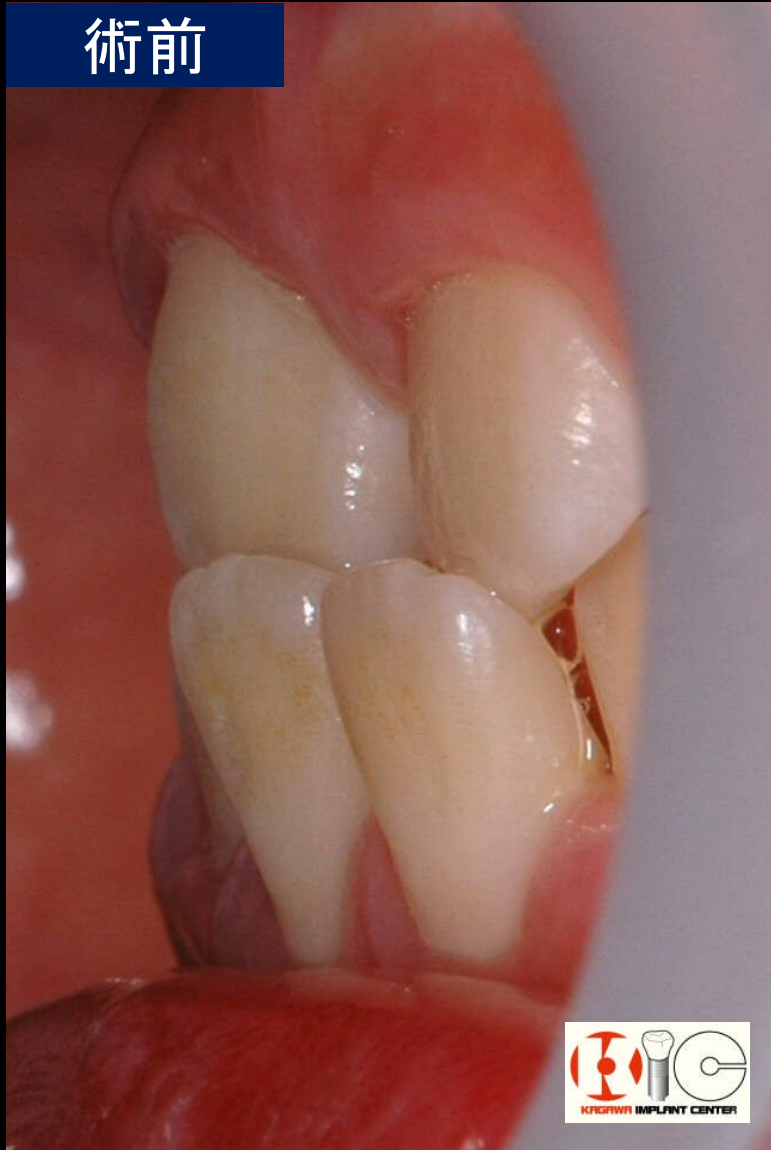

術後



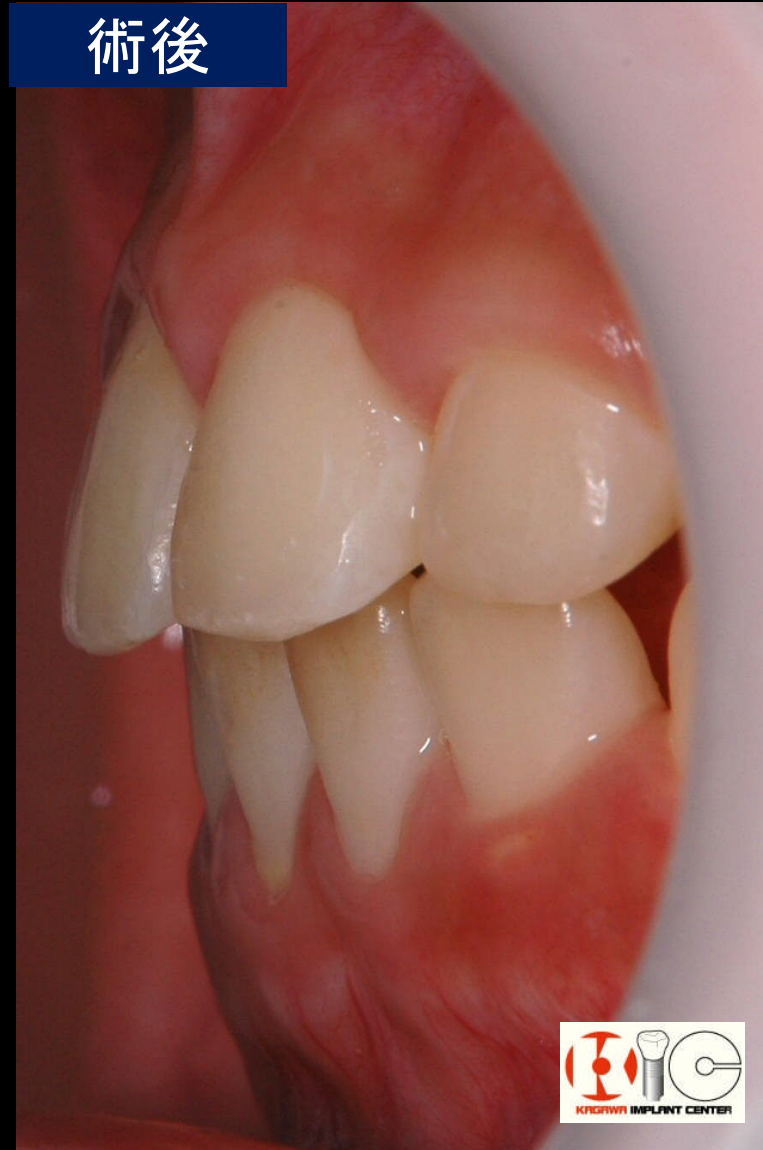

術前



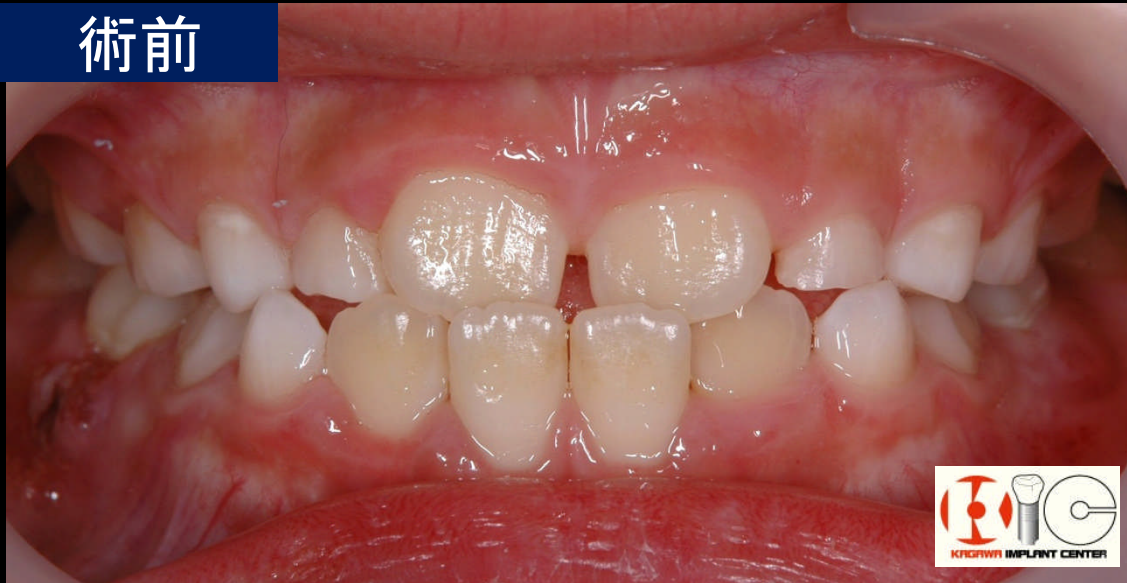

before & after

術後



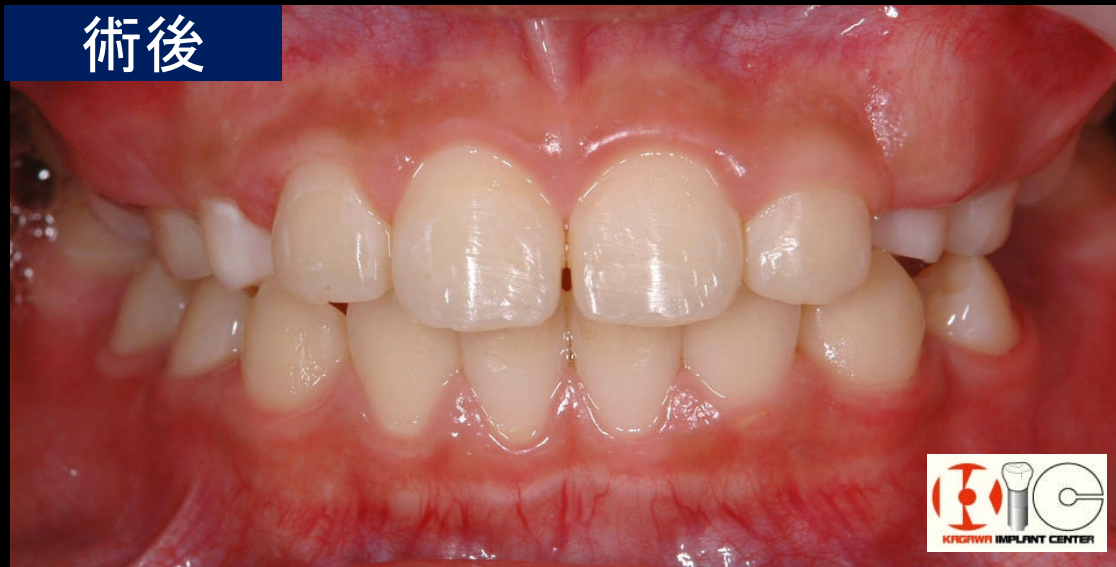

歯をきれいにしたい・・・
歯を白くしたい・・・
歯並びをきれいにしたい・・・
きれいなスマイルに憧れる・・・
笑顔に自信を持ちたい・・・
口もとの清潔感を演出したい・・・
若返りたい・・・
などなど



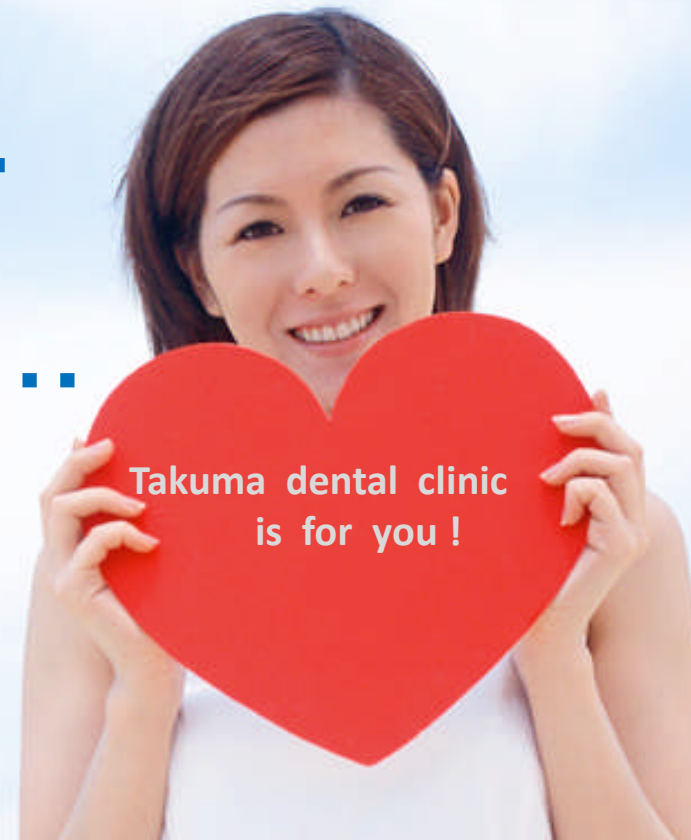

たくま歯科医院

お気軽にご相談下さい
【TEL】0120-57-9070/0877-25-9070