

# 小児早期(Ⅰ期)矯正治療 1)-② 反対咬合の改善

7歳 男の子

主訴: 学校検診で受け口を指摘された。矯正治療希望。

術前



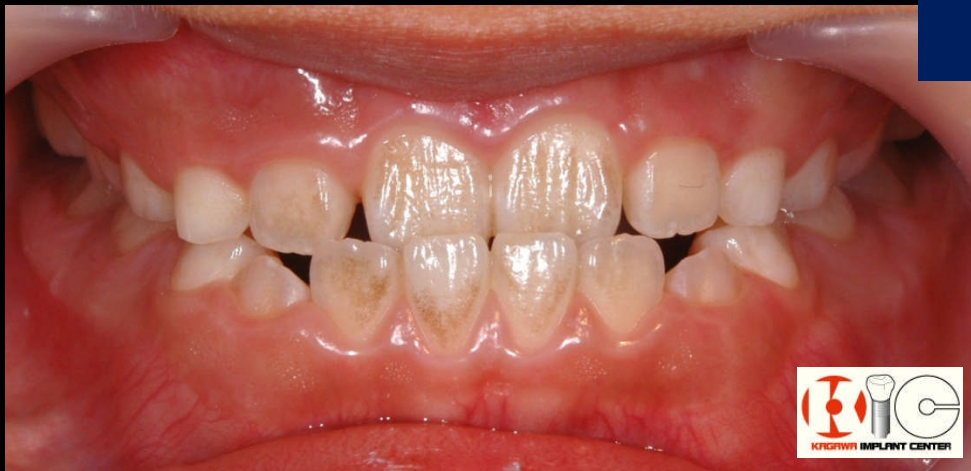

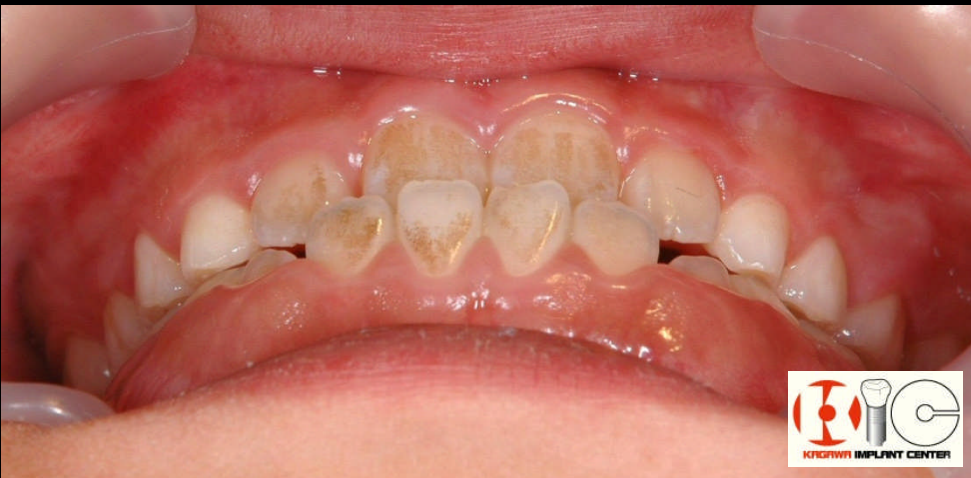

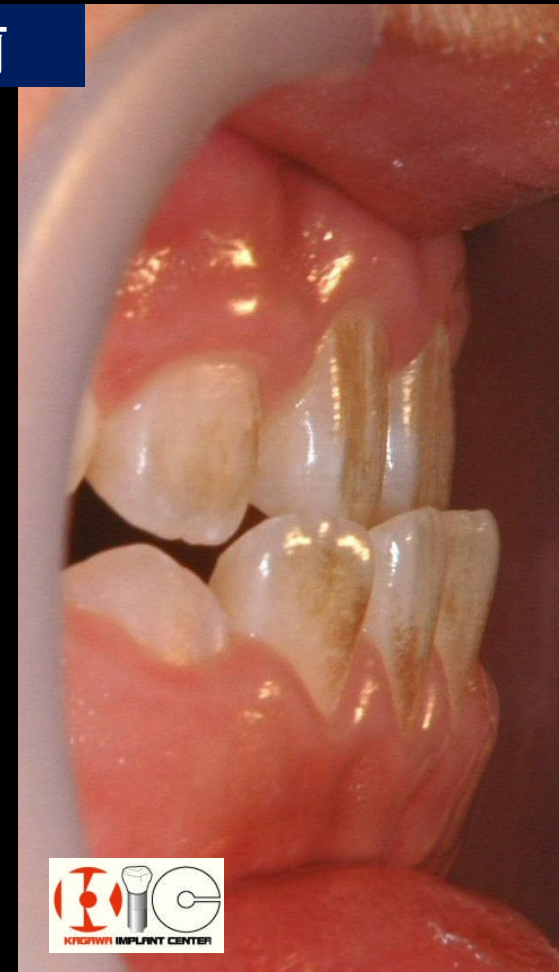

7歳 男の子

主訴：学校検診で受け口を指摘された。矯正治療希望。



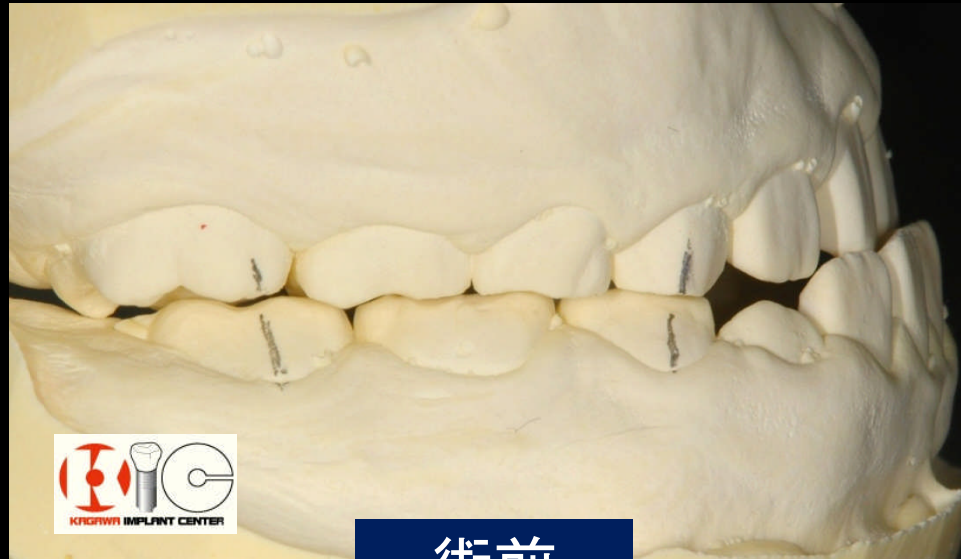

術前





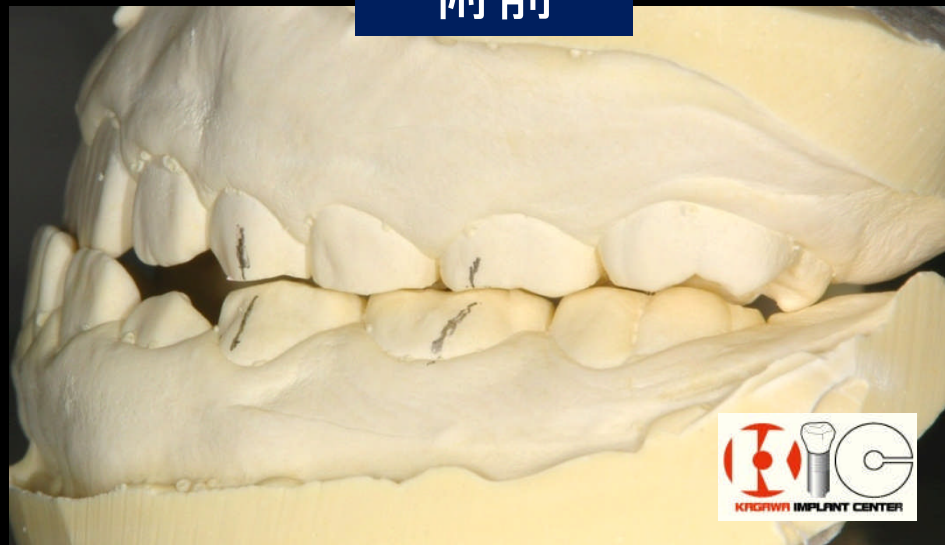

固定式装置(リンガルアーチ)により上の前歯を前方に押し出し  
被蓋を改善する。



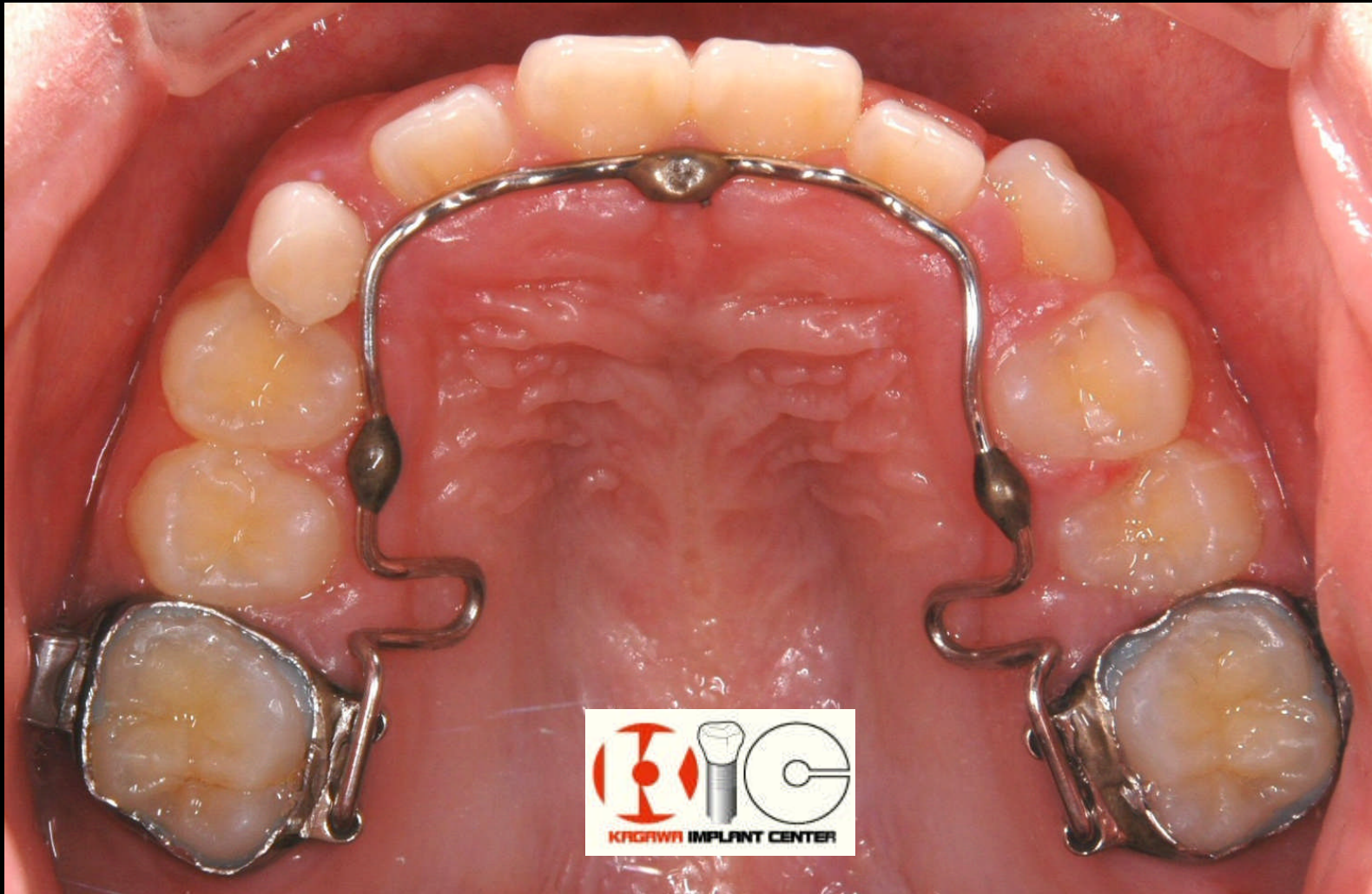

術前



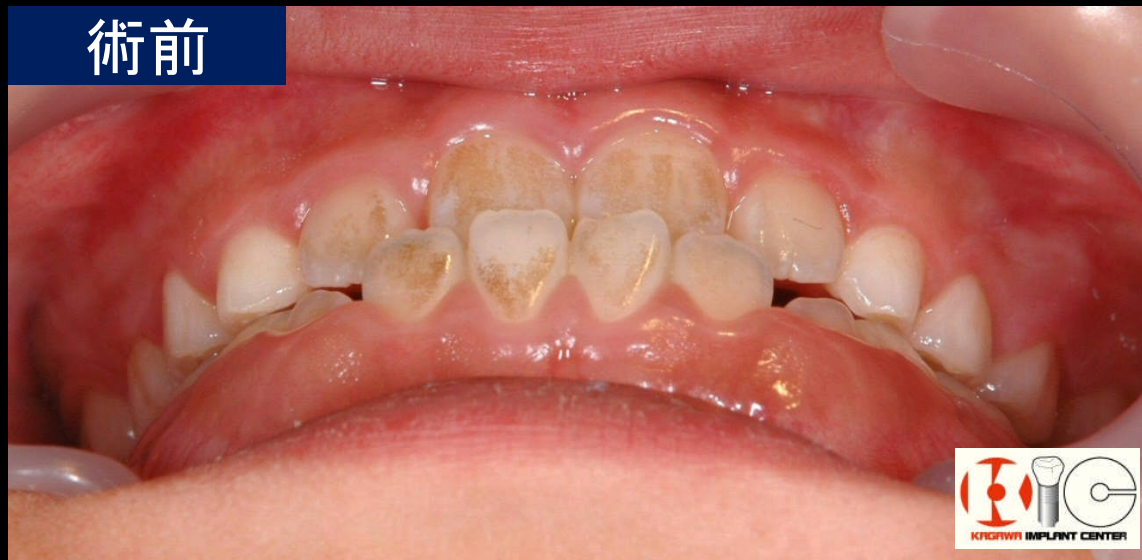

before & after

術後





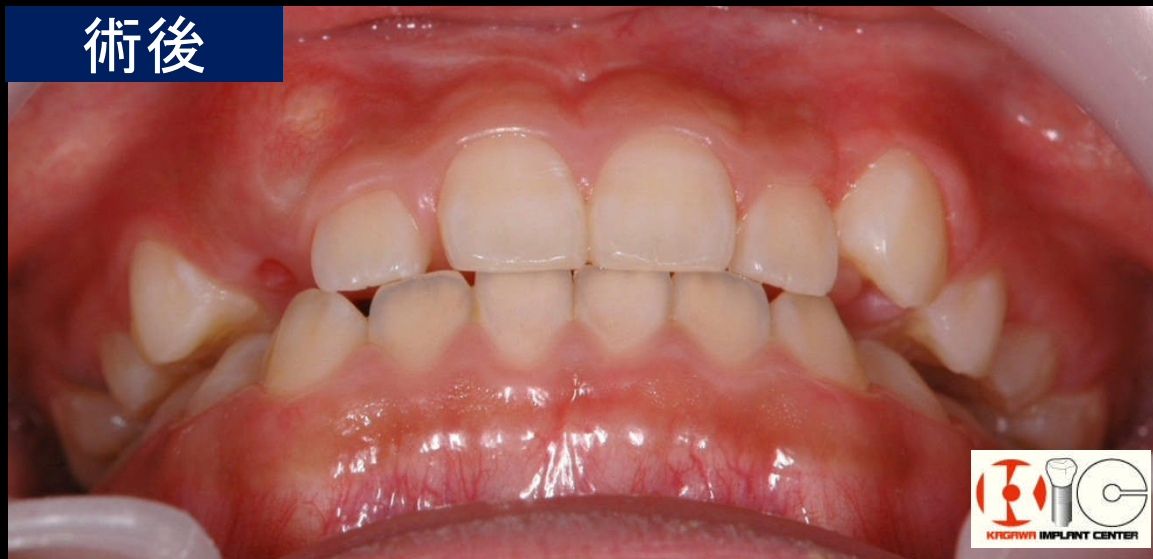

# before & after

術前



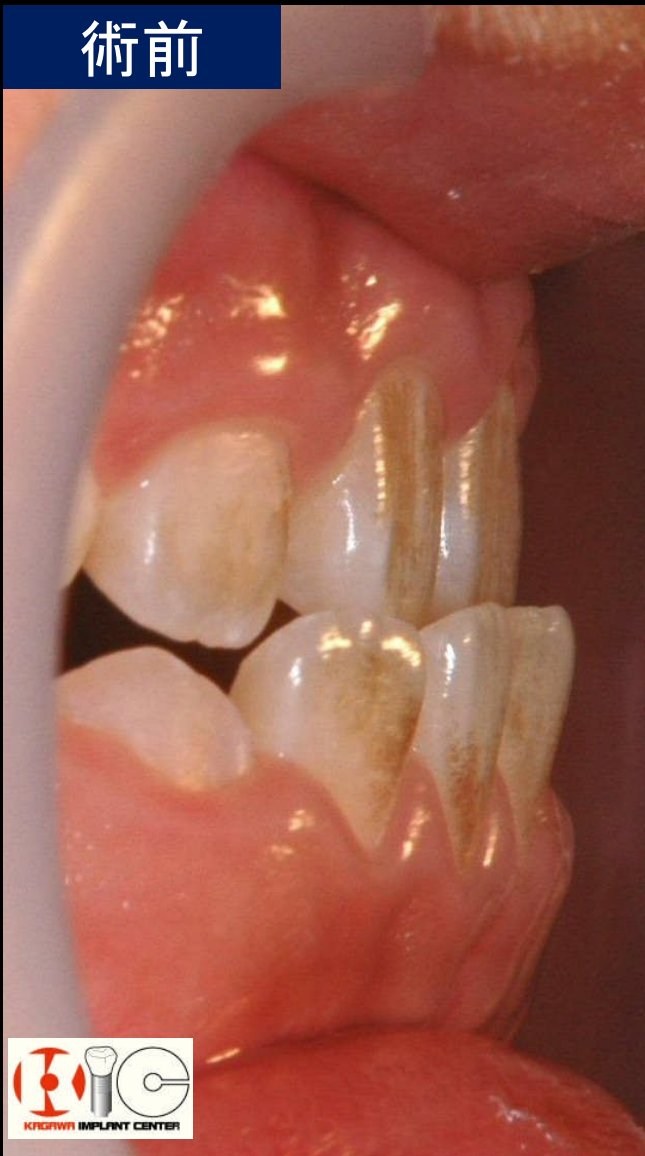

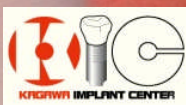

術後



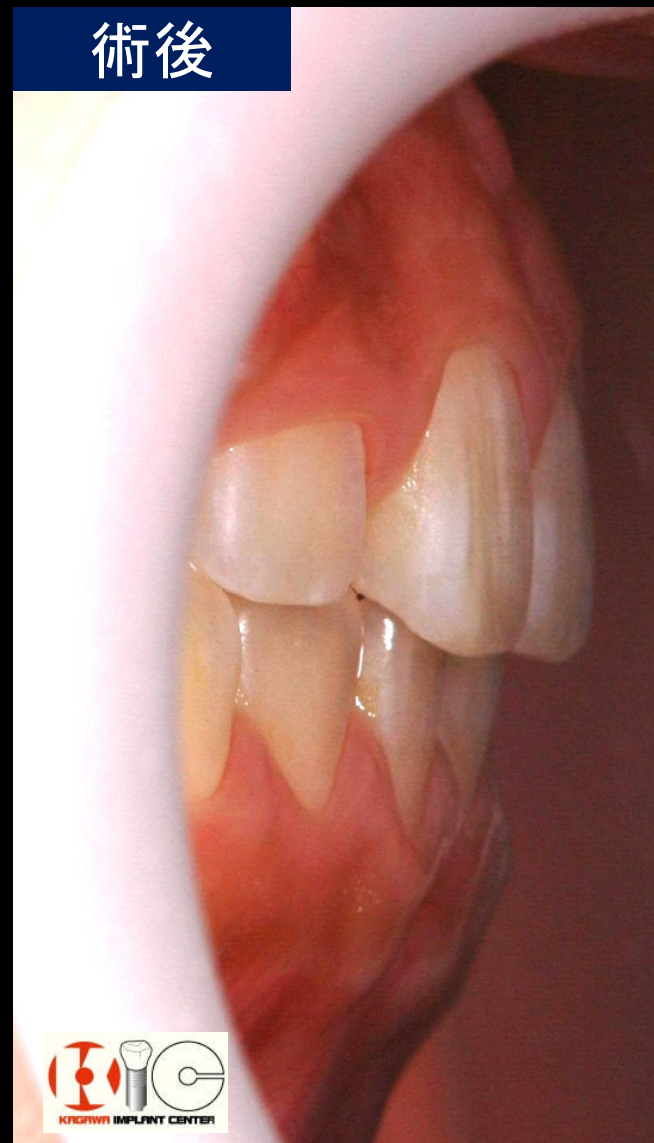

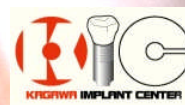

術前



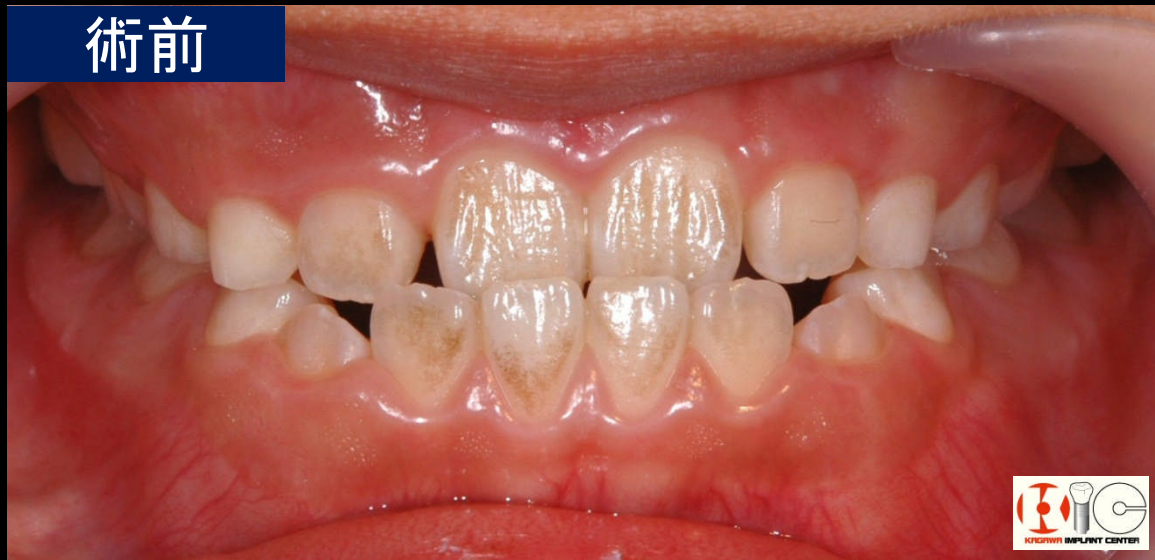

**before & after**

術後



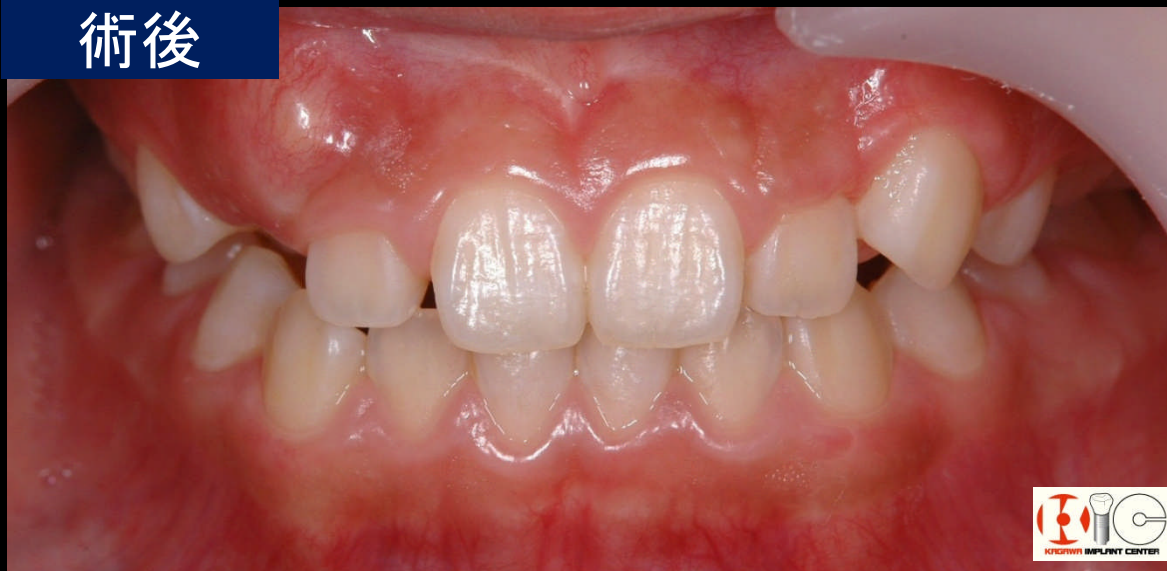

歯をきれいにしたい・・・  
歯を白くしたい・・・  
歯並びをきれいにしたい・・・  
きれいなスマイルに憧れる・・・  
笑顔に自信を持ちたい・・・  
口もとの清潔感を演出したい・・・  
若返りたい・・・  
などなど



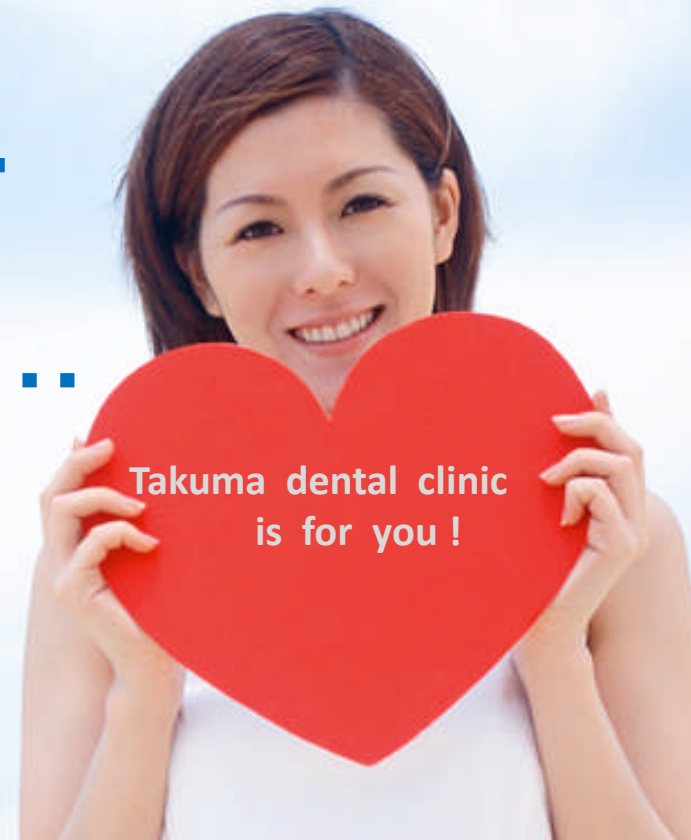

たくま歯科医院

お気軽にご相談下さい  
【TEL】0120-57-9070/0877-25-9070