

# 小児早期(Ⅰ期)矯正治療 1)-⑬ 上顎前突の改善

8歳 女の子

主訴:本人が出っ歯を気にしている。矯正治療希望。



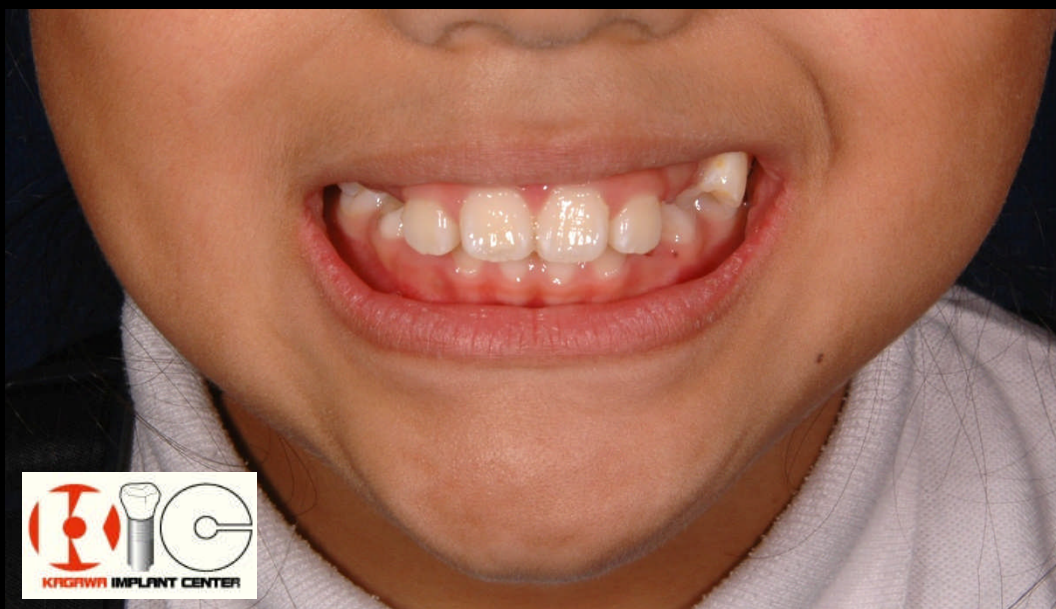

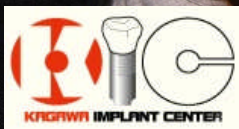

上顎前突(出っ歯の状態)が認められる

術前



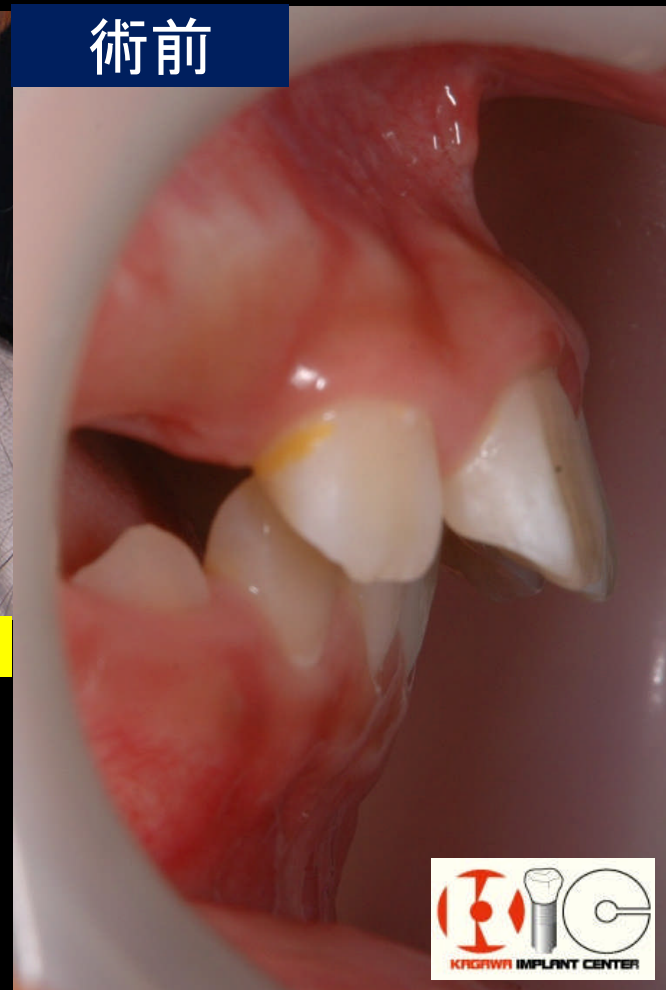

8歳 女の子

主訴:本人が出っ歯を気にしている。矯正治療希望。

術前





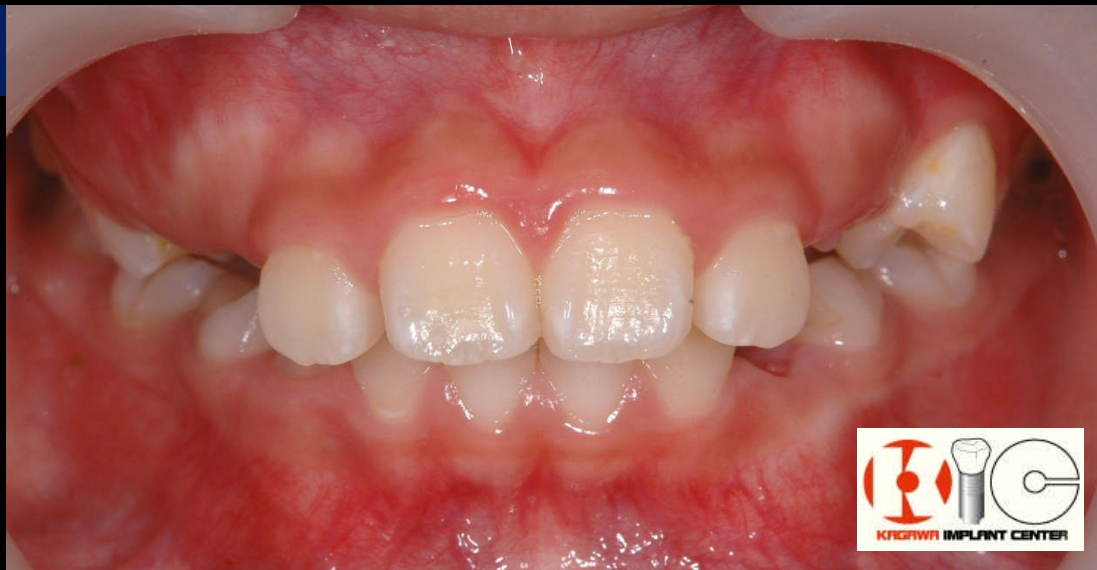

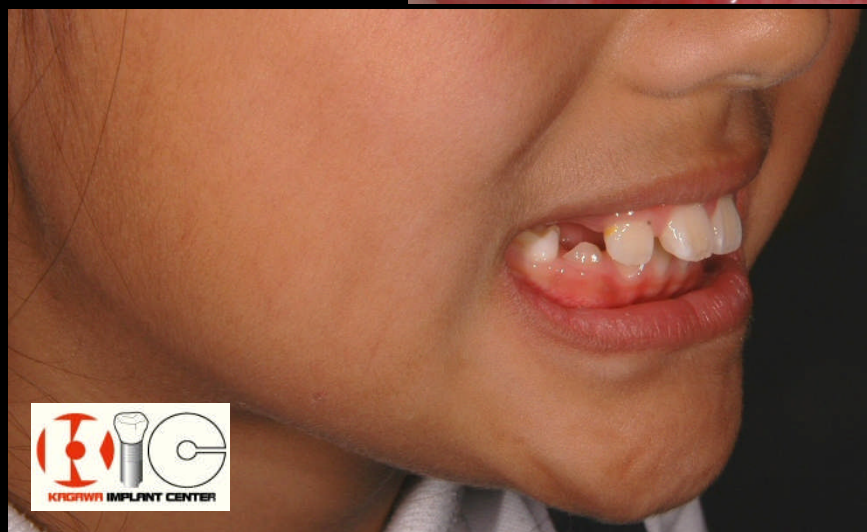

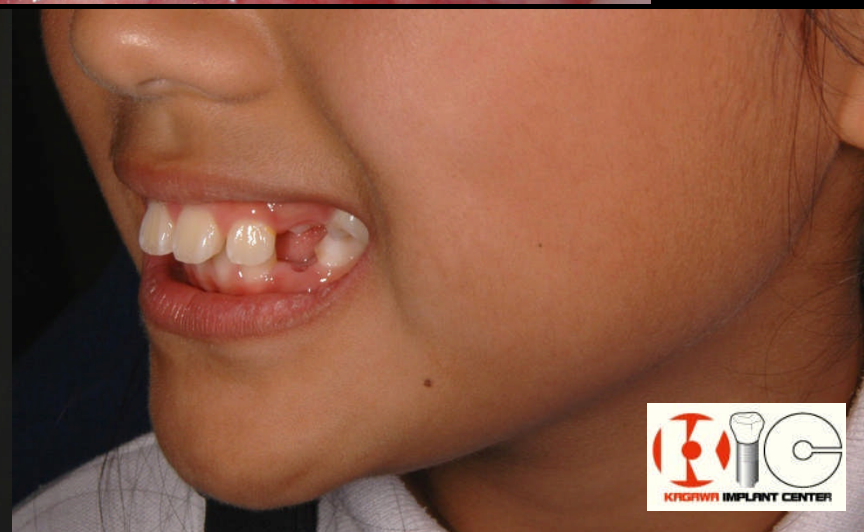

突出している上の前歯の改善のみでなく、下顎(アゴ)を理想的な位置で安定させ、相対的に咬み合わせをベストの位置に改善する治療計画をたてた。取り外し式の機能的顎矯正装置(バイオネーター)を作製した。



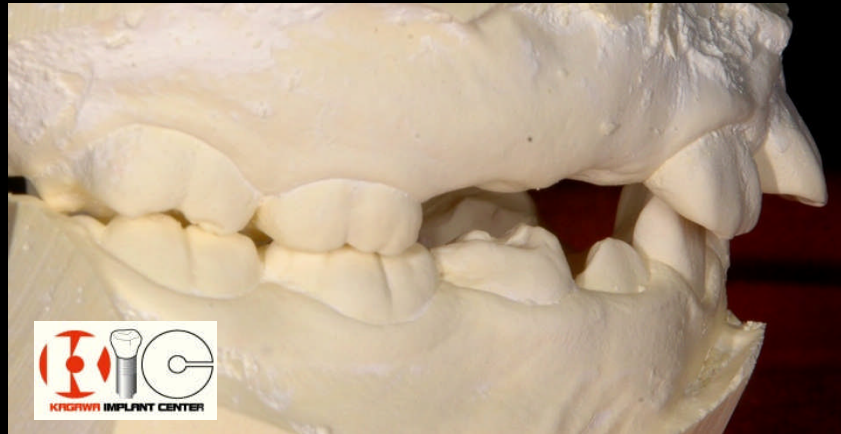

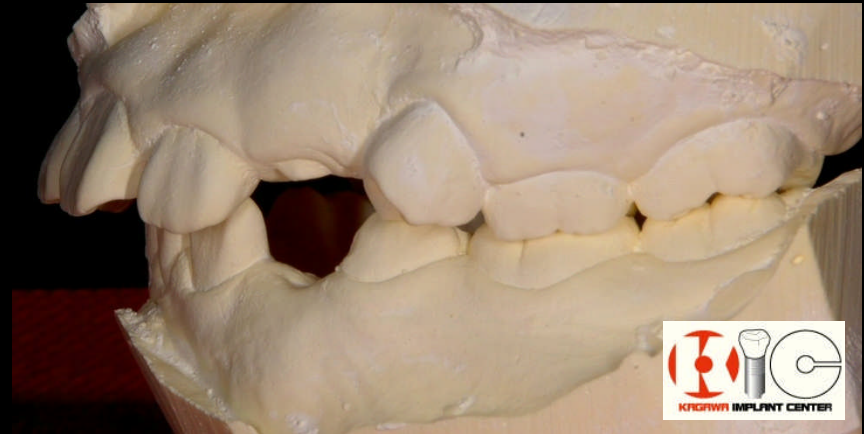

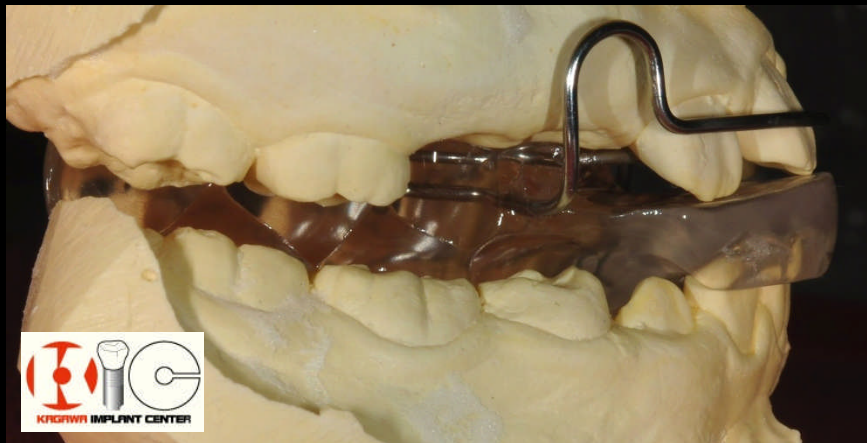

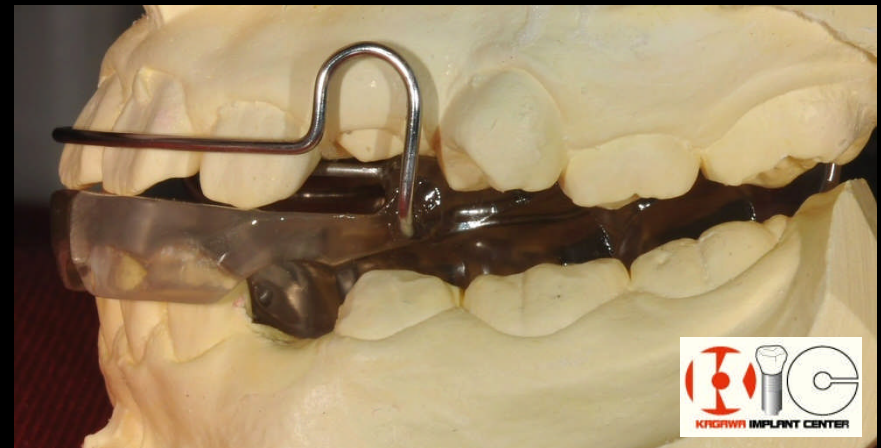

口腔内に装置を装着した状態を示す。





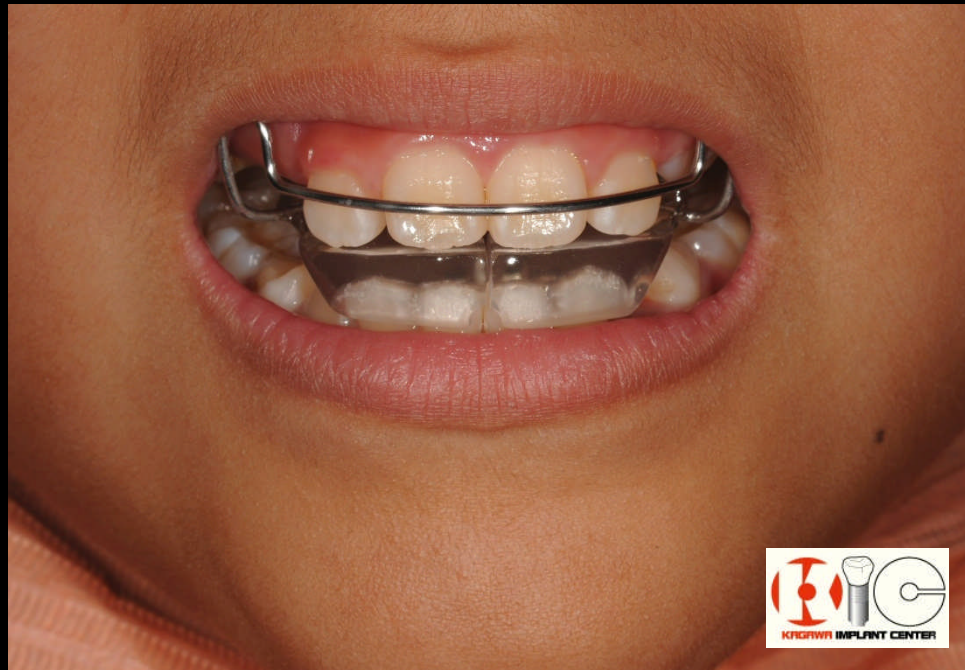

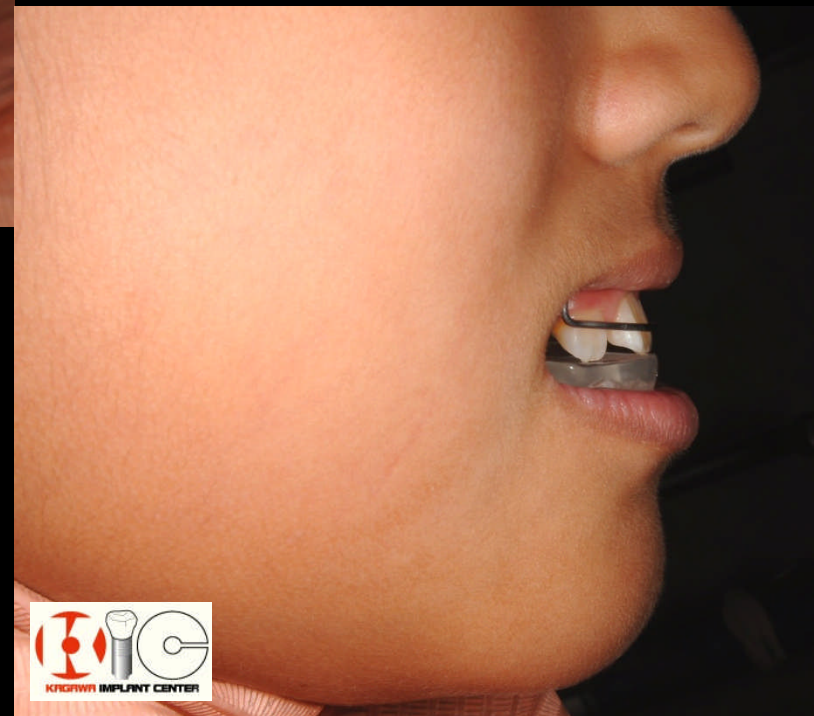

術後



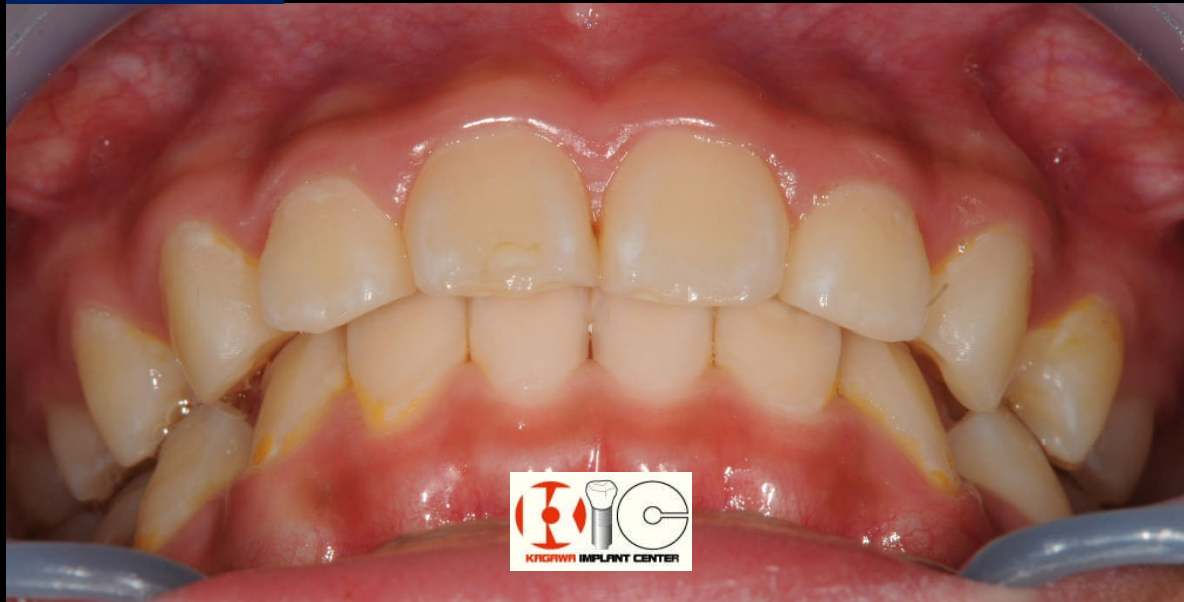

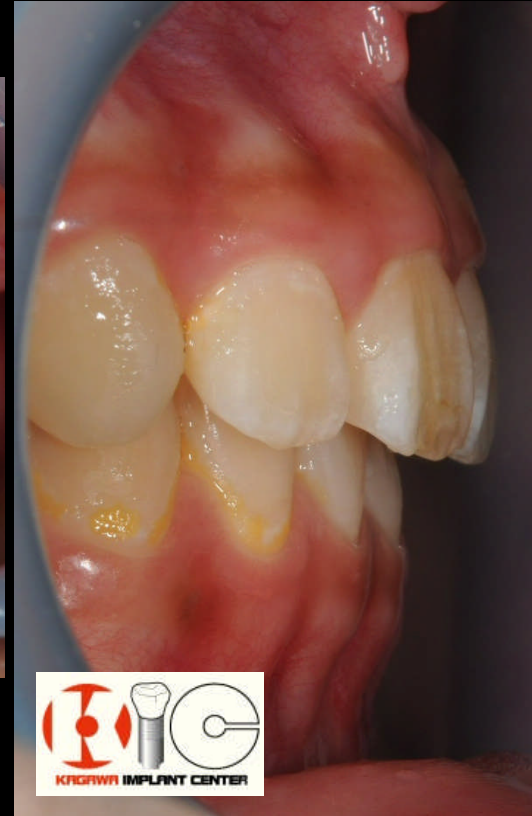

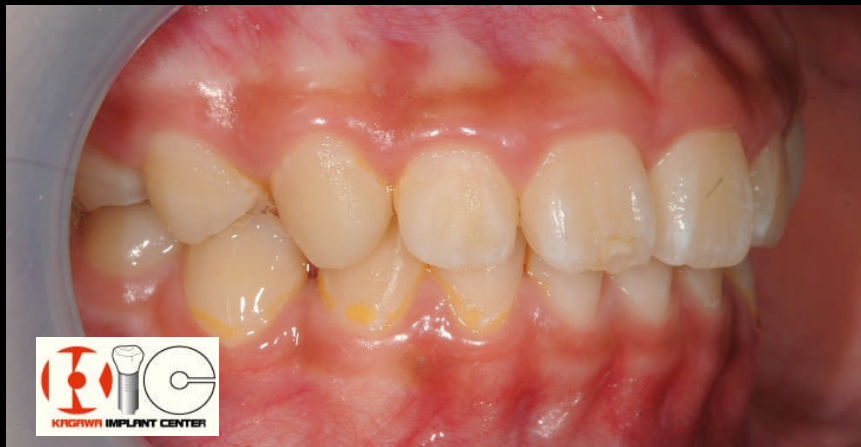

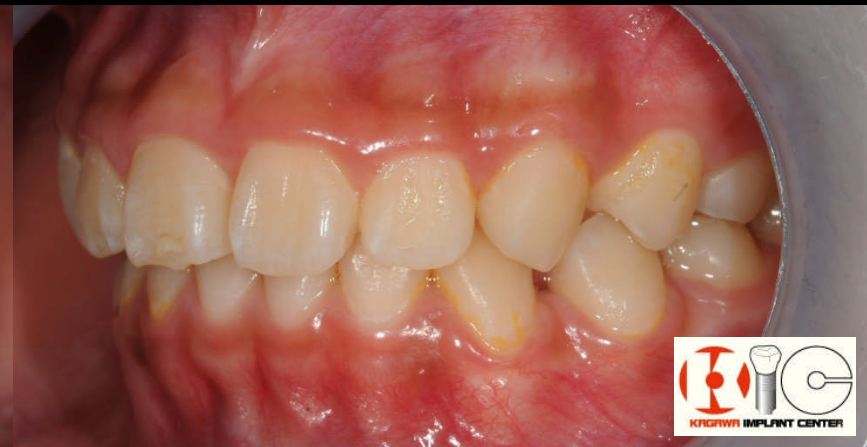

術前



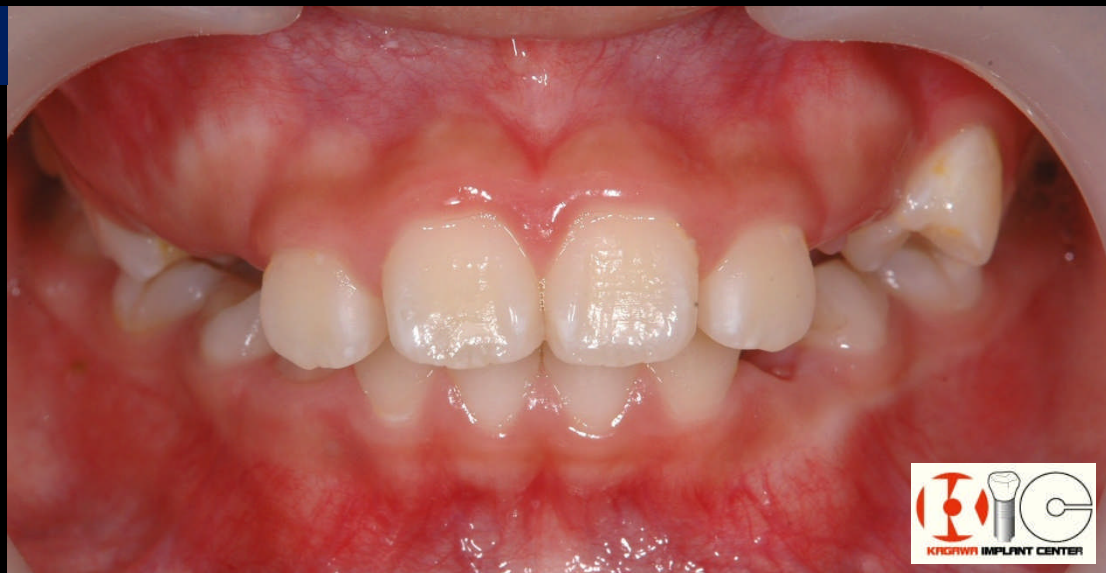

**before & after**

術後



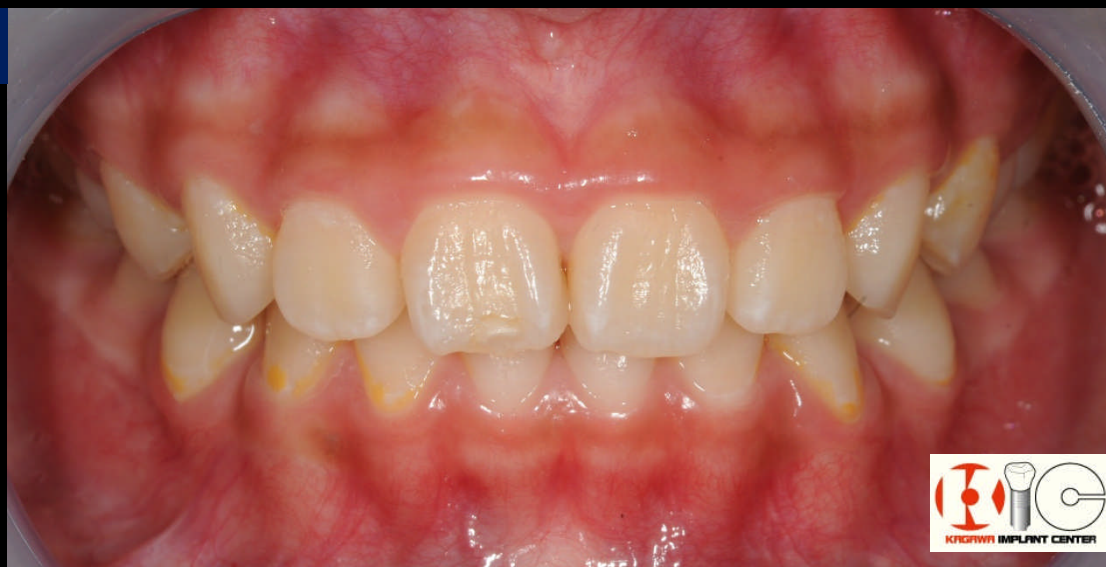

術前



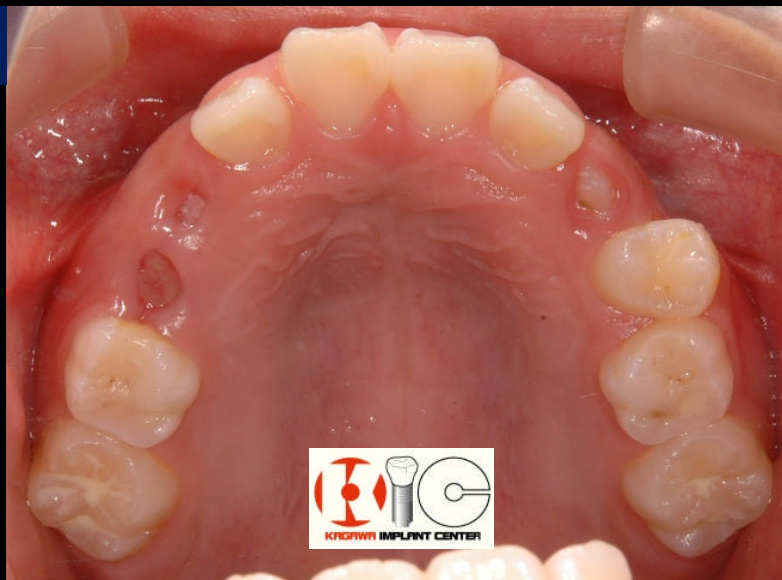

before & after

術後





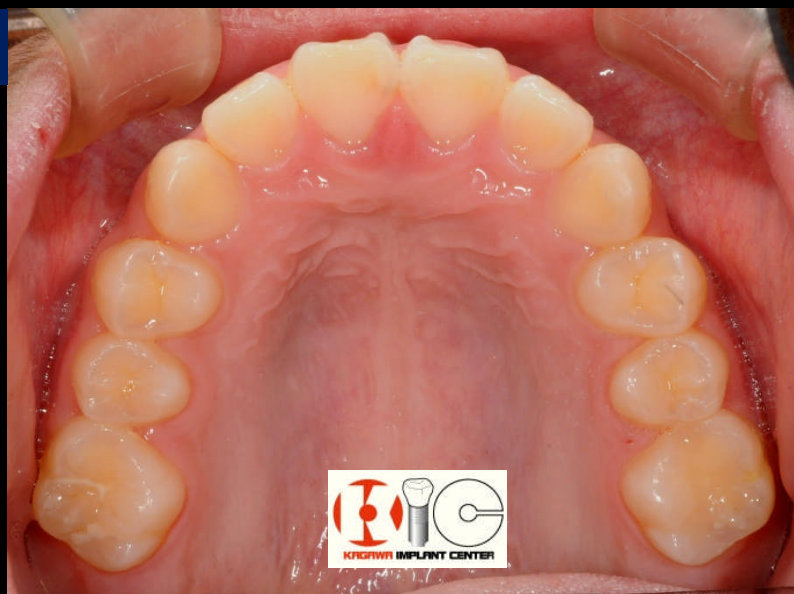

術前



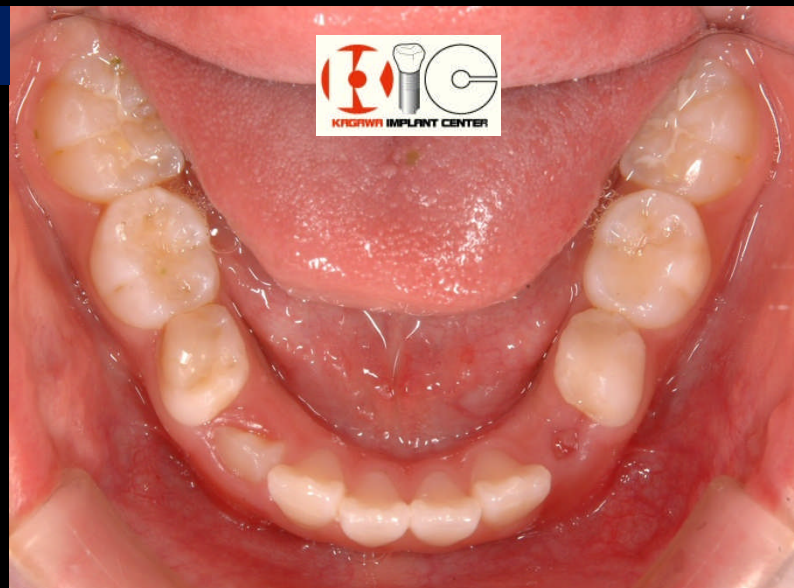

before & after

術後





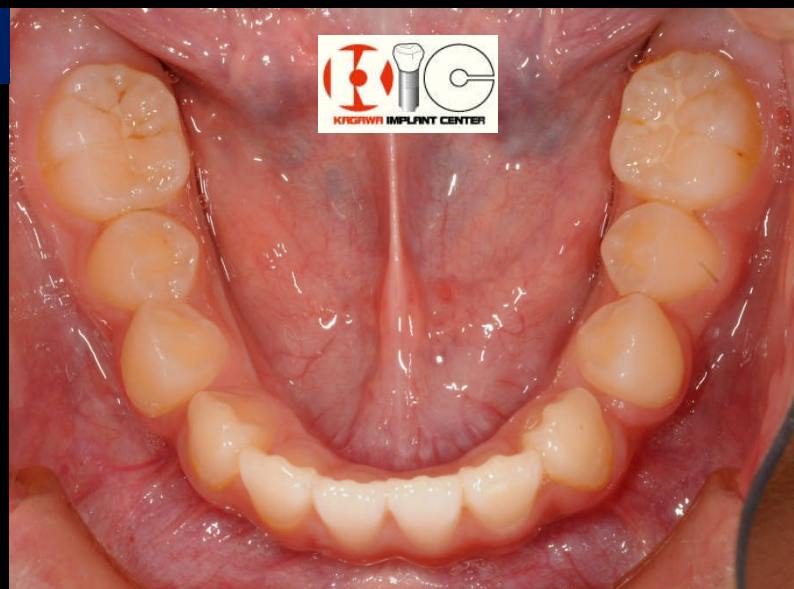

# before & after

術前



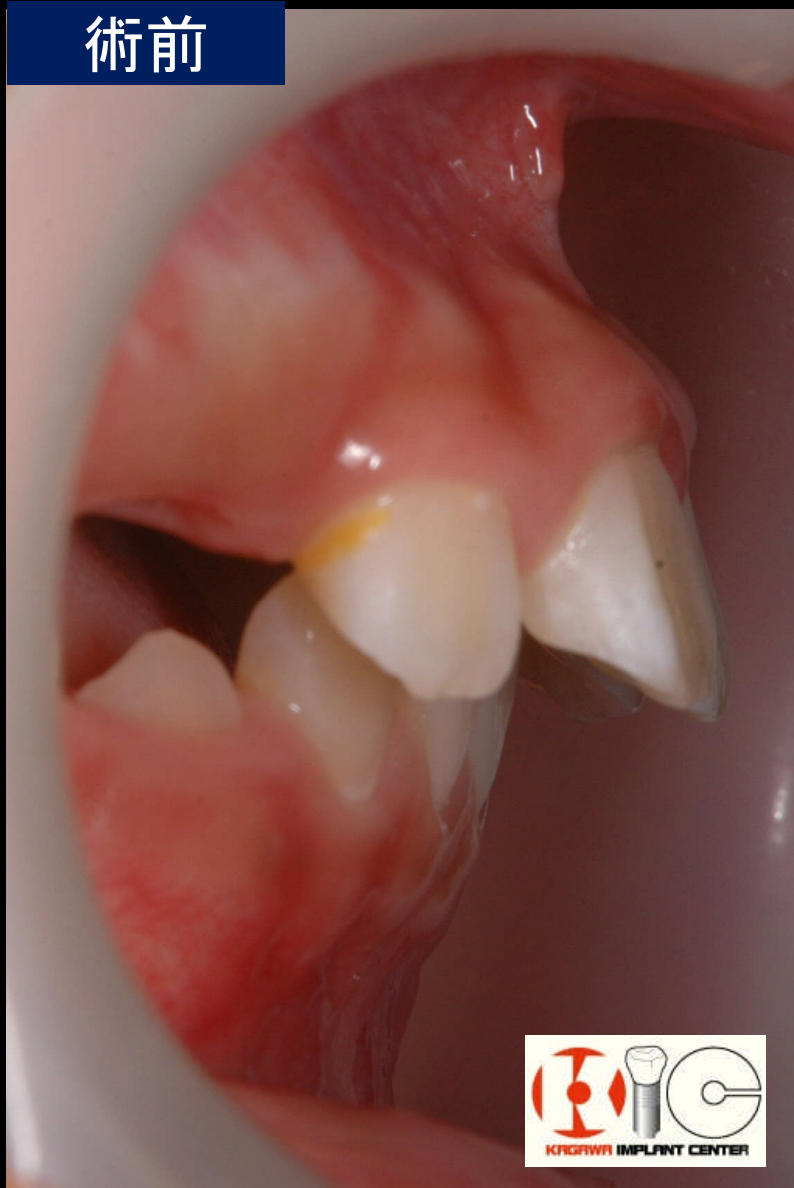

術後



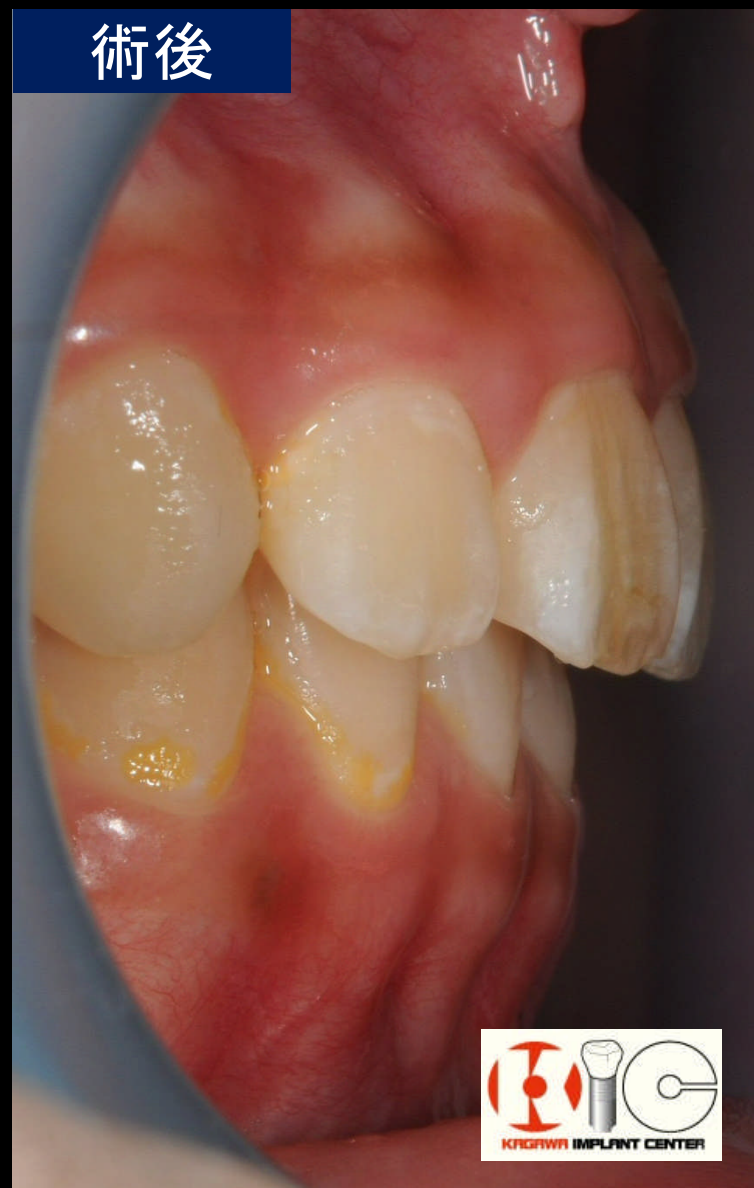

# before & after

術前



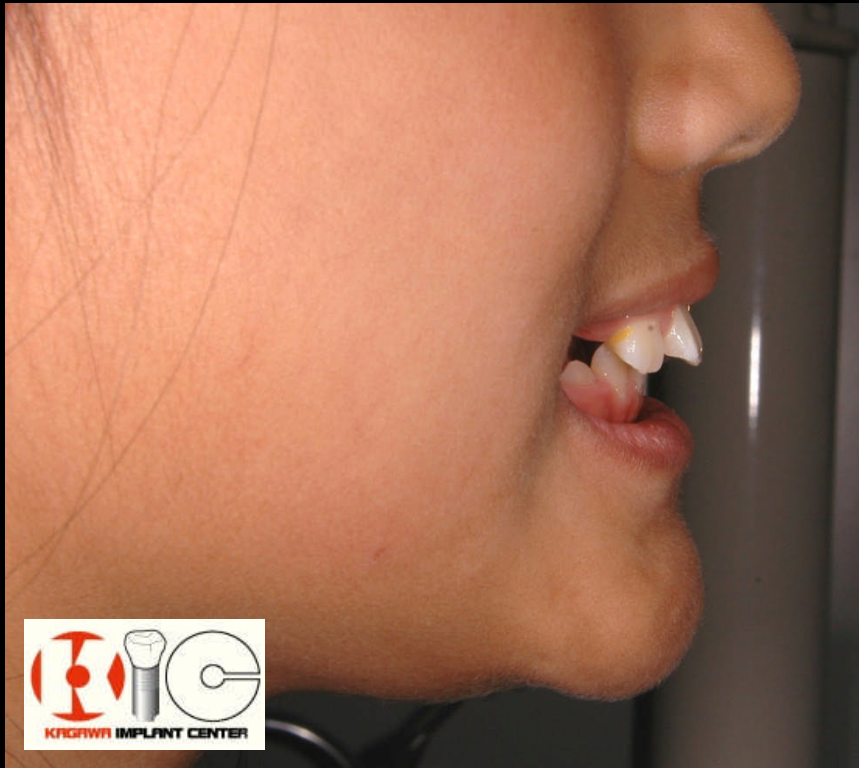

術後



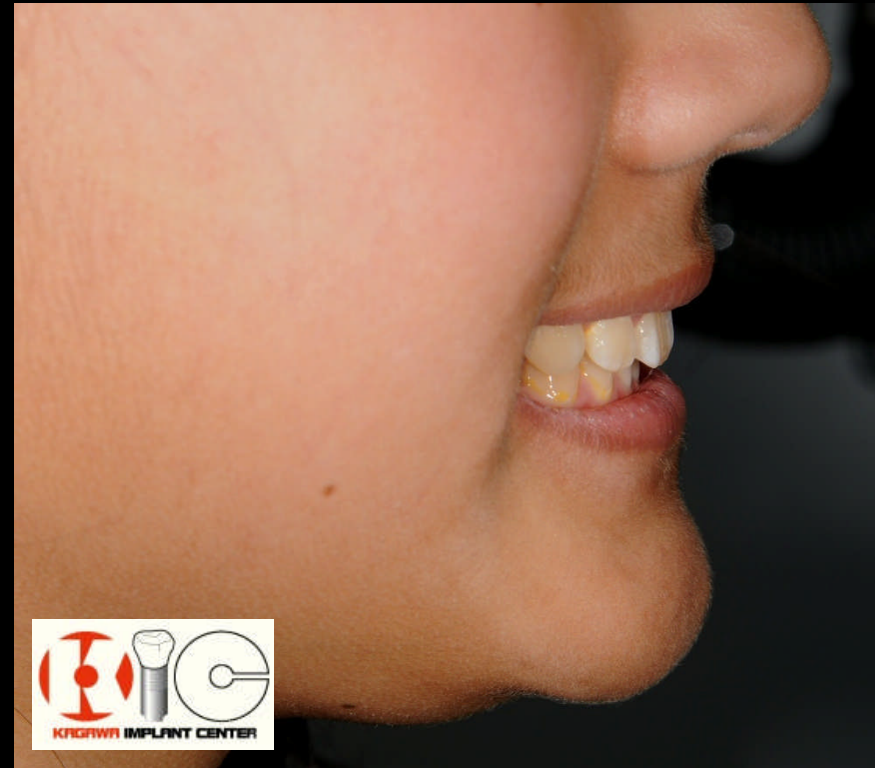

術前



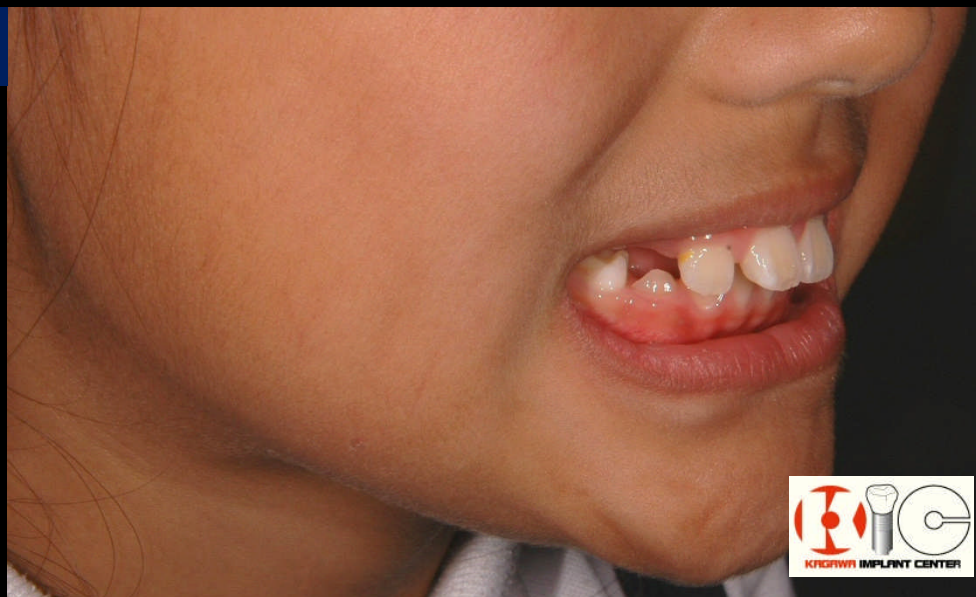

before & after

術後





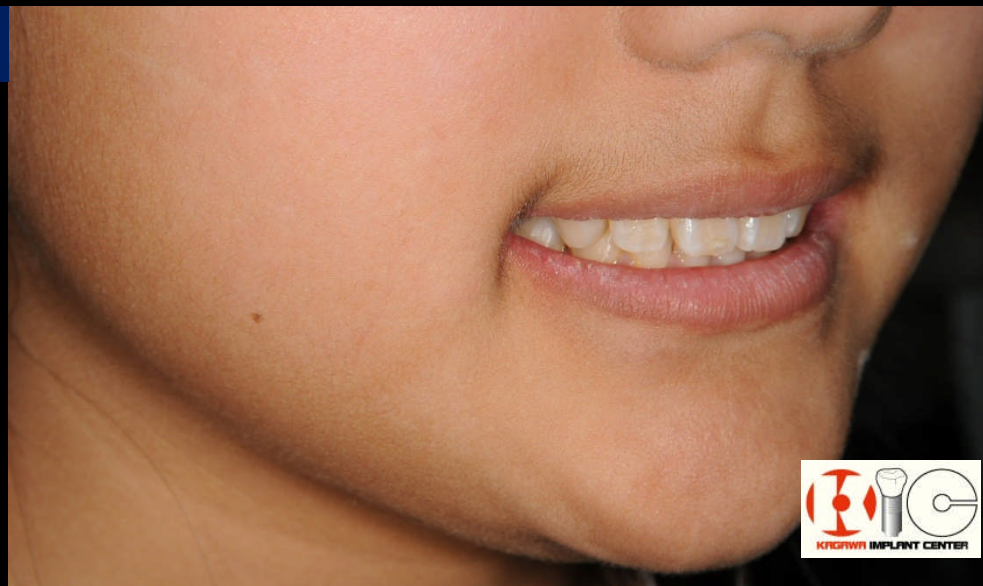

術前



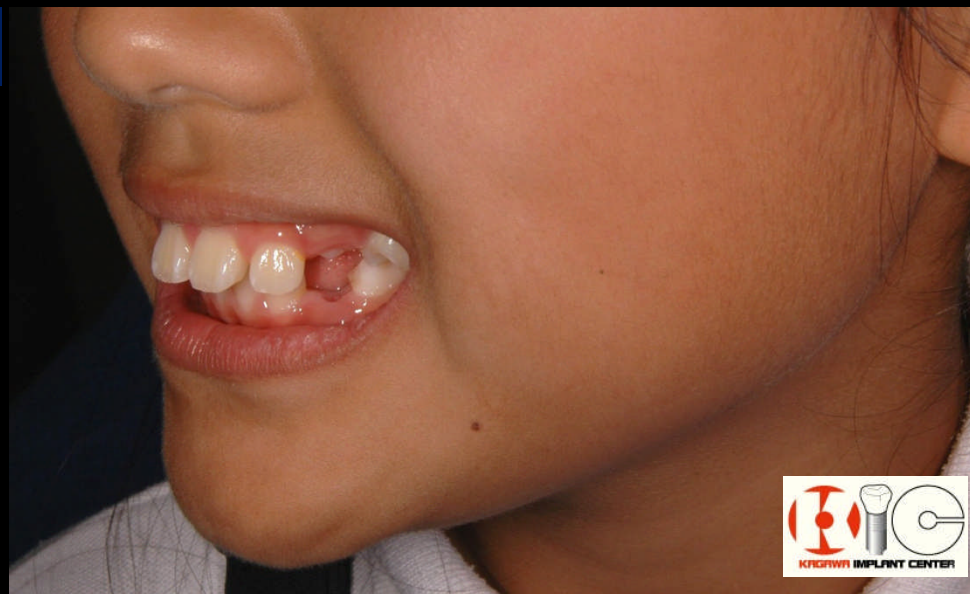

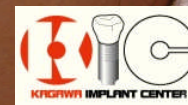

before & after

術後



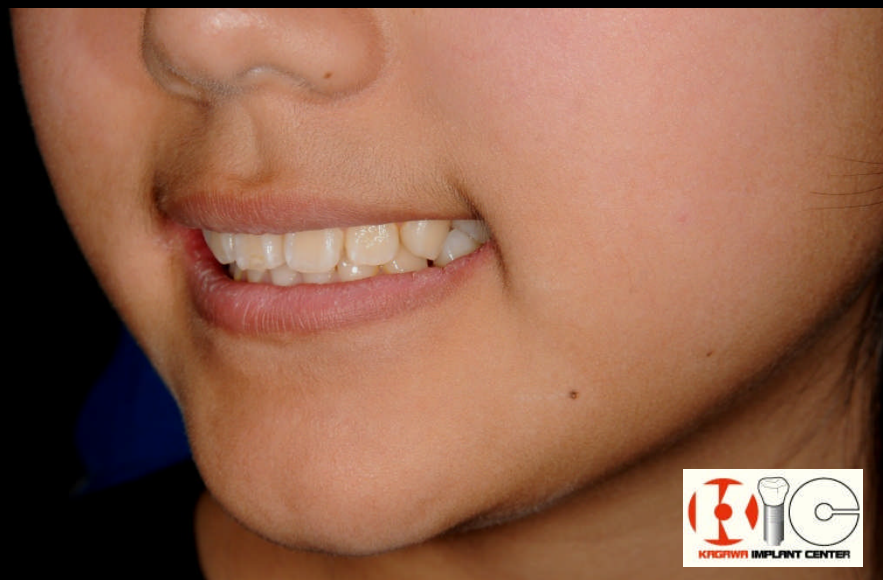

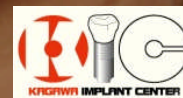

術前



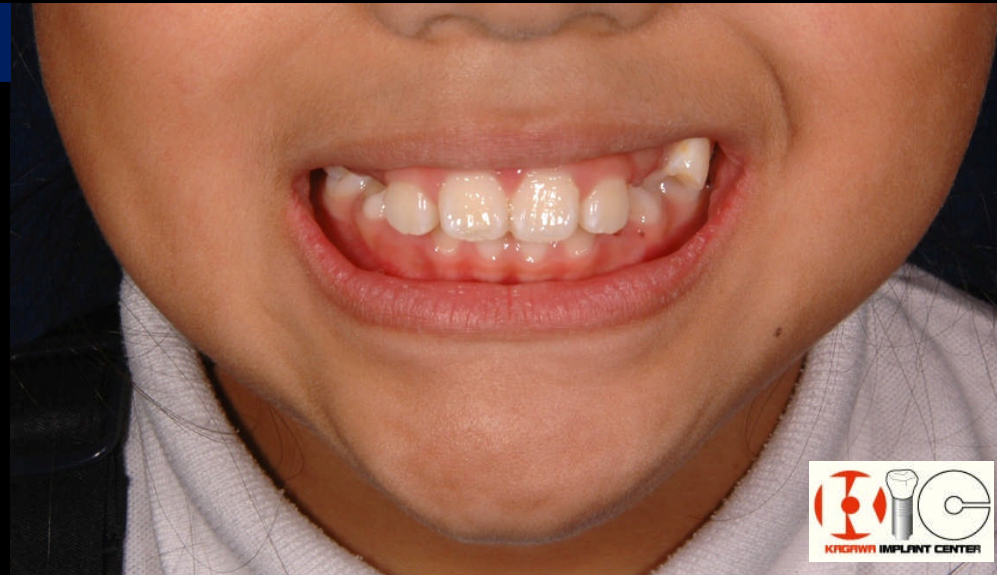

before & after

術後



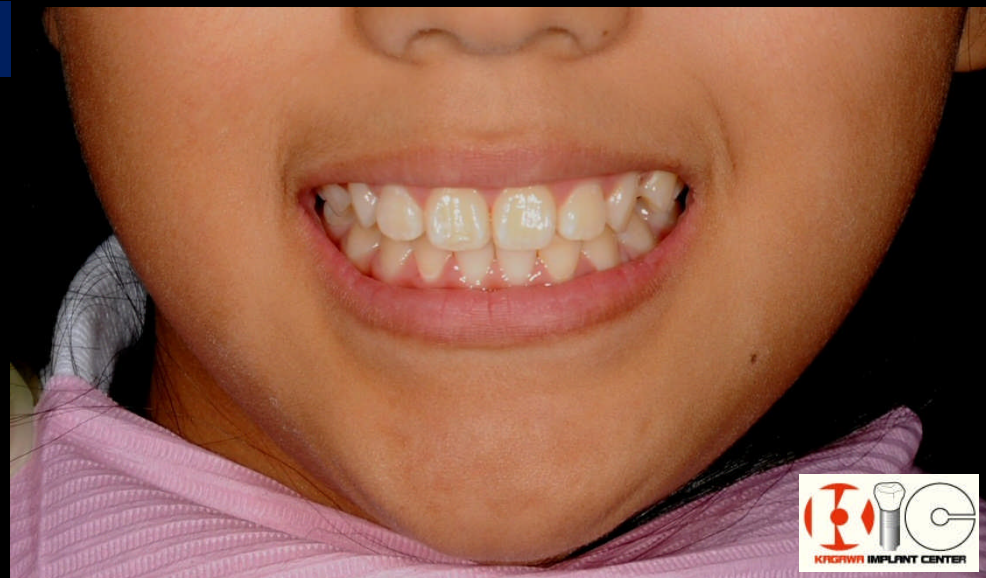

術前



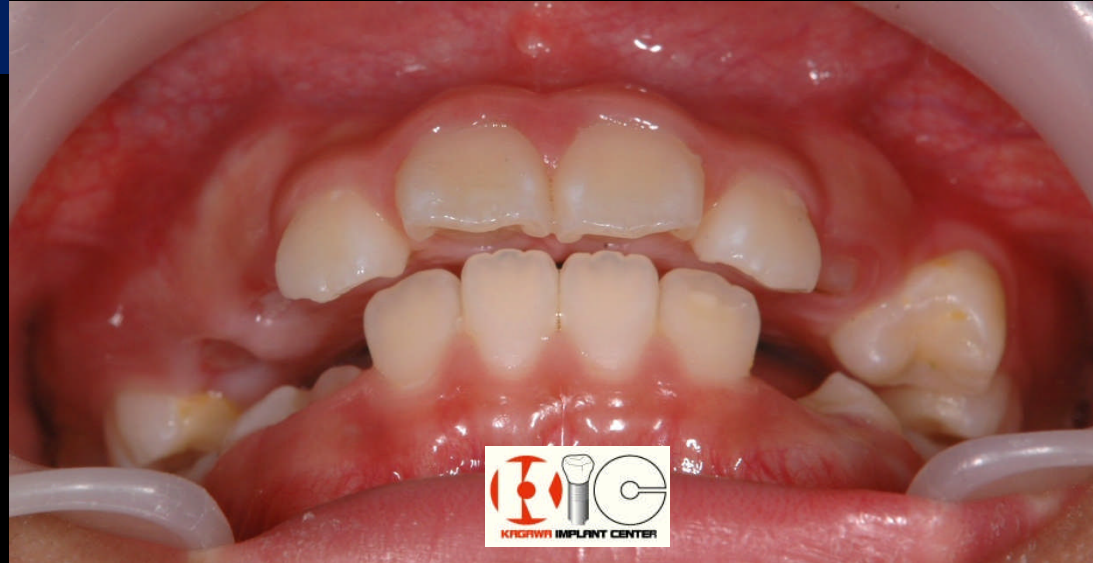

before & after

術後





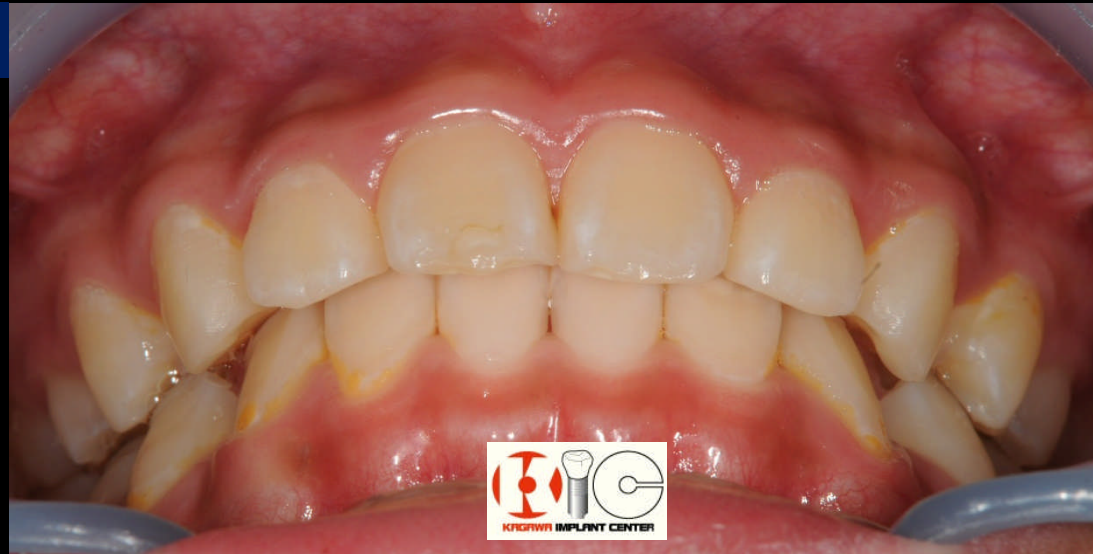

歯をきれいにしたい・・・  
歯を白くしたい・・・  
歯並びをきれいにしたい・・・  
きれいなスマイルに憧れる・・・  
笑顔に自信を持ちたい・・・  
口もとの清潔感を演出したい・・・  
若返りたい・・・  
などなど



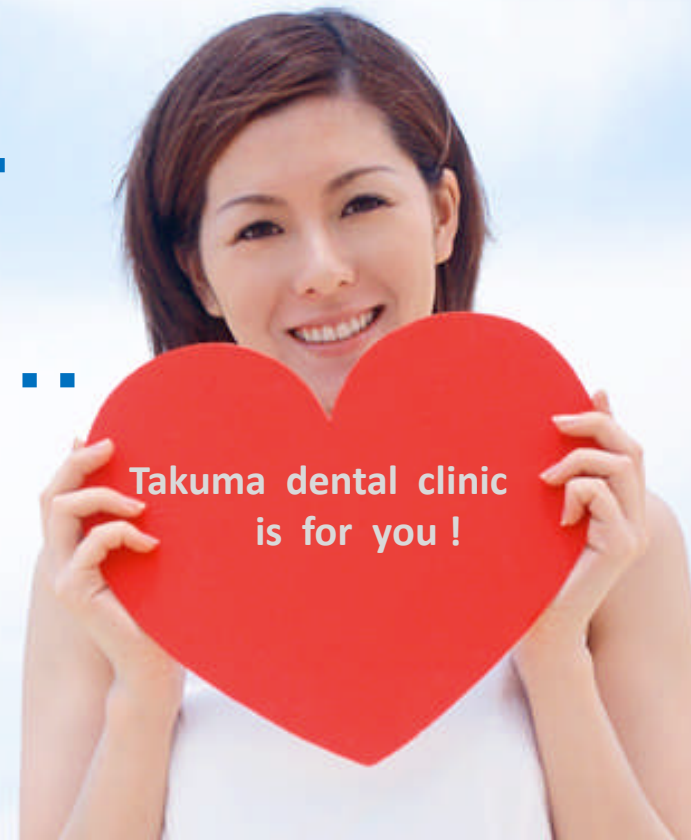

たくま歯科医院

お気軽にご相談下さい  
【TEL】0120-57-9070/0877-25-9070