

小児早期（I期）矯正治療 1)-⑪ 舌突出癖を伴う開口の改善

7歳 女の子

主訴：前歯が開いているのが気になる。見て欲しい。



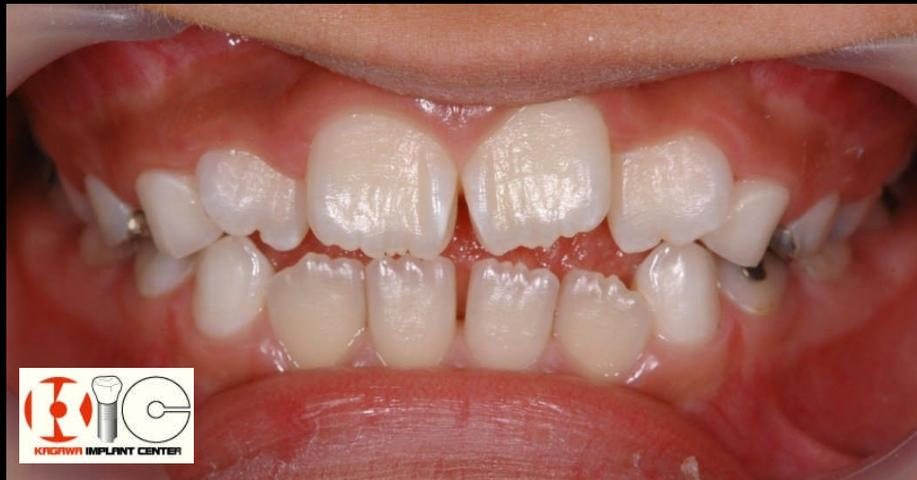

術前



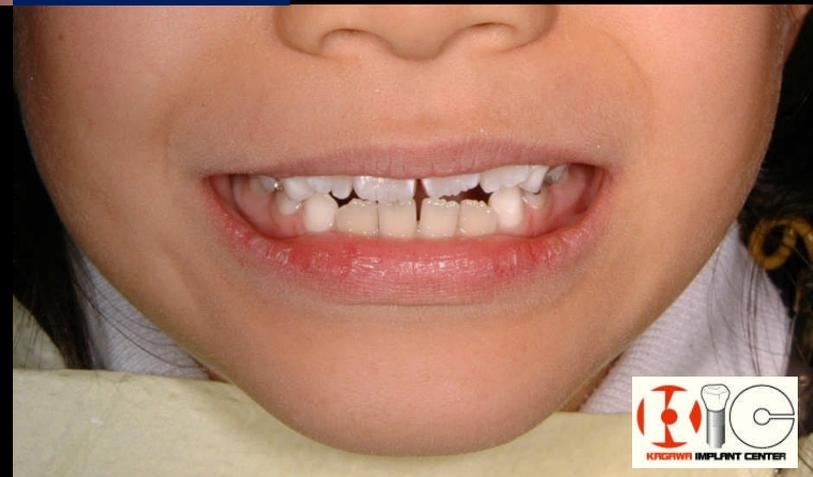

ご両親とお子様との相談の結果、前に出ようとする舌を制御する取り外し式の『タングガード装置』を装着することにした。併せてMFT(口腔筋機能療法)を行った。

取り外し式タングガード装置を装着した状態

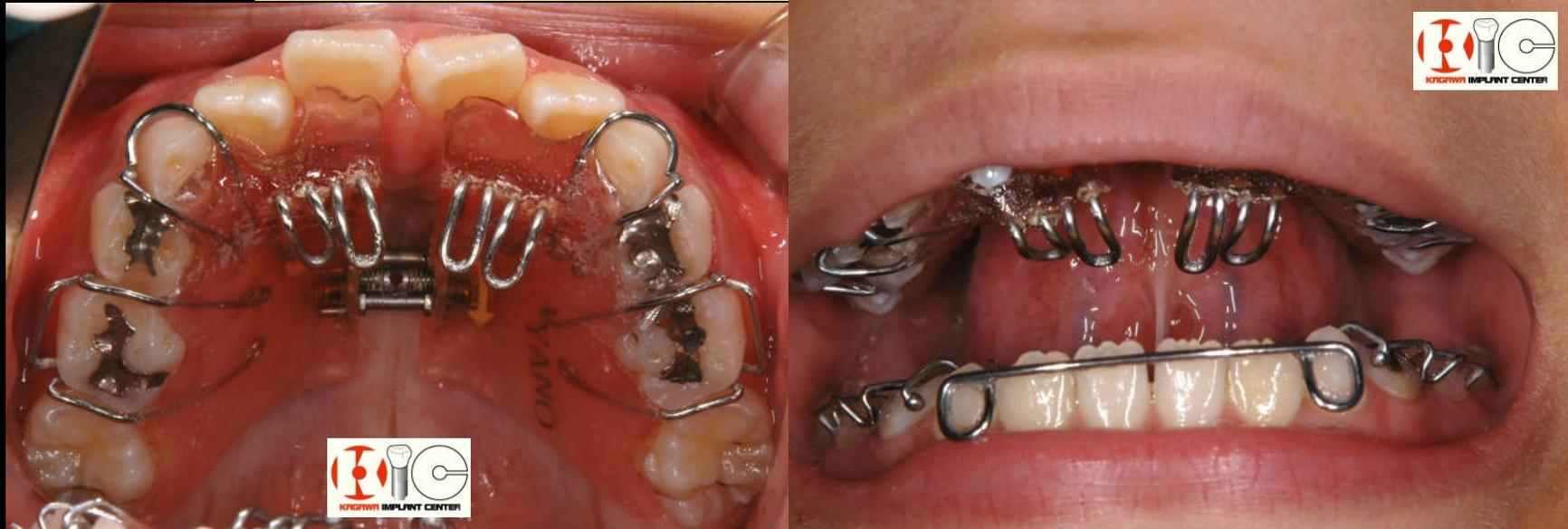

正面から見た変化を示します。

術前



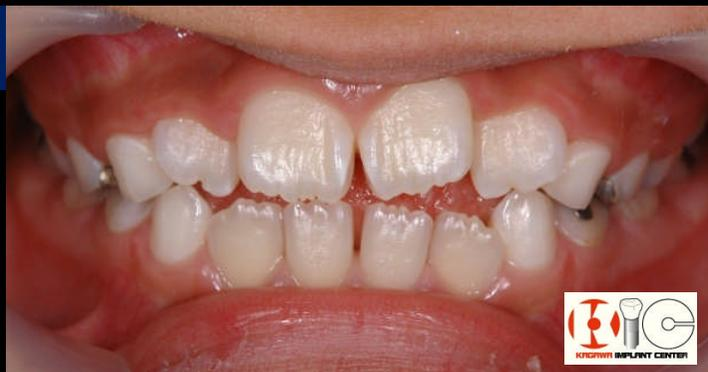

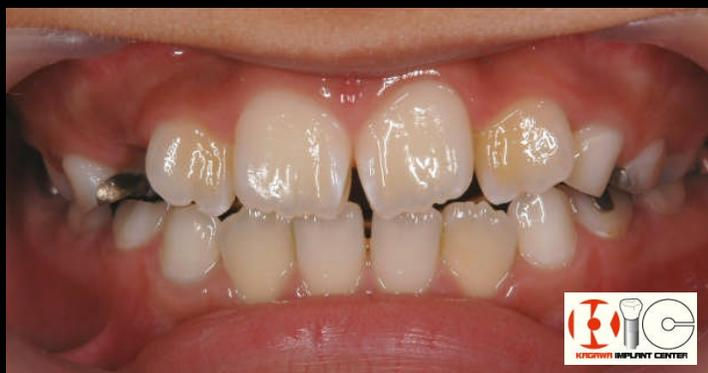

術後



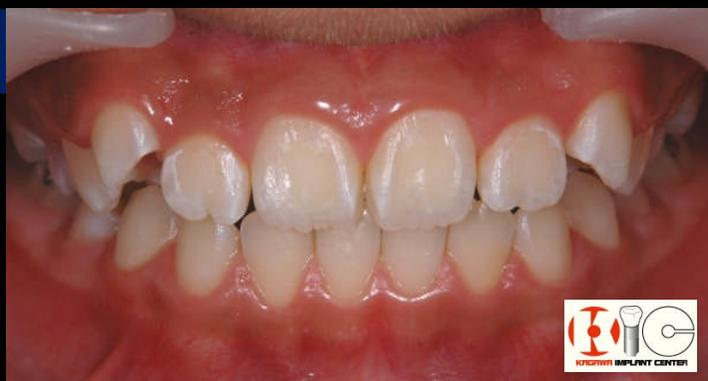

before & after

術前



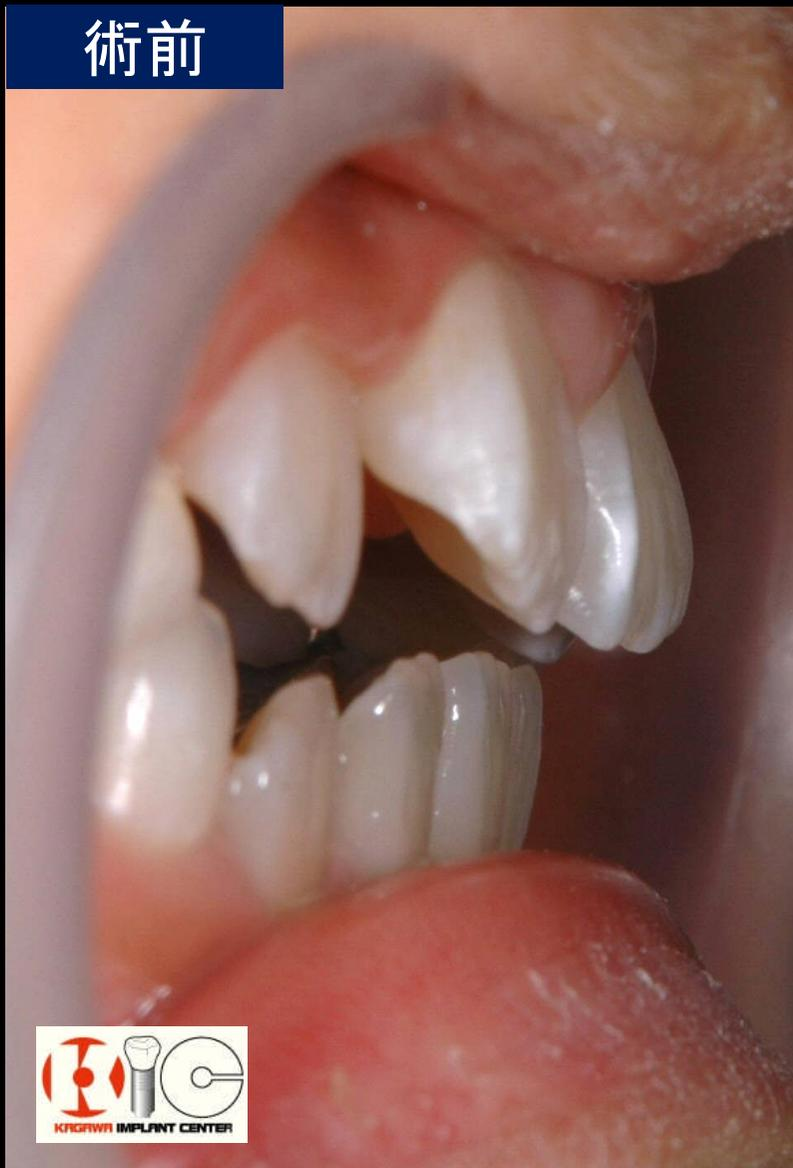

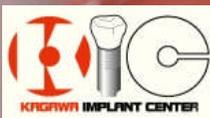

術後



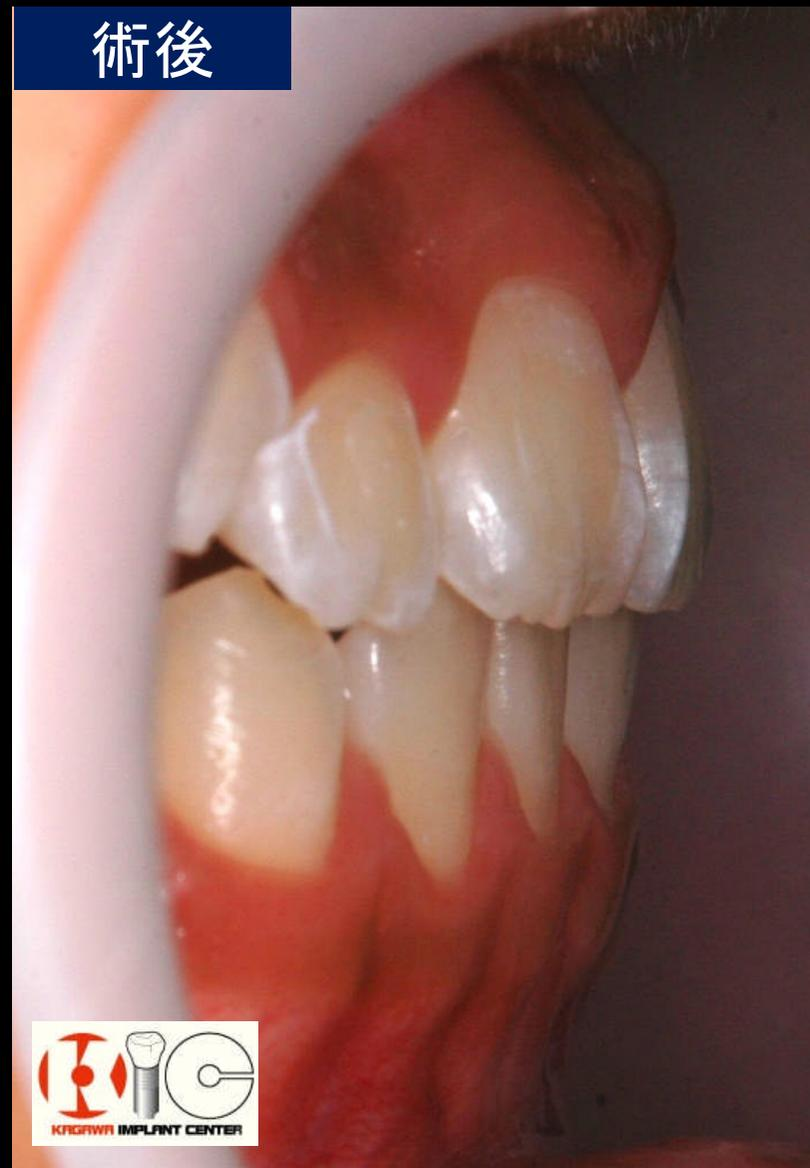

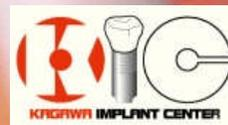

術前



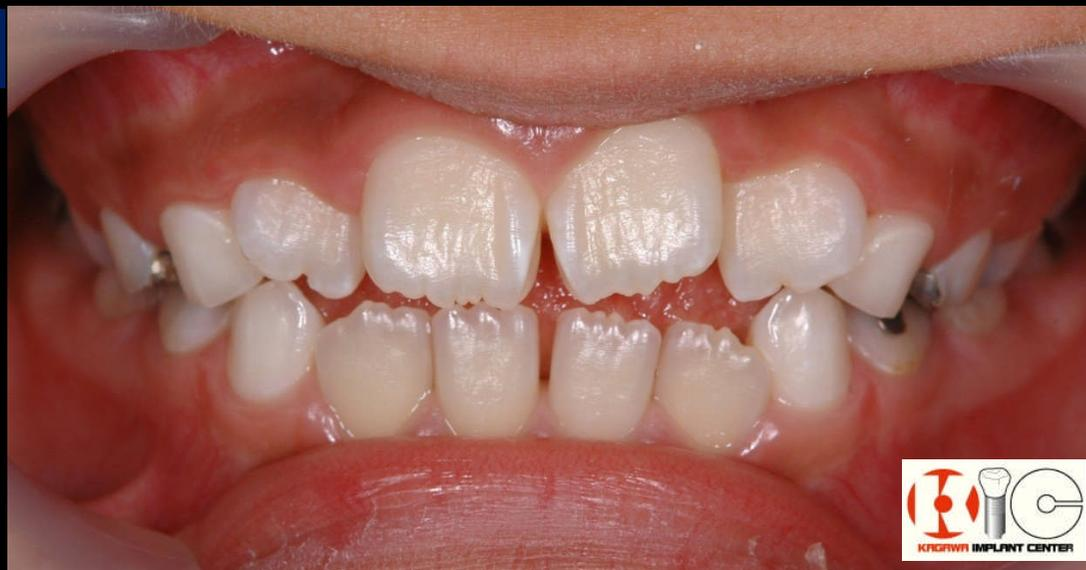

before & after

術後



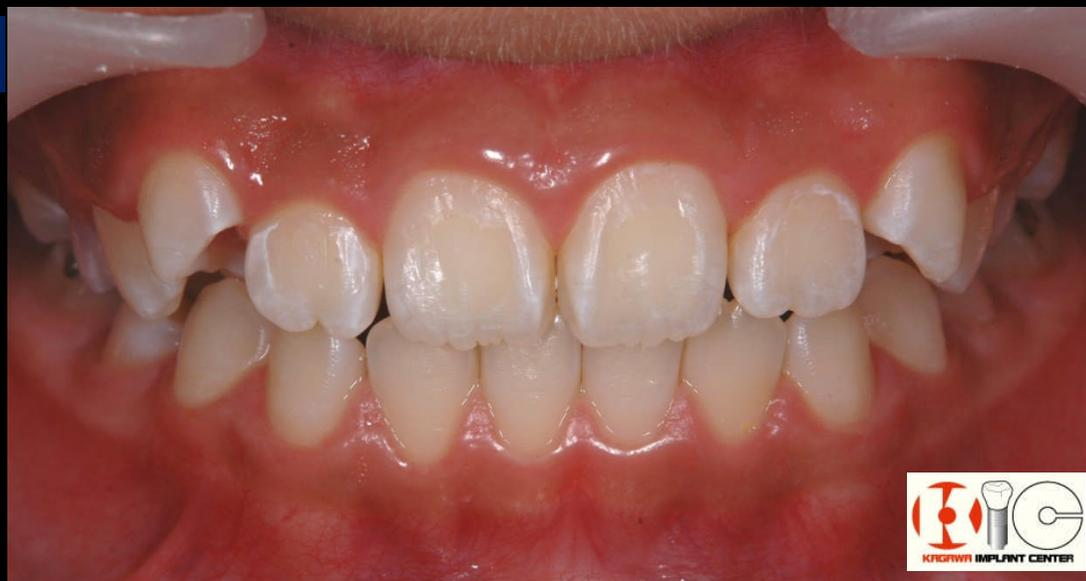

術前



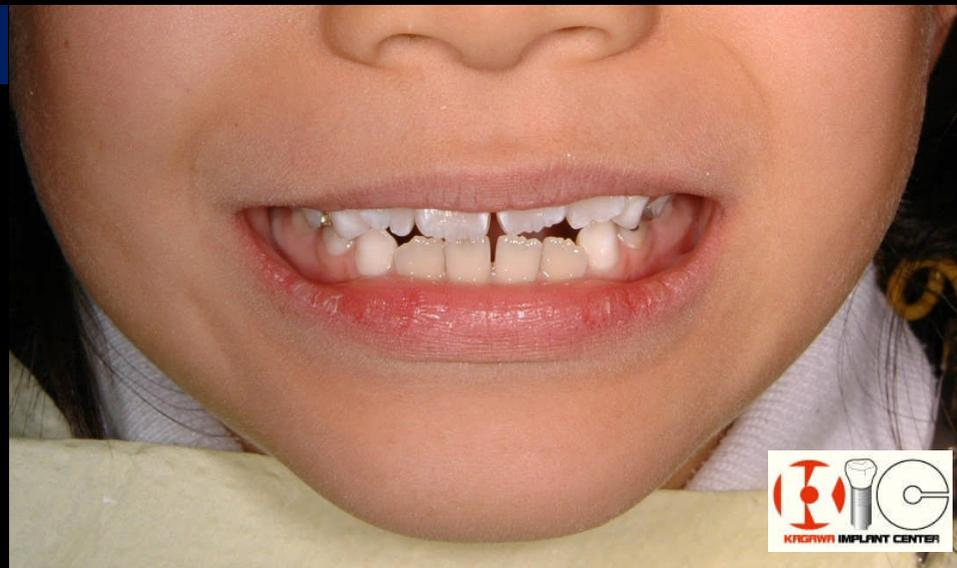

before & after

術後



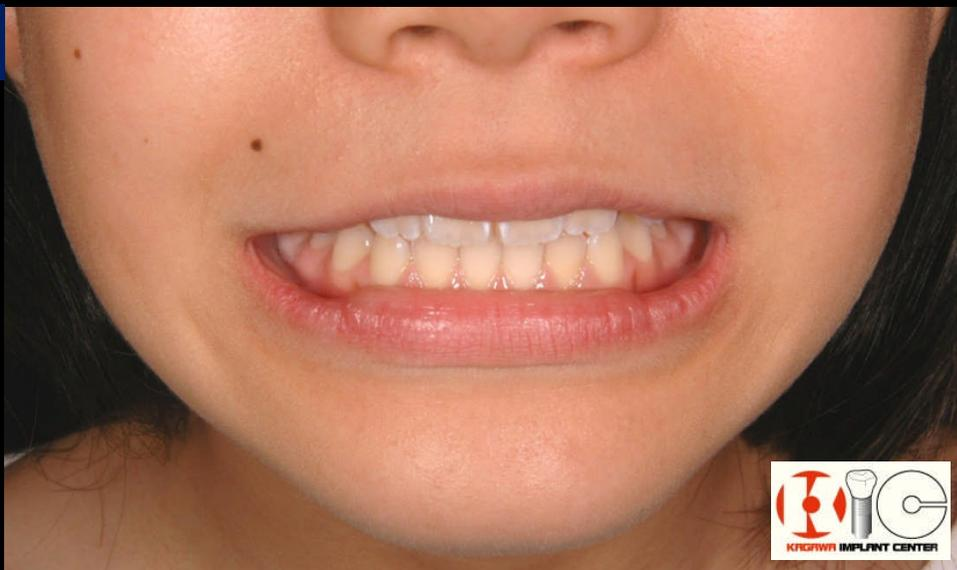

歯をきれいにしたい・・・
歯を白くしたい・・・
歯並びをきれいにしたい・・・
きれいなスマイルに憧れる・・・
笑顔に自信を持ちたい・・・
口もとの清潔感を演出したい・・・
若返りたい・・・
などなど



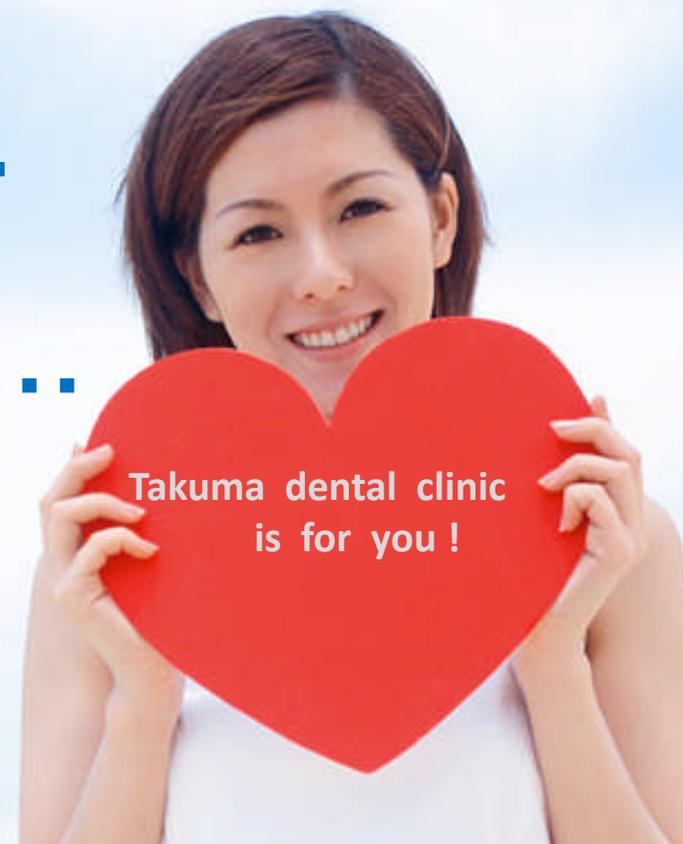

たくま歯科医院

お気軽にご相談下さい

【TEL】0120-57-9070/0877-25-9070